

大学附属口腔医院

日期:2026-09-03 性别:女 门(急)诊病历 主索引: 1234567890
患者:张小明 出生日期: 2000年1月1日
科室: 牙周科

复 诊: 近14日内无发热、干咳、咽痛等呼吸道感染症状。1年前曾于我科行牙周基础治疗。近1个月来右上后牙自发痛,夜间痛,未经治疗,现来我院就诊。

个人史: 近14日内无新冠肺炎中高风险地区、港澳台地区及国外旅居史,无接触新冠肺炎确诊病例、疑似病例及无症状感染者。

检 查: OHI-S:1-3, 部分牙齿牙龈边缘暗红, 龈乳头圆钝, 质软; BI:0-2;

BOP:20%; PD:2-5mm, 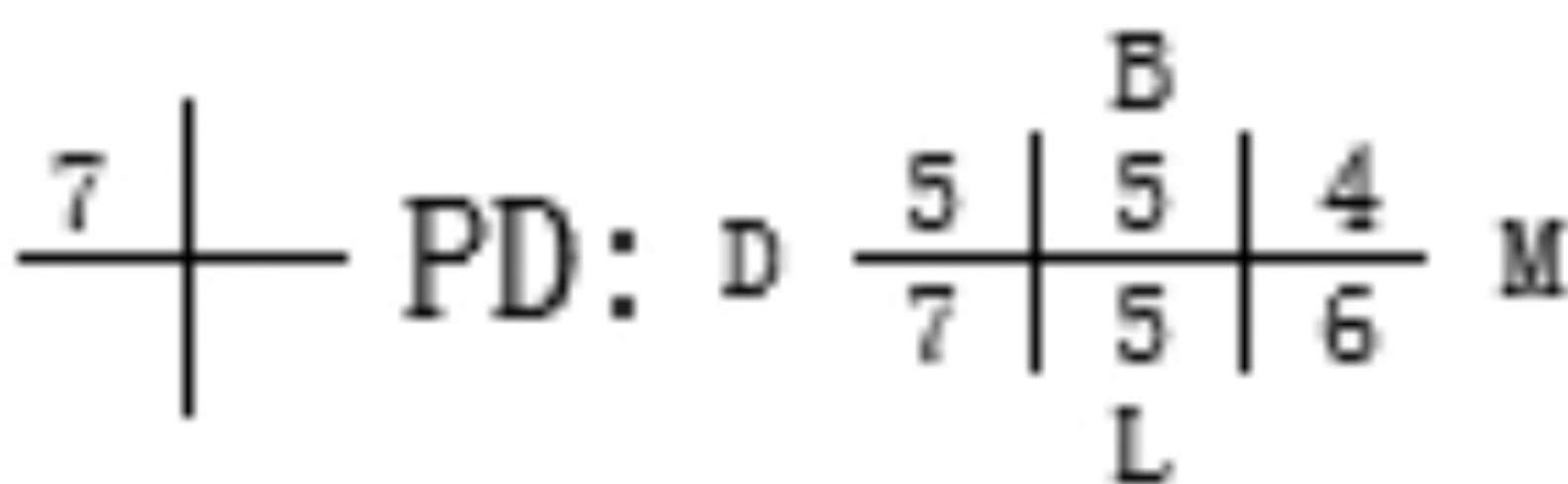 ; GR:0-4mm,  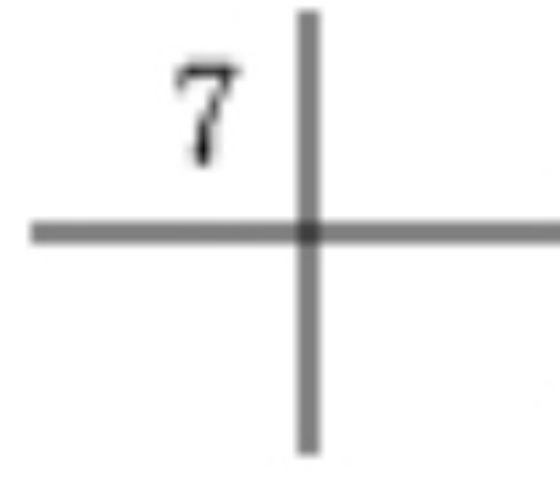 腭侧中

央为4mm; AL:2-7mm,  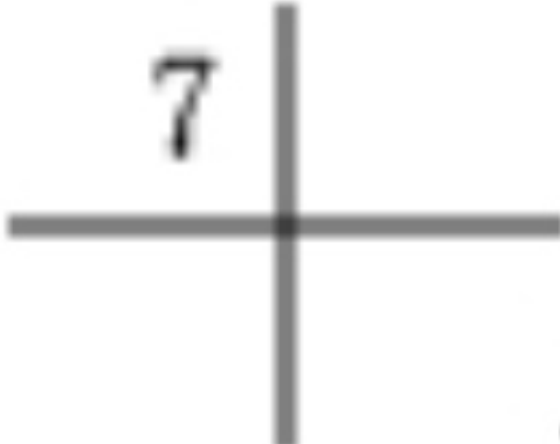 腭侧为9mm; TM: 0-II°,  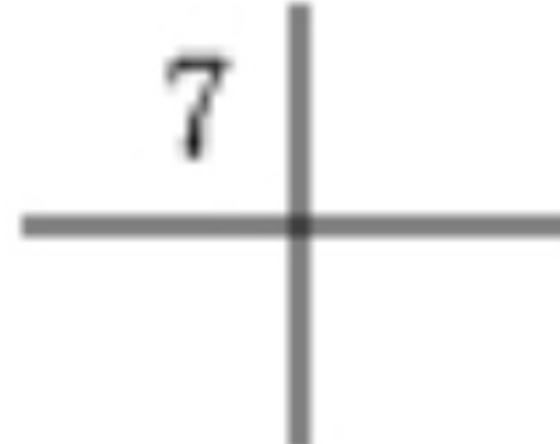 II°; FI:

0-2,  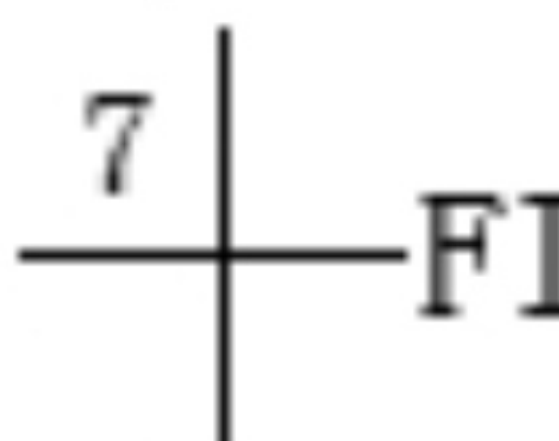 FI:  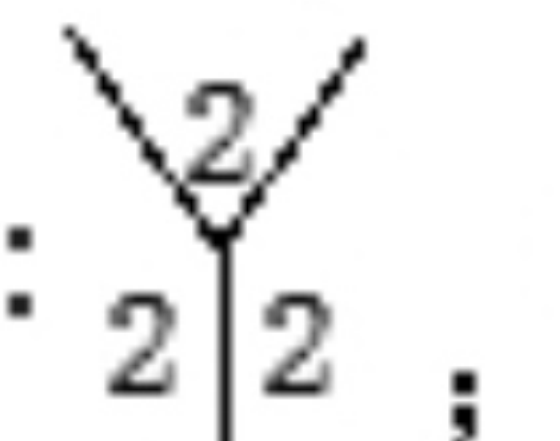 2/2;   冷(+);  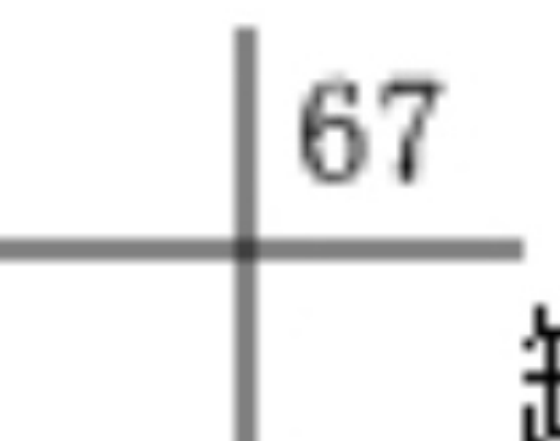 缺失;  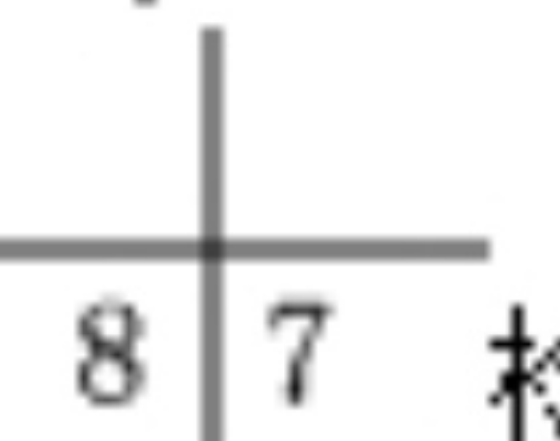 8/7 检查同

2021年11月29日; CBCT片 (2026年9月2日) 示全口牙槽骨呈水平型吸收, 吸收

长度超过根长的1/3,  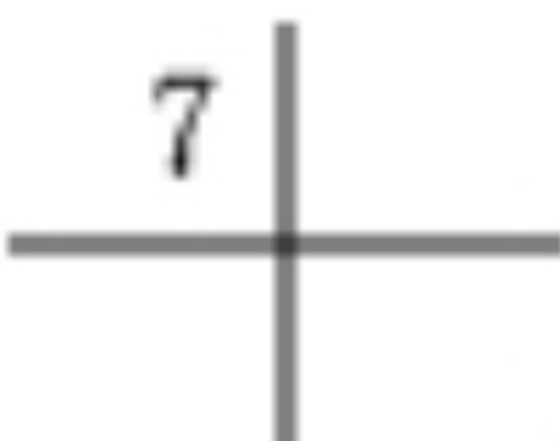 腭侧牙根周围牙槽骨吸收至根尖; 余待查。

诊 断: 1.  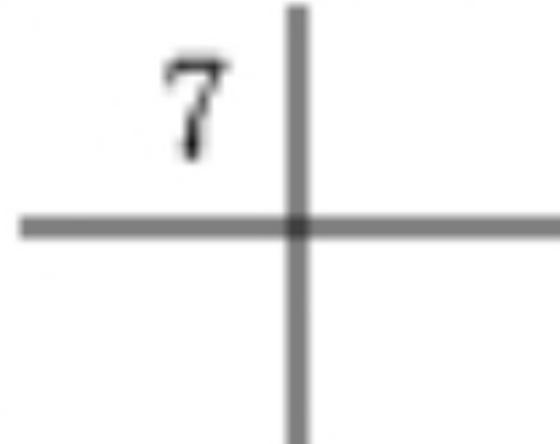 牙周牙髓联合病变 2. 慢性牙周炎(广泛型, 重度)
3. 上颌牙列缺损

治疗计划:

1. OHI。建议  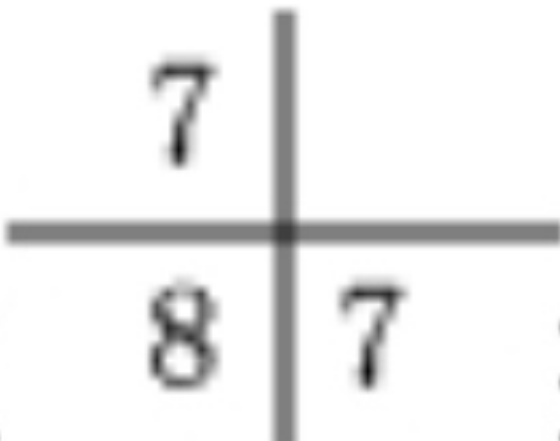 8/7 拔除。2. 牙周支持治疗。3. 必要时牙周手术治疗。
4. 定期复查 (SPT)。5. 修复治疗: 种植义齿或活动义齿修复。

处 置:

1. 交代病情、治疗计划, 患者知情。2. 口腔卫生指导 (OHI)。

3. 今日  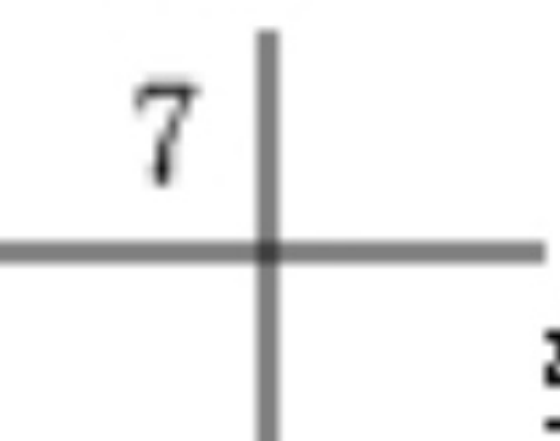 转口腔颌面外科就诊。4. 常规医嘱, 不适随诊。

签名: 张医生