



Perteneiente a: MORAN, PEDRO		Ingreso N°: 15290	
Documento N°: 156049135	Fecha nacimiento: 22/08/2002	Edad: 18	Sexo: M
Obra Social: OSDE EXENTO		N° de asociado: 62894886601	
Solicitado por Dr/Dra: DI PALMA, GUILLERMO		Fecha y hora de procedimiento: 06/05/2021 10:00	
Institución derivante: GEDYT BELGRANO		Fecha y hora recepción: 07/05/2021 13:16	
Estado del informe: FINALIZADO		Fecha y hora informe: 18/05/2021 16:08	

DIAGNÓSTICO

ESTÓMAGO, BIOPSIA ENDOSCÓPICA CON CORTES SERIADOS: GASTRITIS CRÓNICA EN ACTIVIDAD DE GRADO MODERADO POR HELICOBACTER PYLORI.(765)

EXAMEN MACROSCÓPICO

ESTÓMAGO: Se reciben 4 fragmentos de tejido blanquecino, que miden entre 0.4 y 0.2 cm., que se mide luego de la fijación en formol bufferado al 10%.

EXAMEN MICROSCÓPICO

ESTÓMAGO:

Los cortes muestran mucosa gástrica de tipo corporal y antral con moderado infiltrado linfoplasmocitario que forma ocasionales folículos, con presencia de eosinófilos y polimorfonucleares en todo el espesor del corion. Existen cambios reactivos y disminución de la secreción de mucina del epitelio foveolar.

No presenta atrofia del componente glandular.

Ausencia de metaplasia intestinal.

En la luz de las foveolas y en el mucus superficial se identifican microorganismos curvos compatibles con Helicobacter pylori, positivos con la técnica de Giemsa.

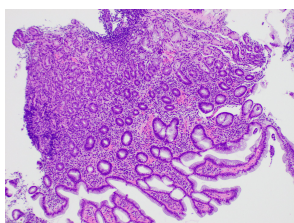

15290 ESTOMAGO

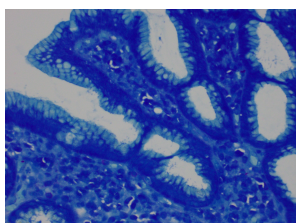

15290 GIEMSA

ALEJANDRA AVAGNINA

Médico Patólogo

Matrícula N° MN: 50313