



# 北京协和医院

## 核医学检查报告单

检查日期: 2020-11-10

病人姓名: 马恒 性别: 男 年龄: 54 岁 病案号: 病 人 科别: 门诊

ID: 202011101151

临床诊断: 食道癌

检查项目: 断层

示踪剂:  $^{99m}\text{Tc}$ -MDP

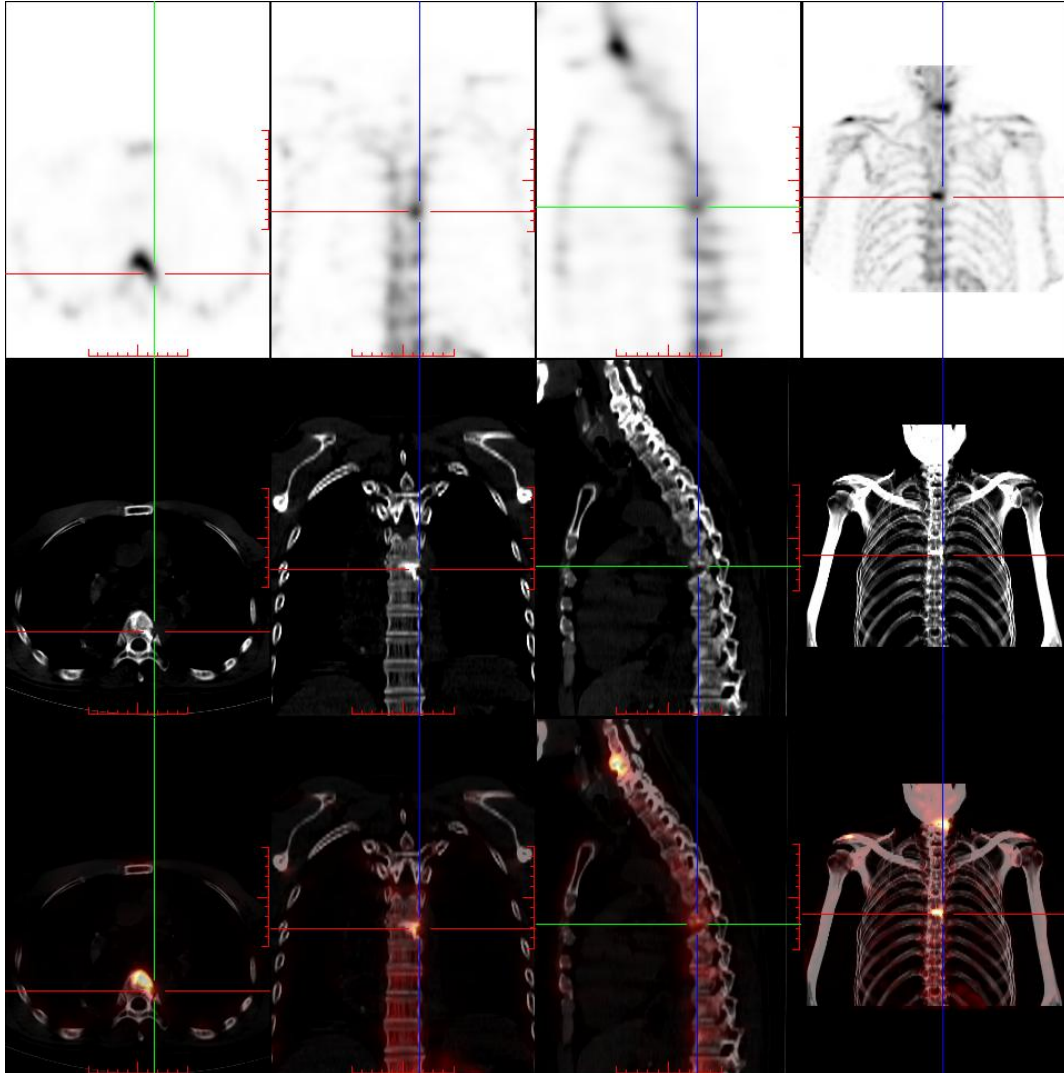

### 检查所见:

颈胸部断层融合显像: C6/7 椎体相对终板密度增高, 左侧为著; 左侧边缘还可见骨赘形成, 均见放射性摄取增高。T7 左后局部溶骨性改变, 见硬化边, 硬化边放射性摄取增高; T7 椎体上终板凹凸不平, 骨质密度不均匀增高, 放射性摄取增高。右肩关节锁骨肩峰端关节面毛糙, 放射性摄取增高。

### 印象:

T7 椎体左后侧异常所见, 转移性病变可能性大;  
C6/7 及 T7 终板炎可能性大, C6、7 骨质增生;  
右肩关节炎可能性大。

报告医师: 侯国柱

审核医生: 陈松涛

病区:

检查号: 202011101151

报告日期: 2020-11-10 14:17:51

此报告医生签章有效, 仅供临床参考, 不作法律依据。