



Fig. 1.

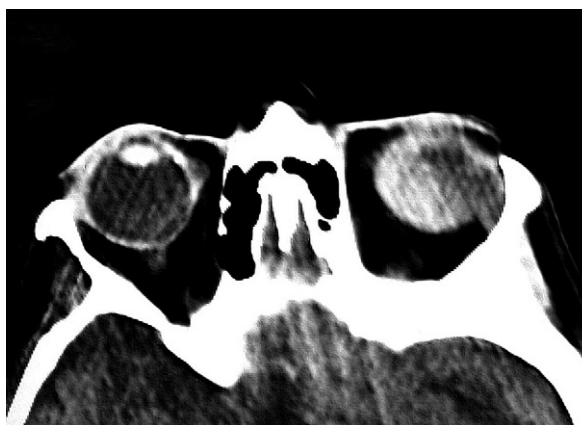

Fig. 2.

Mujer de 95 años con buena capacidad funcional y antecedentes de diabetes mellitus tipo 2 con buen control metabólico, que ingresó por presentar, desde hacía 3 meses, pérdida de visión progresiva que en los últimos días le impedía, por ejemplo, leer el periódico, acompañada de cefalea retroocular izquierda. En la exploración física destacaba hiperpigmentación de la cara nasal del iris del ojo izquierdo (fig. 1). Se realizó una tomografía computarizada craneal que mostró tumoración intraocular en el ojo izquierdo que ocupaba dicha fosa e infiltraba la grasa subyacente (fig. 2). El estudio de tumor primario fue negativo. Se realizó enucleación ocular izquierda y se colocó una prótesis ocular.

Diagnóstico: *Melanoma primario de úvea.*

Araceli Jimeno-Sainz, Luis Guerrero, Esperanza Bejarano y Enrique Molina.
Servicio de Medicina Interna. Hospital Ernest Lluch. Calatayud. Zaragoza. España.