

OK 2

07 Desember 2021

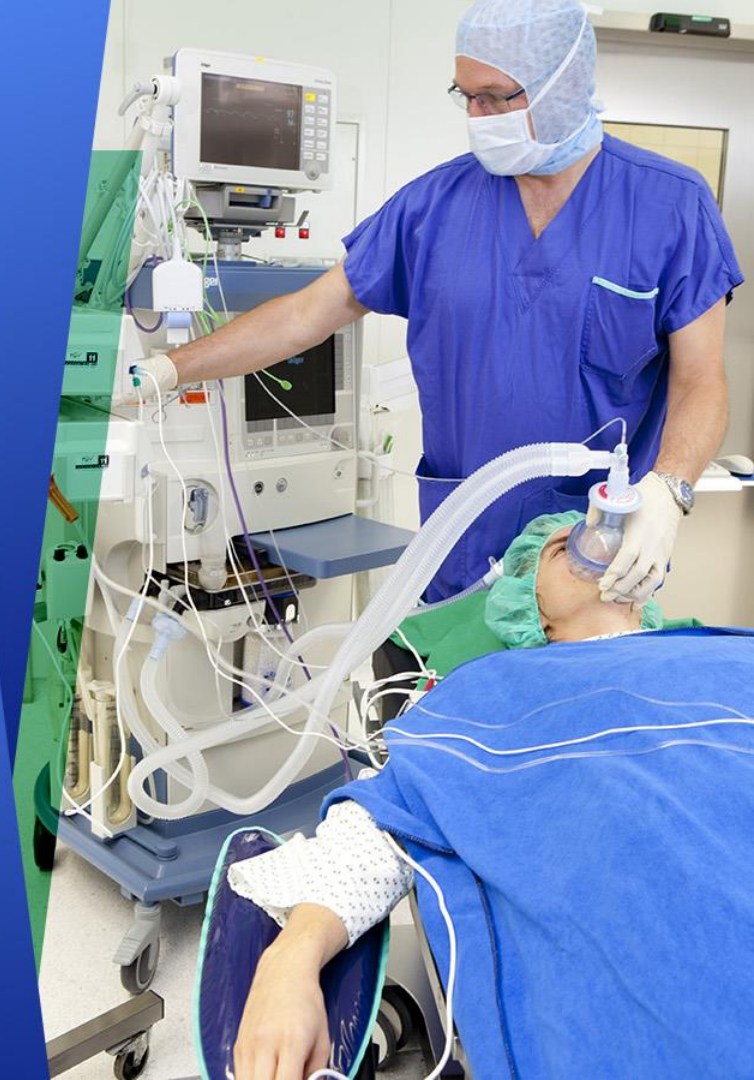

Pasien 1

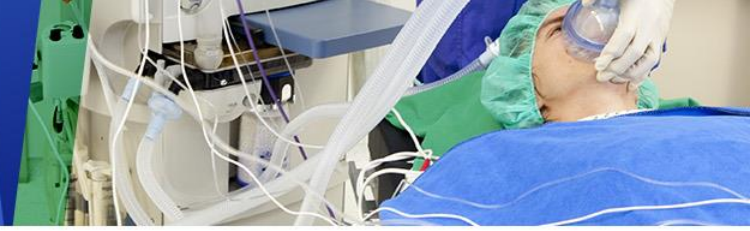

I. Identitas

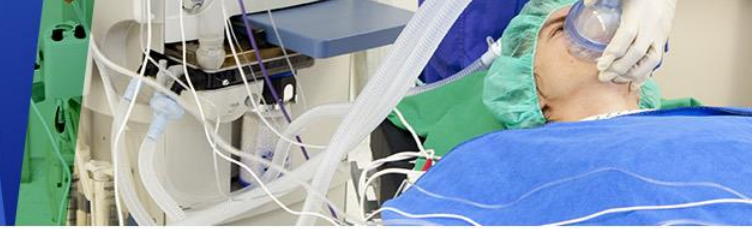

- Nama : Yasrida binti Yaumar
- Jenis Kelamin : Perempuan
- Usia : 55 Tahun
- Medrek : 881997
- Ruangan : Rambang 2.1
- Diagnosis : Tumor axilla dextra + post MRM dextra a/i
: CA mammae dextra
- Pro : Eksisi tumor axilla dextra

Subjektif

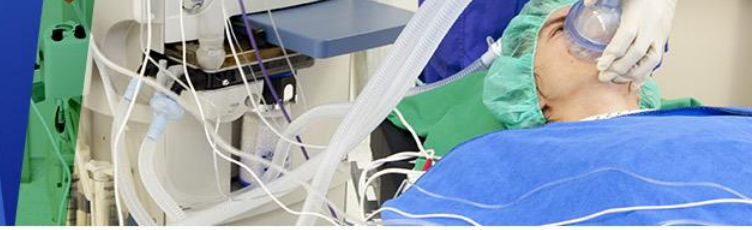

Benjolan sebesar kelereng diketiak kanan sejak 1 minggu yll, nyeri hilang timbul dan nyeri menjalar ke lengan, merah (+), bengkak (+), demam (-)

- Riwayat hipertensi : (-)
- Riwayat DM : (-)
- Riwayat Operasi : (+) MRM mammae dx 6 tahun yll GA masalah (-), Biopsi mammae sin 4 tahun yll GA masalah(-)
- Riwayat asma/alergi : (-/-)

Objektif

- Sensorium : CM
- TD : 110/70
- Nadi : 87 kali/menit
- Respirasi : 18 kali/menit
- Temp : 36.7°C
- SPO2 : 99% udara bebas

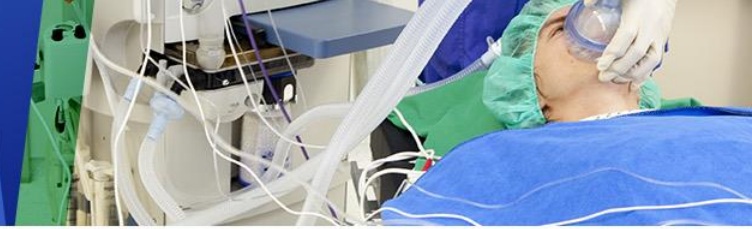

Objektif

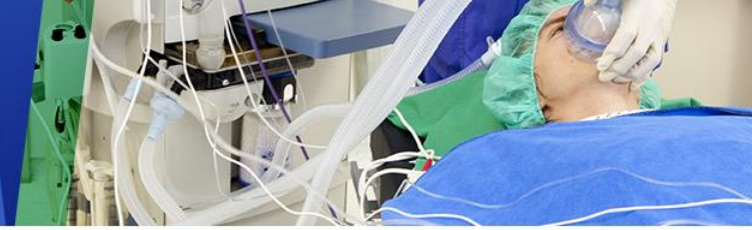

- Kepala : konjunktiva anemis (-/-), sklera ikterik (-/-)
- Leher : massa (-)
- Thorax :
 - Cor : BJ I-II regular, murmur (-), gallop (-)
 - Pulmo : wheezing (-/-), ronchi (-/-)
- Abdomen : BU (+) normal, nyeri tekan (-)
- Extremita : pitting oedem (-/-)

Laboratorium 01/12/2021

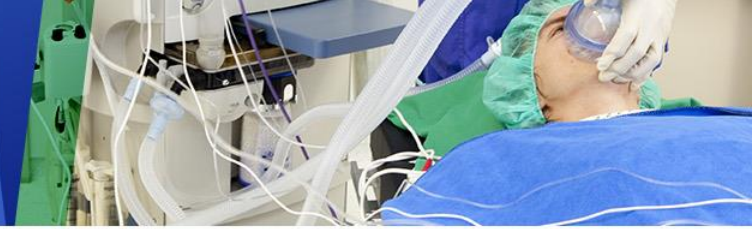

- 12.4/37/9.640/326.000
- PT : 14.9/16.10
- APTT : 29.2/31.7
- INR : 1.11
- CA : 9.1
- Alb : 4.4
- GDS : 92
- Ur/Cr : 13/0.82
- Na/k : 147/3.9
- Swab PCR 01/12/21 : negatif (-)
- Ro thorax 02/12/21 :
 - tidak ada kelainan radiologis
 - skoliosis torakal
- EKG 03/12/21 : NSR 81 x/m
- Assessment PDL 05/12/21 : Cor dan pulmo DBM

Penilaian

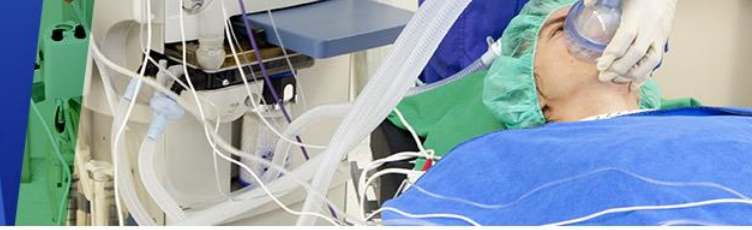

ASA : II

Tekhnik anestesi : GA INK

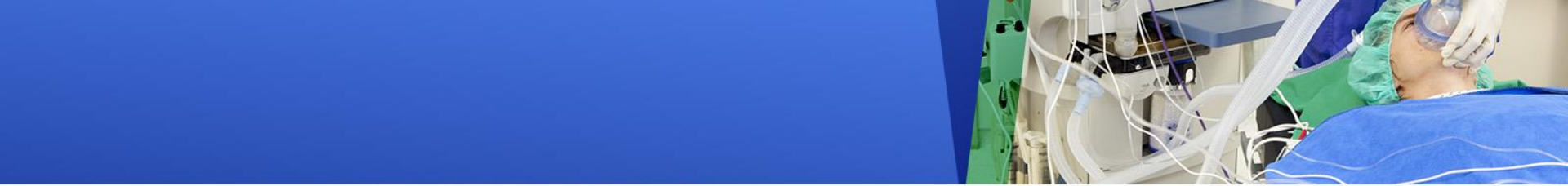

Actual Problem

- Nyeri
- Anemia

Potensial Problem

- Perdarahan
- Nyeri Post Operasi

Pasien 2



II. Identitas

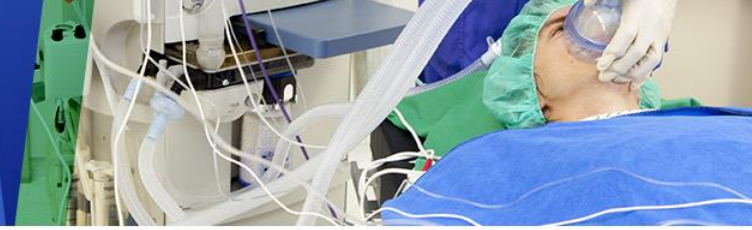

- Nama : Fitrianto bin Husni
- Jenis Kelamin : Laki-Laki
- Usia : 35 Tahun
- Medrek : 1231401
- Ruangan : Kelingi 2
- Diagnosis : Limfoma maligna colli dextra
- Pro : Biopsi eksisi

Subjektif

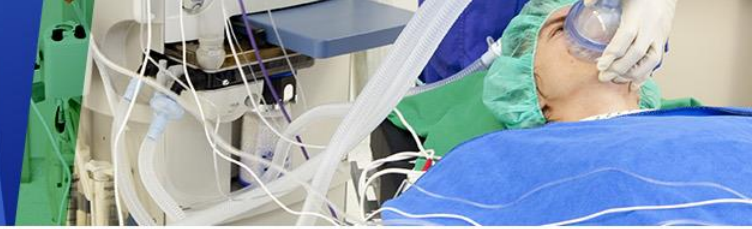

Benjolan tidak nyeri di leher kanan sejak 1 tahun yll, perlahan membesar, multipel sebesar telur ayam, nyeri menelan (-), demam (-).

- Riwayat hipertensi : (-)
- Riwayat DM : (-)
- Riwayat Operasi : (-)
- Riwayat asma/alergi : (-/-)

Objektif

- Sensorium : CM
- TD : 140/90
- Nadi : 110 kali/menit
- Respirasi : 18 kali/menit
- Temp : 36.5°C
- SPO2 : 99% udara bebas



Objektif

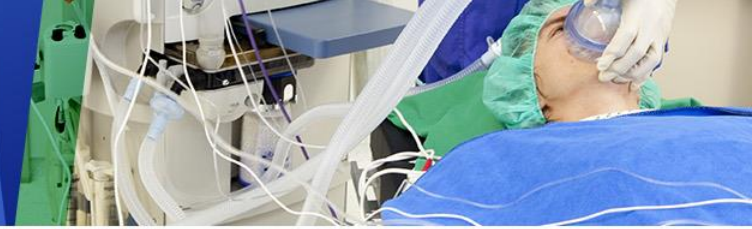

- Kepala : konjuntiva anemis (-/-), sklera ikterik (-/-)
- Leher : benjolan leher kanan (+)
- Thorax :
 - Cor : bunyi jantung I-II regular, murmur (-), gallop (-)
 - Pulmo : wheezing (-/-), ronchi (-/-)
- Abdomen : BU (+) normal, nyeri tekan (-)
- Extremitas : pitting oedem (-/-)

Laboratorium 02/12/2021



- 16.0/47/5.300/243.000
- PT : 13.2/12.20
- INR : 0.92
- APTT : 31.3/33.5
- Alb : 4.4
- GDS : 111
- Ur/Cr : 19/0.87
- Na/K : 146/4.1
- Swab PCR 02/12/21 : negatif (-)
- Ro thorax 02/12/21 : tidak ada kelainan radiologis
- USG Abdomen 22/11/21 : DBN
- PA 10/11/21 : Lymphoma pada regio colli, lateral d1N2
- EKG 05/12/21 : NSR HR 98 x/m
- Assessment PDL 05/12/21 : Cor dan pulmo DBN

Penilaian



ASA : I

Tekhnik anestesi : GA INK



Actual Problem

- Nyeri
- Anemia

Potensial Problem

- Perdarahan
- Nyeri Post Operasi

Pasien 3



II. Identitas



- Nama : Arba'atun binti Tanjakan
- Jenis Kelamin : Perempuan
- Usia : 39 Tahun
- Medrek : 1140460
- Ruangan : Rambang 2.1
- Diagnosis : Tumor axilla dextra
- Pro : Eksisi luas

Subjektif

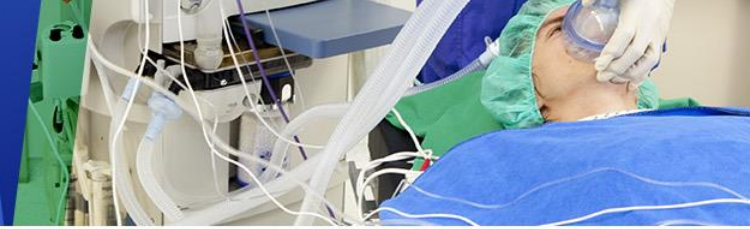

Benjolan tidak nyeri di ketiak kanan sejak 1 tahun yll, semakin membesar sebesar bola pingpong, multipel (+), nyeri (-)

- Riwayat hipertensi : (-)
- Riwayat DM : (-)
- Riwayat Operasi : (+) laparaskopi batu empedu 2 tahun yll, GA, masalah (-)
- Riwayat asma/alergi : (-/-)

Objektif

- Sensorium : CM
- TD : 120/80
- Nadi : 68 kali/menit
- Respirasi : 18 kali/menit
- Temp : 36.4°C
- SPO2 : 99% udara bebas



Objektif



- Kepala : konjuntiva anemis (-/-), sklera ikterik (-/-)
- Leher : massa (-)
- Thorax :
 - Cor : bunyi jantung I-II regular, murmur (-), gallop (-)
 - Pulmo : wheezing (-/-), ronchi (-/-)
- Abdomen : BU (+) normal
- Extremitas : pitting oedem (-/-)

Laboratorium 02/12/2021



- 14.7/44/8.400/279.000
- 0/4/65/24/7
- PT : 13.7/15.7
- INR : 0.97
- APTT : 29.3/33.5
- Alb : 4.3
- GDS : 81
- Ur/Cr : 15/0.68
- Na/K : 146/4.5
- Swab PCR 03/12/21 : negatif (-)
- Ro thorax 02/12/21 : tidak tampak kelainan radiologis
- PA 24/11/21 : Benign lesion kemungkinan epidermal cyst pada FNAC regio axilla dextra
- EKG 05/12/21 : NSR HR 72 x/m
- Assessment PDL 05/12/21 : Cor dan pulmo DBN

Penilaian

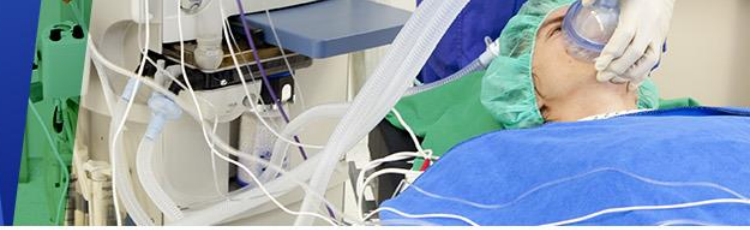

ASA : I

Tekhnik anestesi : GA INK



Actual Problem

- Nyeri
- Anemia

Potensial Problem

- Perdarahan
- Nyeri Post Operasi

Pasien 4



II. Identitas



- Nama : Kasmawati
- Jenis Kelamin : Perempuan
- Usia : 58 Tahun
- Medrek : 1229056
- Ruangan : Lakitan 2.2
- Diagnosis : BCC regio fasialis + hipertensi terkontrol
- Pro : Eksisi luas

Subjektif



Habis operasi buang tahi lalat di hidung kanan sebesar ujung jari, nyeri (-), cairan (-). Biopsi 1 bulan yll anestesi (-) lokal.

- Riwayat hipertensi : (+) sejak 5th yll, TDT 180, TDH 140, th/amlodipin 5mg/24jam, Target organ: cardiomegaly, Riw stroke(-), sakit jantung (-)
- Riwayat DM : (-)
- Riwayat Operasi : (+) insisi tumor hidung 1 bulan yll, bius lokal
- Riwayat asma/alergi : (-/-)

Objektif

- Sensorium : CM
- TD : 120/80
- Nadi : 80 kali/menit
- Respirasi : 16 kali/menit
- Temp : 36.5°C
- SPO2 : 99% udara bebas



Objektif



- Kepala : konjuntiva anemis (-/-), sklera ikterik (-/-)
- Leher : massa (-)
- Thorax :
 - Cor : bunyi jantung I-II regular, murmur (-), gallop (-)
 - Pulmo : wheezing (-/-), ronchi (-/-)
- Abdomen : BU (+) normal
- Extremitas : pitting oedem (-/-)

Laboratorium 04/11/2021



- 12.8/39/10.580/353.000
- PT : 12.5/14.2
- INR : 0.87
- APTT : 27.1/30.3
- SGOT/SGPT : 18/16
- Ur/Cr : 21/0.74
- Na/K : 146/4.1
- Swab PCR 30/11/21 : negatif (-)
- Ro thorax 05/11/21 :
 - kardiomegali ringan
 - pulmo DBN
- PA 13/10/21 : Nodular basal cell carcinoma pada regio fasialis dextra
- EKG 05/11/21 : NSR 82 x/m
- Assessment PDL 05/12/21 :
 - Cor dan pulmo DBN

Penilaian

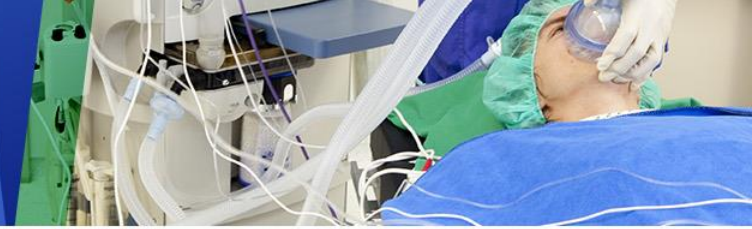

ASA : II

Tekhnik anestesi : GA INK



Actual Problem

- Nyeri
- Anemia

Potensial Problem

- Perdarahan
- Nyeri Post Operasi