



จักษุเวชสาร

The Thai Journal of Ophthalmology

บรรณาธิการแถลง

จักษุเวชสารฉบับนี้เป็นฉบับปีที่ 23 เล่ม 2 ซึ่งได้มีการเปลี่ยนแปลงกองบรรณาธิการโดยมี ผู้อ่านตรวจบทความที่เป็นชาวต่างประเทศร่วมด้วย เพื่อเป็นการเริ่มพัฒนาให้มีโอกาสนำวารสารเข้าสู่ระดับนานาชาติได้ในอนาคต โดยเบื้องต้นนี้ได้รับเกียรติจาก Prof. Yoso Miyake ซึ่งเคยเป็นบรรณาธิการของ Japanese Journal Ophthalmology และ Prof. Harold C Furr จากสหรัฐอเมริกา ร่วมเป็นกองบรรณาธิการ ในฉบับนี้มีบทความที่เป็นงานวิจัยหลายเรื่องที่น่าสนใจ เช่น ผลการตรวจวัดค่าแว่นตาในเด็ก ผลการผ่าตัดกล้ามเนื้อตาด้วยวิธี large superior rectus muscle recession ในผู้ป่วยตาเขชนิด dissociated vertical deviation ในโรงพยาบาลมหาราชานครเชียงใหม่ ความชุกและความสัมพันธ์ของปัจจัยเสี่ยงต่อเบาหวานเข้าจอตา ทั้งที่ สุรินทร์ และ มุกดาหาร รายงานผู้ป่วยที่น่าสนใจจากมหาวิทยาลัยเชียงใหม่ รวมถึงบทฟื้นฟูวิชาการเรื่อง ocular allergy drug และ indocyanine green เป็นต้น

ขอประชาสัมพันธ์ วารสารจักษุสาธาณสุข ซึ่งปัจจุบันมี รศ.นพ.ภฤศ หาญอุสาหะ เป็นบรรณาธิการ โดยส่งบทความไปที่ raphn@mahidol.ac.th หรือที่ภาควิชาจักษุวิทยา คณะแพทยศาสตร์โรงพยาบาลรามาธิบดี ส่วนการประชุมวิชาการประจำปีนี้จัดระหว่าง 9-11 ธันวาคม 2552 ที่โรงแรม Centara กรุงเทพฯ

กองบรรณาธิการ

คำแนะนำสำหรับผู้ส่งบทความจักษุเวชสาร

ประเภทของบทความ

ตีพิมพ์บทความประเภทต่างๆ คือ นิพนธ์ต้นฉบับ (original article) รายงานผู้ป่วย (case report) เทคนิคการทำหัตถการ (surgical technique) บทความพินิจพิเคราะห์ (review article) บทความจากการประชุมปณิณกะ จดหมายถึงบรรณาธิการและบทความประเภทอื่นที่เหมาะสม บทความที่ส่งมาให้พิจารณาเพื่อตีพิมพ์ใน “จักษุเวชสาร” ต้องไม่เคยตีพิมพ์ หรืออยู่ในระหว่างการพิจารณาเพื่อตีพิมพ์ในวารสารอื่น

การเตรียมต้นฉบับ

1. การพิมพ์ต้นฉบับ ใช้กระดาษพิมพ์ขนาด 21.5 ซม. x 28 ซม. (8.5 นิ้ว x 11 นิ้ว) (A4) พิมพ์หน้าเดียว
2. Tile pages ให้ส่งทั้งภาษาไทยและภาษาอังกฤษ โดยแต่ละภาษาประกอบด้วยหัวข้อเรื่องเรียงลำดับนี้
 - 2.1 ชื่อเรื่อง
 - 2.2 ชื่อผู้นิพนธ์ ทั้งชื่อตัวและชื่อสกุล พร้อมทั้งคุณวุฒิ
 - 2.3 เรื่องย่อ (Abstract) ถ้าบทความที่เป็นภาษาอังกฤษ เรื่องย่อภาษาอังกฤษไม่เกิน 150 คำ และย่อภาษาไทยไม่เกิน 300 คำ ถ้าบทความที่เป็นภาษาไทยให้เรื่องย่อภาษาไทยและภาษาอังกฤษไม่เกินอย่างละ 150 คำ
 - 2.4 ระบุ Key words หรือ short phrases 2-5 คำ
 - 2.5 ระบุการได้รับอนุมัติจากคณะกรรมการจริยธรรมการวิจัยในคนหรือชื่ออื่นที่มีหน้าที่คล้ายกัน (ถ้ามี)
 - 2.6 สถานที่ทำงาน
3. เนื้อเรื่องและการใช้ภาษา
 - 3.1 นิพนธ์ต้นฉบับและรายงานผู้ป่วย ใช้ภาษาไทยหรือภาษาอังกฤษก็ได้
 - 3.2 บทความนิพนธ์ต้นฉบับ ประกอบด้วยบทนำ (introduction) วิธีการ (methods) ผล (results) วิจารณ์ (discussion) บทขอบคุณ (acknowledgements) เอกสารอ้างอิง (references) ตาราง (tables) และภาพ (figures)
 - 3.3 บทความประเภทอื่น การเรียงหัวข้อของเนื้อเรื่องให้พิจารณาตามความเหมาะสม
 - 3.4 การใช้ภาษา การใช้ภาษาไทยให้ยึดหลักของพจนานุกรมฉบับราชบัณฑิตยสถาน ไม่ใช้เครื่องหมายวรรคตอน การแปลศัพท์อังกฤษเป็นไทยหรือการเขียนทับศัพท์ให้ยึดหลักของราชบัณฑิตยสถาน ศัพท์ภาษาอังกฤษที่ปนในเนื้อเรื่องภาษาไทยให้ใช้ตัวเล็กทั้งหมด ยกเว้นชื่อเฉพาะซึ่งขึ้นต้นด้วยอักษรใหญ่ ไม่ขึ้นต้นประโยคด้วยศัพท์ภาษาอังกฤษและหลีกเลี่ยงการใช้ศัพท์ภาษาอังกฤษเป็นกริยา
4. ตาราง (tables) ควรพิมพ์แยกต่างหาก ตารางไม่จำเป็นต้องมีเส้นตั้ง คำอธิบายตาราง ให้พิมพ์อยู่ด้านบนคำอธิบายเพิ่มเติมให้ใส่ข้างใต้ Table โดยใช้เครื่องหมาย สำหรับเชิงอรรถ เรียงตามลำดับดังนี้ *, †, ‡, §, ||, ¶, **, ††, ‡‡, §§,
5. ภาพ (figures) อาจส่งเป็นภาพสีหรือขาว-ดำ (JPG, BMP, TIFF ความละเอียดไม่น้อยกว่า 200 dpi) หรือเป็น artwork เขียนด้วยหมึกดำบนกระดาษมันสีขาว มีหมายเลขกำกับพร้อมคำบรรยายภาพ ด้านใต้ของภาพ
6. การอ้างอิงเอกสาร ใช้ระบบ **Vancouver** ใส่หมายเลขเรียงลำดับที่อ้างอิงในเนื้อเรื่อง ไม่ใช่เรียงตามตัวอักษรของผู้นิพนธ์ การย่อชื่อตามวารสาร ให้ใช้ตาม Index Medicus สำหรับเอกสารอ้างอิงภาษาไทย ให้เขียนแบบเดียวกับตัวอย่างภาษาอังกฤษ แต่ชื่อผู้นิพนธ์ใส่ชื่อตัวก่อนชื่อสกุลใช้ปี พ.ศ.

ตัวอย่างการเขียนเอกสารอ้างอิง

- 6.1 บทความธรรมดา ใส่ชื่อผู้นิพนธ์ทุกคนถ้ามีจำนวน 6 คน หรือน้อยกว่า (ถ้ามากกว่า 6 คนแรก ตามด้วย et al) โดยใส่ชื่อสกุลก่อนและใช้เครื่องหมายวรรคตอนดังตัวอย่าง Dogru M, Katakami C, Miyashita M, Hida E, Uenishi M, Tetsumoto K, et al. Ocular surface changes after excimer laser phototherapeutic keratectomy. Ophthalmology 2000;107:1144-52. หรือเป็นวารสารที่พิมพ์เพิ่มเป็นกรณีพิเศษ (supplement) เช่น Simaroj P, Kosalprapai K, Chuckpaiwong V. Effect of laser in situ keratomeilulus on the corneal endothelium. J Refract Surg 2003;19(suppl):237-40.
- 6.2 ผู้นิพนธ์เป็นกลุ่มในหน่วยงาน The Health Care Financing Administration. HCFA Mandates preapproval for cataract surgery. Arch Ophthalmol 1988;106:1358.

หนังสืออ้างอิง

- 6.3 ผู้นิพนธ์คนเดียว
Shields MB. Textbook of glaucoma 2nd ed. Baltimore: Williams & Wilkins, 1987.
- 6.4 ผู้นิพนธ์เป็นกลุ่มในหน่วยงาน
American Medical Association Department of Drugs. AMA drug evaluations 3rd ed. Littleton: Publishing Sciences Group, 1977.
- 6.5 ผู้นิพนธ์หลายคน แต่มีบรรณาธิการหรือหัวหน้าในการนั้น
Peyman GA, Sanders DR, Goldberg MF. Comps. Principle and practice of ophthalmology vol II. Philadelphia: WB Saunders, 1980.
- 6.6 อ้างเฉพาะบทใดบทหนึ่ง
Asdourian GK, Lewis RA. The phakomatoses. In: Peyman GA, Sanders DR, Goldberg MF, eds. Principles and practice of ophthalmology vol II. Philadelphia: WB Saunders, 1980:1186-204.
- 6.7 รายงานของหน่วยงาน
National Center for Health Statistics. Acute conditions: incidence and associated disability, United States July 1986 - June 1969. Rockville, Md.: National Center for Health Statistics, 1972. (Vital and Health Statistics. Series 10: Data from the National Health Survey, No. 69) [DHEW publication no (HSM) 72-1036].

เอกสารอื่นๆ

- 6.8 บทความจากหนังสือรายวัน
Shaffer RA. Advances in chemistry are starting to unlock mysteries of the brain : discoveries could help cure alcoholism and insomnia, explain mental illness. How the messengers work. Wall street Journal 1977Aug12:1(col1),10 (coll).
- 6.9 บทความจากวารสารรายปักษ์ หรือวารสารรายเดือน
Rouche B. Annals of medicine : the Santa Claus culture. The New York. 1971Sep4:66-81.

เอกสารอิเล็กทรอนิกส์

- 6.10 จาก website
Daiger SP, Rossiter BJF, Greenberg J, Christoffels A, Hide W. Data service and software for indentifying genes and mutations causing retinal degeneration. Invest Ophthalmol Vis Sci 1998;39:295 (available from: URL: <http://www.sph.uth.tmc.edu/retnet>)
- 6.11 จาก CD-ROM
Duane's Clinical Ophthalmology (CD-ROM). William Tasman, Edwards A Jaeger. Lippincott Williams & Wilkins. 2004

การส่งต้นฉบับ สามารถส่งทางไปรษณีย์หรือทาง e-mail โดยส่งต้นฉบับ 1 ชุด (ภาพและภาพถ่ายควรแยกต่างหาก) พร้อมทั้ง CD หรือ diskette โดยจัดพิมพ์ใน Microsoft word ใช้ตัวอักษรเป็น Angsana หรือ cordia ขนาด 14-16 โดยไม่ต้องจัดทำของบรรทัด โปรดแจ้งชื่อ สถานที่และหมายเลขโทรศัพท์ของผู้นิพนธ์รวมถึง e-mail account (ถ้ามี) ที่บรรณาธิการสามารถจะติดต่อเกี่ยวกับต้นฉบับได้ สำหรับผู้ที่มีต้นฉบับเป็นข้อความอย่างเดียวโดยที่ file ไม่ใหญ่ (ไม่มีรูป หรือ ตารางที่ซับซ้อนมาก) อาจส่งมาทาง e-mail ได้ที่ **dpornchai436@gmail.com** ได้ หากส่ง e-mail แล้วไม่มีการตอบกลับภายใน 5 วันกรุณาส่งมาใหม่

กองบรรณาธิการจุฬเวชสาร

ภาควิชาจุฬารัตนวิทยา คณะแพทยศาสตร์โรงพยาบาลรามาธิบดี
เขตรราชเทวี กรุงเทพฯ 10400

รูปสั้ท้ายเล่ม

เรื่องที่ 7 หน้าที่ 150

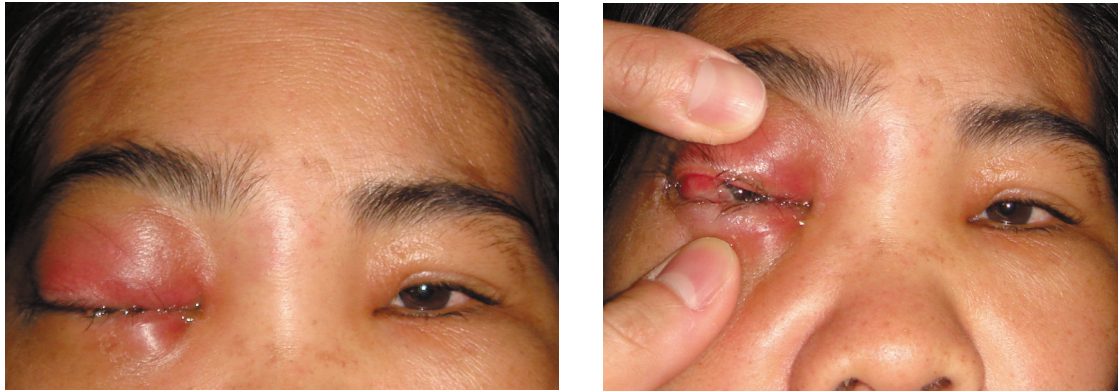

รูปที่ 1. A 40-year-old woman with right peri-orbital inflammation and subconjunctival mass

เรื่องที่ 7 หน้าที่ 151

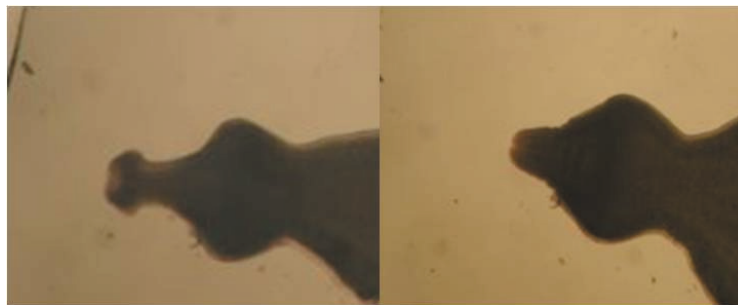

รูปที่ 3. Specimen of sparganum



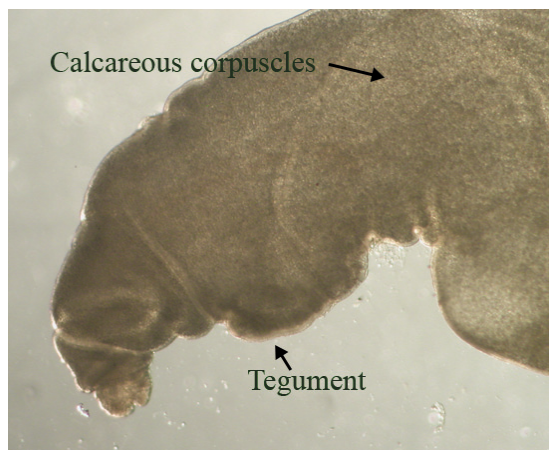

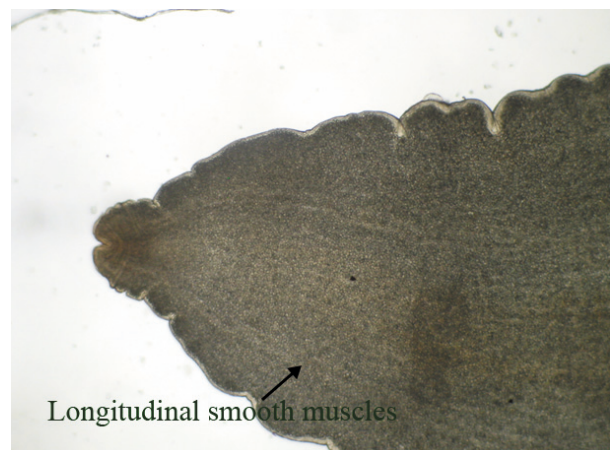

รูปที่ 5. Light microscopic examination of the sections of sparganum shows tegument, calcareous corpuscles and parenchymal longitudinal smooth muscles

เรื่องที่ 7 หน้า 152

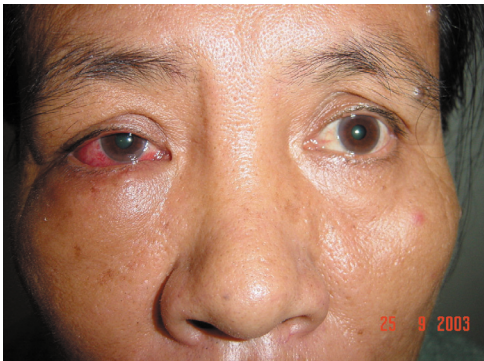

**A**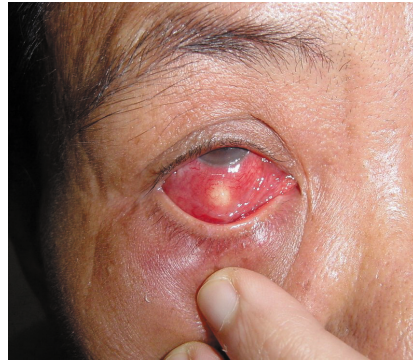 **B**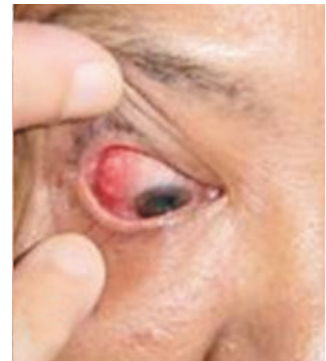 **C**

รูปที่ 6. A 54-year-old woman with right eyelid swelling and redness (A) and nodules at inferior (B) and superotemporal (C) part of right conjunctiva

เรื่องที่ 7 หน้า 153



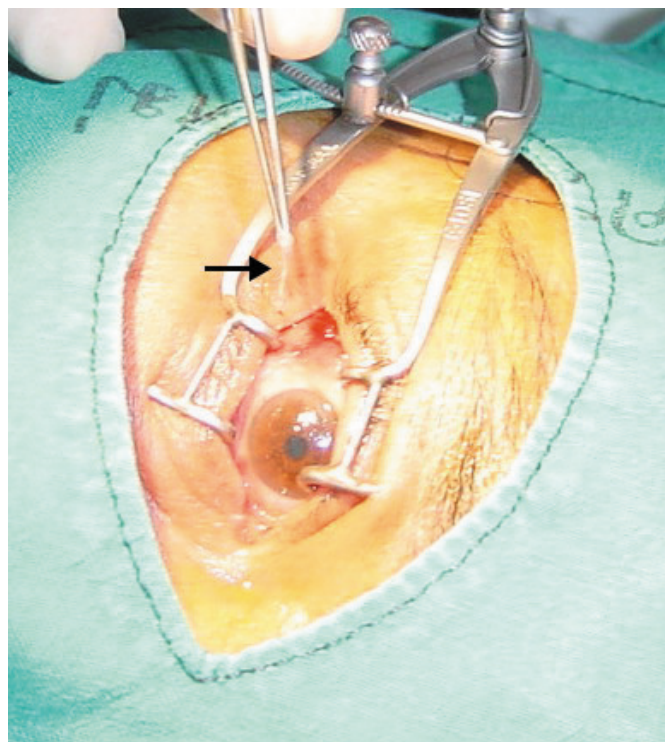

รูปที่ 8. Removal of a sparganum from the right conjunctiva