

รูปสืท้ายเล่ม

เรื่องที่ 2 หน้า 89

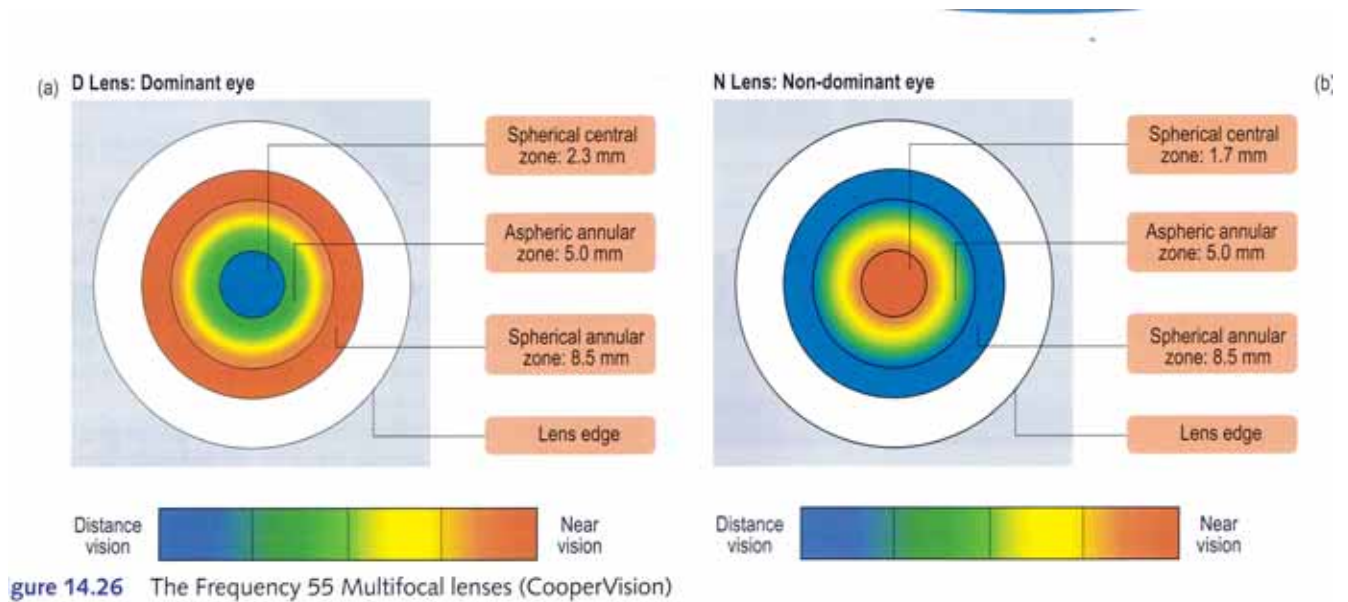

Figure 1. Design of multifocal contact lenses (The Frequency® 55 multifocal lenses, CooperVision)

เรื่องที่ 7 หน้า 129

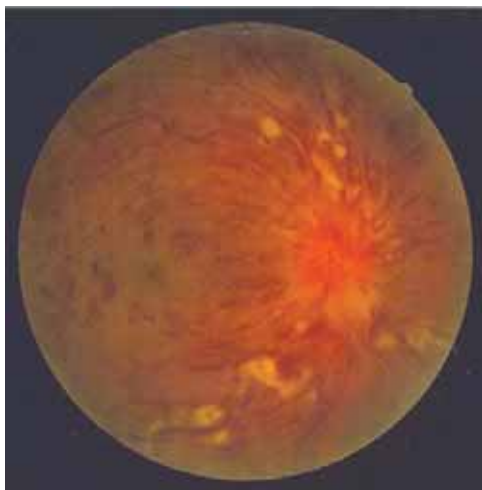

รูปที่ 1 ภาพแสดงจอประสาทตาข้างขวา พบจอประสาทตาบวม จุดรับภาพบวม ขั้วประสาทตาบวม เส้นเลือดดำที่จอประสาทตาขยายและคดเคี้ยว มีเลือดออกในชั้นจอประสาทตา



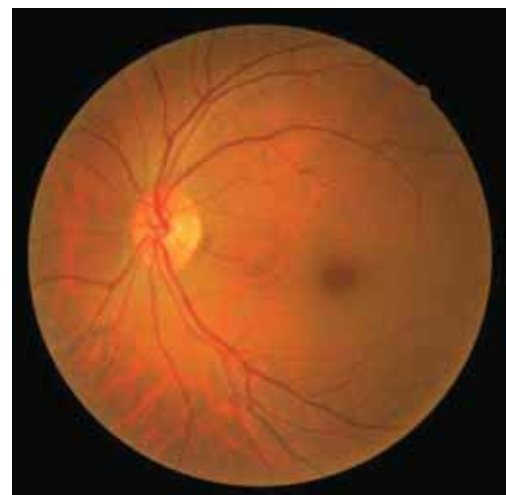

รูปที่ 2 ภาพแสดงจอประสาทตาข้างซ้ายปกติ

เรื่องที่ 7 หน้าที่ 129

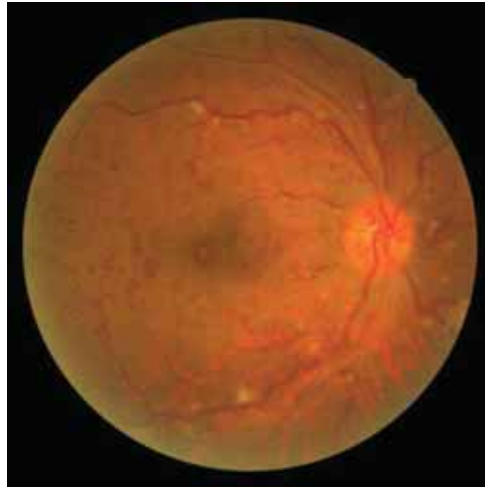

รูปที่ 3 ภาพแสดงจอประสาทตาข้างขวา พบจอประสาทตา จุดรับภาพ และ
ขั้วประสาทตาบุบวมลง เลือดออกในชั้นจอประสาทตาลดลง

เรื่องที่ 8 หน้าที่ 134



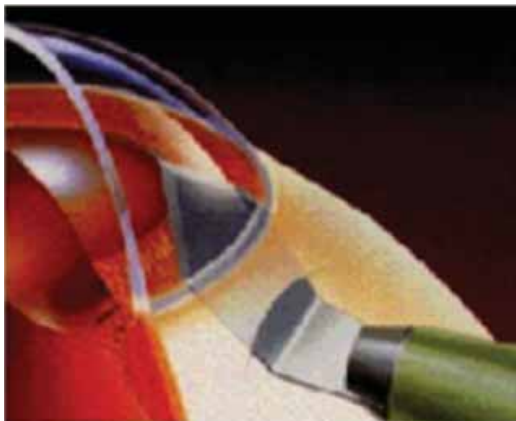

รูปที่ 1 แสดง scleral tunnel incision*
(ภาพแสดงจาก www.cheonglee.com)



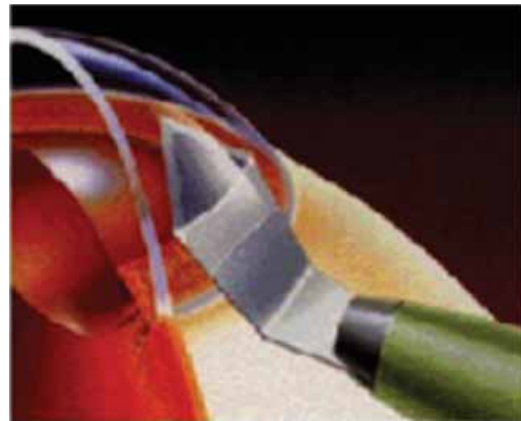

รูปที่ 2 แสดง clear corneal incision*
(ภาพแสดงจาก www.cheonglee.com)

เรื่องที่ 8 หน้า 135, 136



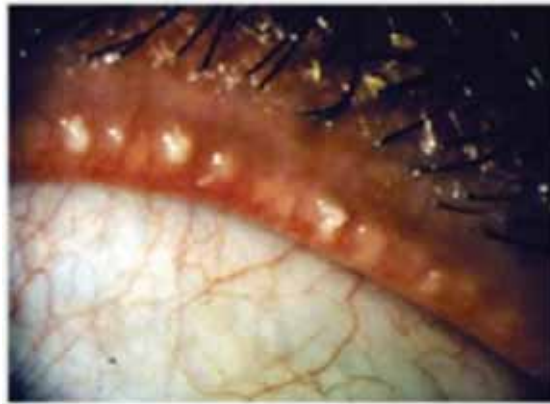

รูปที่ 5 แสดงภาวะเปลือกตาอักเสบ (Meibomian gland dysfunction)



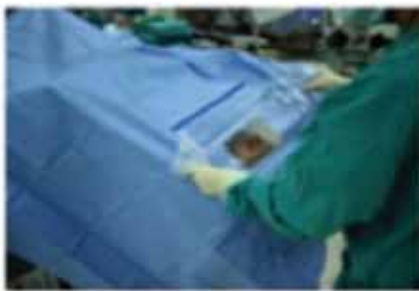

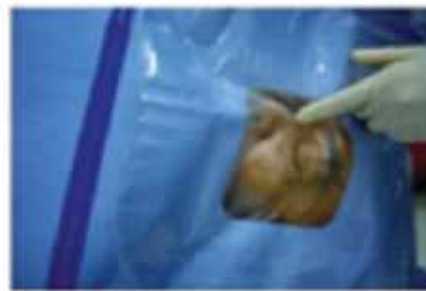

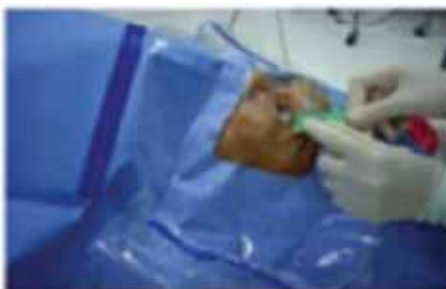

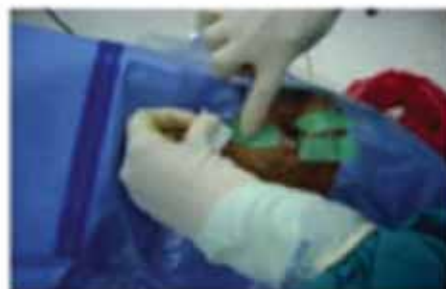

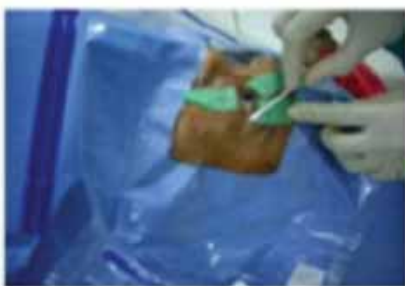

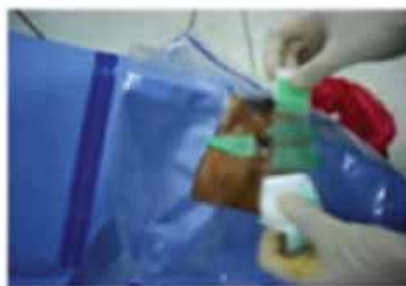

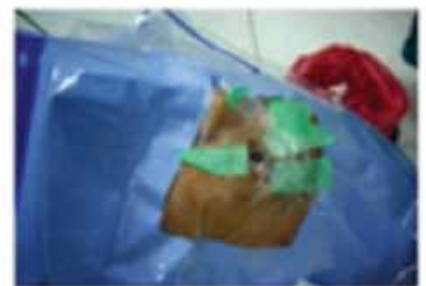

รูปที่ 6 แสดงวิธีการ drape ขนตา