



เฉลยปริศนาคลินิก (Photo quiz) ปีที่ 5 ฉบับที่ 1 มกราคม-มิถุนายน 2553

1. ผู้ป่วยหญิงไทย อายุ 38 ปี มาด้วยตามัวมากขึ้นเรื่อยๆมา 3 ปี ตรวจตาพบดังภาพ



ตาขวา



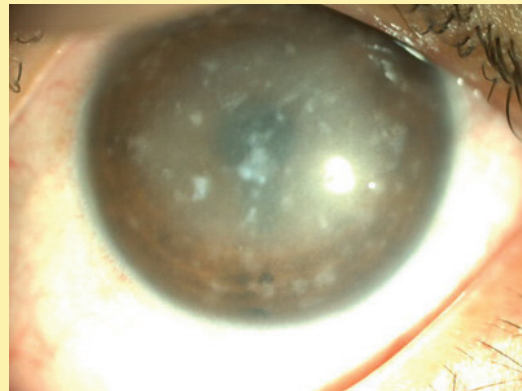

ตาซ้าย

BCVA 20/70 BE

1. What are the differential diagnoses?

ตอบ Macular stromal dystrophy, Granular stromal dystrophy

2. What is the most likely diagnosis?

ตอบ Macular stromal dystrophy

เนื่องจาก lesion ลักษณะเป็น Focal, gray white stromal opacities extend to peripheral cornea, indefinite edges , stroma between opacities is diffusely cloudy

3. What are the pathologic findings in this case?

ตอบ Glycosaminoglycans deposits, Stain with Alcian Blue

4. What is the most appropriate management?

ตอบ Recurrent erosion : therapeutic CL, superficial keratectomy (PTK)

Definite treatment : Automated Lamellar Therapeutic Keratoplasty (ALTK)

Penetrating Keratoplasty (PKP)

ปริศนาคลินิก (Photo quiz) ปีที่ 5 ฉบับที่ 2 กรกฎาคม - ธันวาคม 2553

1. A 50 Thai-female patient came to the hospital with blurred vision in both eyes for 3 months. She had diabetes for 5 years. Her vision was 20/200 both eyes.



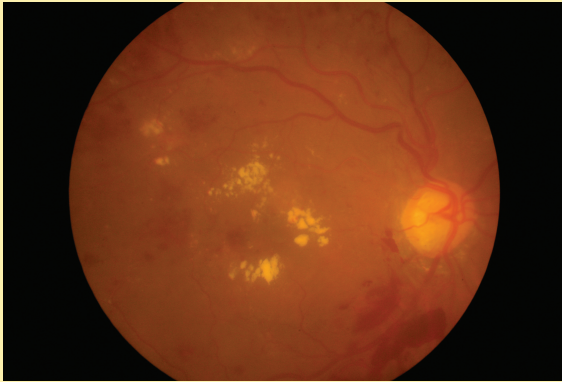

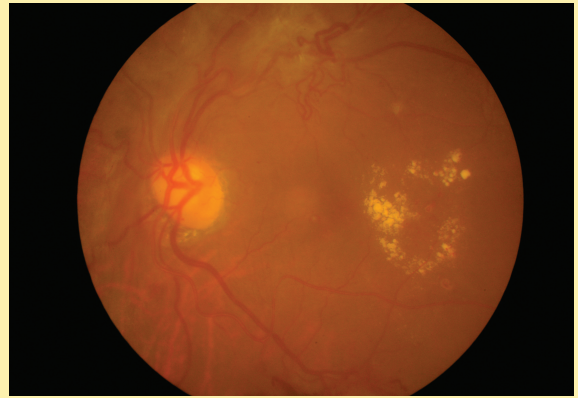

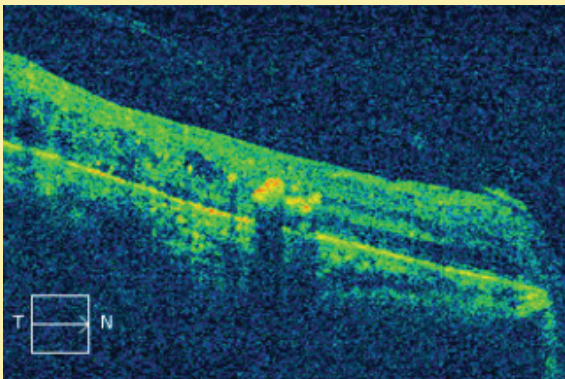

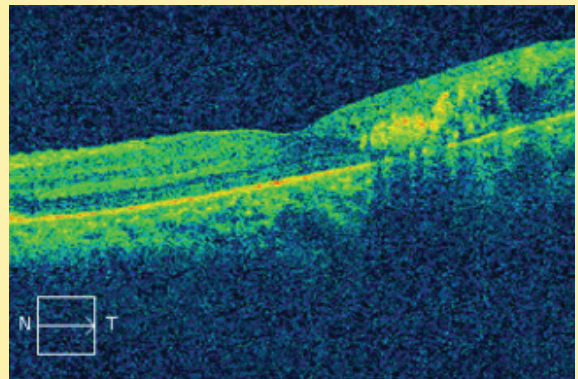

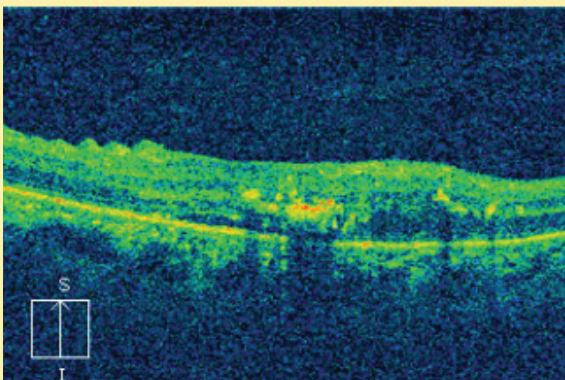

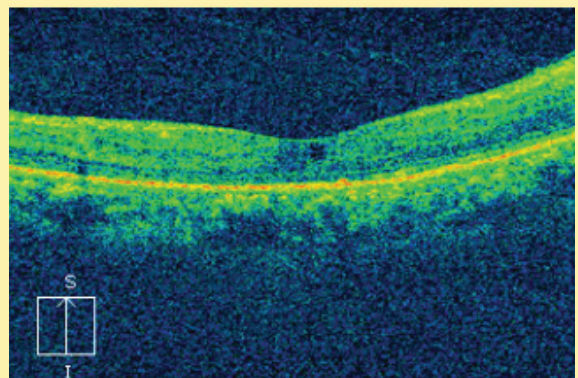

Macular OCT findings in right eye

Macular OCT findings in Left eye

1. What is/are fundoscopic findings in this patient?
2. What is the diagnosis for this patient?
3. What is/are the treatment options for this patient?

หมายเหตุ : ผู้ที่ส่งคำตอบที่ถูกต้อง 3 ท่านแรก ทาง E-mail : tueyecenter@hotmail.com (ดูตามวันเวลาที่ส่งเป็นหลัก) จะได้รับ หนังสือแนวทางจักษุวิทยา สำหรับเวชปฏิบัติทั่วไป 1 เล่ม ฟรี