รูปสีท้ายเล่ม

เรื่องที่ 5 หน้า 36-37

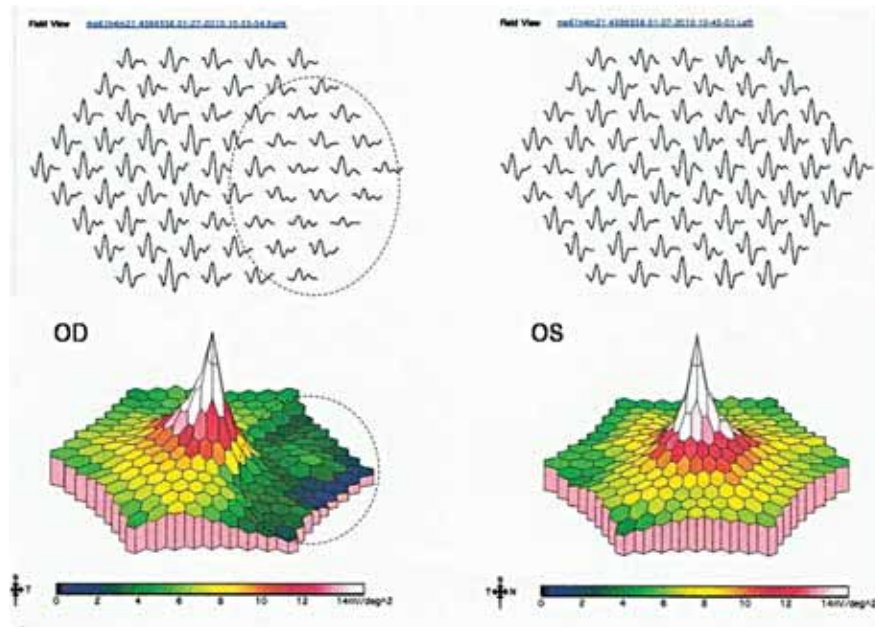

รูปที่ 1.2 Multifocal ERG trace array (แถวบน) และ topographic map (แถวล่าง) ของผู้ป่วยรายที่ 1 แสดงให้เห็นถึงความผิดปกติของ macula ตาขวา (วงกลม) ในตำแหน่งที่สอดคล้องกับลานสายตาที่ผิดปกติ (ดูเปรียบเทียบกับตาซ้ายที่ปกติ)



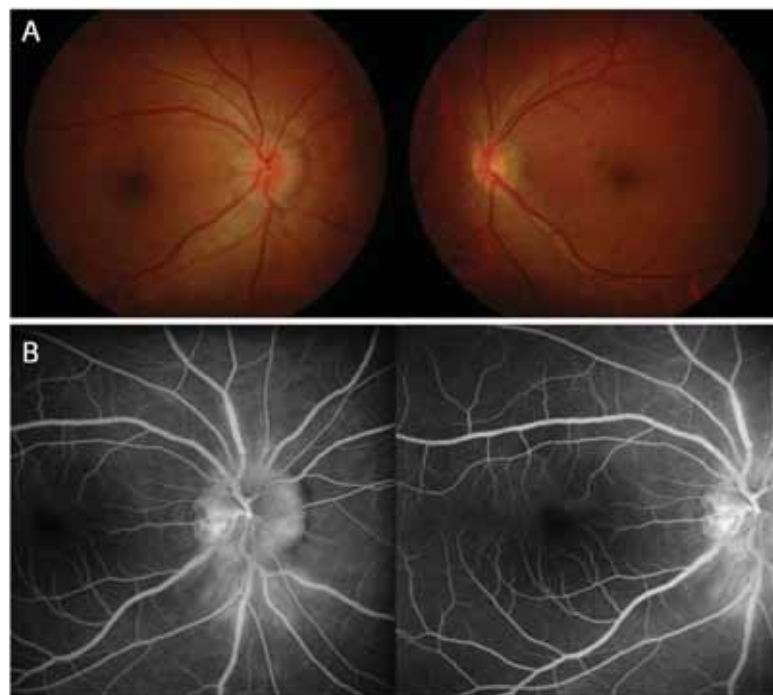

รูปที่ 2.1 A. ภาพถ่ายจอตาของผู้ป่วยรายที่ 2 แสดงให้เห็นถึง ขั้วประสาทตาขวาที่บวมโดยรอบ
B. FFA แสดงให้เห็นถึงสี fluorescein ที่รั่วออกมาอยู่รอบๆ บริเวณ optic disc ด้านขวาและ macula บางส่วน

เรื่องที่ 5 หน้า 39



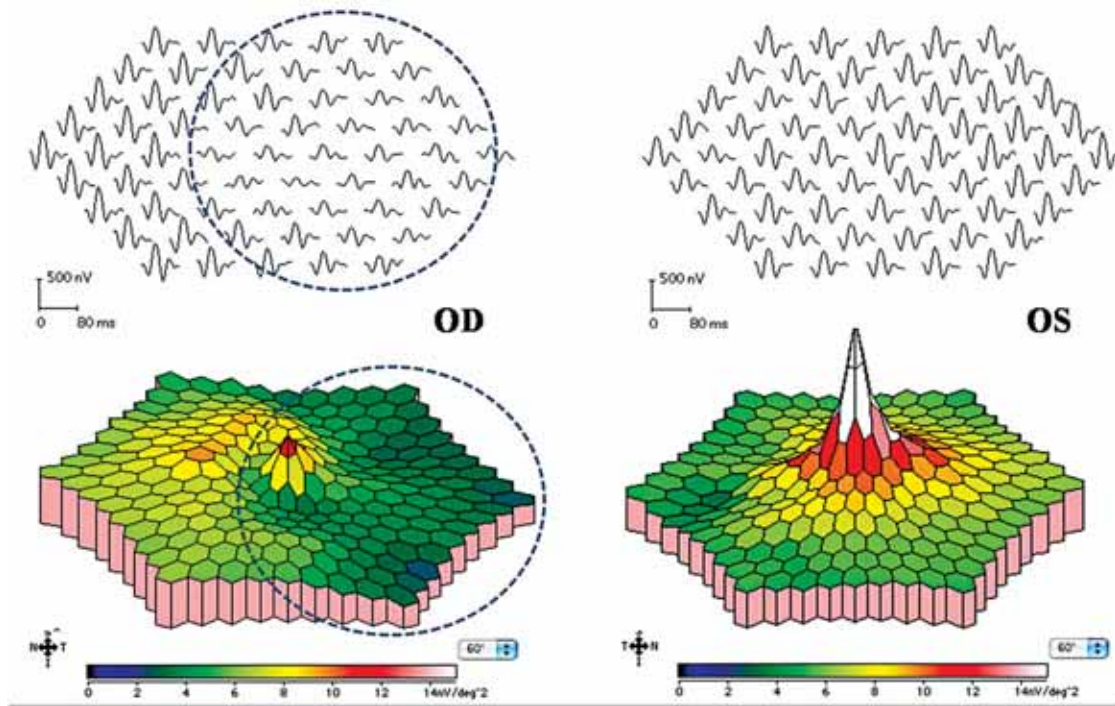

รูปที่ 2.4 Multifocal ERG trace array (แถวบน) และ topographic map (แถวล่าง) ของผู้ป่วยรายที่ 2 แสดงให้เห็นถึงความผิดปกติของ macula ตาขวา (วงกลม) ในตำแหน่งที่สอดคล้องกับลานสายตาที่ผิดปกติ

เรื่องที่ 5 หน้า 39



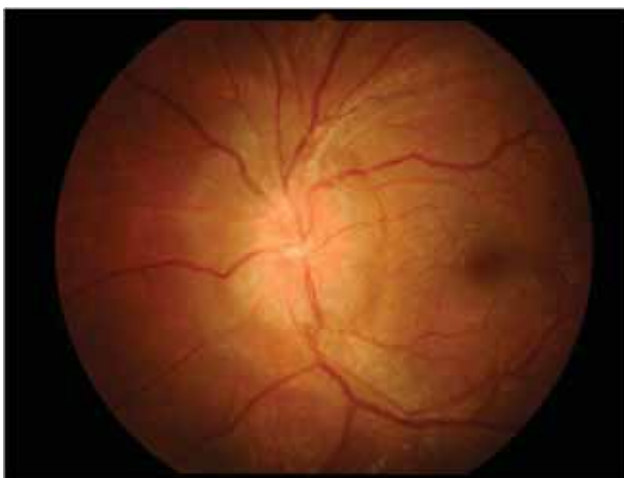

รูปที่ 3.1 ภาพถ่ายจอตาของผู้ป่วยรายที่ 3 แสดงให้เห็นถึง ขั้วประสาทตาซ้ายที่บวมโดยรอบ

เรื่องที่ 5 หน้า 40



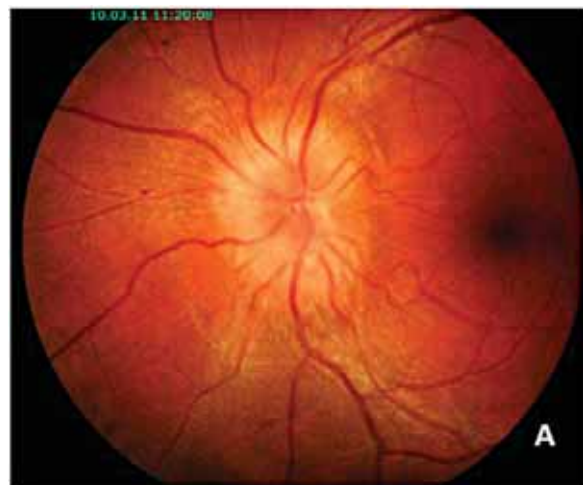

รูปที่ 4 A. ภาพถ่ายจอตาของผู้ป่วยรายที่ 4 แสดงให้เห็นถึง ขั้วประสาทตาซ้ายที่บวมโดยรอบ

เรื่องที่ 6 หน้าที่ 45



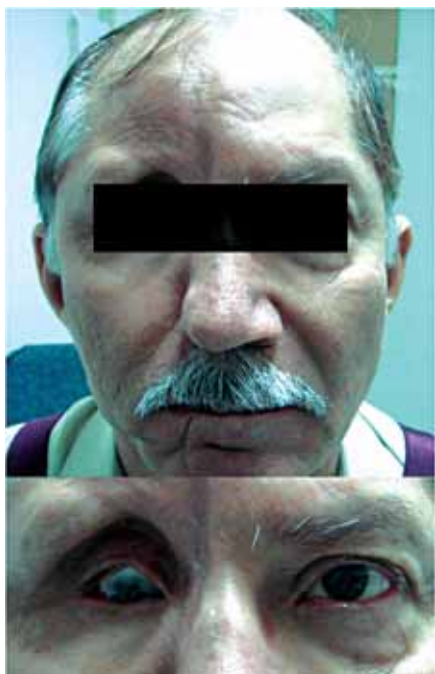

Figure 1 Patient's photographs show right hemifacial atrophy, right enophthalmos and loss of eye-lashes and eyebrow. There is a paramedian forehead scar "en coup de sabre" separating atrophic from normal tissue.

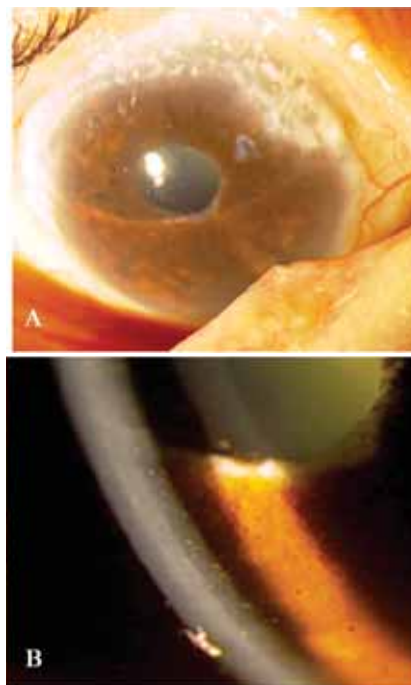

Figure 2 Right anterior segment photographs show peripheral corneal degeneration, iris atrophy, loss of pupillary ruff (A) and keratic precipitates (B).

เรื่องที่ 6 หน้าที่ 46

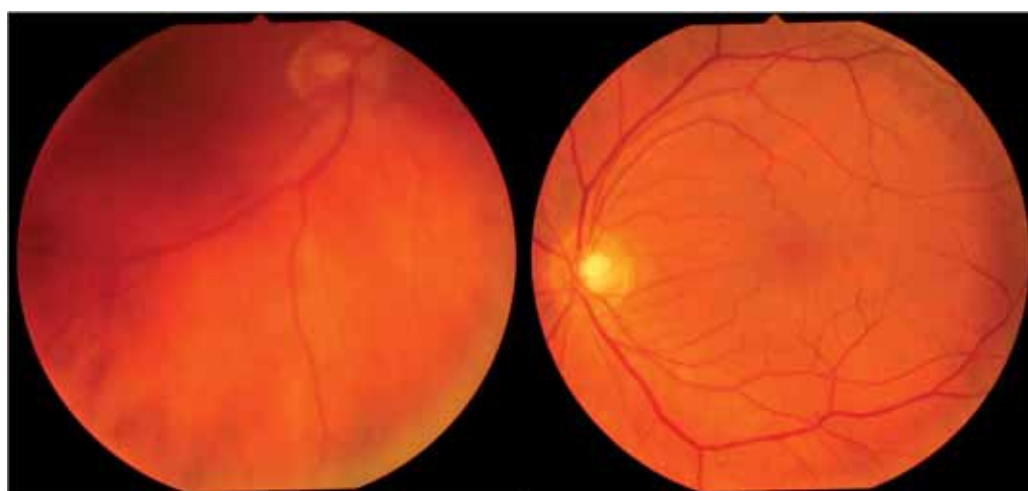

Figure 3 Fundus photograph shows diffuse RPE atrophy in the lower part of right retina. The left fundus is normal.

เรื่องที่ 6 หน้า 46



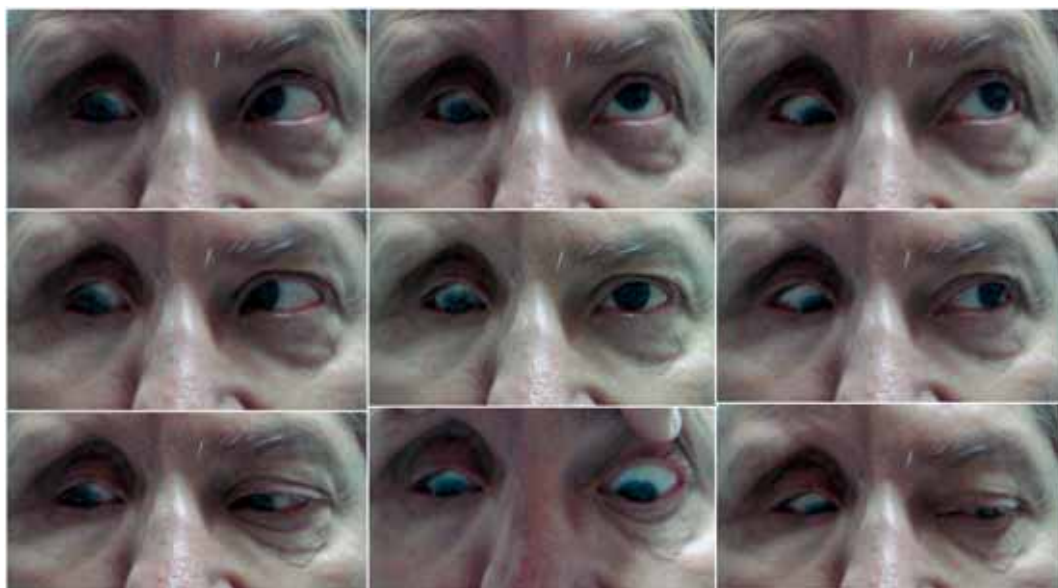

Figure 4 Extraocular movement demonstrates a marked limitation of right eye on upward gaze.

เรื่องที่ 6 หน้า 47

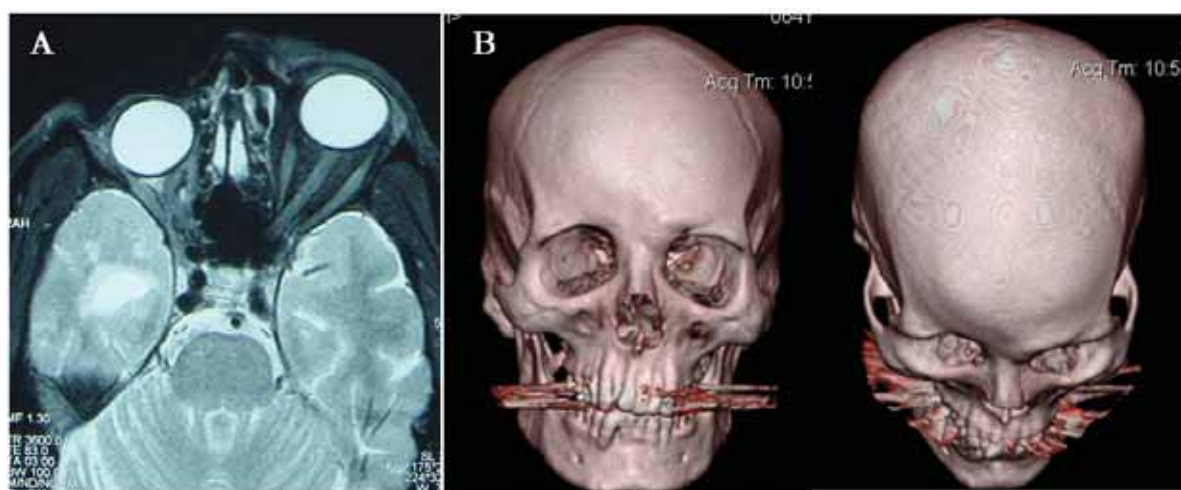

Figure 6 A. MRI of orbit shows right enophthalmos and optic nerve tortuosity. B. 3D CT reconstruction with VRT shows hypoplasia of right facial bones.

เรื่องที่ 7 หน้า 53



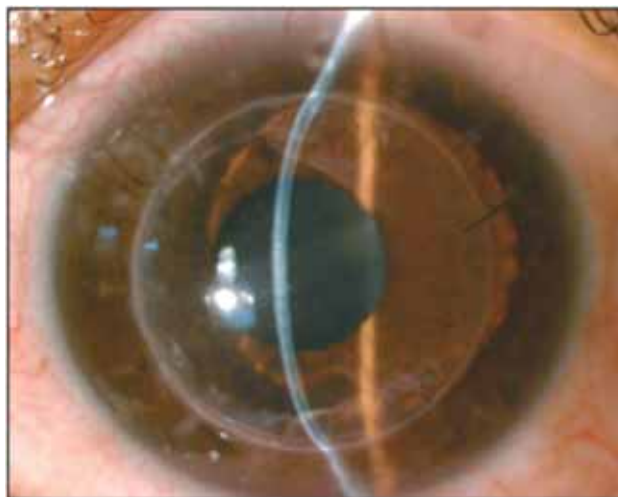

รูปที่ 2 DALK ในผู้ป่วย corneal scar with thinning จาก *pseudomonas keratitis* มี best corrected visual acuity 20/20 ที่ 3 เดือนหลังผ่าตัด

เรื่องที่ 7 หน้า 55



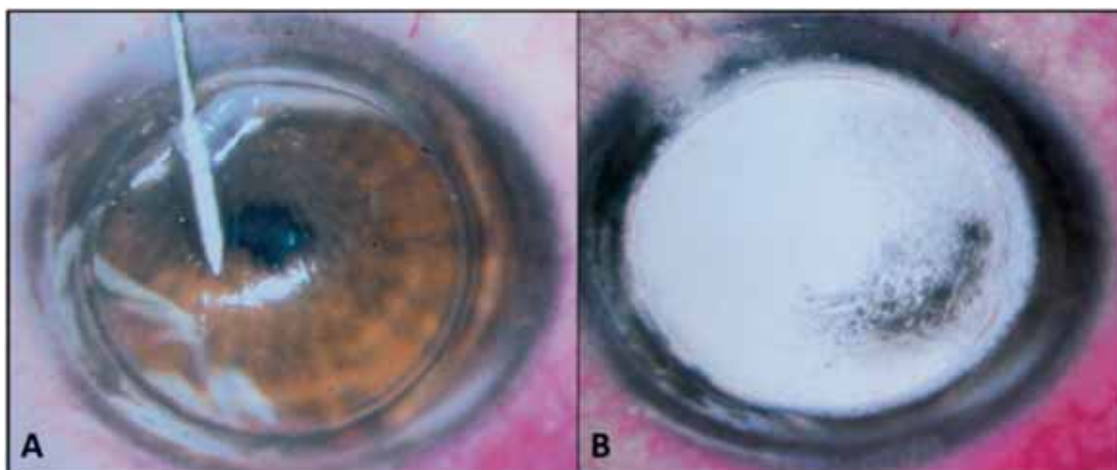

รูปที่ 3 รูป A แสดงถึงการใช้เข็มเบอร์ 30 เพื่อฉีด air ในเทคนิค big bubble
รูป B แสดงถึง big bubble ที่สมบูรณ์ บ่งบอกว่าการแยกชั้นของ descemet's membrane จาก corneal stroma (ได้รับการอนุญาตให้แสดงภาพในบทความนี้²⁹)