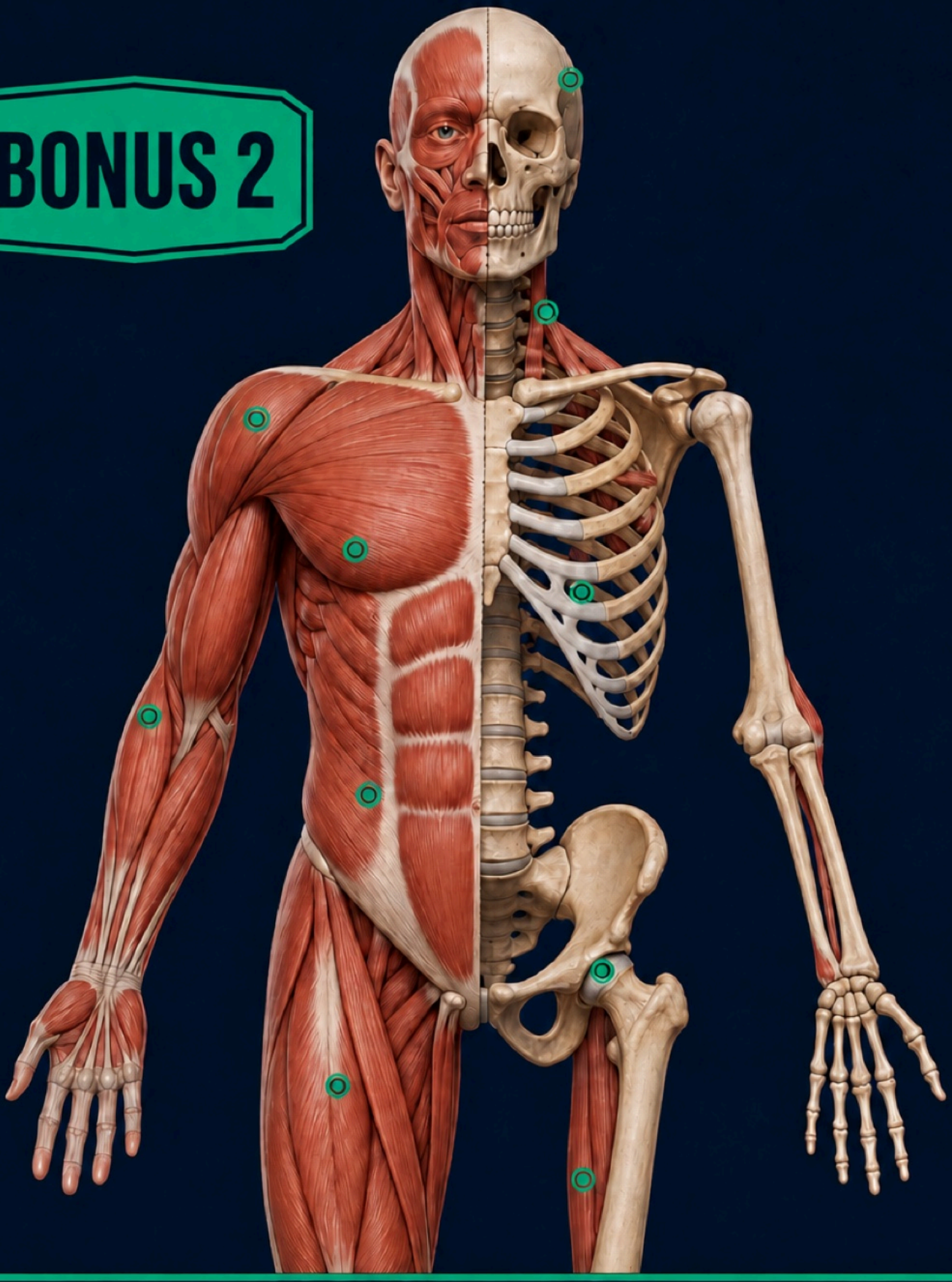
VISUELL GUIDE TILL PALPATIONSANATOMI

BONUS 2



Triggerpunktsatlas

BONUS 2

VISUELL GUIDE TILL PALPATIONSANATOMI

Illustrerad guide till benlandmärken, palpationsgrepp och de vanligaste misstagen. Använd den tillsammans med korten i atlasen.

AVSNITT 1 · BENLANDMÄRKEN

De viktigaste landmärkena i sex kroppsregioner, med bilder.

AVSNITT 2 · GREPP

Pincettgrepp, platt och djup palpation.

AVSNITT 3 · VANLIGA MISSTAG

Vad du ska undvika vid palpation.

BENLANDMÄRKEN

HUVUD OCH NACKE

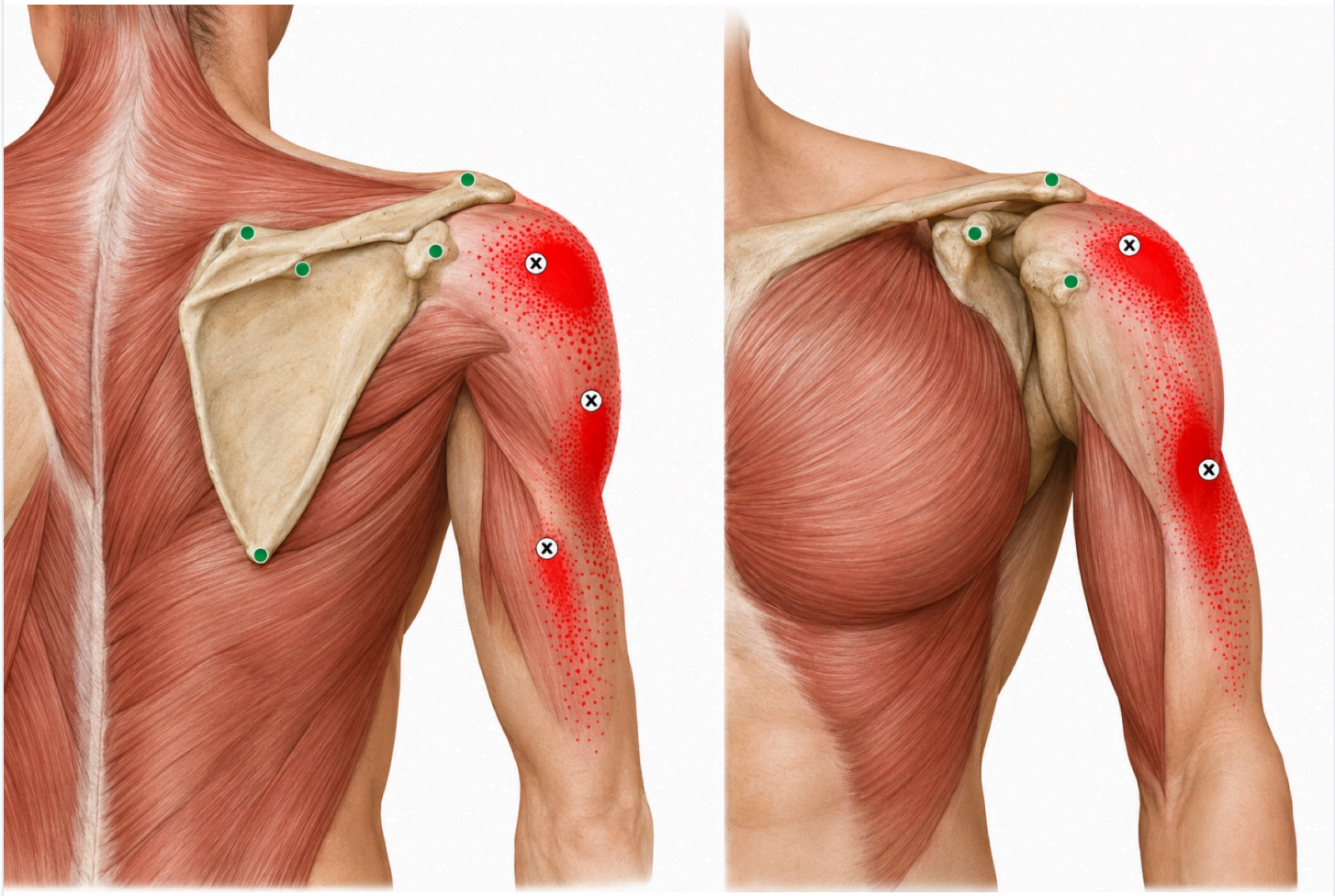


LOKALISERA

Processus mastoideus, protuberantia occipitalis externa, processus spinosus C7, nyckelben (clavicula), angulus mandibulae.

BENLANDMÄRKEN

SKULDRA OCH SKULDERBLAD

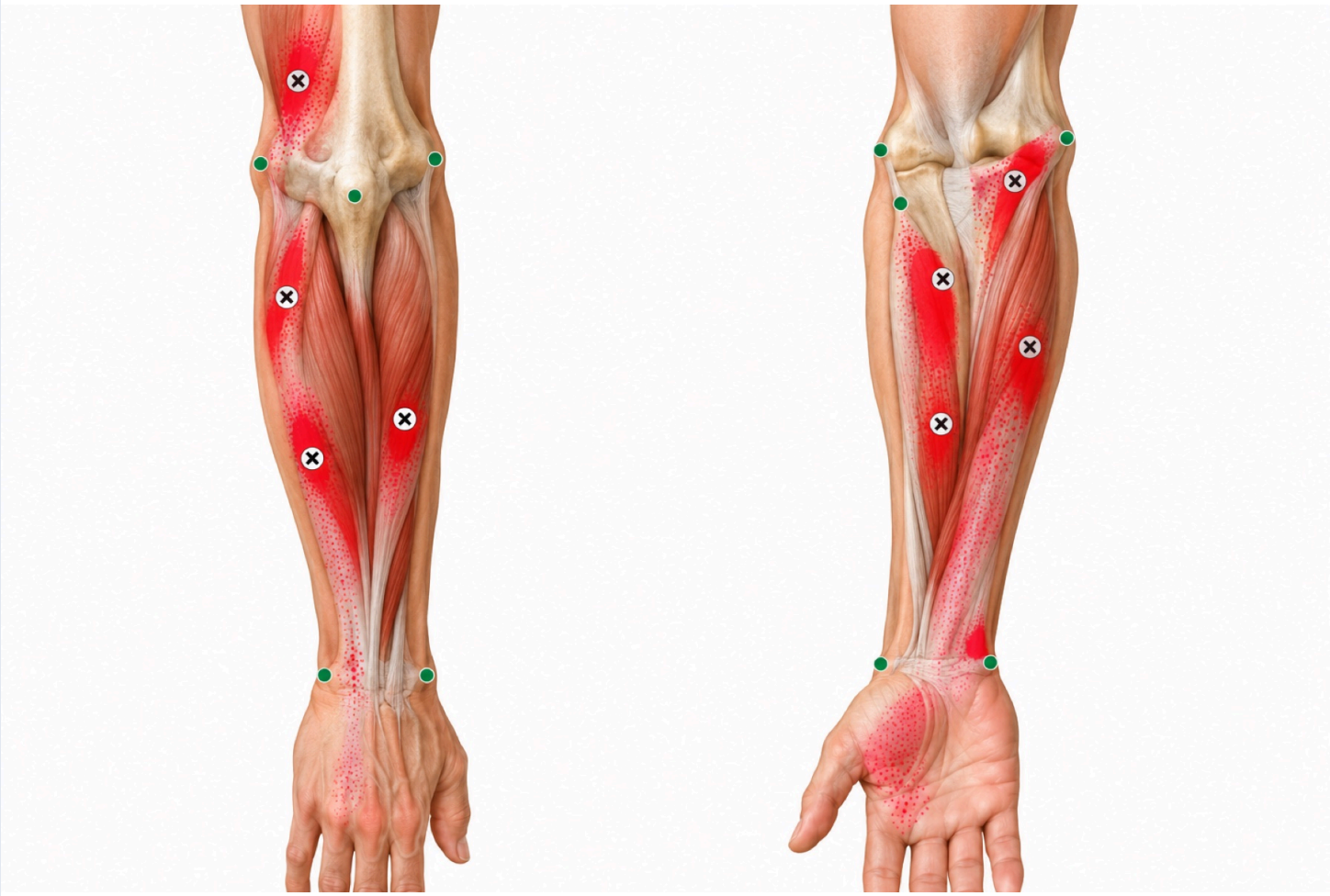


LOKALISERA

Acromion, spina scapulae, skulderbladets övre och nedre vinkel, processus coracoideus, tuberculum majus.

BENLANDMÄRKEN

ARMBÅGE OCH UNDERARM

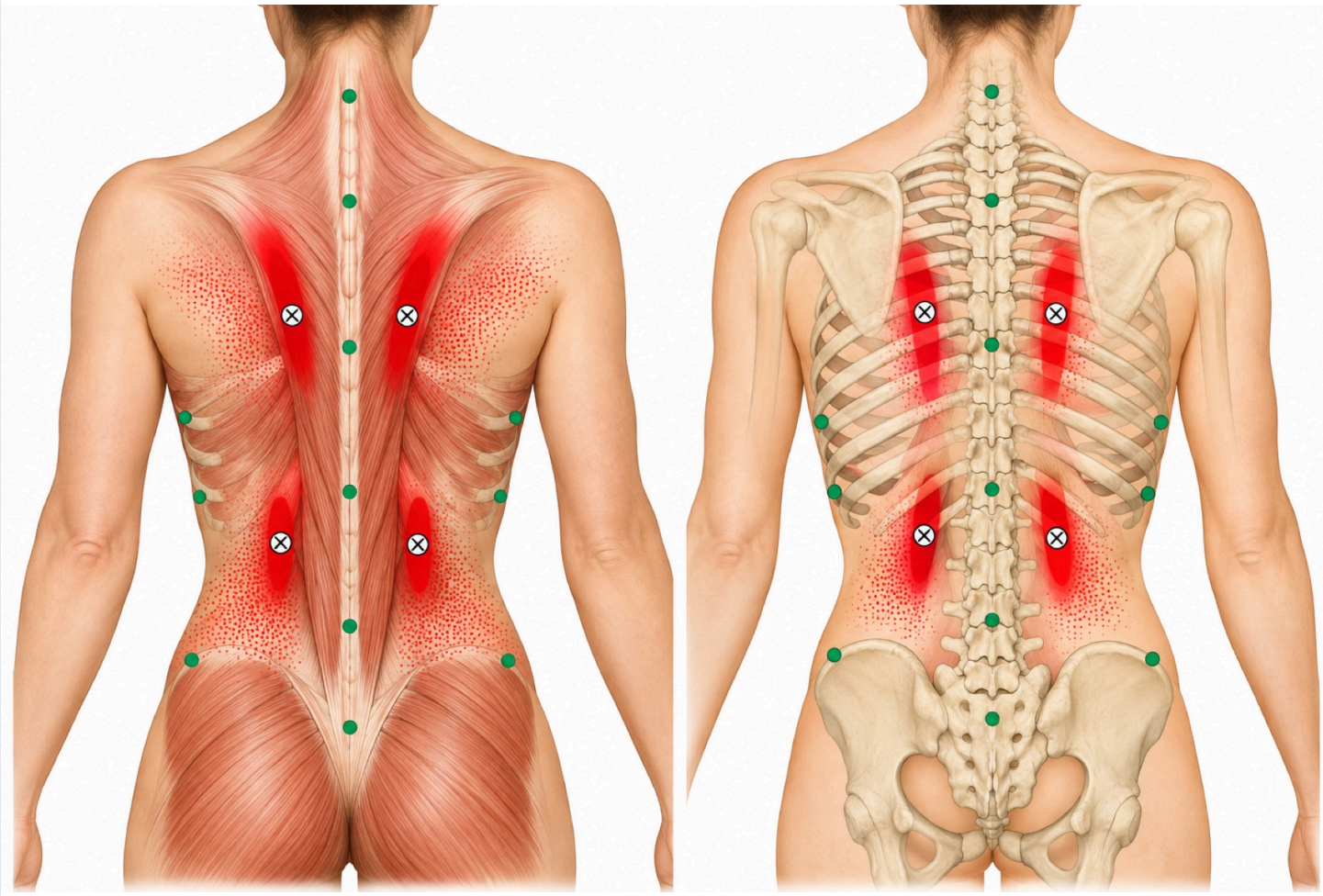


LOKALISERA

Laterala och mediala epikondylen, olecranon, caput radii, processus styloideus radii och ulnae.

BENLANDMÄRKEN

BÅL OCH RYGGRAD

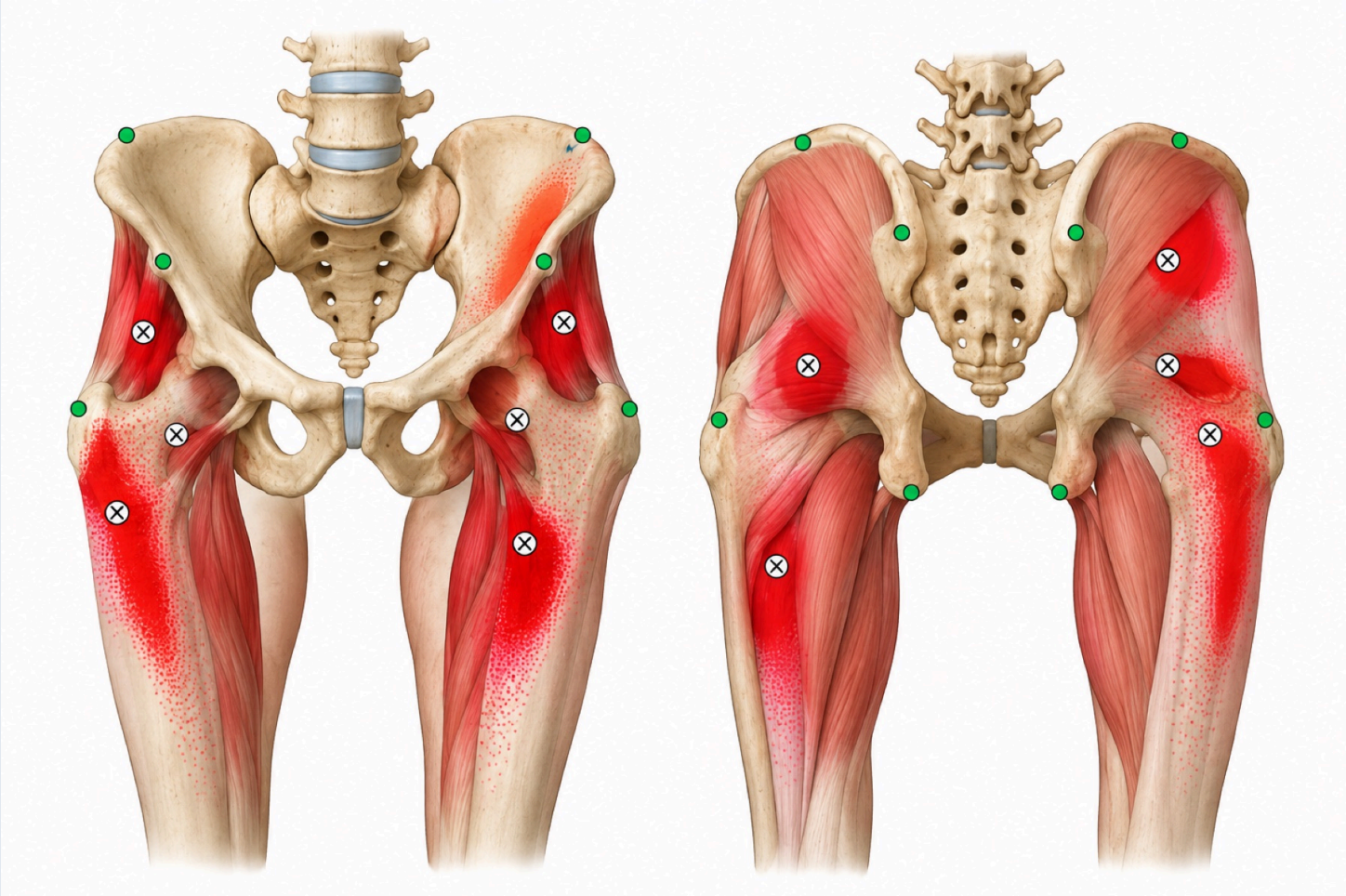


LOKALISERA

Processus spinosi, revbensvinklarna, 12:e revbenet, crista iliaca, laterala kanten av erector spinae.

BENLANDMÄRKEN

BÄCKEN OCH HÖFT



LOKALISERA

Spina iliaca anterior superior (SIAS) och posterior superior (SIPS), crista iliaca, trochanter major, tuber ischiadicum, korsbenet (sacrum).

BENLANDMÄRKEN

KNÄ, FOTLED OCH FOT



LOKALISERA

Patella, tuberositas tibiae, caput fibulae, mediala och laterala malleolen, os naviculare, basen av femte metatarsalbenet.

GREPP

PINCETTGREPP



UTFÖRANDE

Fatta muskelbuken mellan tummen och pekfingret och rulla fibrerna för att hitta det spända bandet. För ytliga muskler som går att greppa (övre trapezius, sternocleidomastoideus, pectoralis majors veck, latissimus dorsi).

GREPP

PLATT PALPATION



UTFÖRANDE

För fingertopparna tvärs över fibrerna och pressa muskeln mot det underliggande benet. För breda och djupare muskler (infraspinatus, gluteus medius, rhomboideus).

GREPP

DJUP PALPATION



UTFÖRANDE

Långsamt, gradvis tryck under utandning medan du följer patientens reaktion. För djupa muskler (iliopsoas, quadratus lumborum, piriformis).

VANLIGA MISSTAG

VAD DU SKA UNDVIKA VID PALPATION

✗ FÖR SNABBT OCH HÅRT TRYCK

✔ Muskeln spänner sig i försvar: tryck långsamt och gradvis.

✗ RÖRELSE SOM INTE GÅR TVÄRS ÖVER FIBRERNA

✔ Det spända bandet hittar du med en rörelse tvärs över fibrerna.

✗ FEL UTGÅNGSSTÄLLNING

✔ I en lätt sträckt muskel är bandet lättare att hitta; i en helt sträckt eller helt avslappnad muskel svårare.

✗ UNDERSÖKA BARA DÄR DET GÖR ONT

✔ Triggerpunkten sitter ofta någon annanstans: kontrollera kartan över refererad smärta på kortet.

✗ ATT INTE FRÅGA PATIENTEN

✔ Fråga: ”Är det här smärtan du känner igen?” – så skiljer du ut den aktiva punkten.

✗ RISKOMRÅDEN

✔ Undvik djupt tryck över halspulsådern (a. carotis), lårbensartären (a. femoralis), bukaorta och lymfkörtlar.