ΟΠΤΙΚΟΣ ΟΔΗΓΟΣ ΑΝΑΤΟΜΙΑΣ ΨΗΛΑΦΗΣΗΣ

ΜΠΟΝΟΥΣ 2



Άτλαντας Σημείων Πυροδότησης

ΜΠΟΝΟΥΣ 2

ΟΠΤΙΚΟΣ ΟΔΗΓΟΣ ΑΝΑΤΟΜΙΑΣ ΨΗΛΑΦΗΣΗΣ

Εικονογραφημένος οδηγός για τα οστικά σημεία αναφοράς, τις λαβές ψηλάφησης και τα πιο συχνά λάθη. Χρησιμοποιήστε τον μαζί με τις κάρτες του άτλαντα.

ΕΝΟΤΗΤΑ 1 · ΟΣΤΙΚΑ ΣΗΜΕΙΑ ΑΝΑΦΟΡΑΣ

Τα σημαντικότερα σημεία έξι περιοχών του σώματος, με εικόνες.

ΕΝΟΤΗΤΑ 2 · ΛΑΒΕΣ

Λαβή τσιμπίδας, επίπεδη και βαθιά ψηλάφηση.

ΕΝΟΤΗΤΑ 3 · ΣΥΧΝΑ ΛΑΘΗ

Τι να αποφεύγετε στην ψηλάφηση.

ΟΣΤΙΚΑ ΣΗΜΕΙΑ ΑΝΑΦΟΡΑΣ

ΚΕΦΑΛΗ ΚΑΙ ΑΥΧΕΝΑΣ

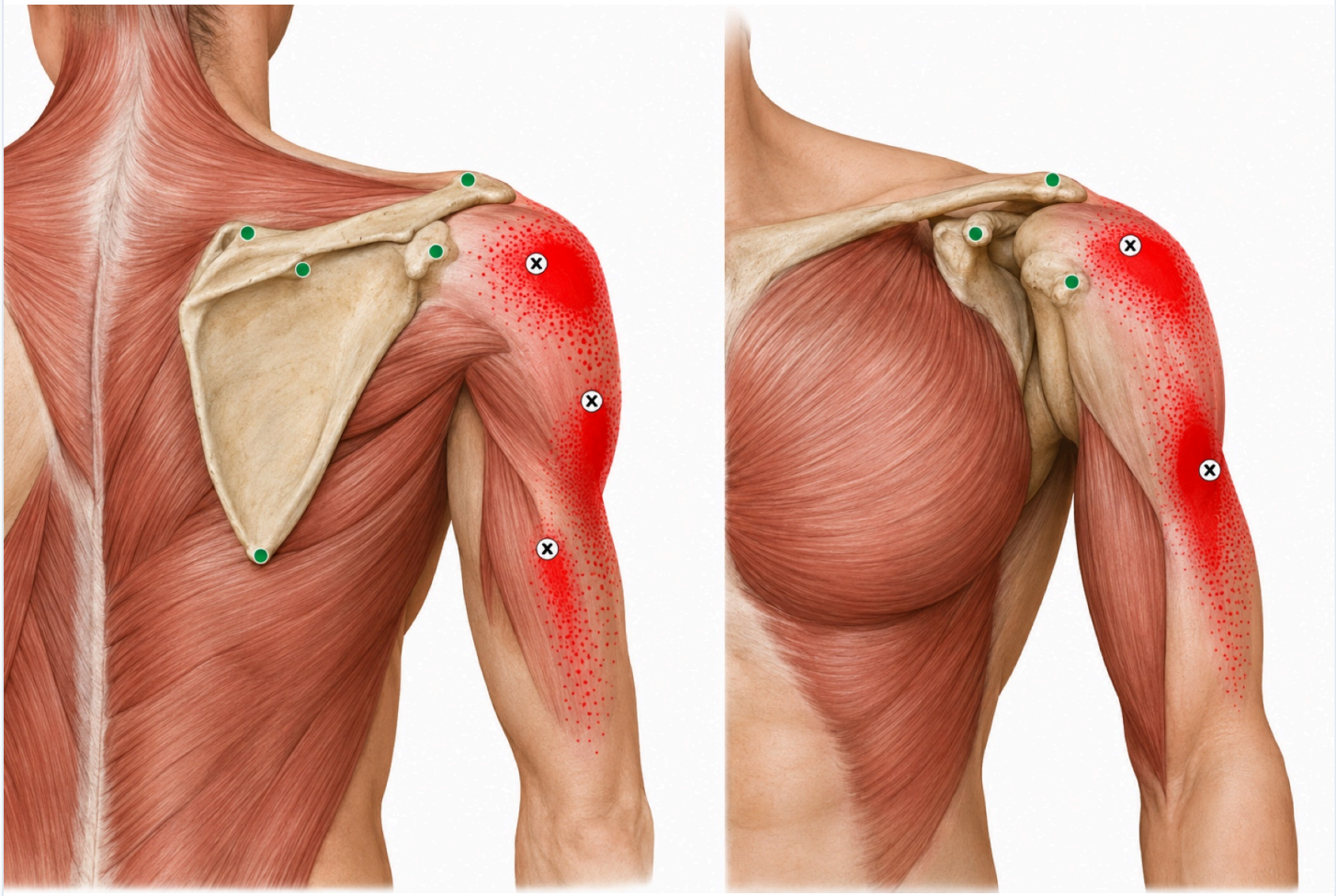


ΕΝΤΟΠΙΣΤΕ

Μαστοειδής απόφυση, έξω ινιακό όγκωμα, ακανθώδης απόφυση του Α7, κλείδα, γωνία της κάτω γνάθου.

ΟΣΤΙΚΑ ΣΗΜΕΙΑ ΑΝΑΦΟΡΑΣ

ΩΜΟΣ ΚΑΙ ΩΜΟΠΛΑΤΗ

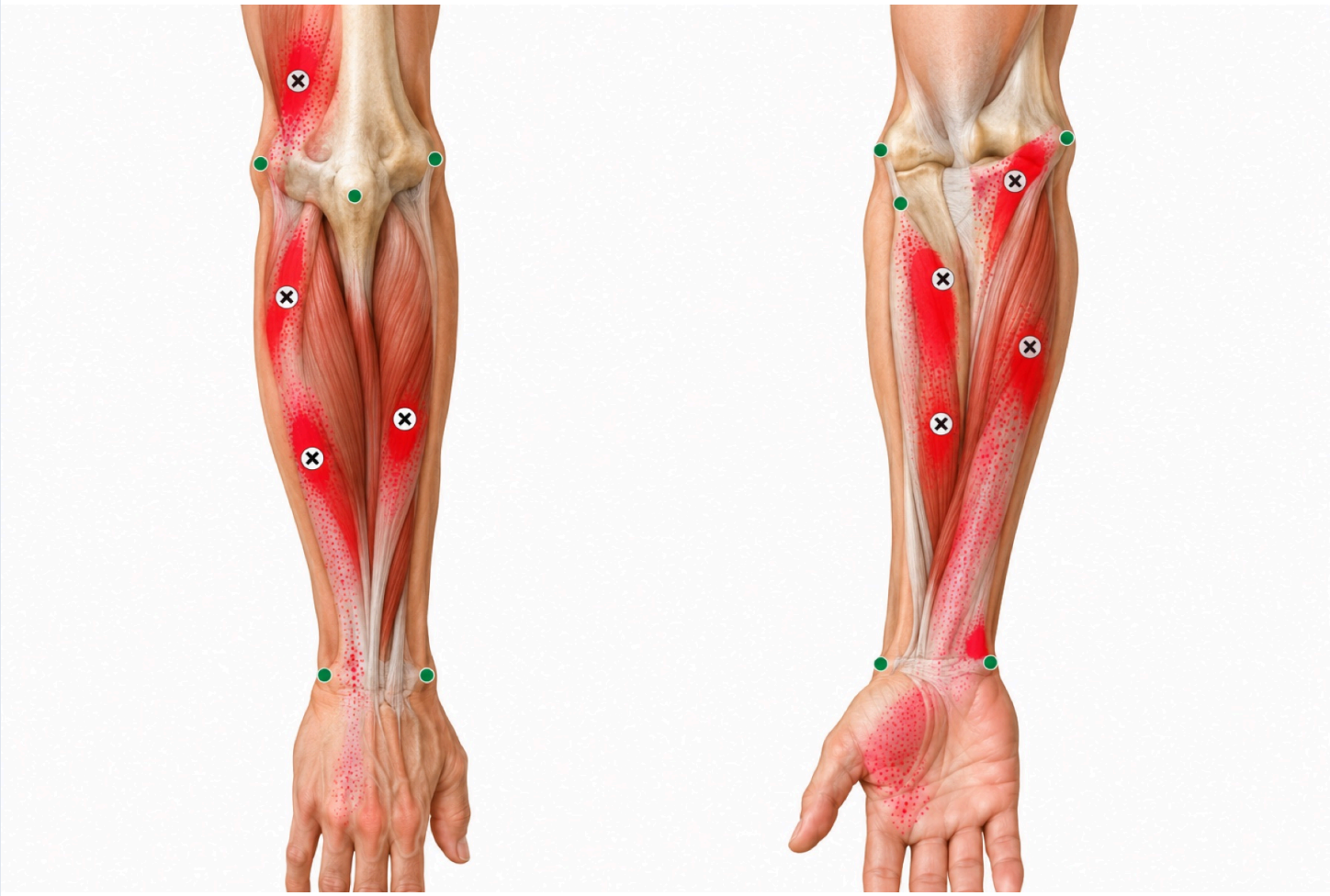


ΕΝΤΟΠΙΣΤΕ

Ακρώμιο, άκανθα της ωμοπλάτης, άνω και κάτω γωνία της ωμοπλάτης, κορακοειδής απόφυση, μείζον βραχιόνιο όγκωμα.

ΟΣΤΙΚΑ ΣΗΜΕΙΑ ΑΝΑΦΟΡΑΣ

ΑΓΚΩΝΑΣ ΚΑΙ ΑΝΤΙΒΡΑΧΙΟ

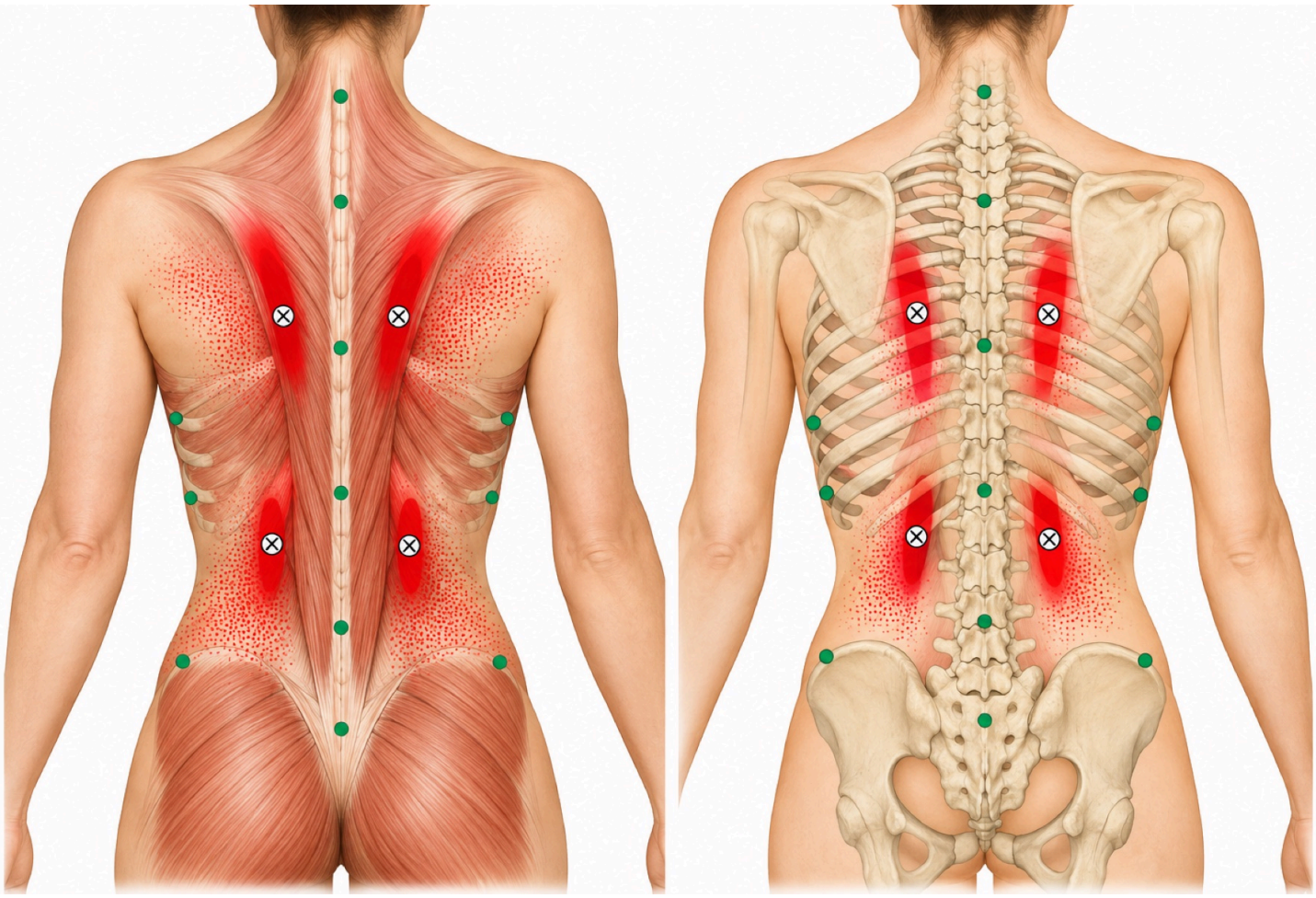


ΕΝΤΟΠΙΣΤΕ

Έξω και έσω επικόνδυλος, ωλέκρανο, κεφαλή της κερκίδας, στυλοειδείς αποφύσεις κερκίδας και ωλένης.

ΟΣΤΙΚΑ ΣΗΜΕΙΑ ΑΝΑΦΟΡΑΣ

ΚΟΡΜΟΣ ΚΑΙ ΣΠΟΝΔΥΛΙΚΗ ΣΤΗΛΗ

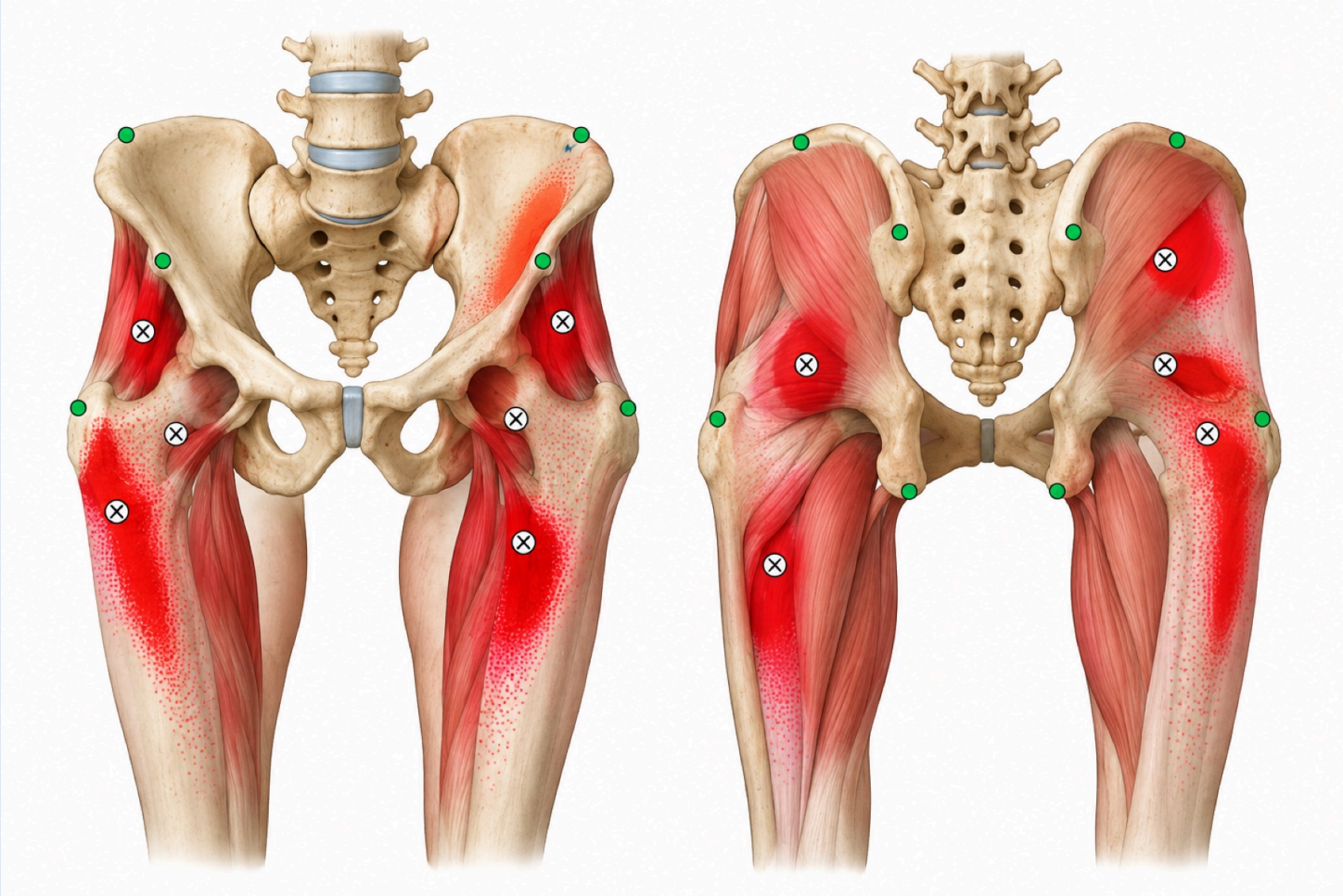


ΕΝΤΟΠΙΣΤΕ

Ακανθώδεις αποφύσεις, γωνίες των πλευρών, 12η πλευρά, λαγόνια ακρολοφία, χείλος του ορθωτήρα του κορμού.

ΟΣΤΙΚΑ ΣΗΜΕΙΑ ΑΝΑΦΟΡΑΣ

ΛΕΚΑΝΗ ΚΑΙ ΙΣΧΙΟ



ΕΝΤΟΠΙΣΤΕ

Πρόσθια άνω και οπίσθια άνω λαγόνια άκανθα, λαγόνια ακρολοφία, μείζων τροχαντήρας, ισχιακό κύρτωμα, ιερό οστό.

ΟΣΤΙΚΑ ΣΗΜΕΙΑ ΑΝΑΦΟΡΑΣ

ΓΟΝΑΤΟ, ΠΟΔΟΚΝΗΜΙΚΗ ΚΑΙ ΠΟΔΙ



ΕΝΤΟΠΙΣΤΕ

Επιγονατίδα, κνημιαίο κύρτωμα, κεφαλή της περόνης, έσω και έξω σφυρό, σκαφοειδές, βάση του 5ου μεταταρσίου.

ΛΑΒΕΣ

ΛΑΒΗ ΤΣΙΜΠΙΔΑΣ



ΤΡΟΠΟΣ ΕΦΑΡΜΟΓΗΣ

Πιάστε τη γαστέρα του μυός ανάμεσα σε αντίχειρα και δείκτη και κυλήστε τις ίνες για να βρείτε την ταινία τάσης. Σε επιπολής μύες που πιάνονται (άνω τραπεζοειδής, στερνοκλειδομαστοειδής, πτυχή του μείζονος θωρακικού, πλατύς ραχιαίος).

ΛΑΒΕΣ

ΕΠΙΠΕΔΗ ΨΗΛΑΦΗΣΗ



ΤΡΟΠΟΣ ΕΦΑΡΜΟΓΗΣ

Σύρετε τις άκρες των δαχτύλων κάθετα στις ίνες και πιέστε τον μυ προς το οστικό υπόστρωμα. Σε πλατείς και βαθύτερους μύες (υπακάνθιος, μέσος γλουτιαίος, ρομβοειδείς).

ΛΑΒΕΣ

ΒΑΘΙΑ ΨΗΛΑΦΗΣΗ



ΤΡΟΠΟΣ ΕΦΑΡΜΟΓΗΣ

Αργή, σταδιακή πίεση στην εκπνοή, παρακολουθώντας την αντίδραση του ασθενούς. Σε βαθιούς μύες (λαγονοψοΐτης, τετράγωνος οσφυϊκός, απιοειδής).

ΣΥΧΝΑ ΛΑΘΗ

ΤΙ ΝΑ ΑΠΟΦΕΥΓΕΤΕ ΣΤΗΝ ΨΗΛΑΦΗΣΗ

✗ ΠΟΛΥ ΓΡΗΓΟΡΗ ΚΑΙ ΔΥΝΑΤΗ ΠΙΕΣΗ

✔ Ο μυς σφίγγεται αμυντικά: πιέστε αργά και σταδιακά.

✗ ΚΙΝΗΣΗ ΟΧΙ ΚΑΘΕΤΑ ΣΤΙΣ ΙΝΕΣ

✔ Την ταινία τάσης τη βρίσκετε με κίνηση κάθετα στις ίνες.

✗ ΛΑΘΟΣ ΑΡΧΙΚΗ ΘΕΣΗ

✔ Σε ελαφρά τεντωμένο μυ η ταινία βρίσκεται πιο εύκολα· σε πλήρως τεντωμένο ή πλήρως χαλαρό πιο δύσκολα.

✗ ΕΞΕΤΑΣΗ ΜΟΝΟ ΕΚΕΙ ΠΟΥ ΠΟΝΑΕΙ

✔ Το σημείο πυροδότησης βρίσκεται συχνά αλλού: ελέγξτε τον χάρτη αντανακλώμενου πόνου στην κάρτα.

✗ ΔΕΝ ΡΩΤΑΤΕ ΤΟΝ ΑΣΘΕΝΗ

✔ Ρωτήστε: «Είναι αυτός ο πόνος που γνωρίζετε;» – έτσι ξεχωρίζετε το ενεργό σημείο.

✗ ΠΕΡΙΟΧΕΣ ΚΙΝΔΥΝΟΥ

✔ Αποφύγετε τη βαθιά πίεση πάνω από καρωτίδα, μηριαία αρτηρία, κοιλιακή αορτή και λεμφαδένες.