VIZUÁLNÍ PRŮVODCE PALPAČNÍ ANATOMIÍ

BONUS 2



Atlas spoušťových bodů

BONUS 2

VIZUÁLNÍ PRŮVODCE PALPAČNÍ ANATOMIÍ

Ilustrovaný průvodce kostními orientačními body, palpačními úchopy a nejčastějšími chybami. Používejte ho spolu s kartami atlasu.

ČÁST 1 · KOSTNÍ ORIENTAČNÍ BODY

Nejdůležitější body šesti tělesných oblastí s ilustrací.

ČÁST 2 · ÚCHOPY

Klešťový úchop, plošná a hluboká palpace.

ČÁST 3 · ČASTÉ CHYBY

Čemu se při palpaci vyhnout.

KOSTNÍ ORIENTAČNÍ BODY

HLAVA A KRK

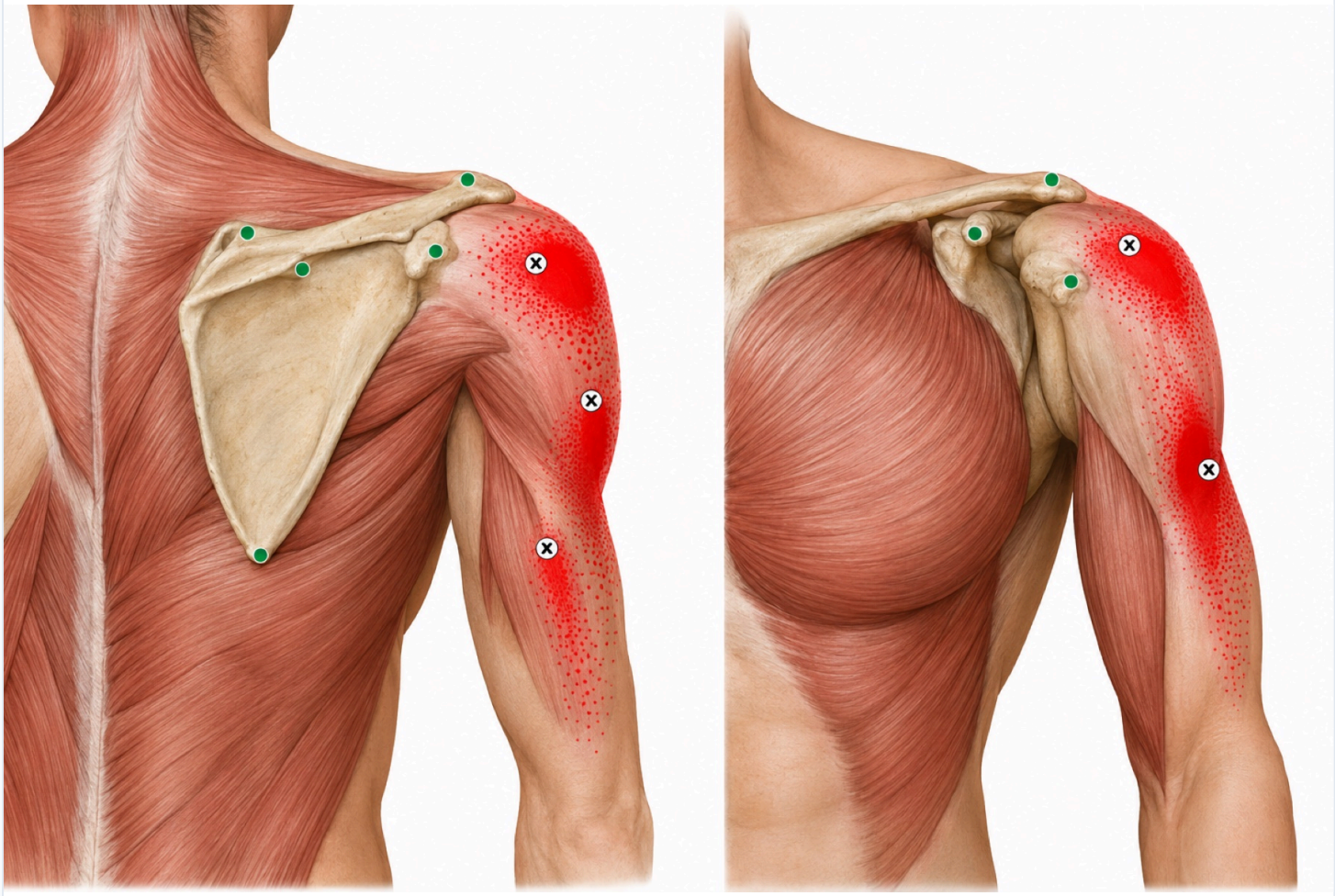


NAJDĚTE

Processus mastoideus, protuberantia occipitalis externa, trnový výběžek C7, klíční kost, úhel dolní čelisti.

KOSTNÍ ORIENTAČNÍ BODY

RAMENO A LOPATKA

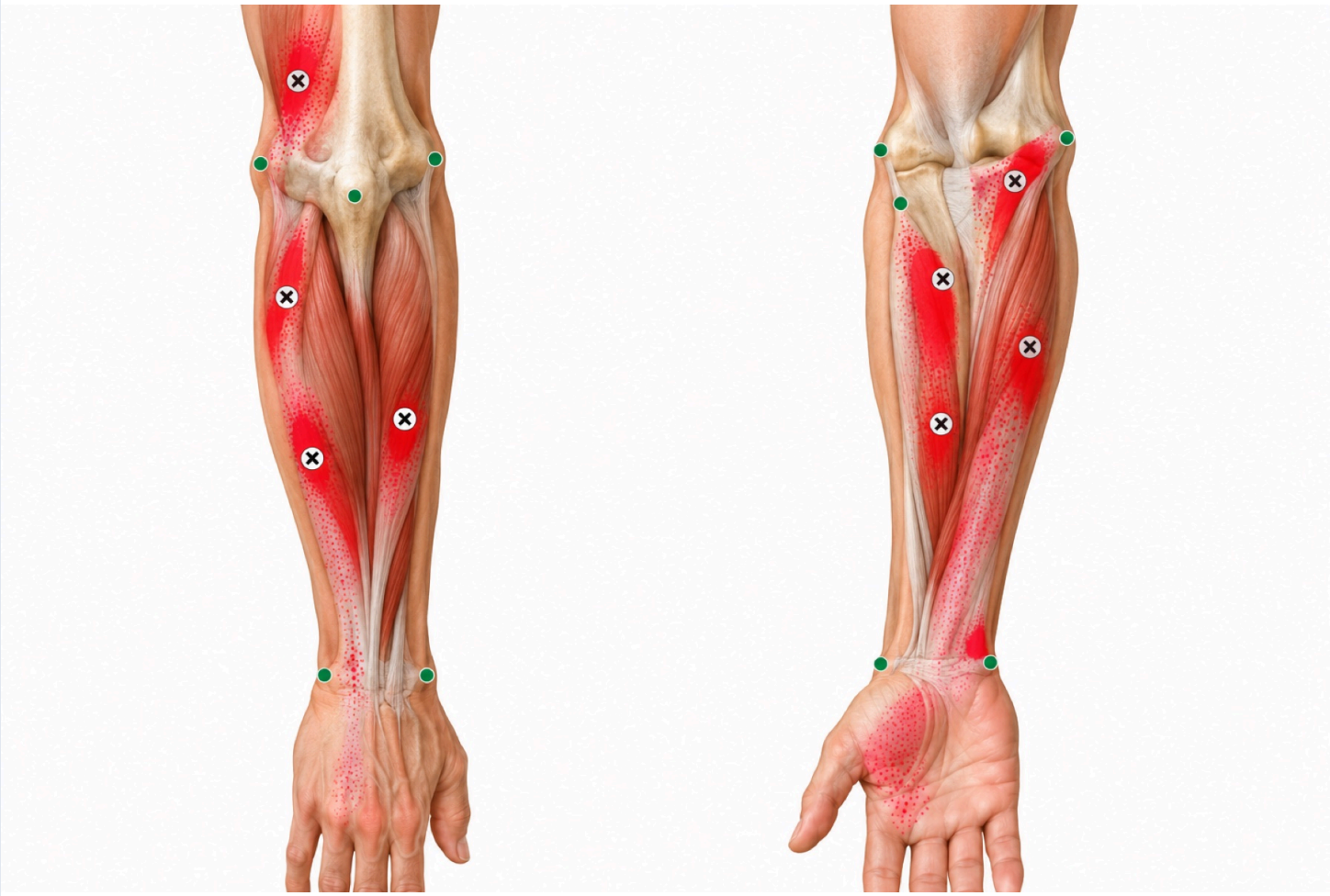


NAJDĚTE

Akromion, spina scapulae, horní a dolní úhel lopatky, processus coracoideus, tuberculum majus.

KOSTNÍ ORIENTAČNÍ BODY

LOKET A PŘEDLOKTÍ

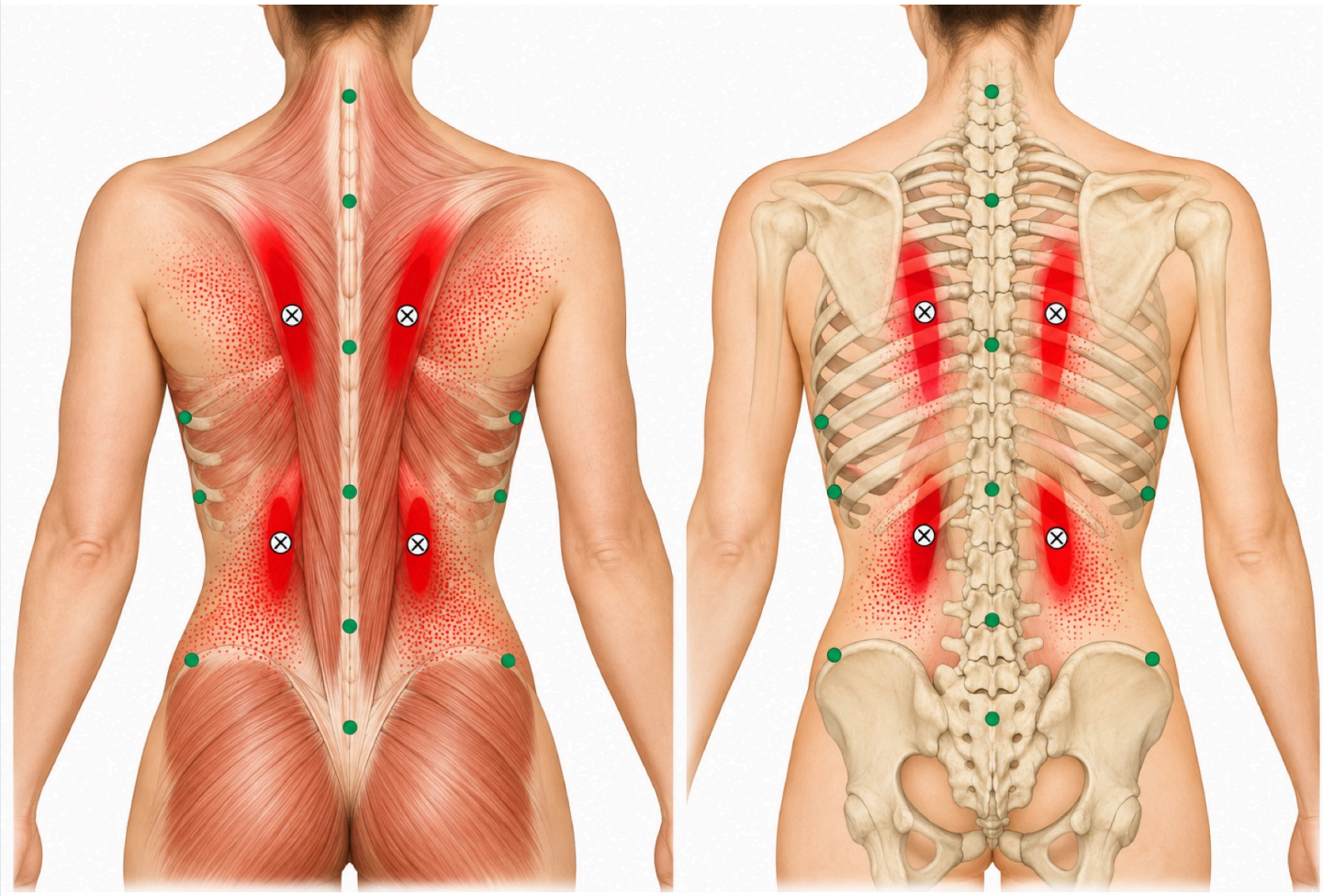


NAJDĚTE

Epicondylus lateralis a medialis, olecranon, caput radii, processus styloideus radii et ulnae.

KOSTNÍ ORIENTAČNÍ BODY

TRUP A PÁTEŘ

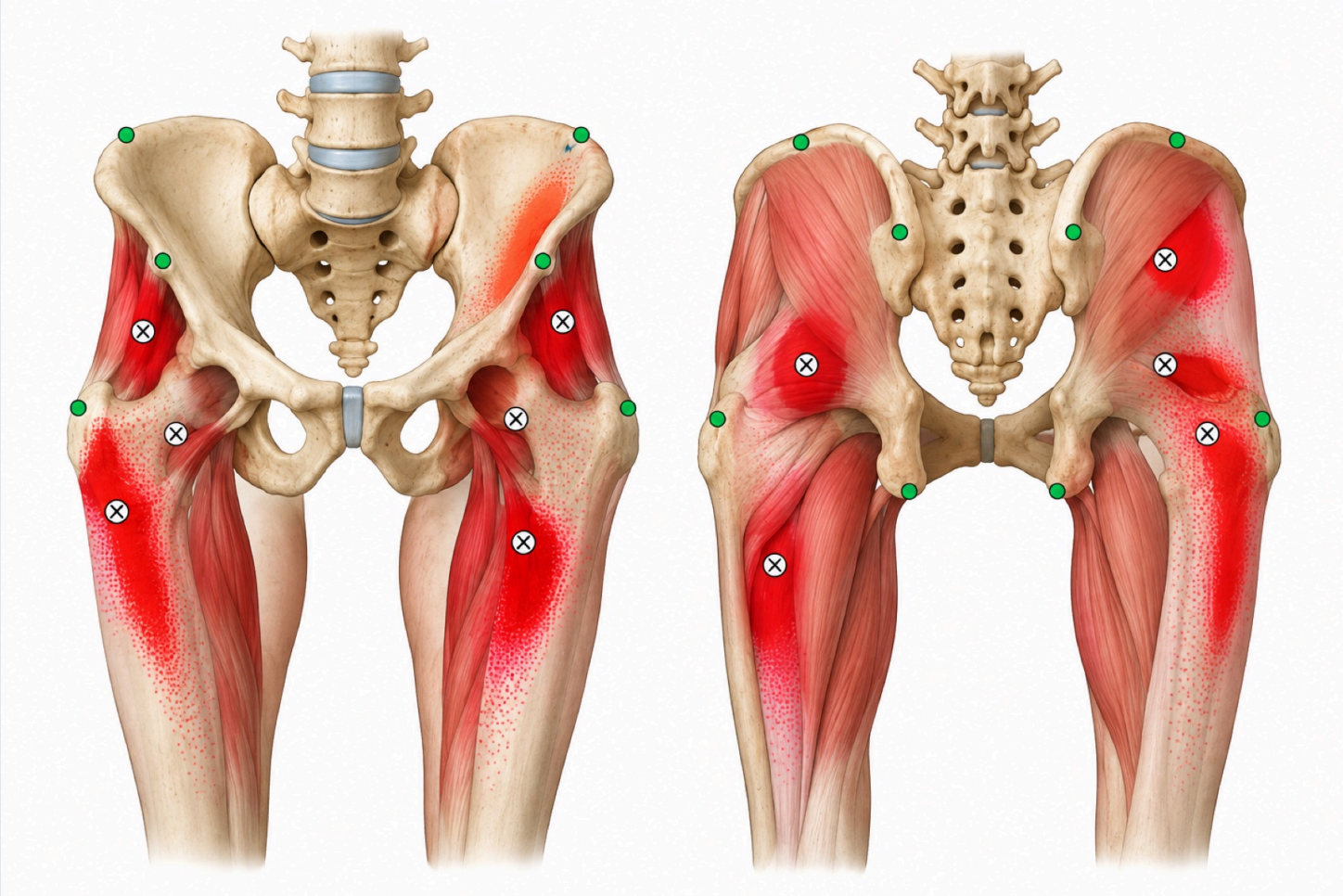


NAJDĚTE

Trnové výběžky, žeberní úhly, 12. žebro, crista iliaca, okraj vzpřimovačů páteře.

KOSTNÍ ORIENTAČNÍ BODY

PÁNEV A KYČEL



NAJDĚTE

SIAS, SIPS, crista iliaca, trochanter major, tuber ischiadicum, os sacrum.

KOSTNÍ ORIENTAČNÍ BODY

KOLENO, KOTNÍK A NOHA



NAJDĚTE

Patella, tuberositas tibiae, caput fibulae, malleolus medialis a lateralis, os naviculare, báze V. nártní kosti.

ÚCHOPY

KLEŠŤOVÝ ÚCHOP



POSTUP

Uchopte bříško svalu mezi palec a ukazovák a válejte vlákna, abyste našli napjatý pruh. U povrchových, uchopitelných svalů (horní trapezius, SCM, řasa pectoralis major, latissimus).

ÚCHOPY

PLOŠNÁ PALPACE



POSTUP

Bříšky prstů klouzejte kolmo na vlákna a tiskněte sval proti kostěnému podkladu. U plochých, hlubších svalů (infraspinatus, gluteus medius, rhomboidní svaly).

ÚCHOPY

HLUBOKÁ PALPACE



POSTUP

Pomalý, postupný tlak při výdechu se sledováním zpětné vazby pacienta. U hlubokých svalů (iliopsoas, quadratus lumborum, piriformis).

ČASTÉ CHYBY

ČEMU SE PŘI PALPACI VYHNOUT

✗ PŘÍLIŠ RYCHLÝ A SILNÝ TLAK

✔ Sval se obranně stáhne: tlačte pomalu a postupně.

✗ POHYB NENÍ KOLMO NA VLÁKNA

✔ Napjatý pruh najdete pohybem kolmým na vlákna.

✗ ŠPATNÁ VÝCHOZÍ POLOHA

✔ V mírně protaženém svalu se pruh hledá snáze; v plném protažení nebo uvolnění hůře.

✗ VYŠETŘUJETE JEN MÍSTO BOLESTI

✔ Spoušťový bod bývá často jinde: podívejte se na mapu přenesené bolesti na kartě.

✗ NEPTÁTE SE PACIENTA

✔ Zeptejte se: „Je to ta bolest, kterou znáte?“ – tak odlišíte aktivní bod.

✗ RIZIKOVÉ OBLASTI

✔ Vyhněte se hlubokému tlaku nad a. carotis, a. femoralis, břišní aortou a míznými uzlinami.