ATLAS SPOUŠŤOVÝCH BODŮ · VÝUKOVÝ PLAKÁT

BOLEST HLAVY Z KRKU



ZAPOJENÉ SVALY

Trapezius – horní vlákna · SCM · Suboccipitalis

PROČ JE TO DŮLEŽITÉ?

Část bolestí hlavy se přenáší ze svalů krku a ramen.

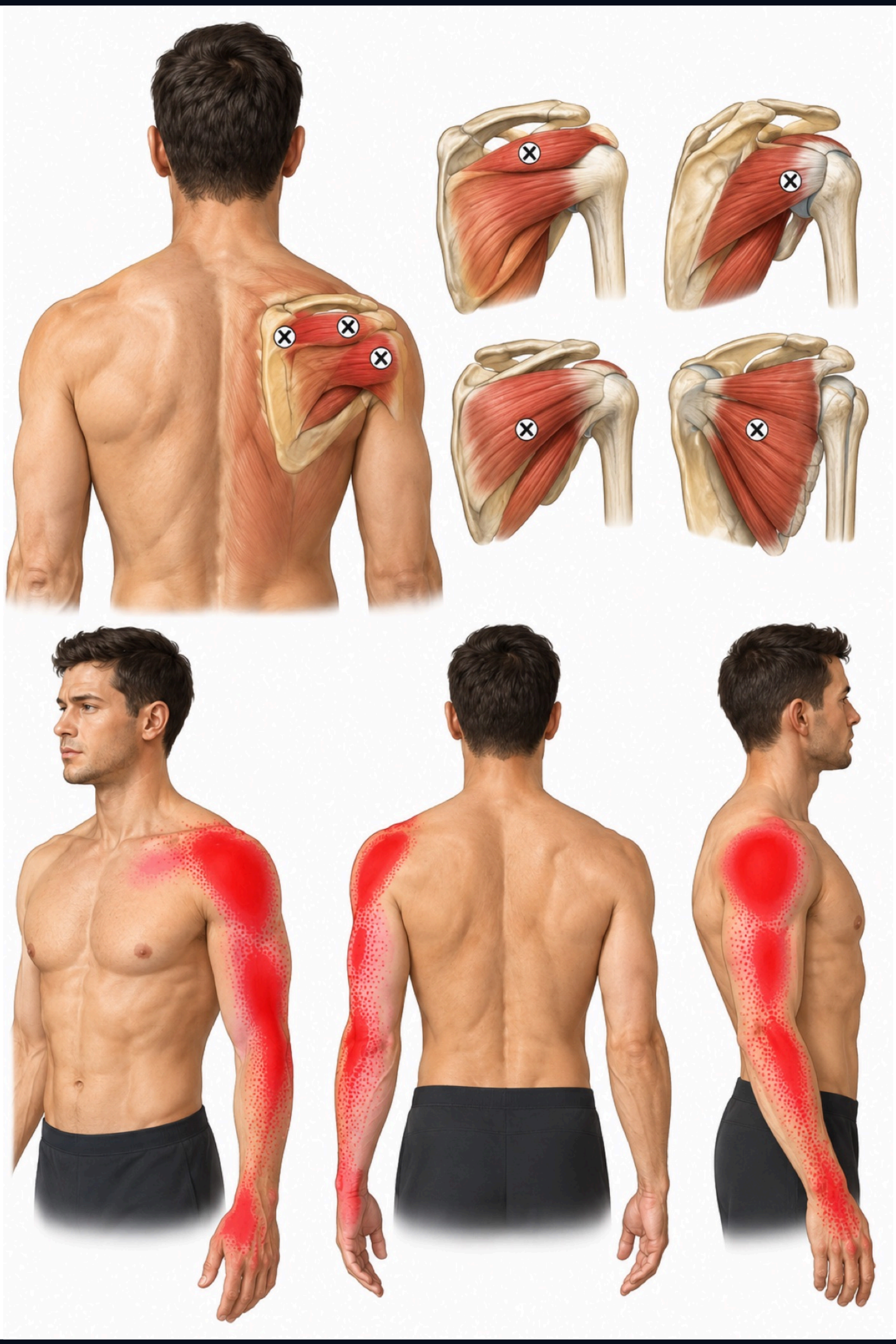
ZNAČENÍ

X = spoušťový bod · sytě červená = hlavní zóna bolesti · světle červená = rozšířená zóna

Výuková ilustrace. Nenahrazuje lékařskou diagnózu.

ATLAS SPOUŠŤOVÝCH BODŮ · VÝUKOVÝ PLAKÁT

ZDROJE BOLESTI RAMENE



ZAPOJENÉ SVALY

Infraspinatus · Supraspinatus · Subscapularis

PROČ JE TO DŮLEŽITÉ?

Bolest pociťovaná v přední části ramene často vychází ze svalů lopatky.

ZNAČENÍ

X = spoušťový bod · sytě červená = hlavní zóna bolesti · světle červená = rozšířená zóna

Výuková ilustrace. Nenahrazuje lékařskou diagnózu.

ATLAS SPOUŠŤOVÝCH BODŮ · VÝUKOVÝ PLAKÁT

BOLEST V PAŽI A RUCE



ZAPOJENÉ SVALY

Scaleni · Pectoralis minor · Extenzory předloktí

PROČ JE TO DŮLEŽITÉ?

Bolest pociťovaná v paži může vycházet i ze svalů krku a hrudníku.

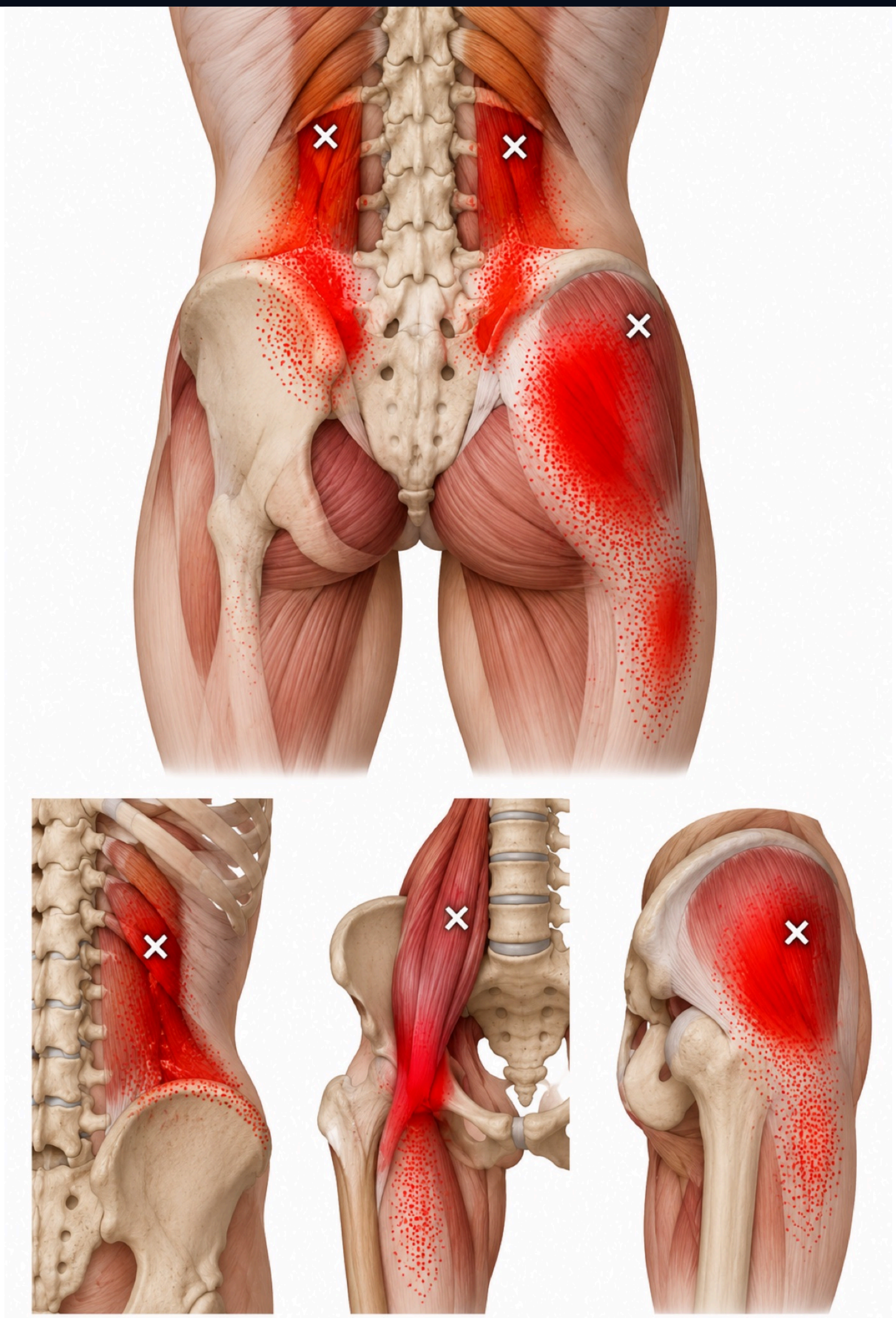
ZNAČENÍ

X = spoušťový bod · sytě červená = hlavní zóna bolesti · světle červená = rozšířená zóna

Výuková ilustrace. Nenahrazuje lékařskou diagnózu.

ATLAS SPOUŠŤOVÝCH BODŮ · VÝUKOVÝ PLAKÁT

BOLEST KŘÍŽE



ZAPOJENÉ SVALY

Quadratus lumborum · Iliopsoas · Gluteus medius

PROČ JE TO DŮLEŽITÉ?

Nejčastější svalové zdroje bolesti kříže.

ZNAČENÍ

X = spoušťový bod · sytě červená = hlavní zóna bolesti · světle červená = rozšířená zóna

Výuková ilustrace. Nenahrazuje lékařskou diagnózu.

ATLAS SPOUŠŤOVÝCH BODŮ · VÝUKOVÝ PLAKÁT

BOLEST PODOBNÁ ISCHIASU



ZAPOJENÉ SVALY

Gluteus minimus · Piriformis

PROČ JE TO DŮLEŽITÉ?

Ne každá bolest vystřelující do nohy má původ v nervovém kořeni.

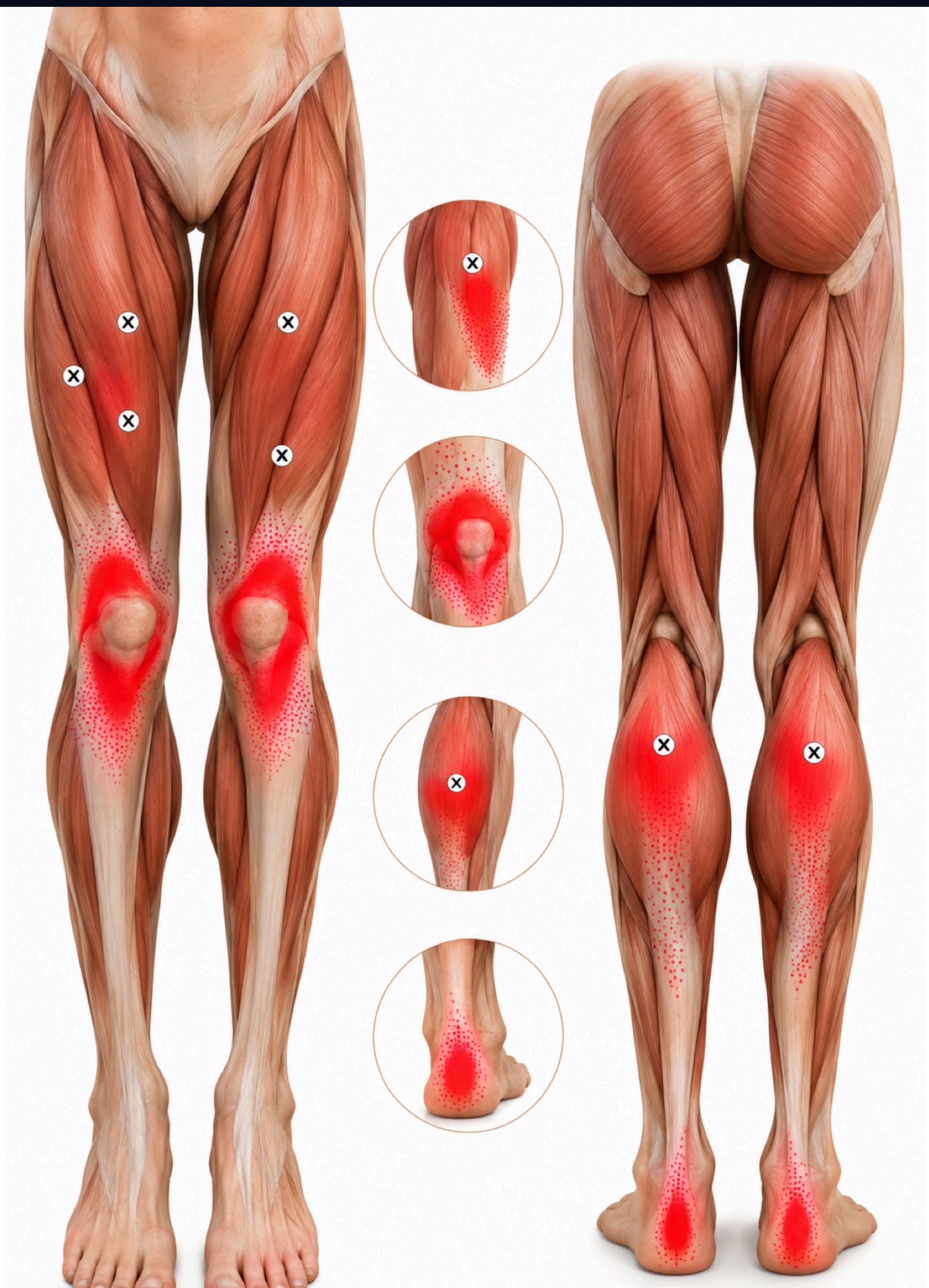
ZNAČENÍ

X = spoušťový bod · sytě červená = hlavní zóna bolesti · světle červená = rozšířená zóna

Výuková ilustrace. Nenahrazuje lékařskou diagnózu.

ATLAS SPOUŠŤOVÝCH BODŮ · VÝUKOVÝ PLAKÁT

BOLEST KOLENA A PATY



ZAPOJENÉ SVALY

Quadriceps · Gastrocnemius · Soleus

PROČ JE TO DŮLEŽITÉ?

Bolest kolena a paty může vycházet i ze svalů stehna a lýtka.

ZNAČENÍ

X = spoušťový bod · sytě červená = hlavní zóna bolesti · světle červená = rozšířená zóna

Výuková ilustrace. Nenahrazuje lékařskou diagnózu.