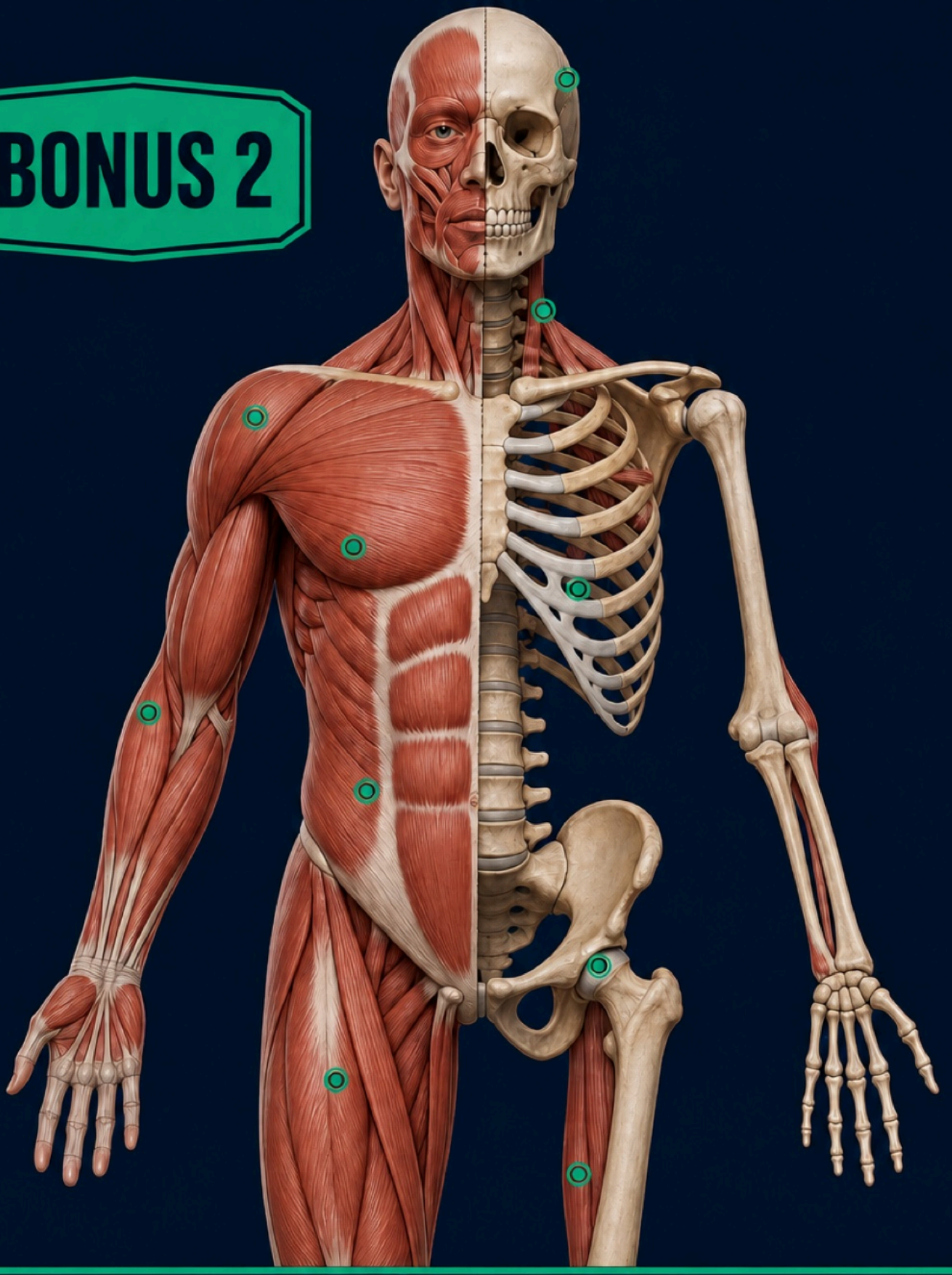
PALPASYON ANATOMİSİ GÖRSEL REHBERİ

BONUS 2



Tetik Nokta Atlası

BONUS 2

PALPASYON ANATOMİSİ GÖRSEL REHBERİ

Kemik referans noktaları, palpasyon tutuşları ve en sık hatalar üzerine resimli rehber. Atlas kartlarıyla birlikte kullanın.

BÖLÜM 1 · KEMİK REFERANS NOKTALARI

Altı vücut bölgesinin en önemli noktaları, resimli.

BÖLÜM 2 · TUTUŞLAR

Pens tutuş, düz ve derin palpasyon.

BÖLÜM 3 · SIK YAPILAN HATALAR

Palpasyonda nelerden kaçınmalı.

KEMİK REFERANS NOKTALARI

BAŞ VE BOYUN

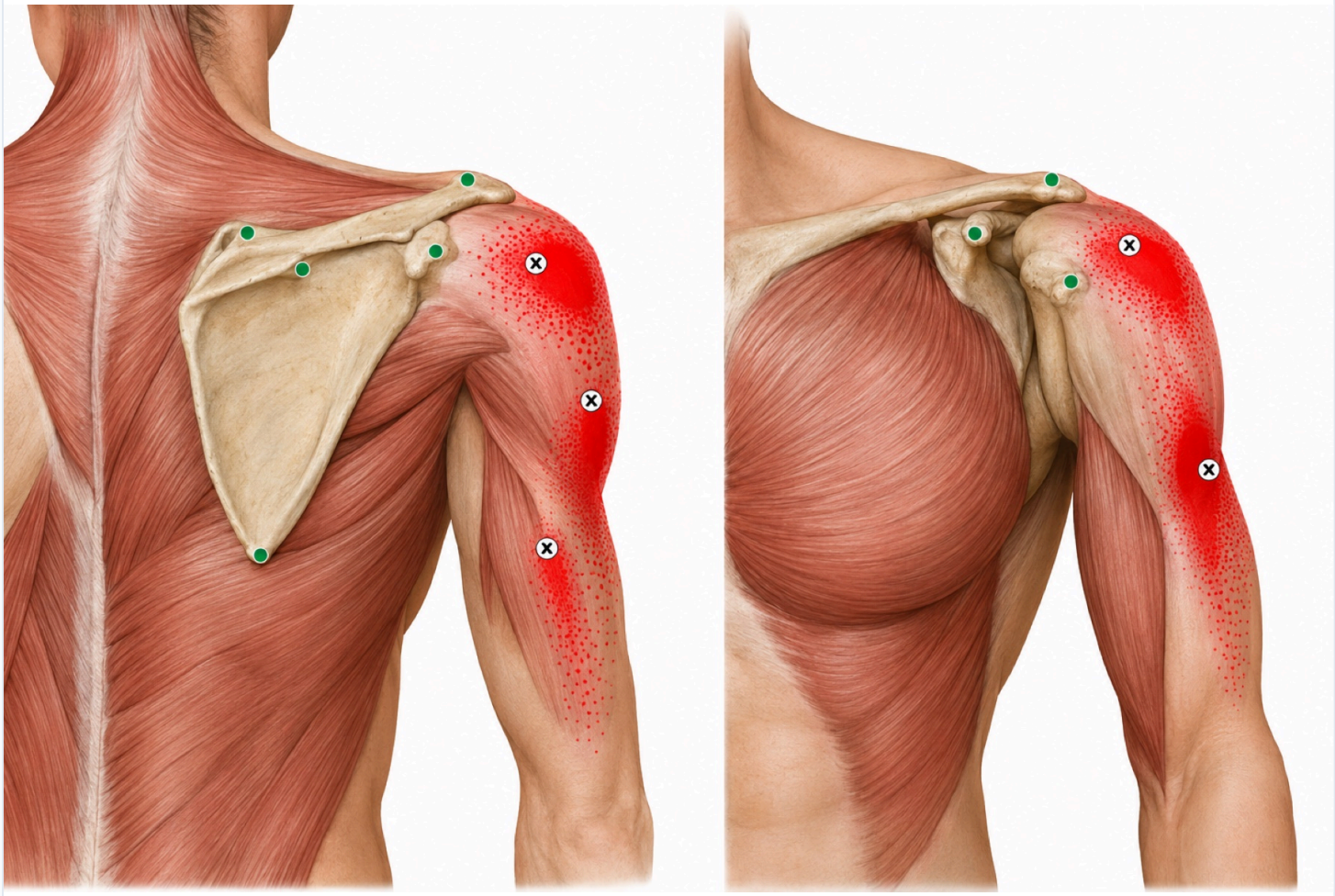


BULUN

Processus mastoideus, protuberantia occipitalis externa, C7 processus spinosusu, klavikula, mandibula açısı.

KEMİK REFERANS NOKTALARI

OMUZ VE SKAPULA

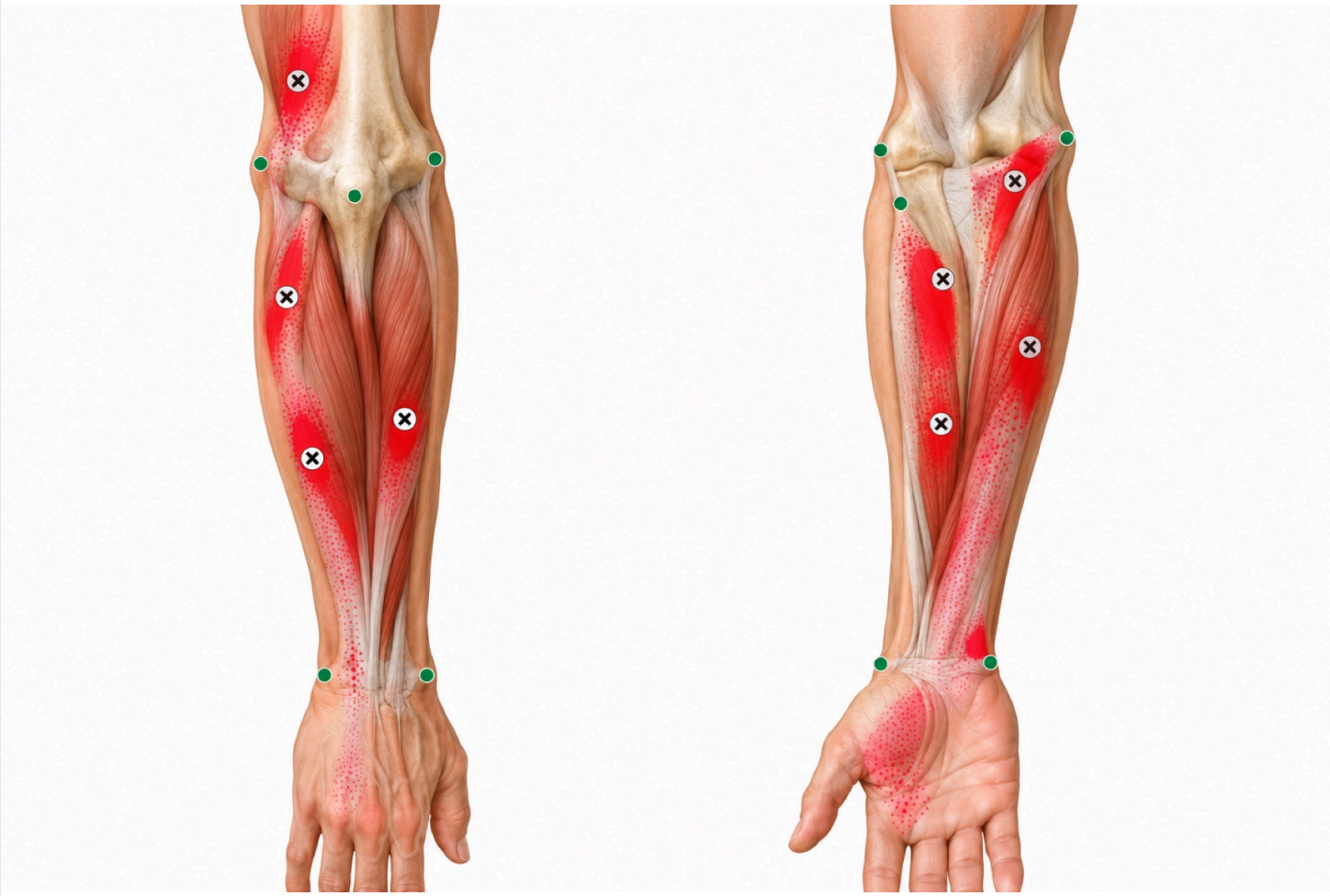


BULUN

Akromiyon, spina scapulae, skapulanın üst ve alt açısı, processus coracoideus, tuberculum majus.

KEMİK REFERANS NOKTALARI

DİRSEK VE ÖN KOL

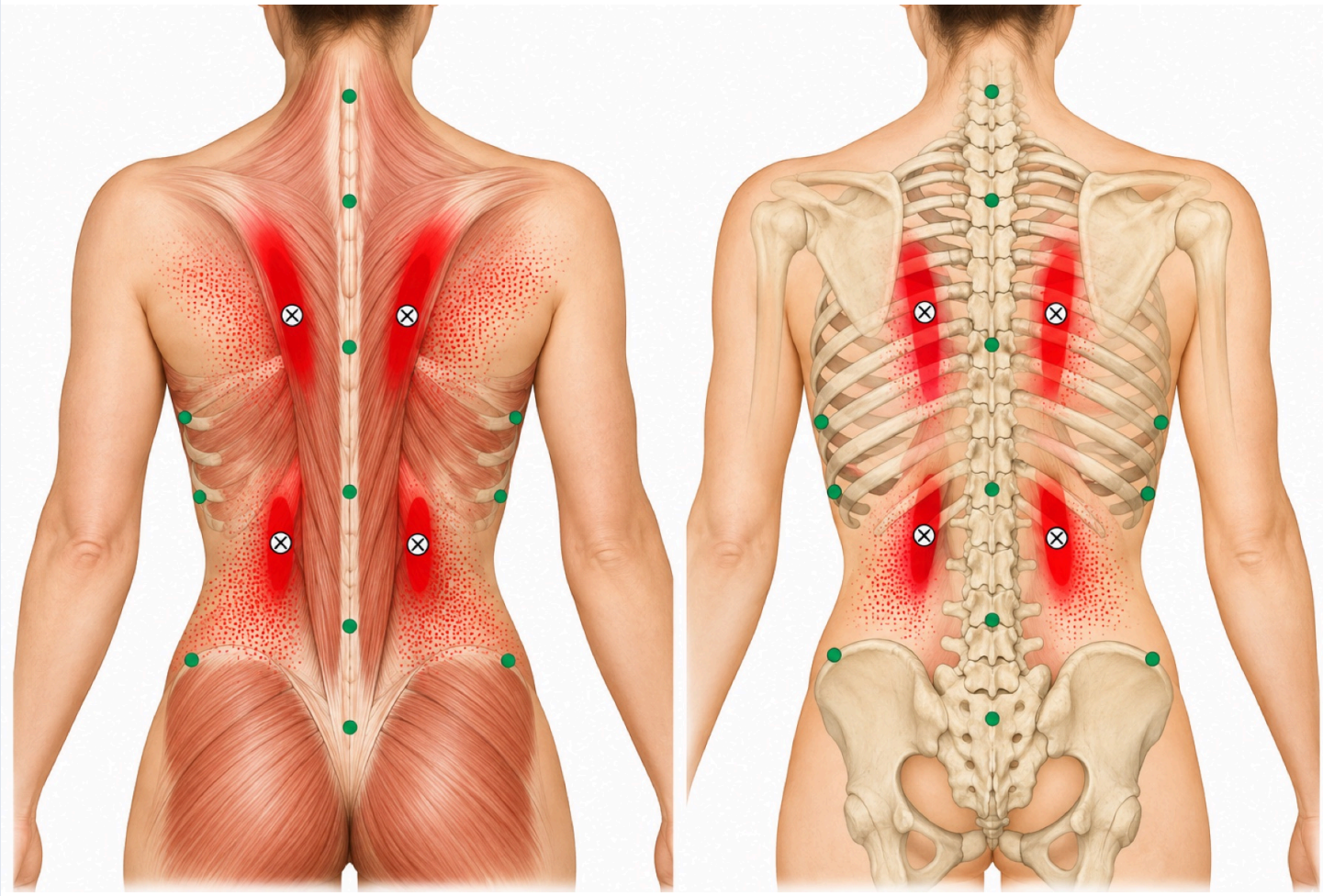


BULUN

Lateral ve medial epikondil, olekranon, radius başı, radius ve ulnanın processus styloideusları.

KEMİK REFERANS NOKTALARI

GÖVDE VE OMURGA

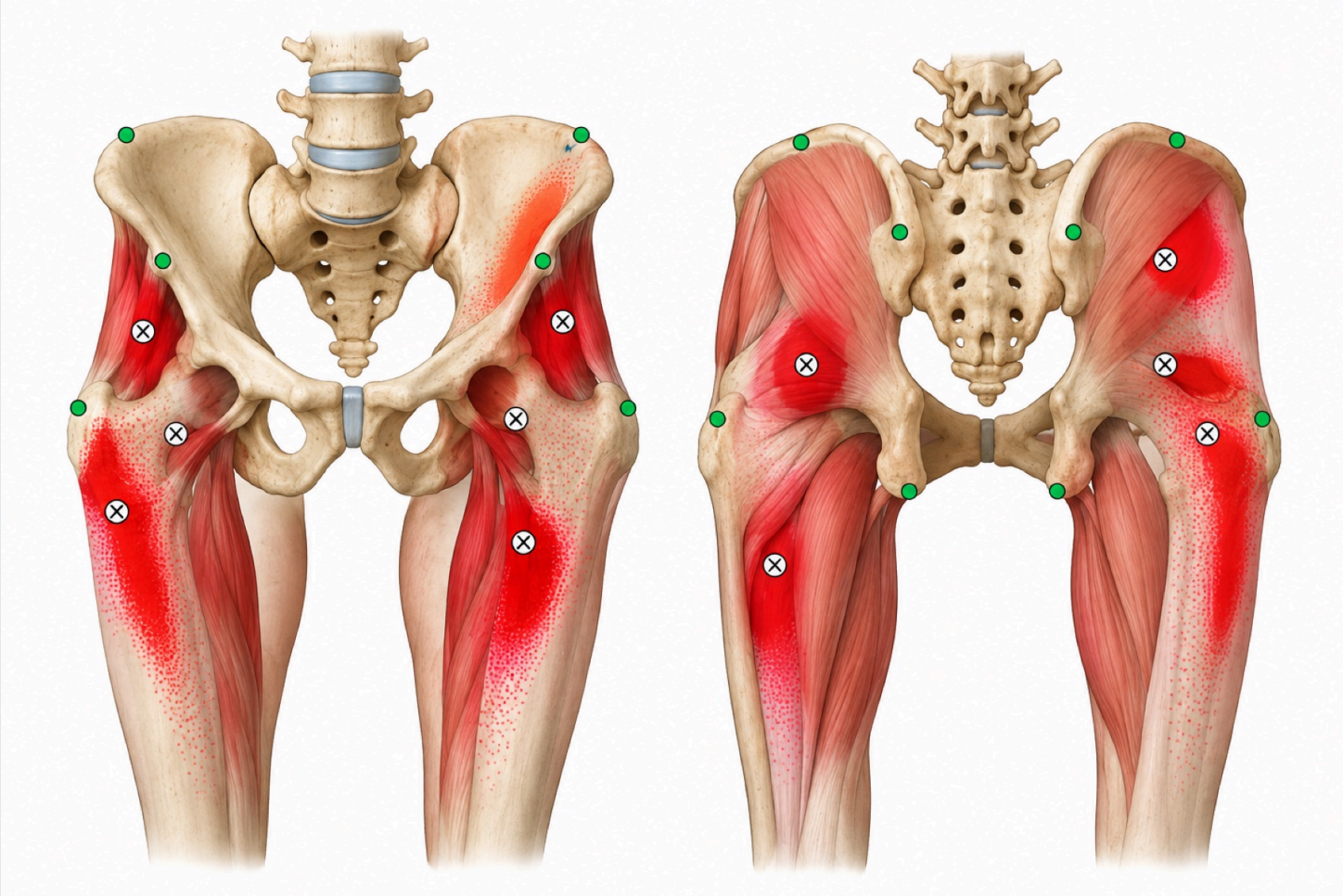


BULUN

Processus spinosuslar, kaburga açıları, 12. kaburga, crista iliaca, erector spinaenin kenarı.

KEMİK REFERANS NOKTALARI

PELVİS VE KALÇA



BULUN

SIAS, SIPS, crista iliaca, trokanter major, tuber ischiadicum, sakrum.

KEMİK REFERANS NOKTALARI

DİZ, AYAK BİLEĞİ VE AYAK



BULUN

Patella, tuberositas tibiae, fibula başı, medial ve lateral malleol, os naviculare, V. metatars tabanı.

TUTUŞLAR

PENS TUTUŞ



UYGULAMA ŞEKLİ

Kas karnını başparmak ile işaret parmağı arasında kavrayın ve gergin bandı bulmak için lifleri yuvarlayın. Kavranabilen yüzeyel kaslarda (üst trapezius, SCM, pectoralis major katlantısı, latissimus).

TUTUŞLAR

DÜZ PALPASYON



UYGULAMA ŞEKLİ

Parmak uçlarını liflere dik yönde kaydırın ve kası kemik zemine doğru bastırın. Yassı ve daha derin yerleşimli kaslarda (infraspinatus, gluteus medius, rhomboid kaslar).

TUTUŞLAR

DERİN PALPASYON



UYGULAMA ŞEKLİ

Ekspirasyonda hastanın tepkisini izleyerek yavaş, kademeli baskı. Derin kaslarda (iliopsoas, quadratus lumborum, piriformis).

SIK YAPILAN HATALAR

PALPASYONDA NELERDEN KAÇINMALI

✗ ÇOK HIZLI VE GÜÇLÜ BASKI

✔ Kas savunma amaçlı gerilir: yavaş ve kademeli bastırın.

✗ LİFLERE DİK OLMAYAN HAREKET

✔ Gergin bandı liflere dik yönde hareketle bulursunuz.

✗ YANLIŞ BAŞLANGIÇ POZİSYONU

✔ Hafif gerilmiş kasta bant daha kolay bulunur; tam gerilmiş veya tam gevşek kasta daha zor.

✗ YALNIZCA AĞRININ OLDUĞU YERİ MUAYENE ETMEK

✔ Tetik nokta çoğu zaman başka yerdedir: karttaki yansıyan ağrı haritasını kontrol edin.

✗ HASTAYA SORMAMAK

✔ Sorun: «Bu tanıdığınız ağrı mı?» – aktif noktayı böyle ayırt edersiniz.

✗ RİSKLİ BÖLGELER

✔ Karotis arteri, femoral arter, abdominal aorta ve lenf nodları üzerinde derin baskıdan kaçının.