

LABORATOIRE BENSÄÏD

D'ANATOMIE ET DE CYTOLOGIE PATHOLOGIQUES

Dr Mohammed BENSÄÏD

ANATOMO- PATHOLOGISTE

Diplômé de la Faculté de Médecine de PICARDIE-AMIENS



مختبر بنسعيد

للتشريح المرضي الدقيق

الدكتور محمد بنسعيد

اختصاصي في التشريح المرضي

خريج كلية الطب ببيكاردي - أميان

N° d'examen : 1038 H 26

Age : 66ans

Date de réception: 28/04/2026

Date de réponse : 07/05/2026

Nom & prénom: EL MAHI MOHAMED

Médecin traitant: KOUISMI HATIM

ETUDE IMMUNO-HISTOCHIMIQUE

-Anticorps anti CK7 (Clone OV-TL12/30, Bio SB) : Marquage positif au niveau des cellules tumorales.

-Anticorps anti-CK20 (Clone KS 20.8, Bio SB) : Marquage négatif au niveau des cellules tumorales.

-Anticorps anti-TTF1 (clone 8G7G3/1, Dako) : Marquage positif hétérogène au niveau des cellules tumorales.

-Anticorps anti P40 (Clone 8C28, Biocare) : Marquage positif focal au niveau des cellules tumorales.

-Anticorps anti Synaptophysine (Clone 27G12, Biocare Médical) : Marquage négatif au niveau des cellules tumorales.

-Anticorps anti Chromogranine A (Clone Dako-A3, Dako) : Marquage négatif au niveau des cellules tumorales.

-Bleu alcian : Montre de présence des vacuoles de mucosécrétion intra-cytoplasmique.

CONCLUSION

Aspect morphologique, données immuno-histochimique et histochimiques en faveur d'un adénocarcinome d'architecture acinaire prédominante.

Signé : Pr A.BENNANI

Pr BENNANI AMAL
Professeur de l'Enseignement
Supérieur en Anatomie
et cytologie pathologique
CHU Mohammed VI oujda



Nom du patient : EL MAHI MOHAMED

Date : 10/04/2026

SCANNER THORACO-ABDOMINO- PELVIEN

Indication : Pleurésie gauche de moyenne abondance avec dyspnée.

Technique : Acquisition volumique hélicoïdale thoraco-abdomino-pelvienne avant et après injection de contraste iodé.

Résultats :

A l'étage thoracique :

- Mise en évidence d'une masse parenchymateuse périphérique de la lingula, mesurant 110 x 51 mm dans le plan axial et 96 mm en crano-caudal, à contours spiculés, fortement évocatrice d'un processus tumoral primitif.
- Présence d'une plage en verre dépoli périlésionnelle.
- Présence d'un épanchement pleural gauche de moyenne abondance.
- Adénopathies médiastinales sous carinaires d'aspect nécrotique, mesurant jusqu'à 22 mm de petit axe, suspects d'atteinte secondaire.
- Atélectasie du lobe inférieur gauche, d'allure obstructive, probablement en rapport avec une compression extrinsèque par les adénopathies sus-décrites, associée à un bronchogramme liquidien, traduisant un comblement des branches par du matériel liquide.
- Absence de nodule ou de micronodule parenchymateux au niveau du poumon controlatéral.
- Absence d'épanchement pleural droit ou péricardique.
- Bonne opacification des vaisseaux thoraciques.

À l'étage abdomino-pelvien :

- Foie de taille normale de contours réguliers, de densité homogène. Pas de lésion focale d'allure suspecte.
- Aspect normal des structures biliaires et vasculaires hépatiques.
- Aspect normal des reins, de la rate, des surrénales et du pancréas.
- Pas d'épanchement péritonéal.
- Pas d'adénomégalie sous diaphragmatique de taille significative.
- Vessie sans anomalie pariétale ou endoluminale.
- Prostate de taille et d'aspect normal. Pas de masse pelvienne.

En fenêtre osseuse : Absence de lésion osseuse suspecte.

TSVP

LABORATOIRE BENSÄÏD

D'ANATOMIE ET DE CYTOLOGIE PATHOLOGIQUES

Dr Mohammed BENSÄÏD

ANATOMO- PATHOLOGISTE

Diplômé de la Faculté de Médecine de PICARDIE-AMIENS



مختبر بنسعيد

للتشريح المرضي الدقيق

الدكتور محمد بنسعيد

اختصاصي في التشريح المرضي
خريج كلية الطب ببيكاردي - أميان

N° d'examen : 1038 H 26

Âge : 66 ans

Date de réception : 24/04/2026

Date de réponse : 27/04/2026

Nom & prénom : EL MAHI MOHAMED

Médecin traitant : KOUISMI HATIM

RENSEIGNEMENTS CLINIQUES :

Biopsie bronchique : Processus pulmonaire gauche avec atélectasie du LIG +ADP médiastinales d'allure secondaire + pleurésie homolatérale sténose LIG, épaississement suspect de l'éperon ICL : Suspicion de néoplasie bronchique primitif.

RESULTAT D'EXAMEN

Macroscopie :

Cinq fragments ont été remis mesurant de 0.1 cm à 0.3 cm.

Histologie :

Histologiquement, il s'agit d'un tissu bronchique siège d'une prolifération tumorale faite de pseudo-glandes et de cordons cellulaires composés de cellules de taille moyenne à grande, dotées de noyaux ovales anisocaryotiques, à chromatine dense et hétérogène et nucléolés. Le cytoplasme est abondant éosinophile les limites cytoplasmiques sont floues. Les figures de mitoses sont notées et le stroma est fibreux inflammatoire.

Absence d'embolies vasculaires ou d'engainements péri-nerveux.

Conclusion :

Aspect histologique d'un carcinome non à petites cellules.

Une étude immunohistochimique est indispensable pour préciser la nature exacte et l'origine tumorale.

Signé: Pr A.BENNANI

Pr BENNANI AMAL
Professeur de l'Enseignement
Supérieur en Anatomie
et cytologie pathologique
CHU Mohammed VI oujda

LABORATOIRE BENSÄÏD

D'ANATOMIE ET DE CYTOLOGIE PATHOLOGIQUES

Dr Mohammed BENSÄÏD

ANATOMO- PATHOLOGISTE

Diplômé de la Faculté de Médecine de PICARDIE-AMIENS



مختبر بنسعيد

للتشريح المرضي الدقيق

الدكتور محمد بنسعيد

اختصاصي في التشريح المرضي

خريج كلية الطب بكاردي - أميان

N° d'examen : 311 C 26
Âge : 36 ans
Date de réception : 24/04/2026
Date de réponse : 27/04/2026

Nom & prénom : EL MAHI MOHAMED
Médecin traitant : KOUISMI HATIM

RENSEIGNEMENTS CLINIQUES :

Aspiration bronchique : Recherche de cellules néoplasiques.

RESULTAT D'EXAMEN

A l'examen cytologique, il s'agit d'une préparation d'abondance cellulaire modérée, montrant sur un fond inflammatoire composé de lymphocytes matures et activés, la présence de cellules bronchiques régulières disposées le plus souvent isolément et dépourvues d'atypie. Absence de signe cytologique de malignité.

Conclusion :

Liquide bronchique de nature inflammatoire.
Absence de signe cytologique de malignité.

Signé: Pr A.BENNANI

Pr BENNANI AMAL
Professeur d'Enseignement
Supérieur en Anatomie
et cytologie pathologique
CHU Mohammed VI oujda

LABORATOIRE BENSAÏD

D'ANATOMIE ET DE CYTOLOGIE PATHOLOGIQUES

Dr Mohammed BENSAÏD

ANATOMO- PATHOLOGISTE

Diplômé de la Faculté de Médecine de PICARDIE-AMIENS



مختبر بنسعيد

للتشريح المرضي الدقيق

الدكتور محمد بنسعيد

اختصاصي في التشريح المرضي

خريج كلية الطب ببيكاردي - أميان

N° d'examen : 1020 H 26

Age : ans

Date de réception : 23/04/2026

Date de réponse : 24/04/2026

Nom & prénom : EL MAHI MOHAMED

Médecin traitant : KOUISMI HATIM

RENSEIGNEMENTS CLINIQUES :

Biopsie pleurale.

RESULTAT D'EXAMEN

Macroscopie :

Onze fragments ont été remis et inclus en totalité mesurant de 0.1 cm à 0.2 cm.

Histologie :

Histologiquement, Les prélèvements ont porté essentiellement sur tissu musculaire strié sans particularité histologique. Le tissu pleural visualisé est le siège d'un discret infiltrat inflammatoire de nature mononuclée. Il est fait de lymphoplasmocytes et d'histiocytes. Absence de signe histologique de malignité sur les différents niveaux de coupe réalisés.

Conclusion:

Discrète pleurite chronique sans caractère spécifique.

Absence de signes de malignité.

Signé: Pr A.BENNANI

Pr BENNANI AMAL
Professeur de l'Enseignement
Supérieur en Anatomie
et cytologie pathologique
Dr HU Mohammed Al oujda

LABORATOIRE BENSAÏD

D'ANATOMIE ET DE CYTOLOGIE PATHOLOGIQUES

Dr Mohammed BENSAÏD

ANATOMO- PATHOLOGISTE

Diplômé de la Faculté de Médecine de PICARDIE-AMIENS



مختبر بنسعيد

للتشريح المرضي الدقيق

الدكتور محمد بنسعيد

اختصاصي في التشريح المرضي
خريج كلية الطب ببيكاردي - أميان

N° d'examen : 308 C 26
Âge : 66 ans
Date de réception : 24/04/2026
Date de réponse : 27/04/2026

Nom & prénom : EL MAHI MOHAMED
Médecin traitant : KOUISMI HATIM

RENSEIGNEMENTS CLINIQUES :

Liquide pleural. Recherches de cellules néoplasiques.

RESULTAT D'EXAMEN

Le prélèvement adressé a fait l'objet d'un étalement sur 1 lame avec coloration MGG.
L'analyse cytologique montre une préparation cytologique essentiellement inflammatoire abritant des nappes de lymphocytes, de polynucléaires neutrophiles ainsi que des macrophages.
Absence de cellules suspectes de malignité.

Conclusion :

Liquide pleural inflammatoire.
Absence de cellules suspectes de malignité sur ce prélèvement.

Signé: Pr A.BENNANI

Pr BENNANI AMAL
Professeur de l'Enseignement
Supérieur en Anatomie
et cytologie pathologique
CHU Mohammed VI oujda



Laboratoire IBN SINA d'Anatomie Pathologique مختبر ابن سينا للتشريح المرضي الدقيق



Dr. AMIN Chauki
Médecin Anatomopathologiste
Diplômé de la Faculté de Médecine
de Toulouse (France)

الدكتور أمين شوقي
أخصائي في التشريح المرضي الدقيق
خريج كلية الطب بتولوز (فرنسا)

Examen N°7203A26

Nador le 20/04/2026

Nom : EL MAHI
Prénom : MOHAMED
Date de naissance : 1961
Adressé par : DR ARDOUZ H.

Renseignements cliniques : Biopsie pleurale chez un grand fumeur.

COMPTE RENDU ANATOMO-PATHOLOGIQUE

Biopsie pleurale : Trois fragments.

Histologiquement, Les prélèvements sont examinés selon plusieurs plans de coupe sériés. Ils ont porté sur un tissu fibreux et musculaire strié, ponctués d'un infiltrat inflammatoire mononucléé d'intensité modérée, associé à des néo-capillaires sanguins ectasiés et congestifs.

Absence de granulome épithélio-giganto-cellulaire nécrosant.

Pas de malignité décelable dans la limite des prélèvements adressés.

CONCLUSION : Pleurite chronique non spécifique sans élément tumoral.

Docteur Ch. AMIN

مختبر ابن سينا للتشريح المرضي الدقيق
Laboratoire IBN SINA d'Anatomie Pathologique
DR AMIN CHAUKI
163, Bd Youssef ben Tachfine
Tél : 05 36 33 74 78
étage App. 4 - NADOR
Fax : 05 36 33 65 66

Rapport de test



N° Id du patient: EL MAHI MOHAMED
N° Id de l'échantillon: 312-26
Type de test: Échantillon
Type d'échantillon: LIQUIDE PLEURAL

Informations sur le test

Test	Version du test	Type de test
Xpert MTB-RIF Ultra	4	Diagnostic in vitro

Résultat du test:

MTB NON DETECTÉ

Résultat de l'analyse

Nom de l'analyte	Ct	Valeur finale	Résultat analyte	Résultat du contrôle de la sonde
SPC	23,2	151	RÉUSSITE	RÉUSSITE
IS1081-	0,0	5	ÉCHEC	RÉUSSITE
IS6110				
rpoB1	0,0	-2	NON VALIDE	RÉUSSITE
rpoB2	0,0	-2	NON VALIDE	RÉUSSITE
rpoB3	0,0	4	NON VALIDE	RÉUSSITE
rpoB4	0,0	4	NON VALIDE	RÉUSSITE



Utilisateur: CDTMRN

État: Effectué

Date d'expiration*: 08/11/26

Version du logiciel: 4.8

Heure de lancement: 07/04/26 10:03:19

Heure de fin: 07/04/26 11:08:16

N° de série de 727039

l'instrument:

Numéro de série de la 1100456556

cartouche*:

N° de série du 210072955

N° du lot*: 77718

Nom du module: A1

For In Vitro Diagnostic Use Only.

83262

Dr. Abdellah HAMOUD

**Spécialiste des Maladies de l'Appareil Digestif (Estomac, intestin, Foie)
et chirurgie proctologique (Hémorroïdes, Fissure et Fistule)**

NADOR le 02.02.2026

Nom : EL MAHI MOHAMED

FIBROSCOPIE

I. INDICATIONS

Epigastralgies chroniques.

II. EXAMEN

1. **L'œsophage** : est normal. Le cardia est en place et reste béant.
2. **L'estomac** : Présence d'un lac liquidien clair peu abondant. La muqueuse fundique le siège de quelques nodules sous muqueux, de moins de 1 cm. La muqueuse antrale est normale. Absence de lésion à la rétro-vision sous cardiale et sous angulaire.
3. **Duodénum** : Le bulbe est normal. Le premier duodénum et le deuxième duodénum sont normaux.

III. CONCLUSION :

Béance cardiale.

Petits nodules sous muqueux fundiques.



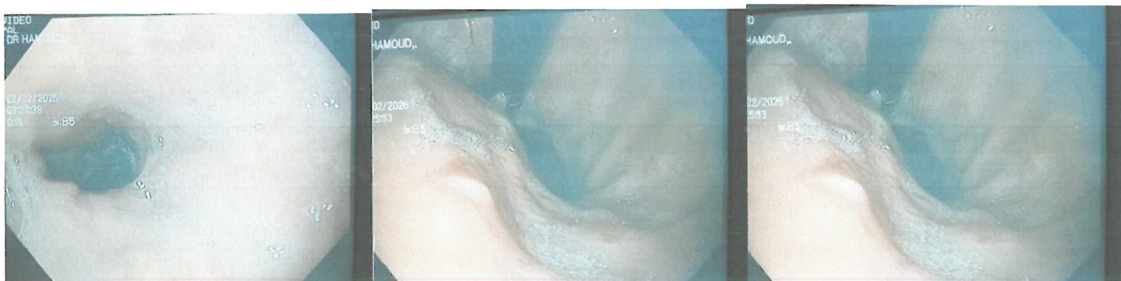

Dr. ABDELLAH HAMOUD
GASTROENTEROLOGUE
127, Av Hassan I, Im. RIF
N°5, 2ème Etage - NADOR

127, Immeuble Rif, N. 5, 2ème étage. NADOR
Tél : 05 36 60 77 38, WhatsApp : 06 96 01 32 70, GSM 061 26 00 82



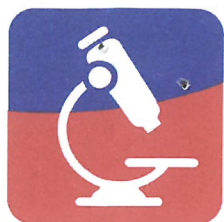

مختبر الريف للتحليلات الطبية

LABORATOIRE RIF D'ANALYSES MÉDICALES

DR AYOUB BENNANI

Médecin Biologiste ex-interne au Centre Hospitalier Universitaire La Arrixaca Murcie - Espagne

Notre Laboratoire adhère Mensuellement au Programme d'Evaluation Externe

BIO-RAD



Dossier ouvert le : 06/04/26
Prélèvement effectué à 11:57
Edition du : 08/04/26 à 12:37



Monsieur EL MAHI MOHAMED
DDN : 1971
Docteur MOHAMED KALLOUCHI
Réf. : 26D1253

Consultez vos résultats sur notre site : www.laboratoire-rif.com

Page : 1/2

EXAMENS MICROBIOLOGIQUES

EXAMEN CYTOBACTERIOLOGIQUE DE LIQUIDE PLEURAL

EXAMEN MACROSCOPIQUE

Aspect ----- : Légèrement trouble
Couleur ----- : Jaunâtre

EXAMEN MICROSCOPIQUE

Globules blancs ----- : 250 /mm³
* Neutrophiles ----- : 16 %
* Lymphocytes ----- : 84 %

Hématies ----- : 120 /mm³

Cellules néoplasiques ----- : Absence.

Coloration de Gram ----- : Absence de germes.

Coloration B.K. ----- : Négatif.

EXAMEN BIOCHIMIQUE

Protéines totales ----- : 31,40 g/l

LDH ----- : 218,00 UI/l

Albumine ----- : 21,20 g/l

Cholestérol ----- : 0,51 g/l

BACTERIOLOGIE

(Culture=Gélose au sang , Gélose chocolat polyvitex,CLED ,Chapman et Sabouraud)

Culture ----- : Culture stérile

Conclusion ----- : Liquide probablement d'origine exudatif.

Dr. AYOUB BENNANI
Laboratoire d'Analyses Médicales RIF
Av. Hassan I, Rue Targuist N° 8 - NADOR
Tél: 06 36 33 11 39

9 Avenue Hassan I, Rue Targuist, N°8 (en face Immeuble Rif) - NADOR
Réception : ☎ 05 36 60 18 45 ☎ 06 72 64 34 77 - Urgence : ☎ 06 66 31 44 55
Email : laboratoirerif@gmail.com

T.P. : 56101210 - I.F. : 15243521 - I.N.P.E. : 083063123 - I.C.E. : 001686596000013

ISO 9001
BUREAU VERITAS
Certification





مختبر الرف للتحليلات الطبية

LABORATOIRE RIF D'ANALYSES MÉDICALES

DR AYOUB BENNANI

Médecin Biologiste ex-interne au Centre Hospitalier Universitaire La Arrixaca Murcie - Espagne

Notre Laboratoire adhère Mensuellement au Programme d'Évaluation Externe

BIO-RAD



Dossier ouvert le : 06/04/26

Prélèvement effectué à 11:57

Edition du : 08/04/26 à 12:37



Monsieur EL MAHI MOHAMED

DDN : 1971

Docteur MOHAMED KALLOUCHI

Réf. : 26D1253

Consultez vos résultats sur notre site : www.laboratoire-rif.com

Page : 2/2

Interprétation:

Cholestérol pleural	LDH pleural	Protéines pleural	Diagnostic possible
<0.45 g/l	<200 UI/l	<25 g/l	Transudatif (insuffisance cardiaque, cirrhose)
>0.45 g/l	>200 UI/l	>30 g/l	Exudatif (Cancer, tuberculose, pneumonie, empyème)
0.45-0.55 g/l	150-250	25-30	Zone grise : il est recommandé d'évaluer d'autres marqueurs tels que l'ADA ou la cytologie.

Novembre 2024. The clinical utility of pleural fluid cholesterol as parameter in differentiating exudative from transudative pleural effusion when compared to light's criteria. *Asian journal of medical sciences* 15(11) :102-107

9 Avenue Hassan I, Rue Targuist, N°8 (en face Immeuble Rif) - NADOR

Réception : ☎ 05 36 60 18 45 ☎ 06 72 64 34 77 - Urgence : ☎ 06 66 31 44 55

Email : laboratoirearif@gmail.com

T.P. : 56101210 - I.F. : 15243521 - I.N.P.E. : 083063123 - I.C.E. : 001686596000013

Dr. Ayoub BENNANI
Laboratoire d'Analyses Médicales RIF
Av. Hassan I, Rue Targuist N° 8 - NADOR
Tel: 05 36 33 11 39

ISO 9001

BUREAU VERITAS
Certification





مختبر الرف للتحليلات الطبية

LABORATOIRE RIF D'ANALYSES MÉDICALES

DR AYOUN BENNANI

Médecin Biologiste ex-interne au Centre Hospitalier Universitaire La Arrixaca Murcie - Espagne

Notre Laboratoire adhère Mensuellement au Programme d'Évaluation Externe

BIO-RAD



Dossier ouvert le : 10/04/26

Prélèvement effectué à 09:35

Edition du : 10/04/26 à 12:25



Monsieur EL MAHI MOHAMED

DDN : 1960

Docteur MOHAMED KALLOUCHI

Réf. : 26D2409

Consultez vos résultats sur notre site : www.laboratoire-rif.com

Page : 1/3

HEMATOLOGIE

NUMERATION FORMULE SANGUINE

(SYSMEX XN-1000)

GLOBULES ROUGES

Hématies -----:	4,74	M/mm ³	4,5 - 5,55
Hémoglobine -----:	10,6	* g/100 ml	14 - 17
Hématocrite -----:	34	* %	40 - 50
- V.G.M. -----:	71,9	* μ ³	80 - 95
- T.C.M.H. -----:	22,3	* pg	28 - 32
- C.C.M.H. -----:	31,1	g/100 ml	30 - 35

GLOBULES BLANCS

Numération des leucocytes -----:	17,20	* Mille/mm ³	4 - 10
----------------------------------	-------	-------------------------	--------

Formule leucocytaire

Polynucléaires Neutrophiles -----:	86,7	* %	50 - 70
Soit :	14,91	Mille/mm ³	2 - 7,5
Lymphocytes -----:	5,4	* %	20 - 40
Soit :	0,93	Mille/mm ³	1,5 - 4
Monocytes -----:	7,7	%	1 - 8
Soit :	1,32	Mille/mm ³	0,04 - 0,8
Polynucléaires Eosinophiles -----:	0,1	* %	1 - 3
Soit :	0,02	Mille/mm ³	0,04 - 0,3
Polynucléaires Basophiles -----:	0,1	%	< 1
Soit :	0,02	Mille/mm ³	< 0,1

PLAQUETTES

Résultat -----:	633,00	* Mille/mm ³	100 - 350
-----------------	--------	-------------------------	-----------

Dr. Ayoun BENNANI
Laboratoire d'Analyses Médicales RIF
Av. Hassan I, Rue Targuist, N°8 - NADOR
Tél: 05.36.33.11.39

📍 Avenue Hassan I, Rue Targuist, N°8 (en face Immeuble Rif) - NADOR

Réception : ☎ 05 36 60 18 45 ☎ 06 72 64 34 77 - Urgence : ☎ 06 66 31 44 55

✉ Email : laboratoirearif@gmail.com

T.P. : 56101210 - I.F. : 15243521 - I.N.P.E. : 083063123 - I.C.E. : 001686596000013

ISO 9001

BUREAU VERITAS
Certification





مختبر الرف للتحليلات الطبية

LABORATOIRE RIF D'ANALYSES MÉDICALES

DR AYOUB BENNANI

Médecin Biologiste ex-interne au Centre Hospitalier Universitaire La Arrixaca Murcie - Espagne

Notre Laboratoire adhère Mensuellement au Programme d'Évaluation Externe

BIO-RAD



Dossier ouvert le : 10/04/26

Prélèvement effectué à 09:35

Edition du : 10/04/26 à : 12:25



Monsieur EL MAHI MOHAMED

DDN : 1960

Docteur MOHAMED KALLOUCHI

Réf. : 26D2409

Consultez vos résultats sur notre site : www.laboratoire-rif.com

Page : 2/3

BIOCHIMIE

IONOGRAMME SANGUIN

			Normales
Glycémie a jeun ----- :	1,03	g/l	0,7 - 1,1
(Méthode oxidase -peroxydase, Mindray BS-800)	Soit :		
Urée ----- :	0,22	g/l	< 0,5
(Méthode UV, Mindray BS-800)	Soit :	3,67 mmol/l	< 8,34
Créatinine ----- :	7,47	mg/l	7 - 12
(Méthode enzymatique, Mindray BS 800)	Soit :	66 µmol/l	62 - 106
Protéines totales ----- :	53,57 *	g/l	66 - 83
(Méthode du biuret, Mindray BS800)			
Bicarbonates ----- :	29,00	mEq/l	22 - 29
(Méthode enzymatique, Mindray BS-800)			
Calcium ----- :	88,45	mg/l	88,17 - 106,2
(Méthode Arsenazo III, Mindray BS-800)	Soit :	2,21 mEq/l	2,2 - 2,65
Sodium ----- :	139	mmol/l	136 - 145
(Méthode électrochimique i-Smart 30 PRO)			
Potassium ----- :	5,14 *	mmol/l	3,5 - 5,1
(Méthode électrochimique i-Smart 30 PRO)			
Chlore ----- :	96,7 *	mmol/l	98 - 107
(Méthode électrochimique i-Smart 30 PRO)			

Dr. Ayoub BENNANI
Laboratoire d'Analyses Médicales RIF
Av. Hassan I, Rue Targuist, N°8 - NADOR
Tél: 05.36.33.11.39

📍 Avenue Hassan I, Rue Targuist, N°8 (en face Immeuble Rif) - NADOR

Réception : ☎ 05 36 60 18 45 ☎ 06 72 64 34 77 - Urgence : ☎ 06 66 31 44 55

✉ Email : laboratoirearif@gmail.com

T.P. : 56101210 - I.F. : 15243521 - I.N.P.E. : 083063123 - I.C.E. : 001686596000013

ISO 9001

BUREAU VERITAS
Certification





مختبر الريف للتحليلات الطبية

LABORATOIRE RIF D'ANALYSES MÉDICALES

DR AYOUB BENNANI

Médecin Biologiste ex-interne au Centre Hospitalier Universitaire La Arrixaca Murcie - Espagne

Notre Laboratoire adhère Mensuellement au Programme d'Évaluation Externe

BIO-RAD



Dossier ouvert le : 10/04/26
Prélèvement effectué à 09:35
Edition du : 10/04/26 à : 12:25



Monsieur EL MAHI MOHAMED

DDN : 1960

Docteur MOHAMED KALLOUCHI

Réf. : 26D2409

Consultez vos résultats sur notre site : www.laboratoire-rif.com

Page : 3/3

ESTIMATION DE LA FONCTION RENALE PAR L'EQUATION MDRD (*) (Modification of Diet in Renal Disease)

Age ----- : 66 ans
Débit de Filtration Glomérulaire (DFG) ----- : 111,3 ml/mn/1,73 m²

Stades MRC	Définitions	DFG (ml/min/1,73 m ²)
1	Pas d'insuffisance rénale *	≥ 90
2	Insuffisance rénale légère	60-89
3	Insuffisance rénale modérée	30-59
4	Insuffisance rénale sévère	15-29
5	Insuffisance rénale terminale	< 15

MRC : maladie rénale chronique ; DFG : débit de filtration glomérulaire.
* Atteinte rénale se manifestant par des anomalies histologiques ou/et biologiques ou/et morphologiques.

Dr. Ayoub BENNANI
Laboratoire d'Analyses Médicales RIF
Av. Hassan I, Rue Targuist N°8 - NADOR
Tél: 05.36.33.11.39

📍 Avenue Hassan I, Rue Targuist, N°8 (en face Immeuble Rif) - NADOR

Réception : ☎ 05 36 60 18 45 ☎ 06 72 64 34 77 - Urgence : ☎ 06 66 31 44 55

✉ Email : laboratoirerif@gmail.com

T.P. : 56101210 - I.F. : 15243521 - I.N.P.E. : 083063123 - I.C.E. : 001686596000013

ISO 9001

BUREAU VERITAS
Certification



