RUMAH SAKIT AKADEMIS JAURY JUSUF PUTERA
INSTALASI LABORATORIUM
Jln. Jend. M. Jusuf No. 57A
Telp. (0411) 3617343, 3613054, 3613071, Fax (0411) 3613914
Makassar 90174

# HASIL PEMERIKSAAN PATOLOGI ANATOMI

| | | | |
|---|---|---|---|
| No. PA | : - | Diterima Tgl. | : 26-10-2026 11:33:48 |
| No. RM/No. Reg | : 247614/2026/10/22/000257 | Dijawab Tgl. | : 26-10-2026 14:00:10 |
| Nama | : JUMRA | Pemeriksaan | : FNA |
| Jenis Kelamin | : Perempuan | Rumah Sakit | : RS. AKADEMIS JAURY JUSUF PUTERA |
| Tgl Lahir / Umur | : 02-05-1989 / 37 Th 5 Bl 29 Hr | Dokter Perujuk | : dr. Muhammad Ilyas, Sp.P |
| Alamat | : JL. KANDEA LR 116 A NO.3 A, BONTOALA TUA, BONTOALA, KOTA MAKASSAR | Unit Pengantar | : SRN-ISO-05-01, SERUNI ISOLASI |

| | |
|---|---|
| Ket. Klinis | Limfadenopati |
| Makroskopik | Aspirat FNAB berupa darah dan cairan kistik volume 15 cc. |
| Mikroskopik | -Sediaan apusan FNAB tiroid dextra cukup seluler terdiri dari sebaran dan kelompokan makrofolikel dan mikrofolikel tersusun oleh sel-sel inti bulat oval, relative atipik, membrane inti ireguler, sitoplasma cukup. Latar eritrosit, debris koloid dan cyst makrofag.<br>-Sediaan apusan FNAB tiroid sinistra hiposeluler terdiri dari sebaran dan kelompokan sel-sel folikel tiroid non-atipik, N/C ratio<2x, sitoplasma cukup. Latar eritrosit dan debris koloid serta cyst makrofag. |
| Kesimpulan | -Folliculare Neoplasm – Thyroid Dextra (BETHESDA IV)<br>-Benign Thyroid Cyst – Thyroid Sinistra (BETHESDA II) |
| Catatan | Anjuran: Mohon konfirmasi dengan histopatologi untuk kepastian diagnosis. |

Makassar , 26-10-2026 14:00:10

Ahli Patologi Anatomi

dr. Dzul Ikram, Sp. PA

Waktu Cetak : 02-11-2026 16:06:16

LAMPIRAN FOTO HASIL PEMERIKSAAN PA

No. RM: 247614 | JUMRA | 26-10-2026 14:00:10

Foto 1 — FNA

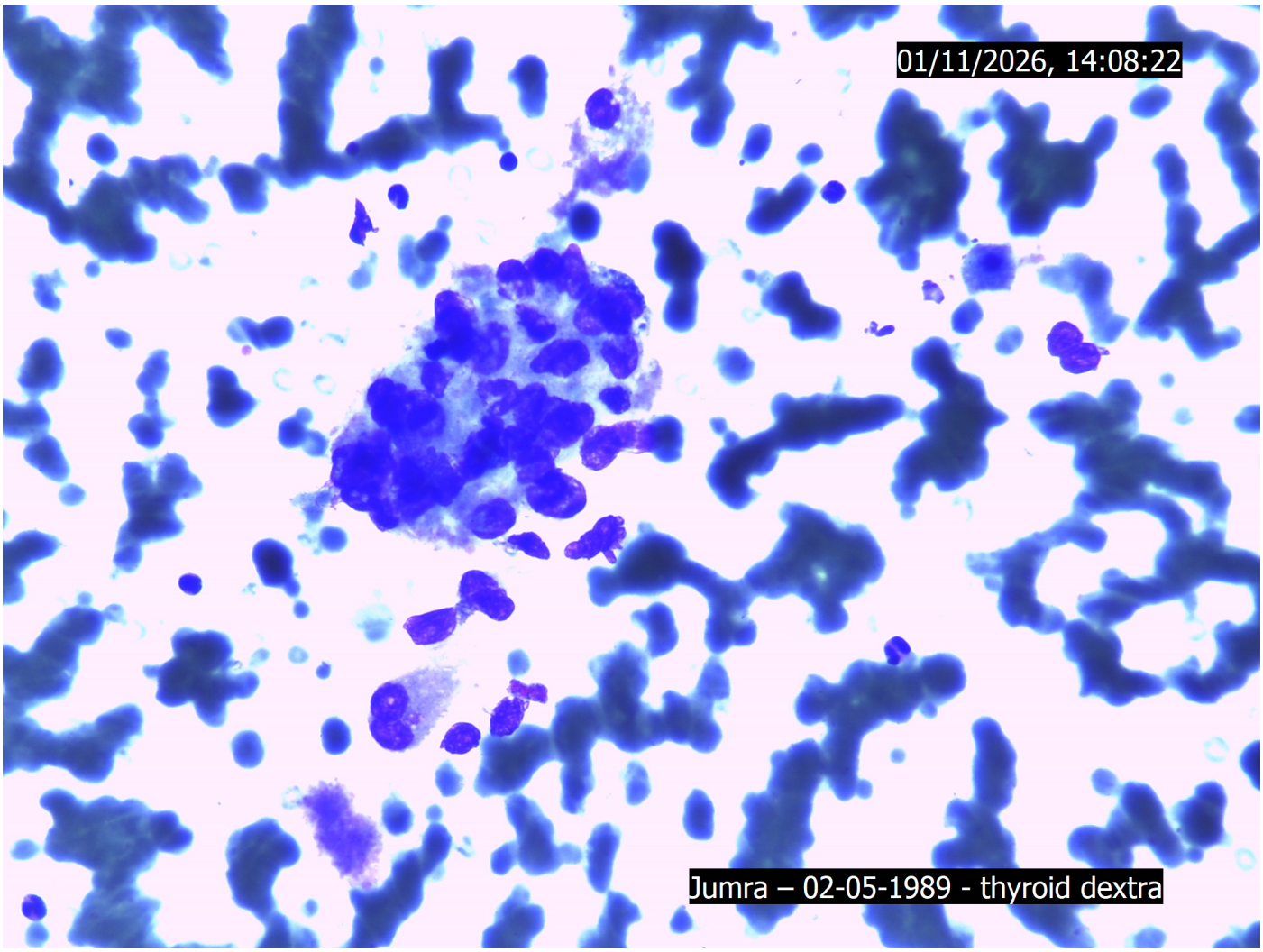

LAMPIRAN FOTO HASIL PEMERIKSAAN PA

No. RM: 247614 | JUMRA | 26-10-2026 14:00:10

Foto 2 — FNA

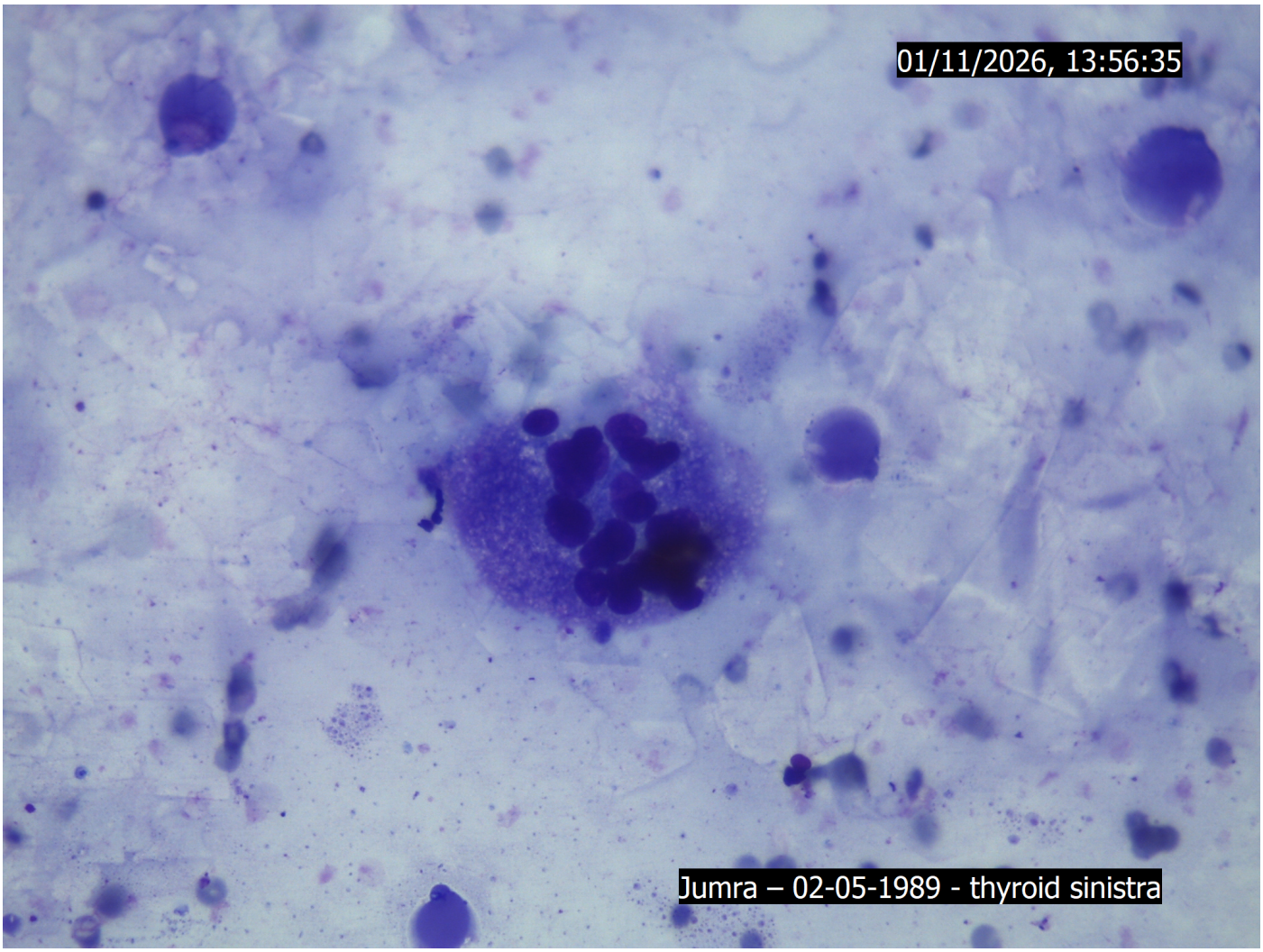

LAMPIRAN FOTO HASIL PEMERIKSAAN PA

No. RM: 247614 | JUMRA | 26-10-2026 14:00:10

Foto 3 — FNA

LAMPIRAN FOTO HASIL PEMERIKSAAN PA

No. RM: 247614 | JUMRA | 26-10-2026 14:00:10

Foto 4 — FNA

LAMPIRAN FOTO HASIL PEMERIKSAAN PA

No. RM: 247614 | JUMRA | 26-10-2026 14:00:10

Foto 5 — FNA