



Email : ecoscheu@hotmail.com

Tel : +54358 4300069

## Servicio de diagnostico ecografico en Pequeños animales

*Dr. Scheurer Facundo*  
*mp 1783*

*Propietario: Fernandez*

*Paciente: Layla*

*Raza: Labrador*

*Edad:12 años*

*Sexo: h*

*Fecha:9/3/2019*

*INFORME:Referencias:C:conservado , S/P:sin particularidades,IEA: idem estudio anterior,SA:sombra  
acustica*

Tipo de estudio: ecografía abdominal

### Vejiga:

Pared : c 1.5 mm

Contenido: c

Distencion: moderada

### Utero:

Cuerpo y cérvix : c de 7.7 mm de diámetro

Cuernos :

CUI:

Forma: c

Tamaño: c 3.9 mm de diámetro

Ecoestructura: s/p

CUD:

Forma: c

Tamaño: c 4.9mm de diametro

Ecoestructura: se observa una leve acumulación de fluido hipoanecoico en su luz. Además se observa un quiste uterino de 5.9 mm de diámetro

Ovarios:

OI:

Forma: c

Tamaño: c 1.69 cm x 0.79 cm

Ecoestructura: s/p

OD:

Forma: irregular

Tamaño: 1.7 cm x 0.62 cm

Ecoestructura: se observan pequeñas formaciones cavitarias hipoanecoicas de hasta 3.1 mm sugerente de ser folículos o quistes

Riñones:

RI:

Forma: c

Tamaño: c 6.6 cm x 3.7 cm

Ecoestructura: ecogenicidad cortical y diferenciación c/m conservada. Se observa una lesión cavitaria anecoica de 1.05 cm de paredes finas, sugerente de ser un quiste renal simple ubicado en la corteza renal

Pelvis: c

RD:

Forma: c

Tamaño: c 7.2 cm x 3.8 cm

Ecoestructura: c

Pelvis: c

Bazo

Forma : c

Tamaño: c

**Ecoestructura:** el bazo presenta un aspecto moteado presenta varias áreas hipoecoicas mal delimitadas de hasta 1.26 cm sugerente de ser: a) hiperplasia nodular benigna b) hematopoyesis extramedular c) nódulos neoplásicos

**Vasculatura:** c

**Higado**

**Forma :** c

**Tamaño:** c

**Ecoestructura:** textura fina y ecogenicidad conservada. Se observa una lesión nodular hipoecoica mal delimitada de 1.49 cm en la región media del hígado, sugerente de ser: a) hiperplasia nodular benigna b) necrosis c) nódulos neoplásicos

**Vasculatura:** c

**VB:**

**Pared :** c

**Contenido:** sedimento sin s.a.

**Distensión:** moderada

**Zona pancreática:** s/p

**Estomago:** s/p

**Duodeno descendente:** s/p

**Yeyuno:** s/p

**Colon:** s/p

**Linfonodos:** s/p

**Observaciones :** se visualizó una masa hipoecoica con estrias hiperecoicas en el sc. del flanco izquierdo sugerente de ser un lipoma

**Fotos**

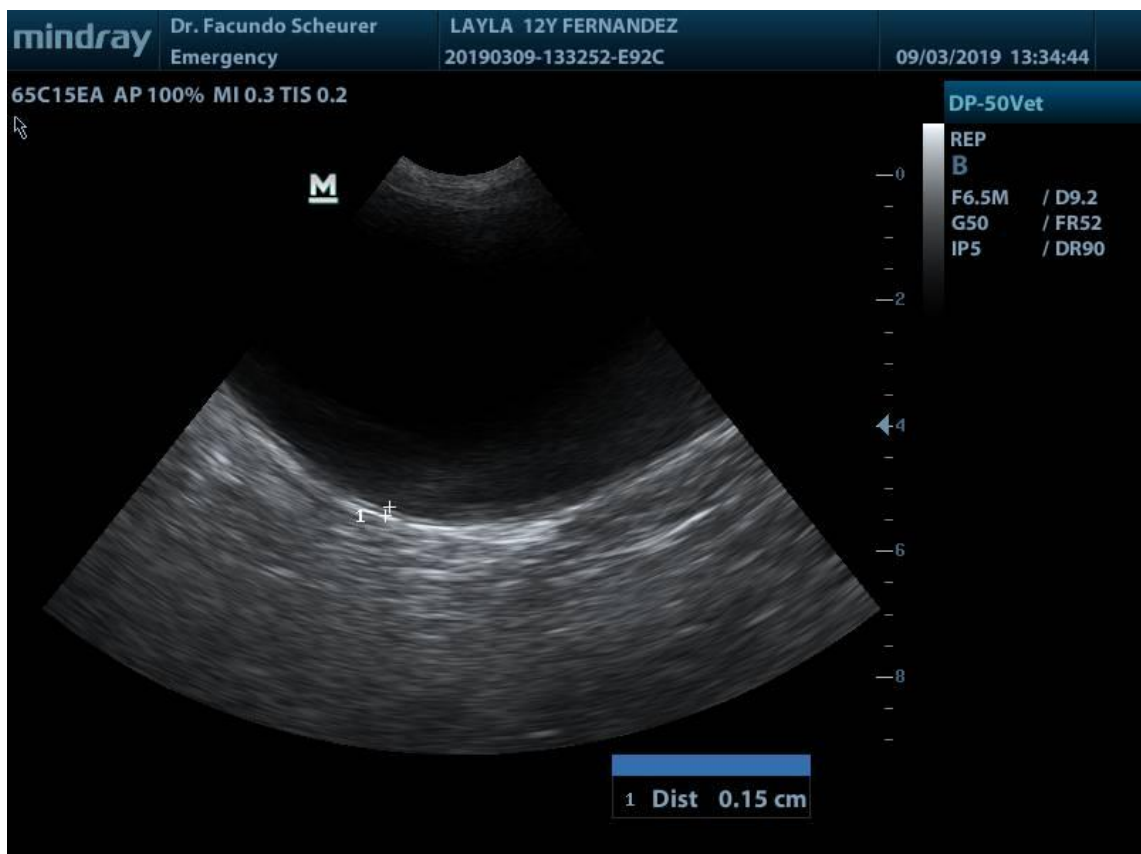

V.U.

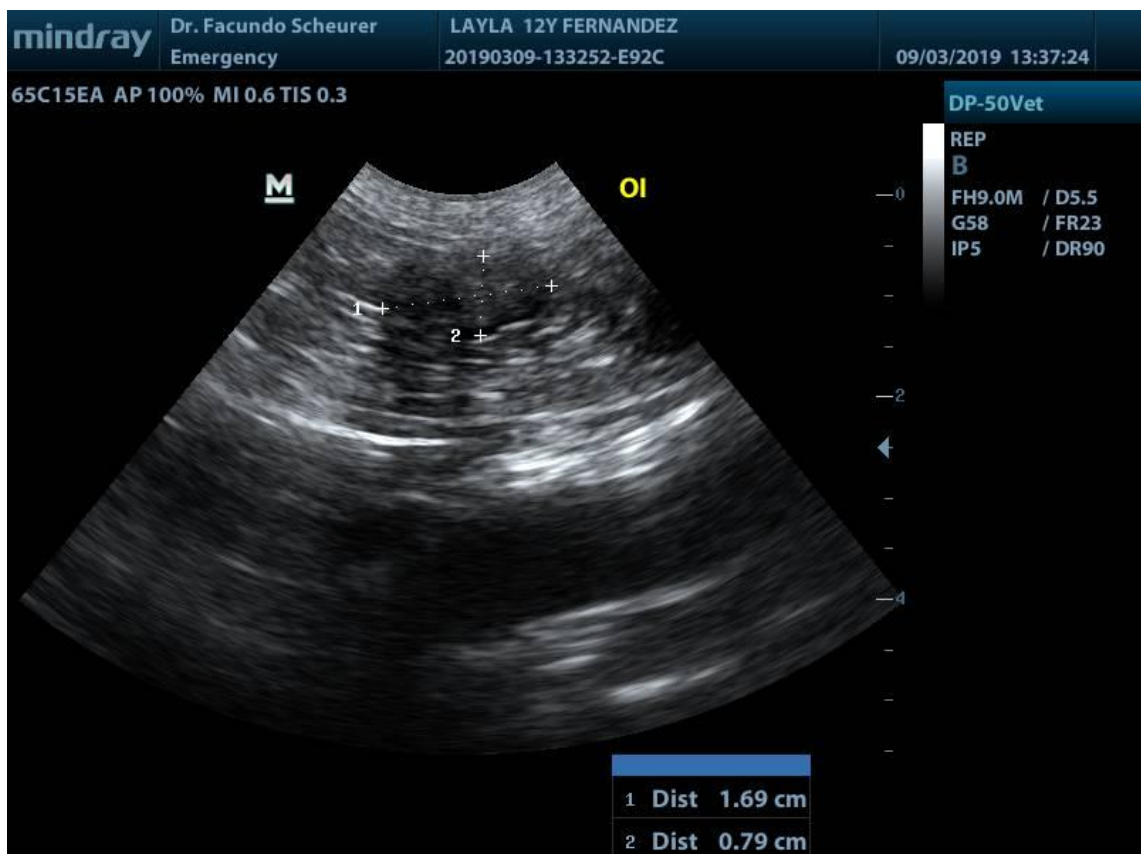

oi

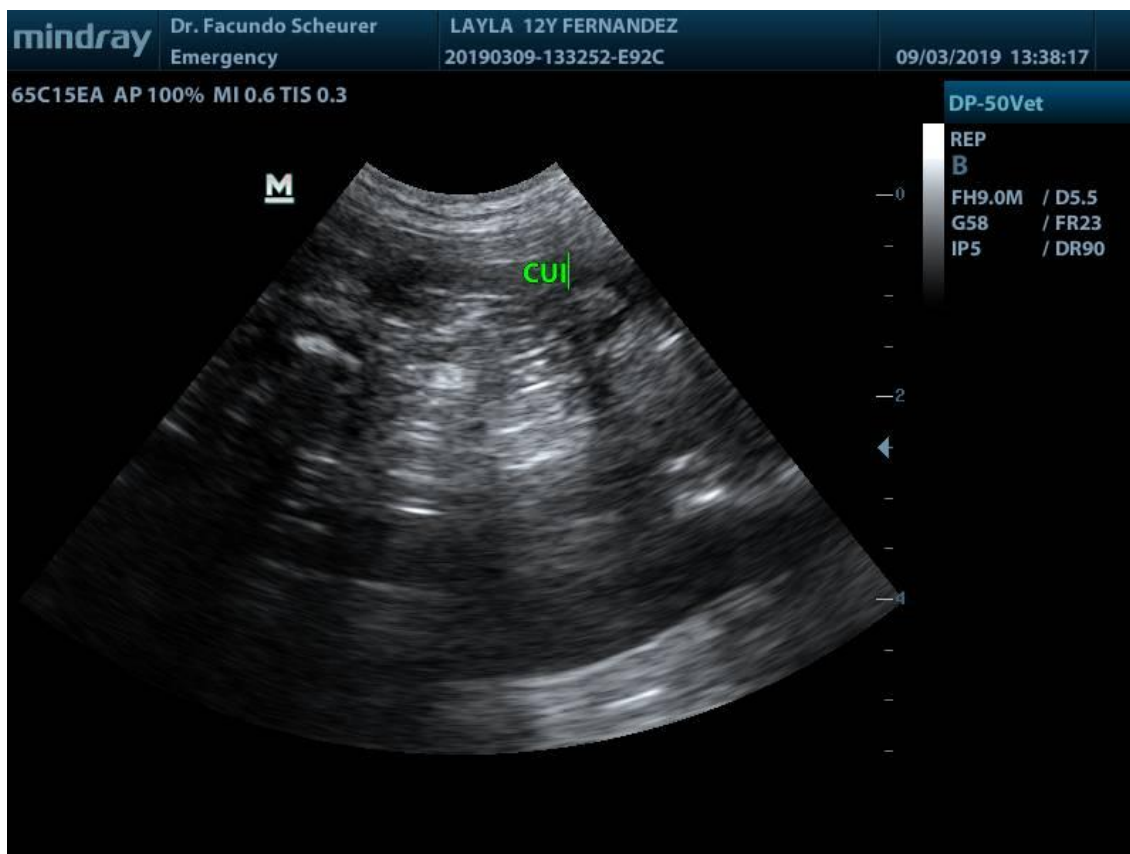

cui

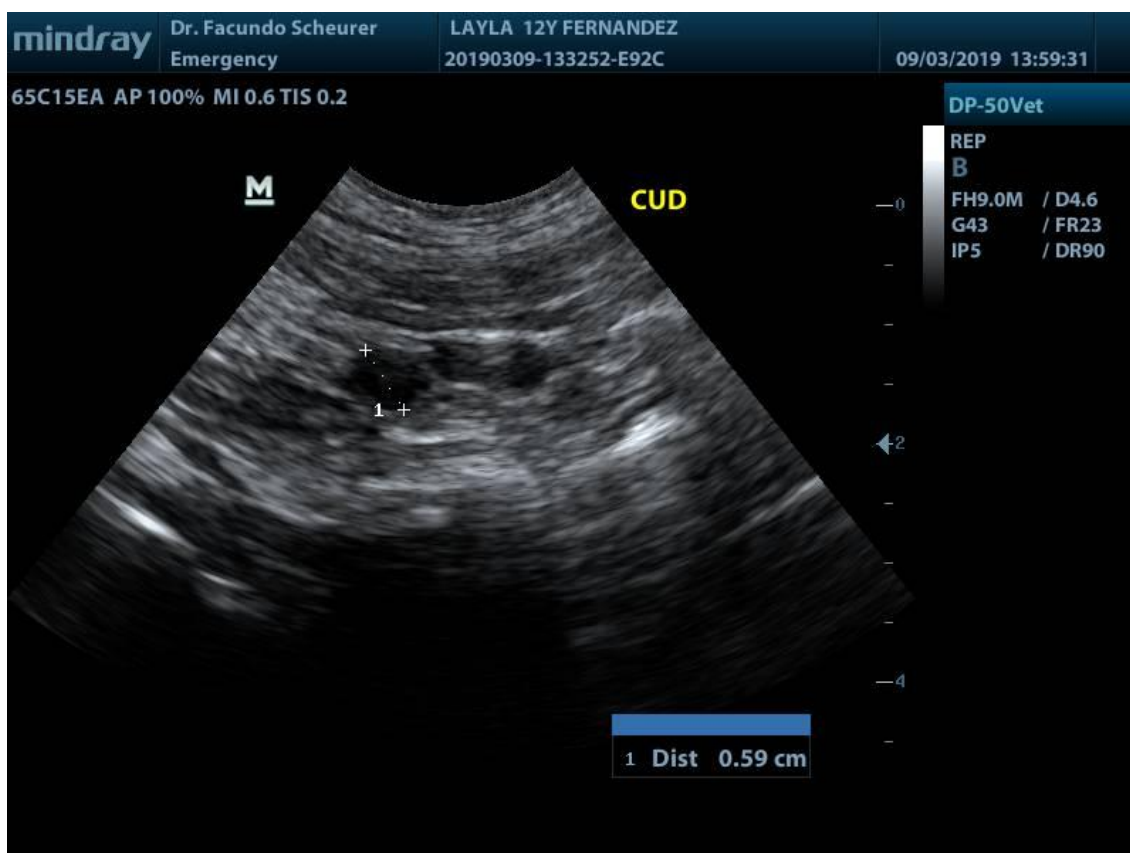

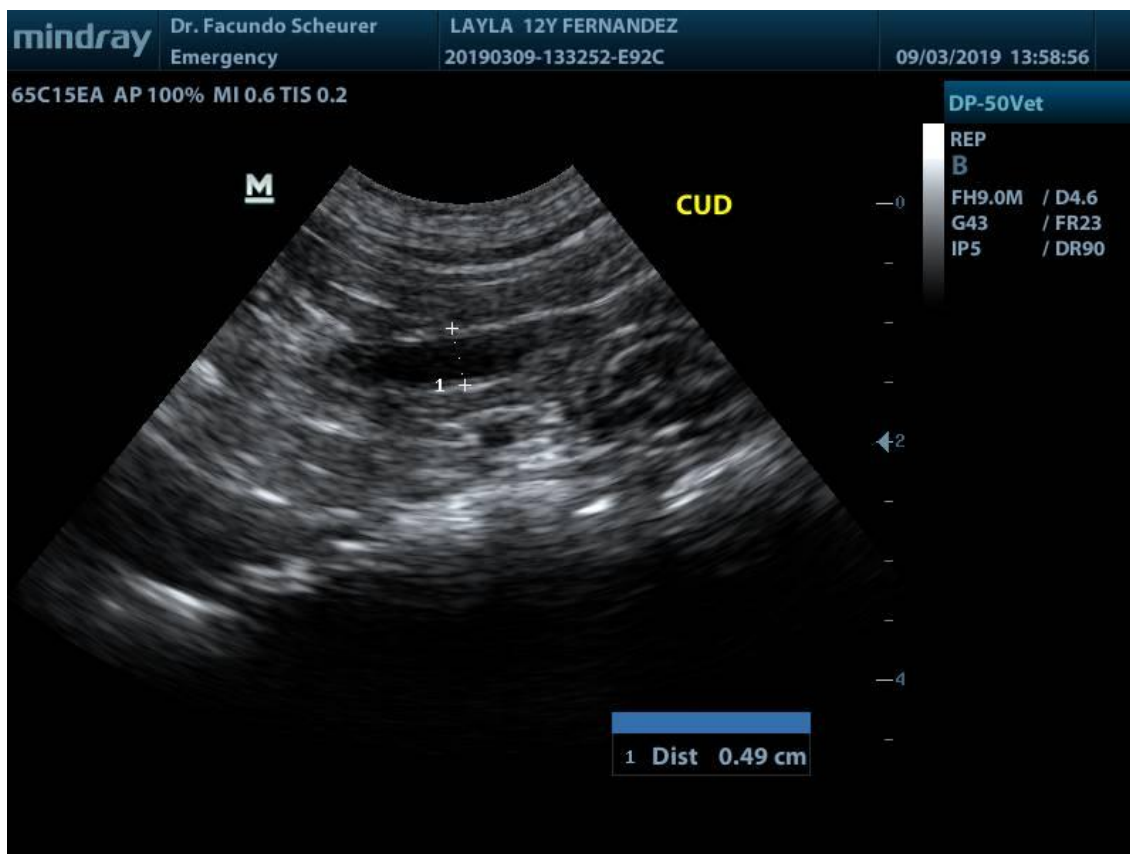

cud

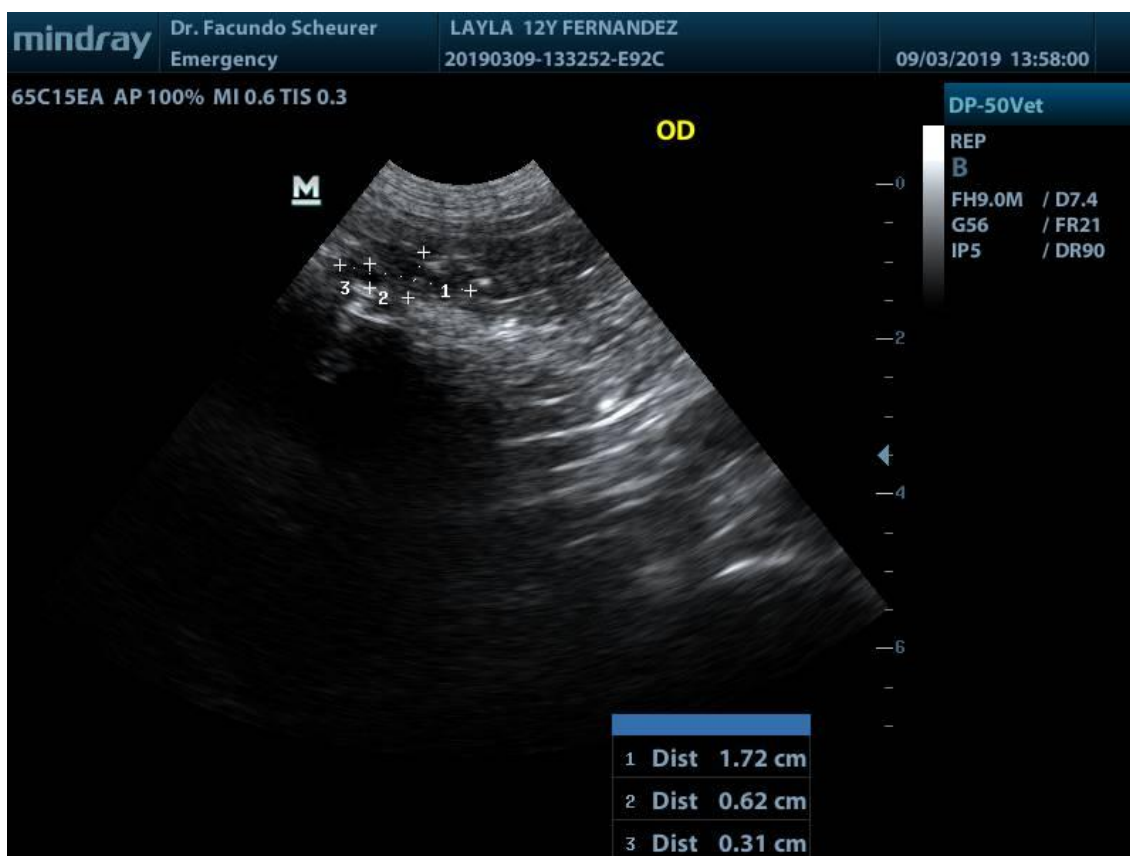

od



rd

**mindray**

Dr. Facundo Scheurer  
Emergency

LAYLA 12Y FERNANDEZ  
20190309-133252-E92C

09/03/20

65C15EA AP 100% MI 0.7 TIS 0.3

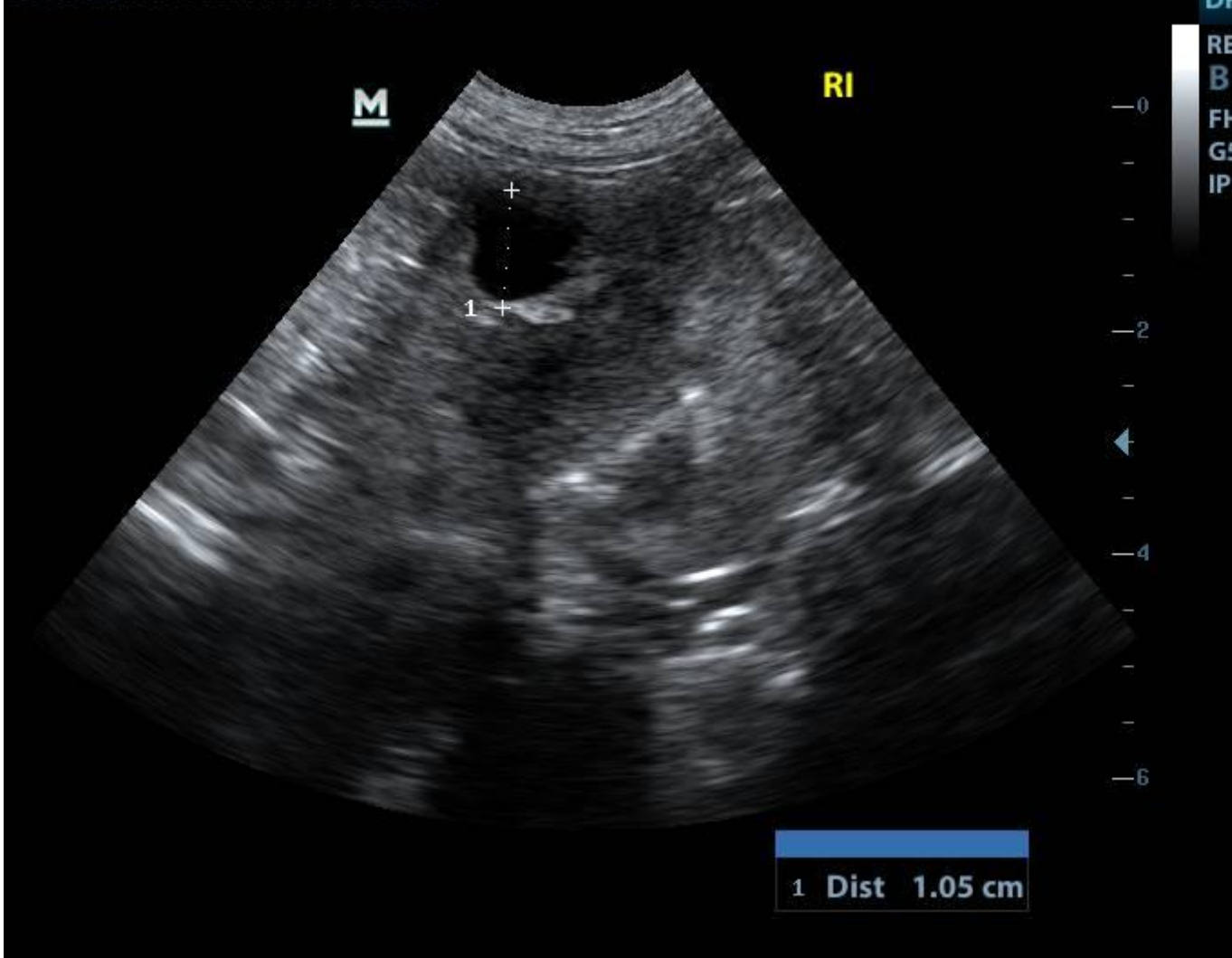



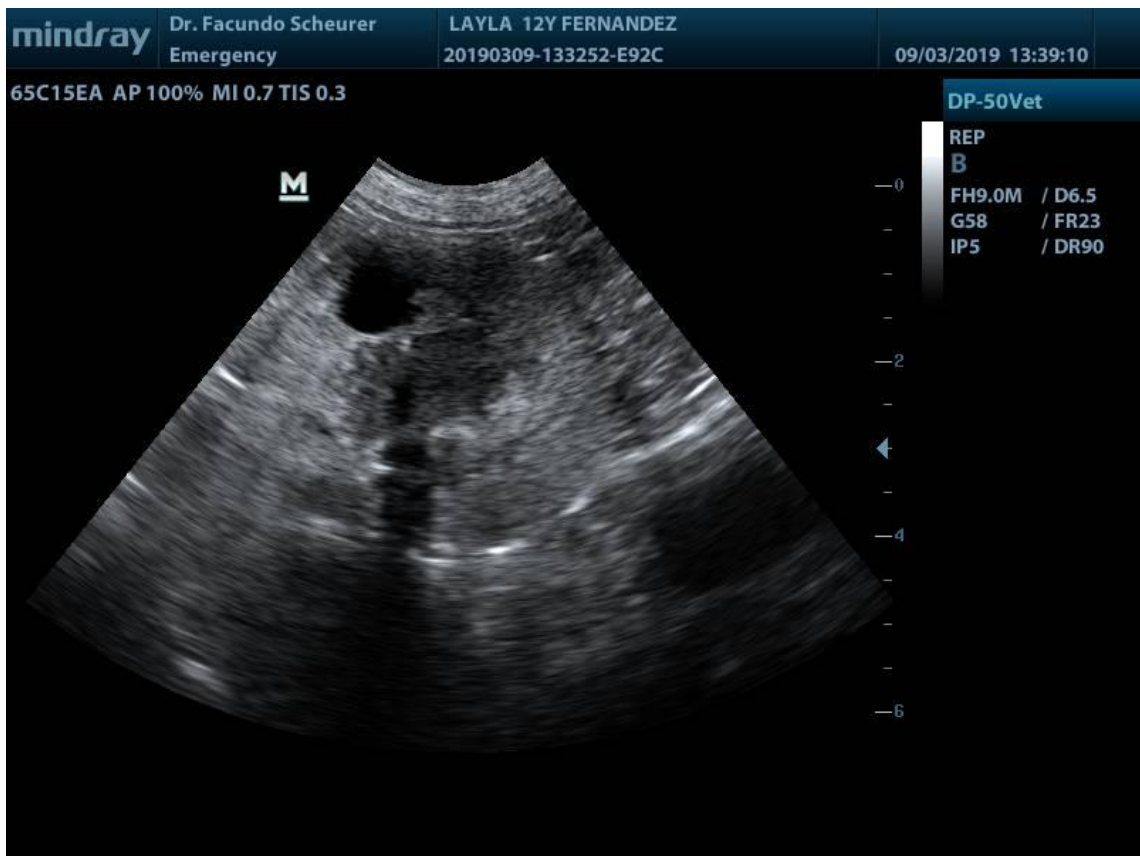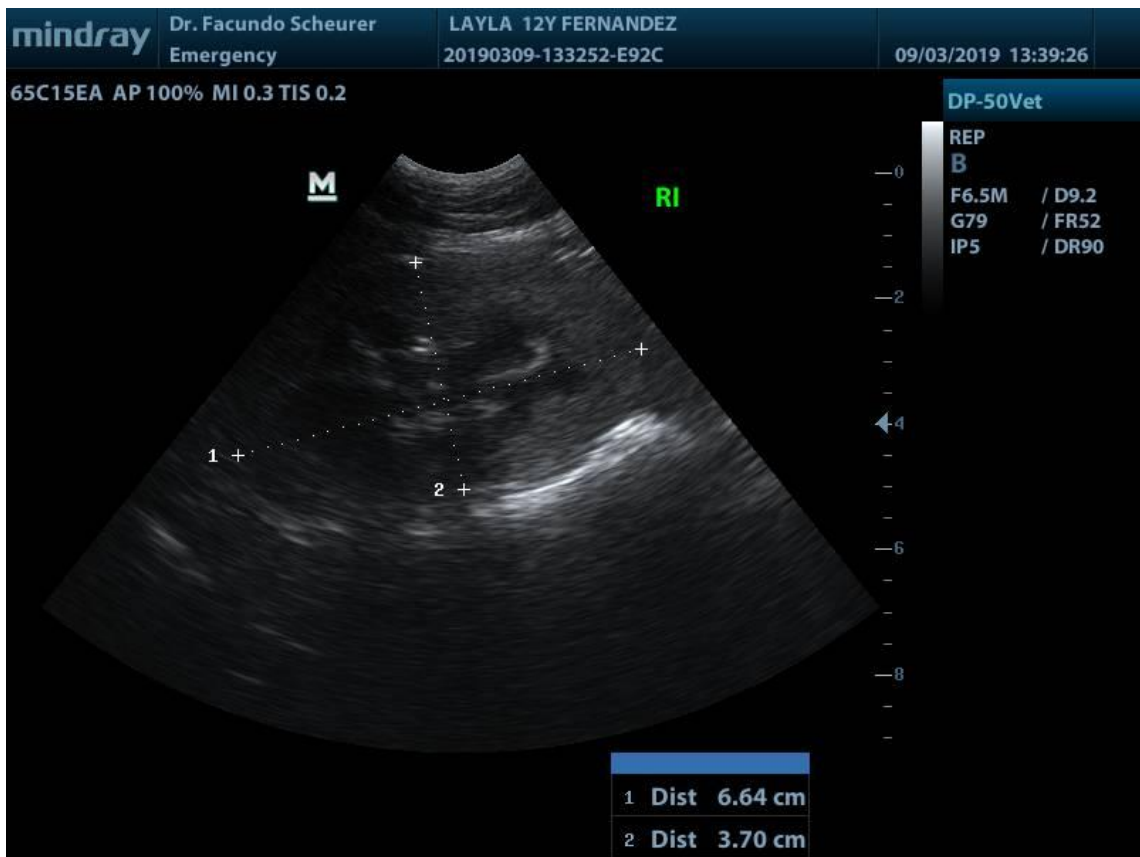

ri

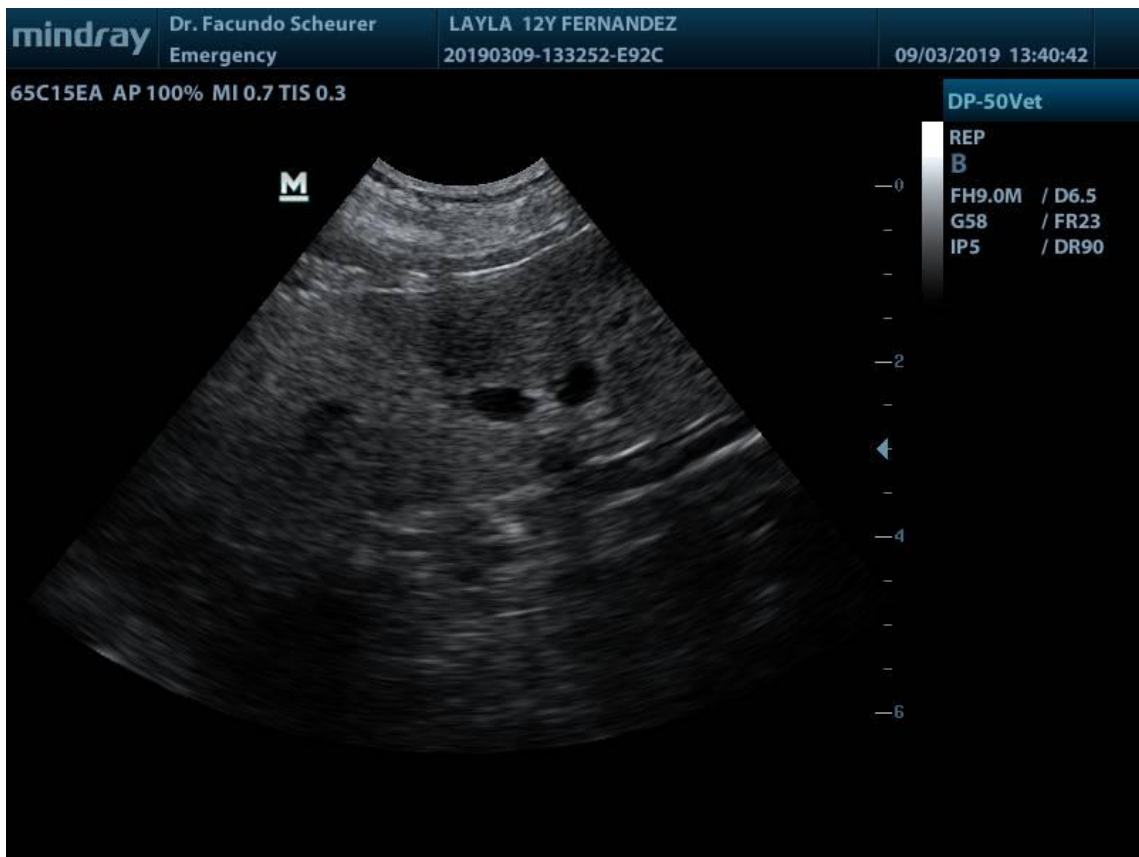

bazo

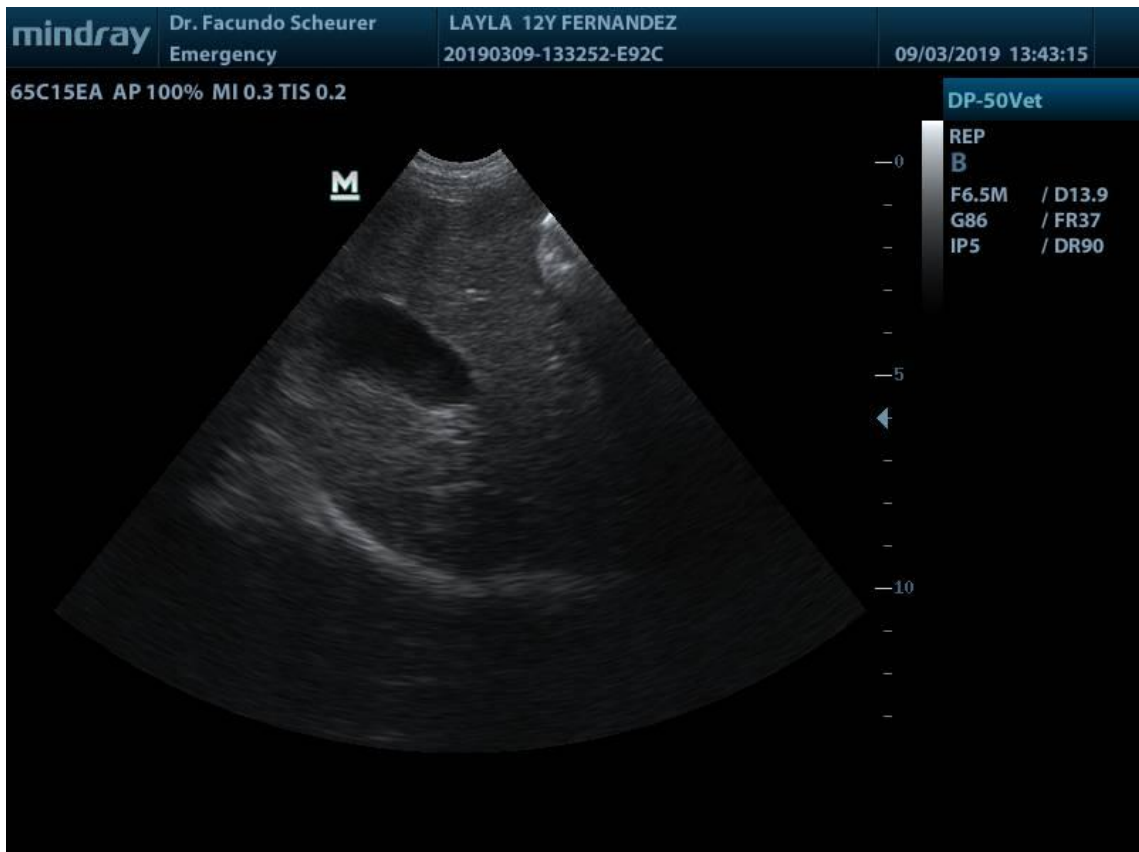

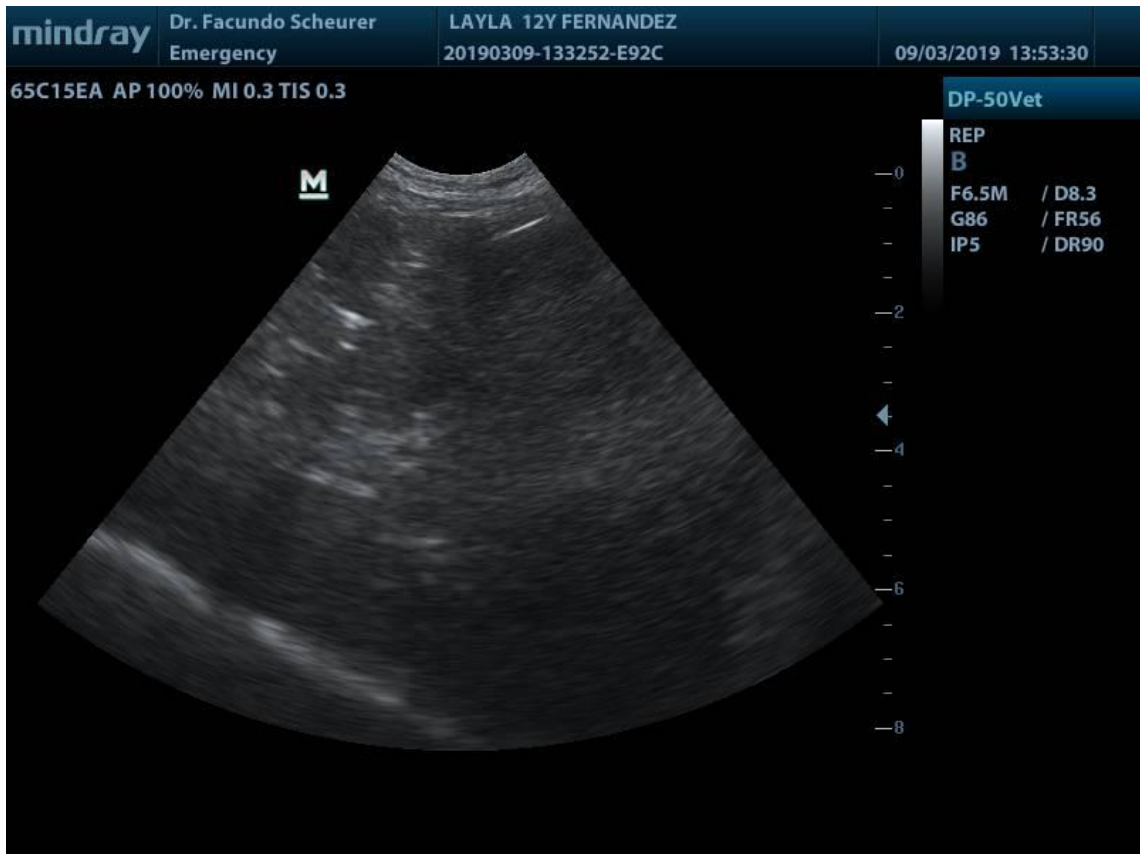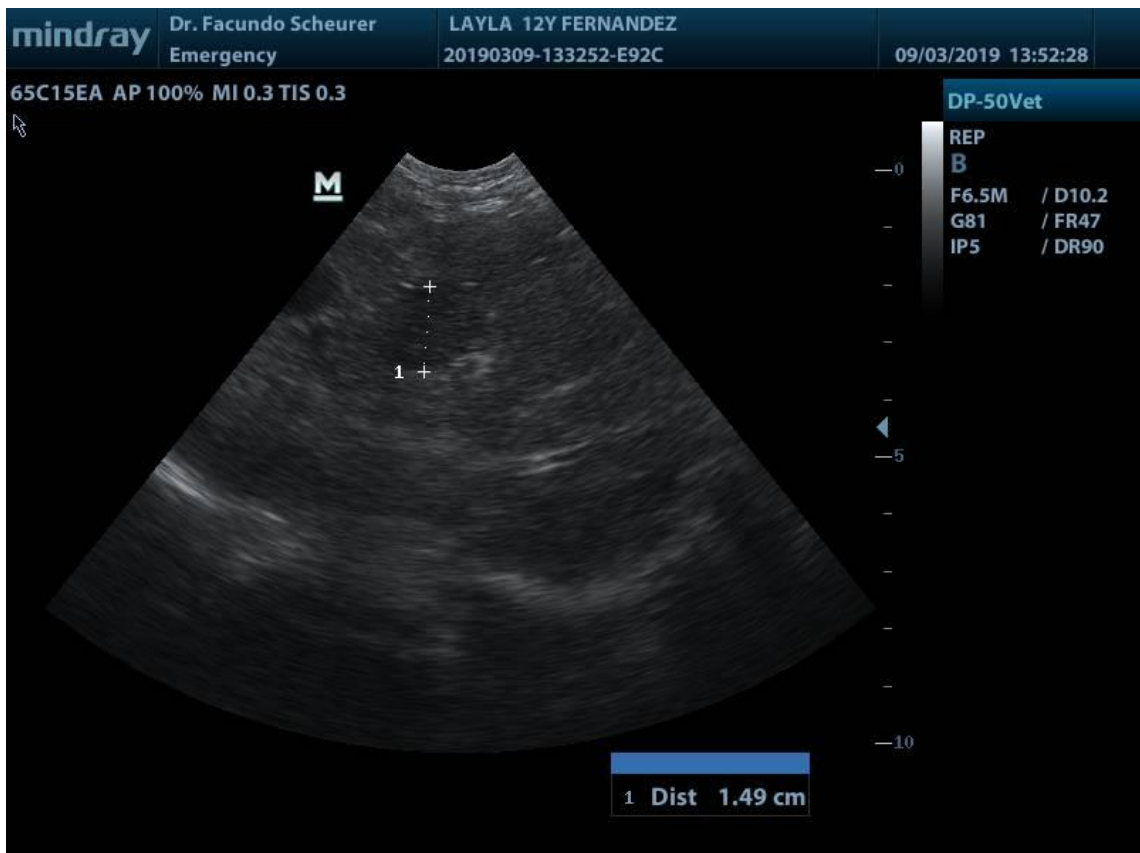

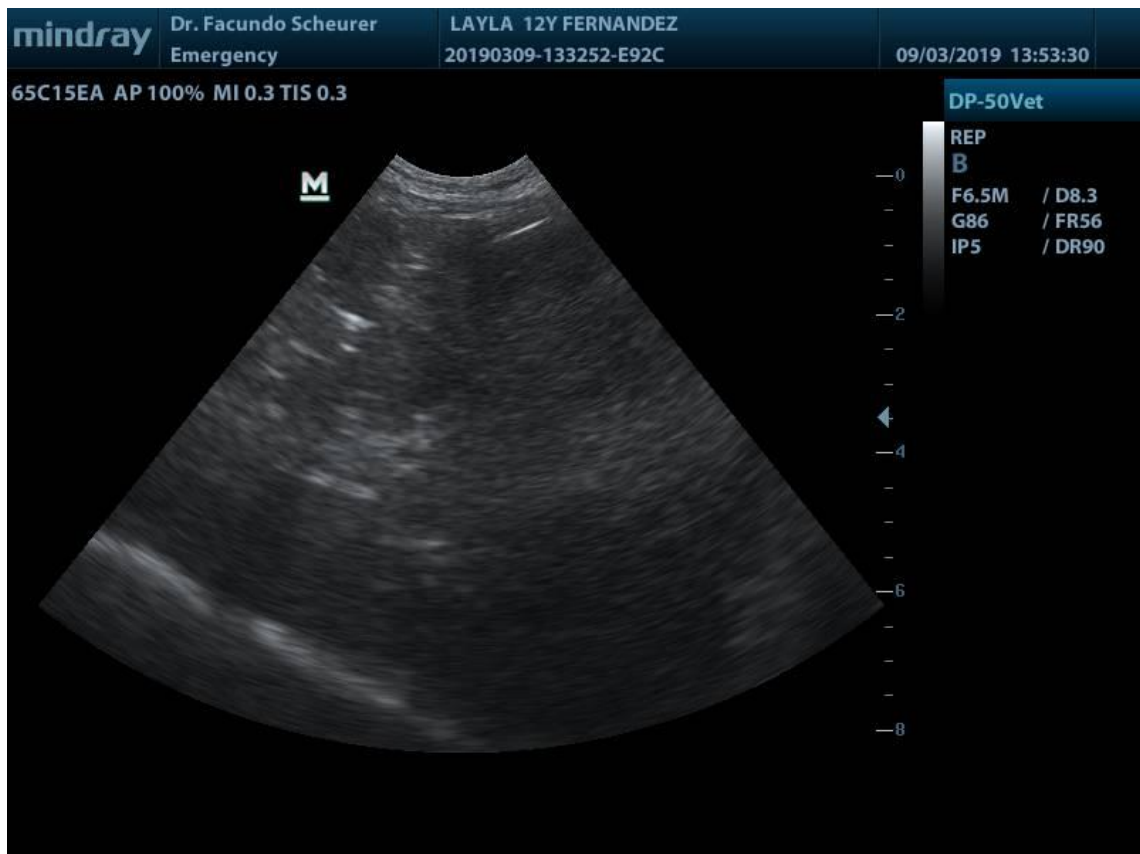

Hígado

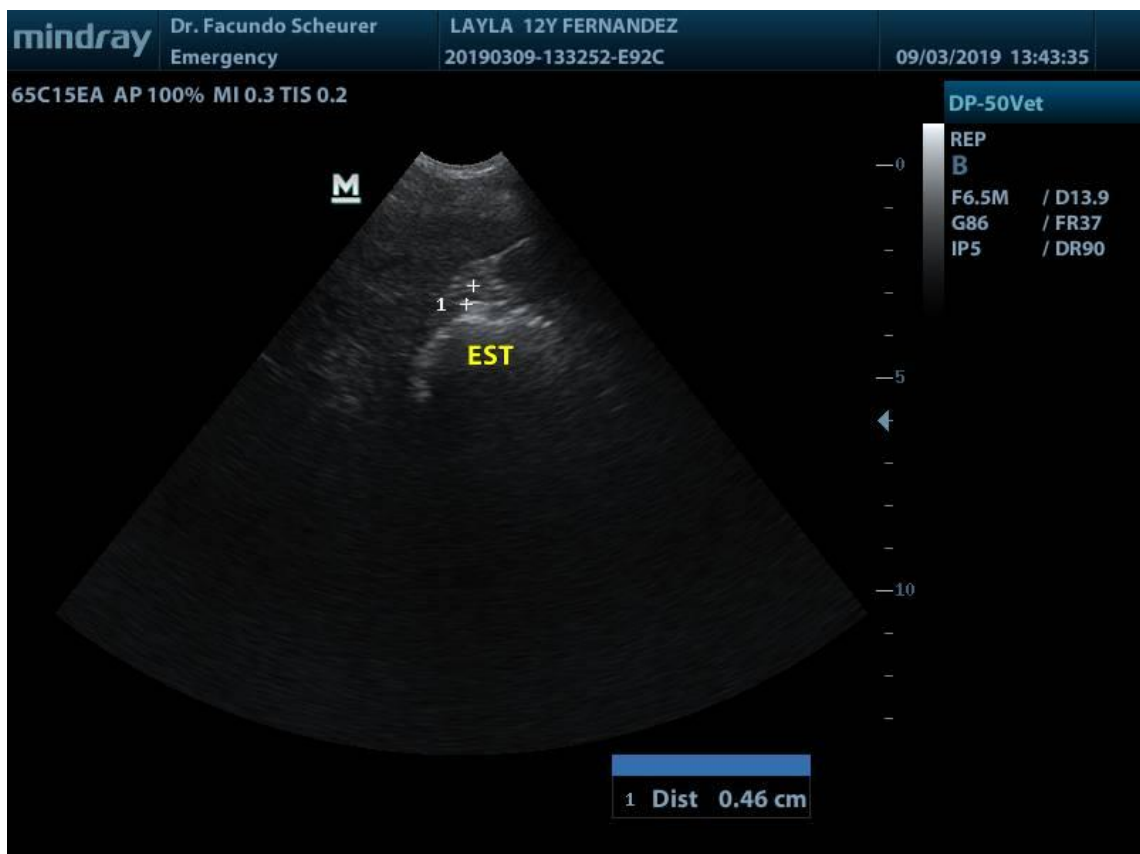

estomago

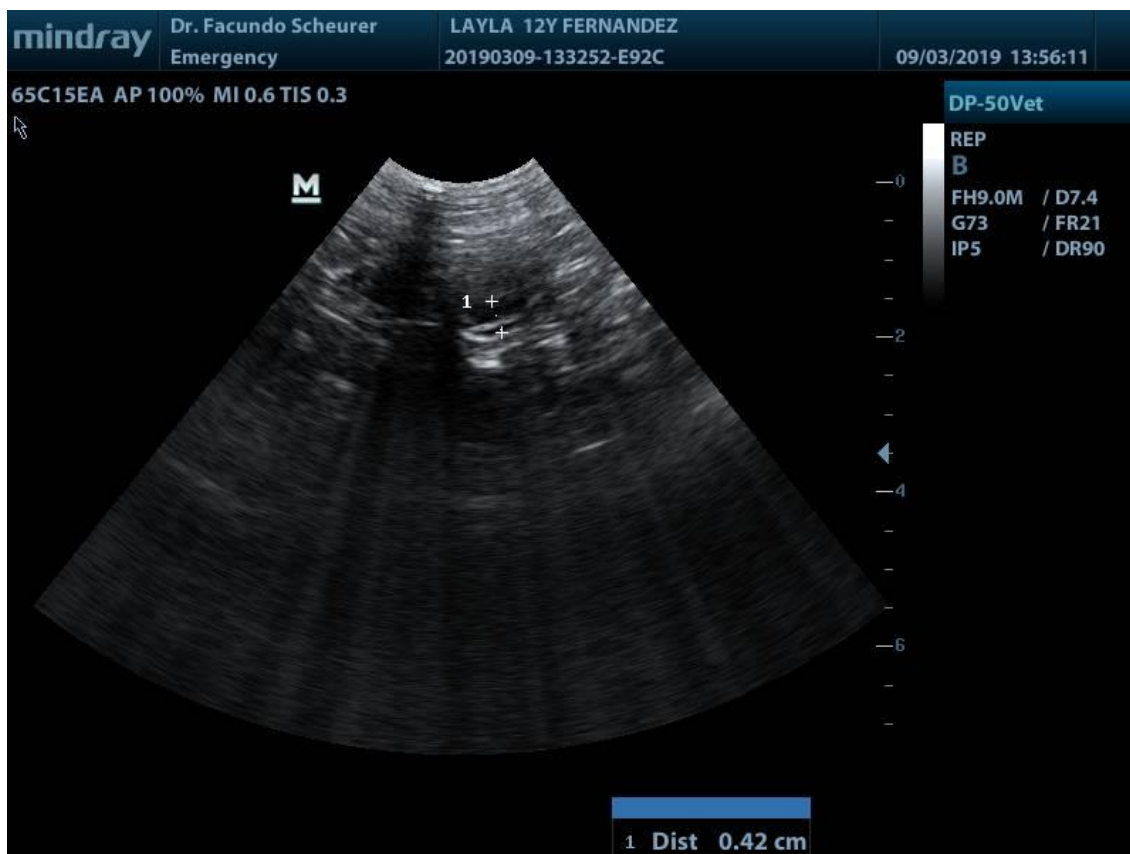

duodeno desc.

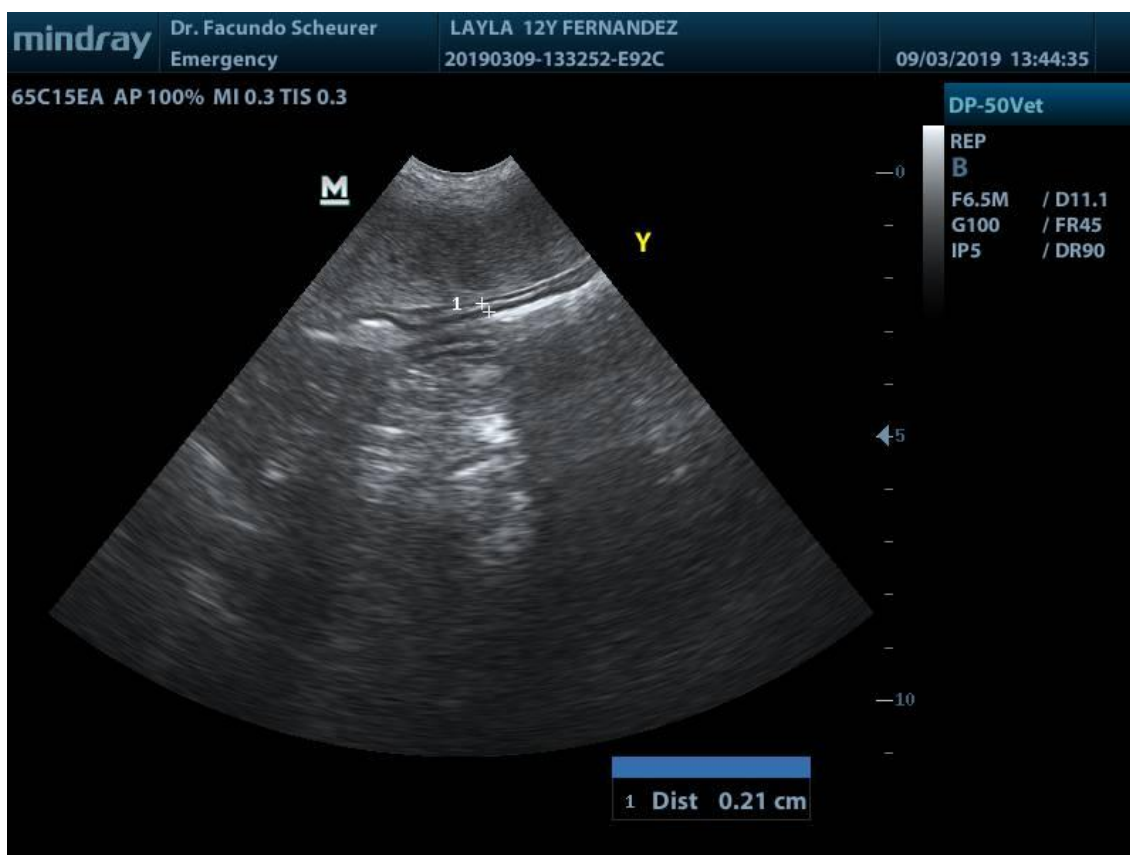

yeyuno



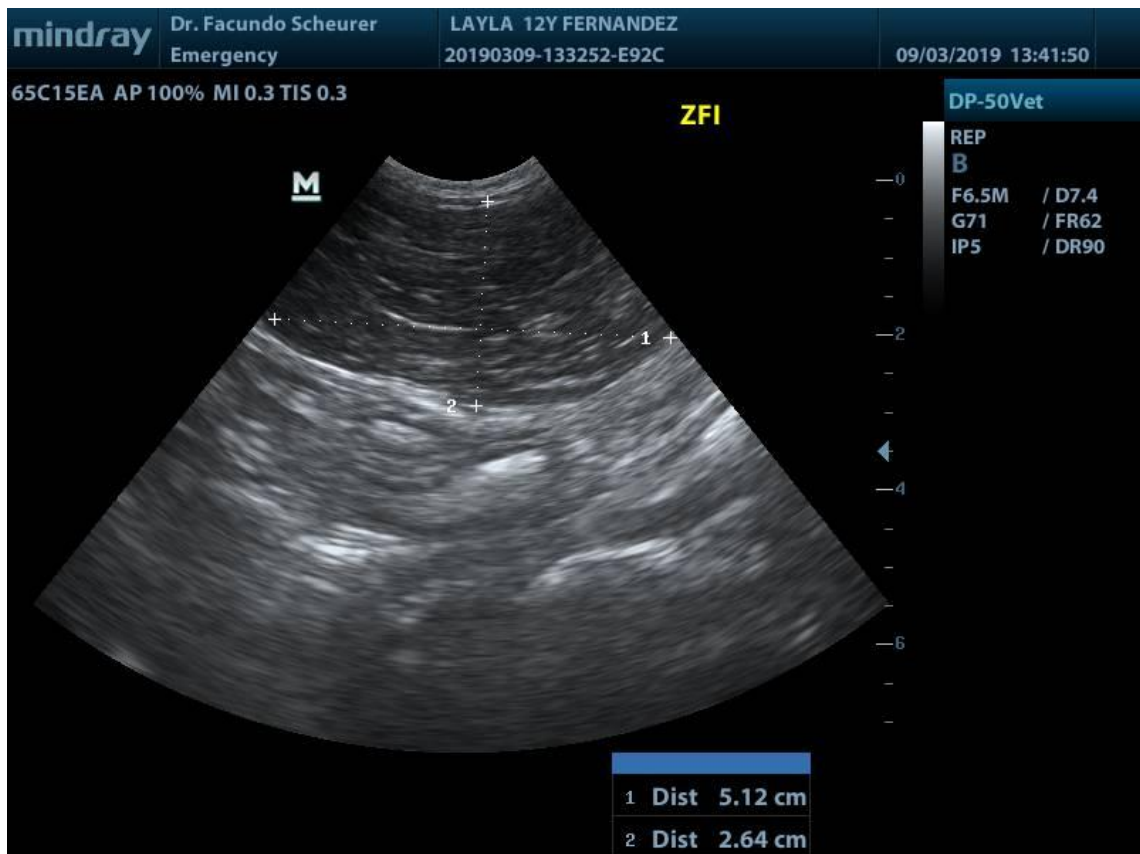

masa en el subcutáneo del flanco izquierdo