

Année universitaire 2022-2023

P.A.S.S

UE 5

ANATOMIE

(SCHEMAS)

Tome 2 / 2

Pr Responsable du document pédagogique : **Pr. PIRRO**

Office de Photocopie de la Faculté des sciences médicales et paramédicales de Marseille

Les reproductions d'œuvres contenues dans ce document sont réalisées avec l'autorisation de CFC (20 rue des Grands Augustins – 75006 Paris)

**FACULTE DES SCIENCES MEDICALES ET
PARAMEDICALES**

P.A.S.S

**ANATOMIE
GENERALE**
(Schémas)

Pr Christian BRUNET

Année universitaire 2022-2023

Planche 1 : le corps humain

A : Vue de face

1. tête
2. cou
5. thorax
6. abdomen
7. diaphragme

B : La position anatomique de référence

Noter que la tête est à l'horizontale (le regard porte vers l'horizon), que le pouce est dirigé en dehors et que les talons sont joints.

C : Coupe sagittale médiane

1. tête
2. cou
5. thorax
6. abdomen
7. diaphragme

D : Vue de profil

1. tête
2. cou
3. tronc
4. membre pelvien

Planche 1 : le corps humain

A



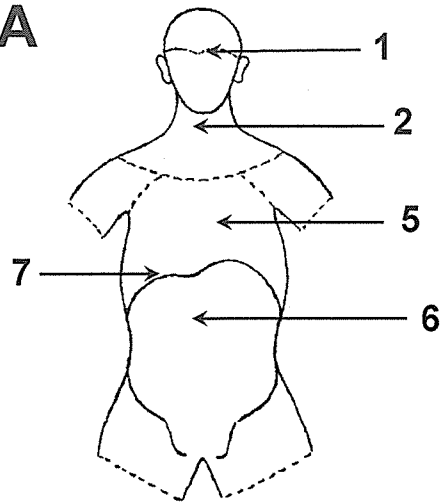

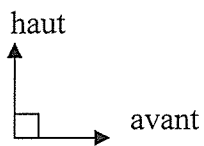

B



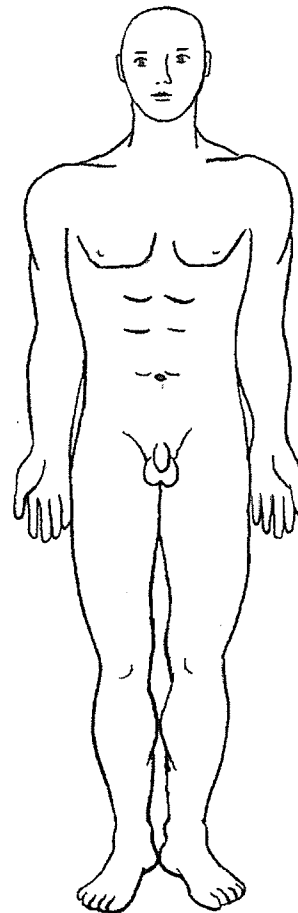

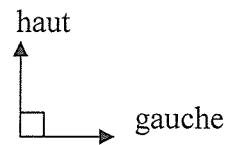

C



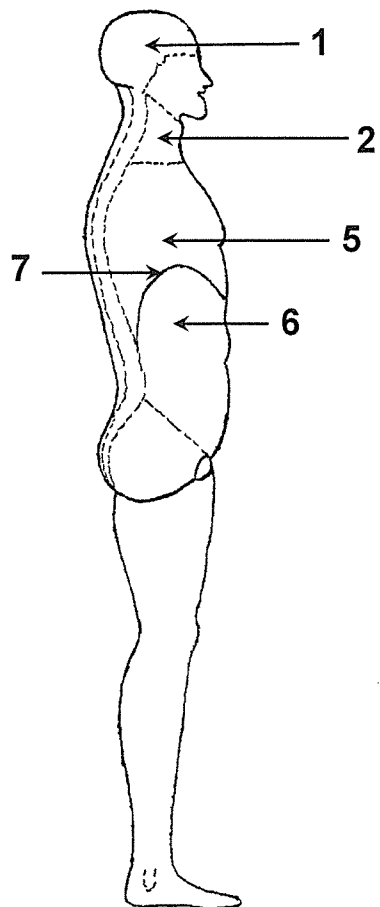

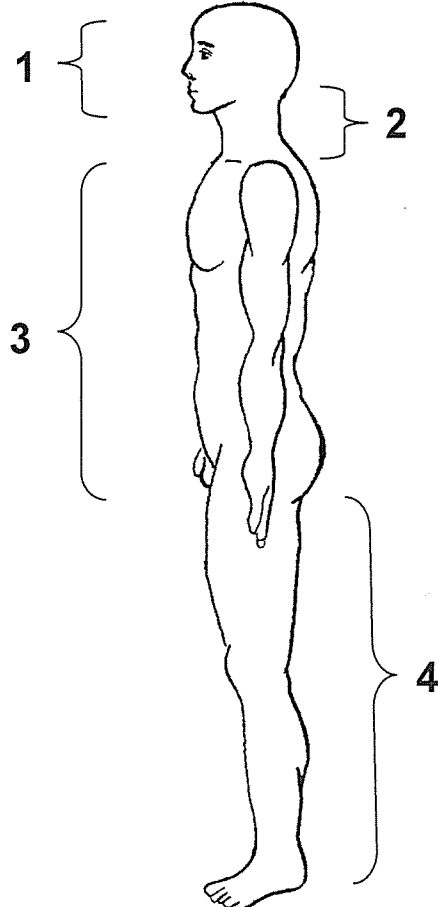

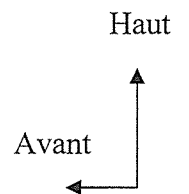

D

Planche 2 : coupe sagittale du tronc

- 1. région du cou**
- 2. plan de l'orifice supérieur du thorax (en pointillés), joignant le plateau supérieur de la première vertèbre thoracique (TH 1) au bord supérieur du manubrium sternal.**
- 3. cavité thoracique**
- 4. diaphragme**
- 5. cavité péritonéale. On constate qu'elle déborde, en haut, vers la cavité thoracique, passant au delà du plan tangentiel au processus xiphoïde (en pointillés).**
- 6. péritoine**
- 7. ombilic (remarquer sa projection en regard de la 4^e vertèbre lombaire)**
- 8. espace rétro péritonéal**
- 9. plan du détroit supérieur du bassin (en pointillés) séparant :**
 - la cavité abdominale, au dessus,**
 - la cavité pelvienne, au dessous**
- 10. espace sous péritonéal (dont on observera qu'il est en continuité avec l'espace rétro péritonéal).**
- 11. plan du périnée (correspondant a des formations musculo-aponévrotiques)**

Planche 2 : coupe sagittale du tronc

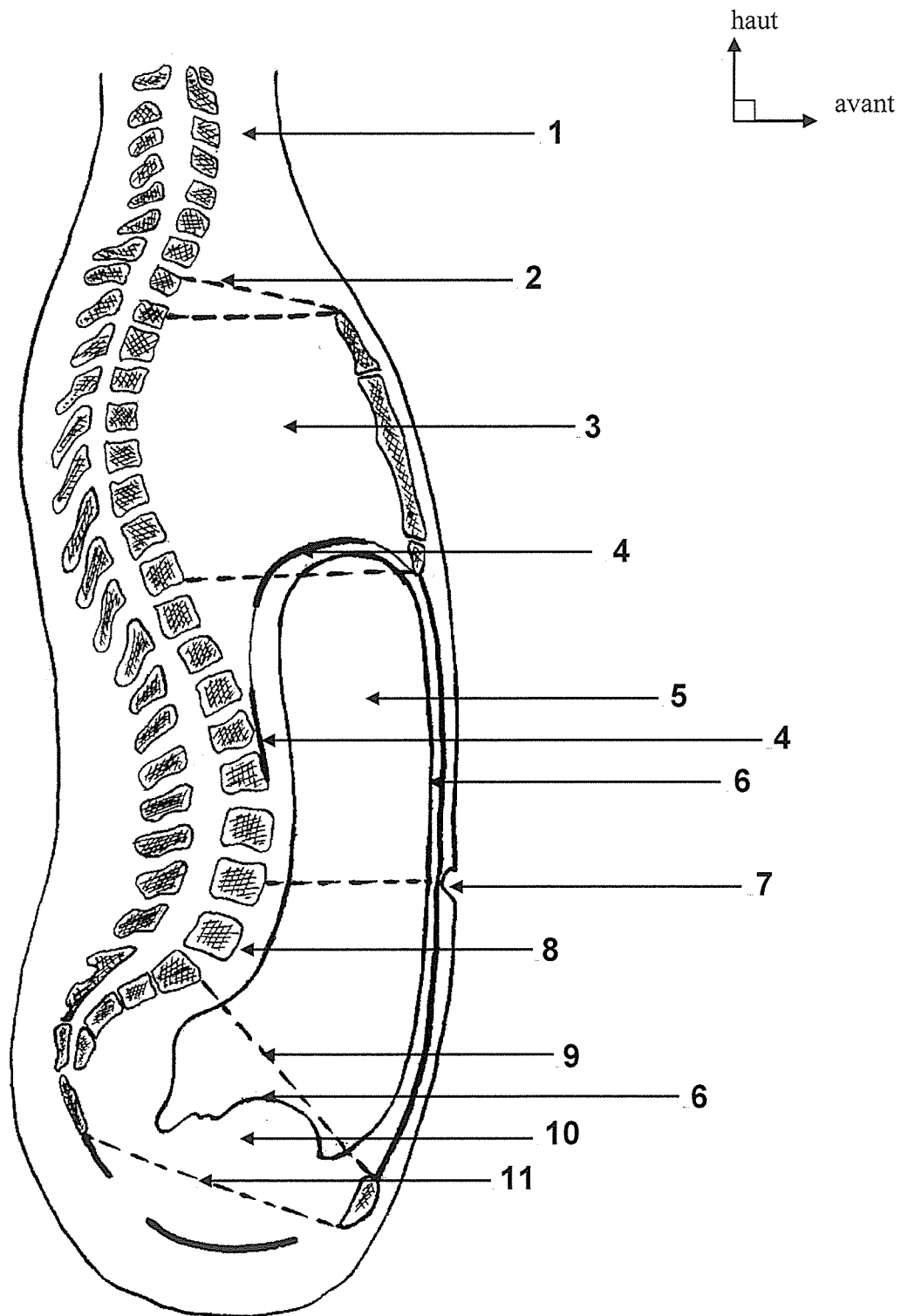

Planche 3 : le squelette observé de face (vue antérieure)

Il s'agit ici d'un authentique squelette humain (corps donné à la science)

1. tête
2. clavicule
3. sternum
4. côte
5. humérus
6. radius
7. ulna (cubitus)
8. carpe
9. métacarpe
10. phalanges
11. colonne vertébrale (rachis)
12. os coxal
13. fémur
14. patella (rotule)
15. fibula (péroné)
16. tarse
17. métatarse
18. phalanges (orteils)
19. tibia

Planche 3 : squelette vu de face

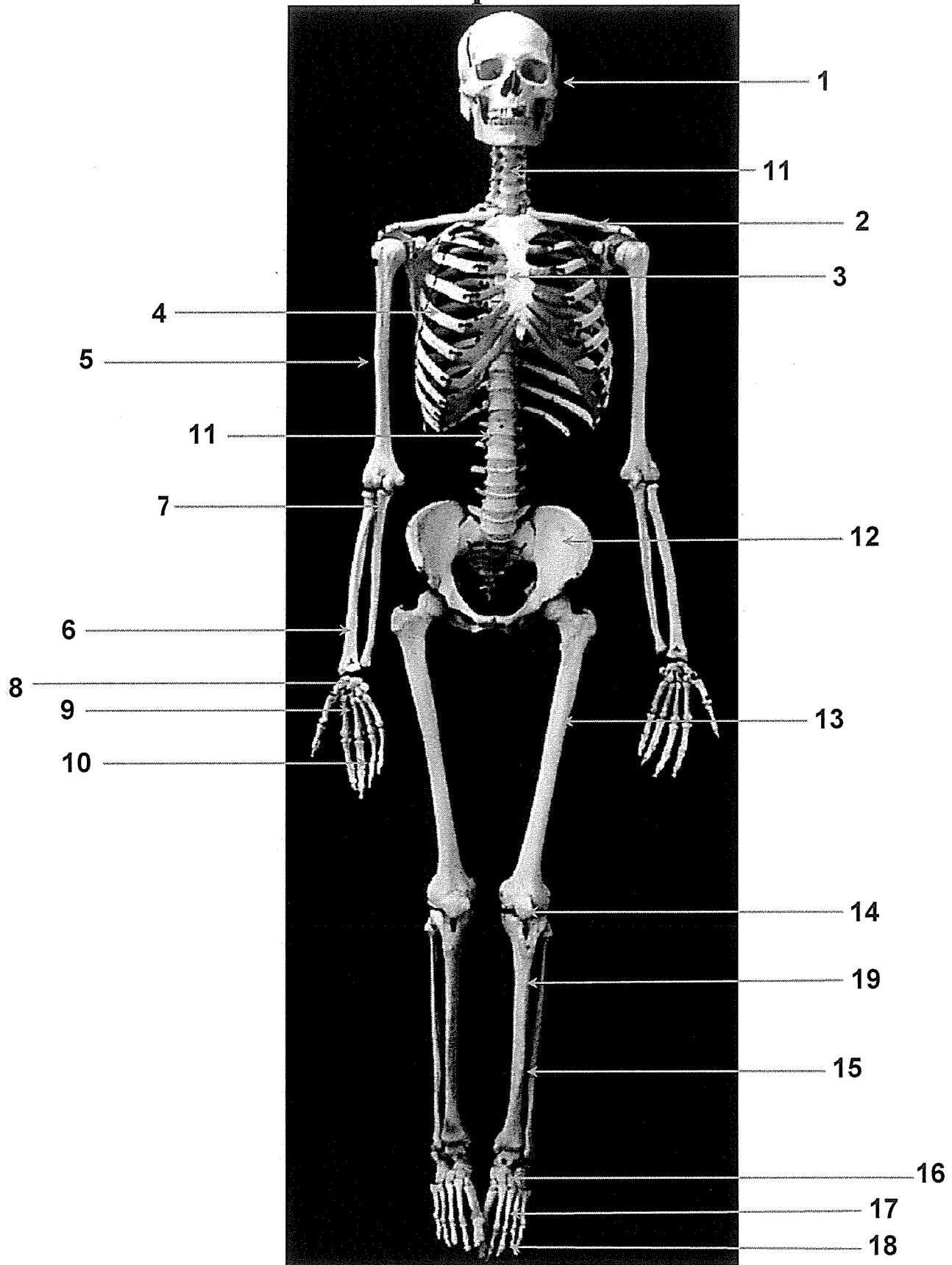

Planche 4 : Squelette de la tête (vue de face et vue de profil)

A : Vue de face

1. frontal
2. pariétal
3. os nasal
4. sphénoïde
5. temporal
6. rebord de l'orbite
7. os zygomatique (malaire)
8. maxillaire
9. mandibule

B : Vue de profil

1. frontal
2. sphénoïde
3. orbite
4. os nasal
5. os zygomatique
6. maxillaire
7. mandibule
8. processus mastoïde
9. méat acoustique externe (conduit auditif externe)
10. temporal
11. occipital
12. pariétal

Planche 4 : Squelette de la tête

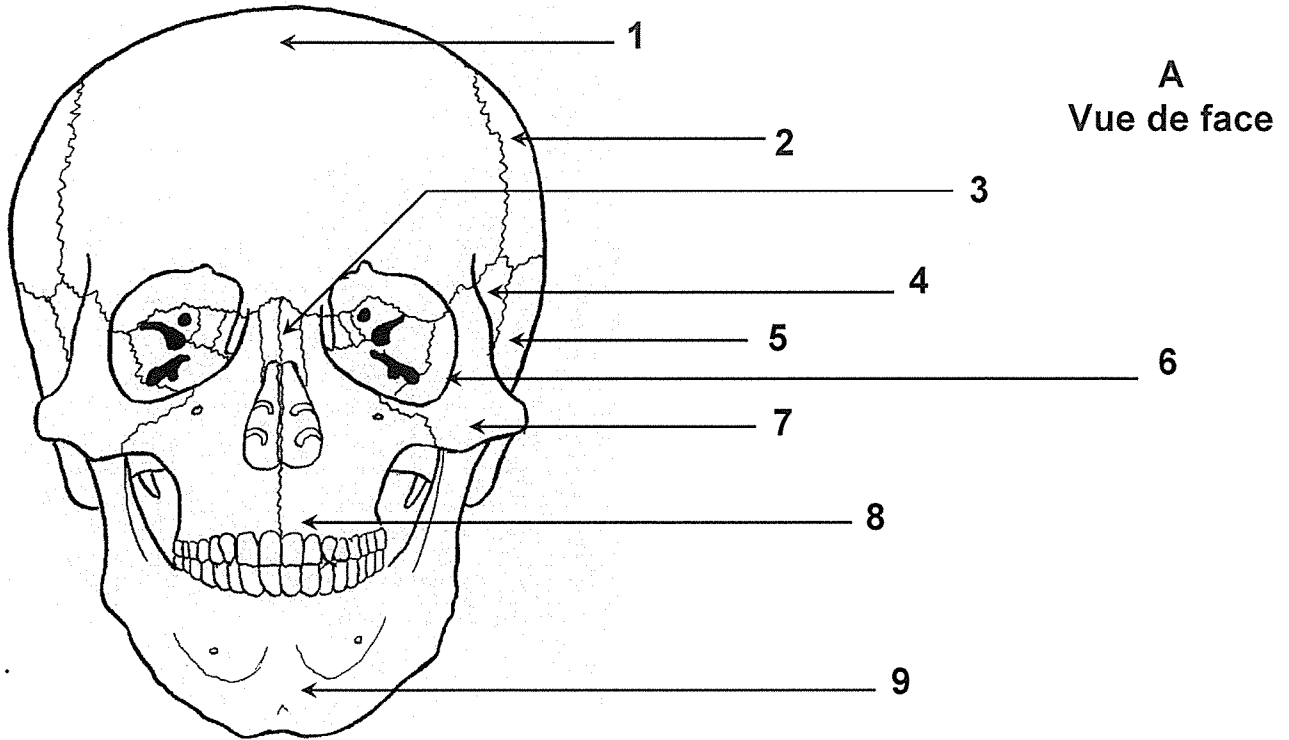

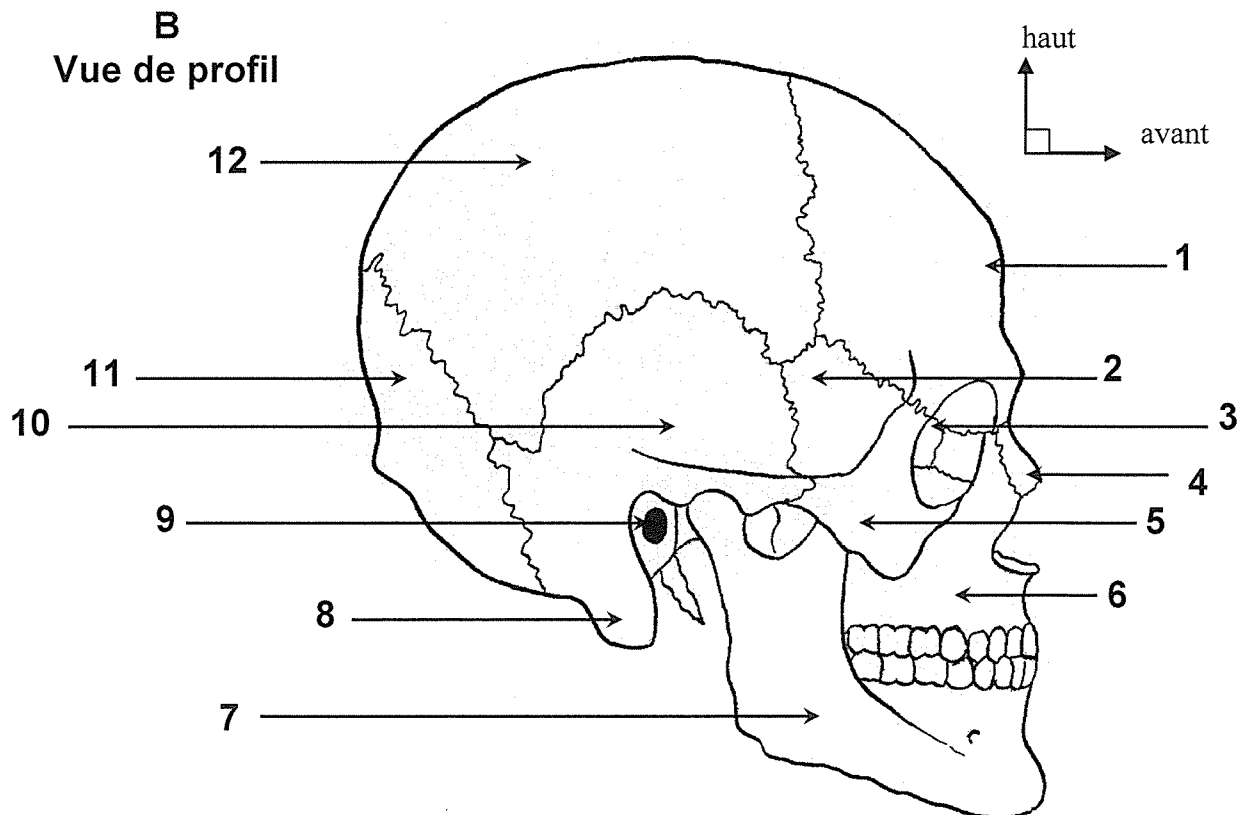

Planche 5 : la tête en vue supérieure

A : Chez l'adulte

1. frontal
2. os nasal
3. suture coronale
4. pariétal
5. suture sagittale
6. occipital
7. suture lambdoïde

B : Chez le nouveau né

1. fontanelle antérieure
2. suture sagittale
3. fontanelle postérieure
4. suture coronale
5. suture lambdoïde

Planche 5 : la tête en vue supérieure



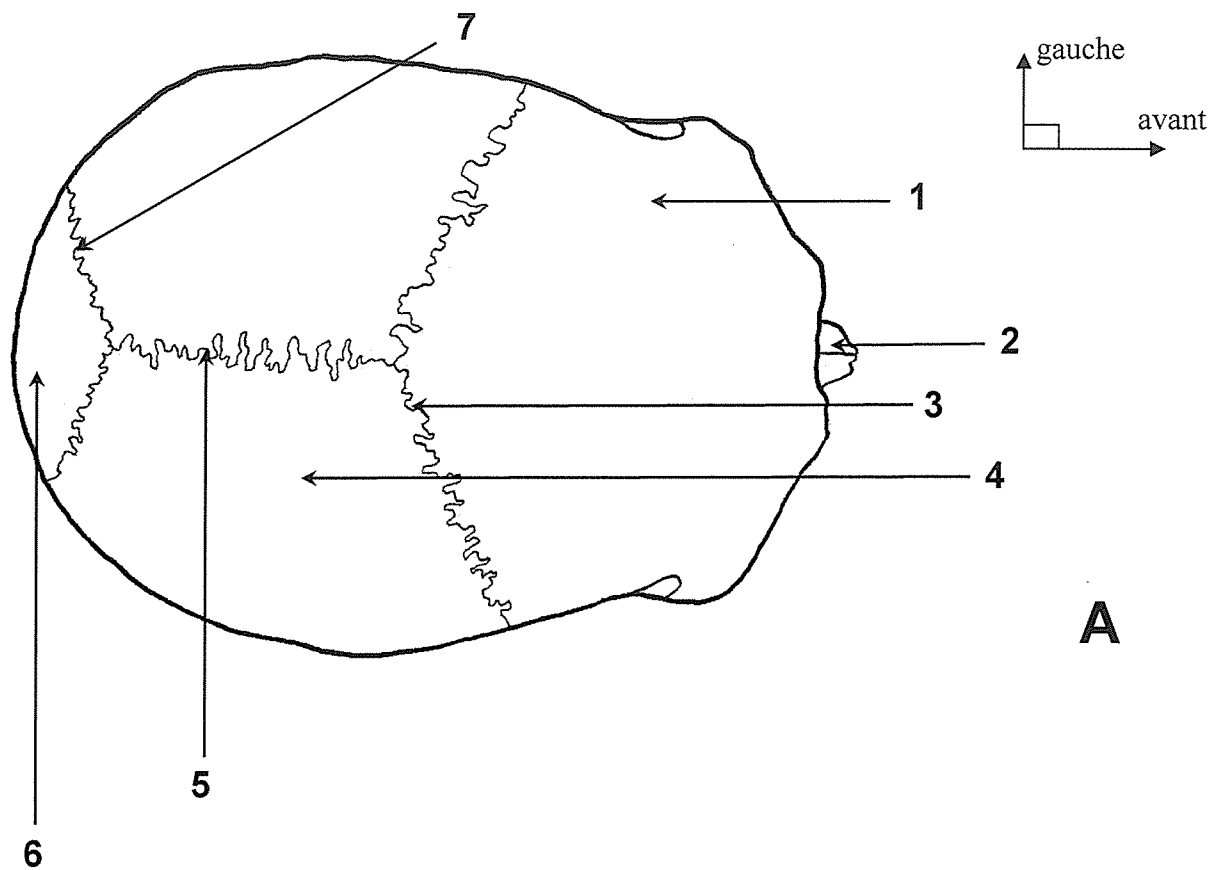

A



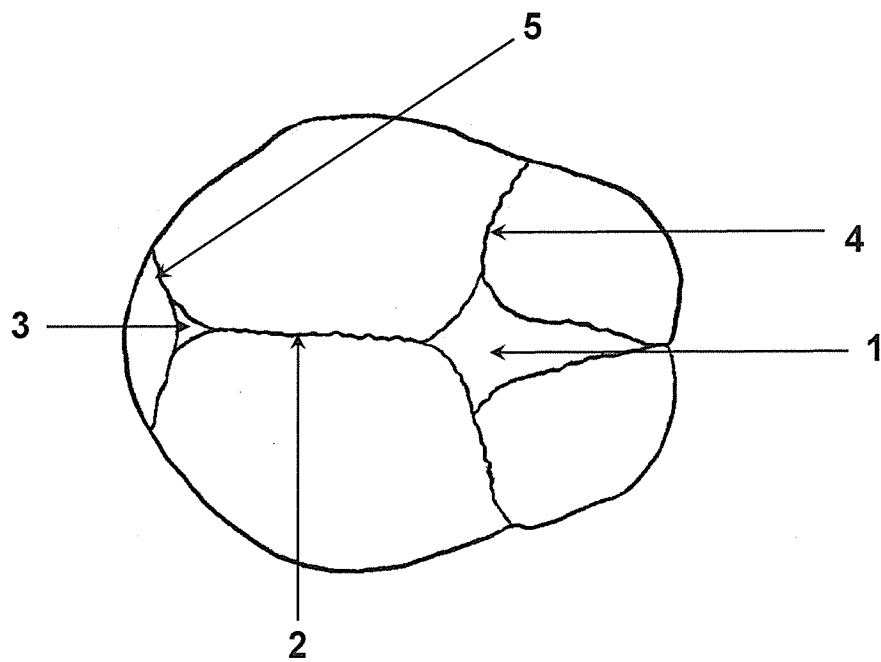

B

Planche 6 :

Coupe frontale de la tête passant par la face

- 1. crâne**
- 2. os frontal**
- 3. orbite**
- 4. os ethmoïde**
- 5. os zygomatique**
- 6. sinus maxillaire**
- 7. cavité nasale**
- 8. septum nasal (cloison nasale)**
- 9. os maxillaire**
- 10.mandibule**

Planche 6 :
Coupe frontale de la tête passant par la face



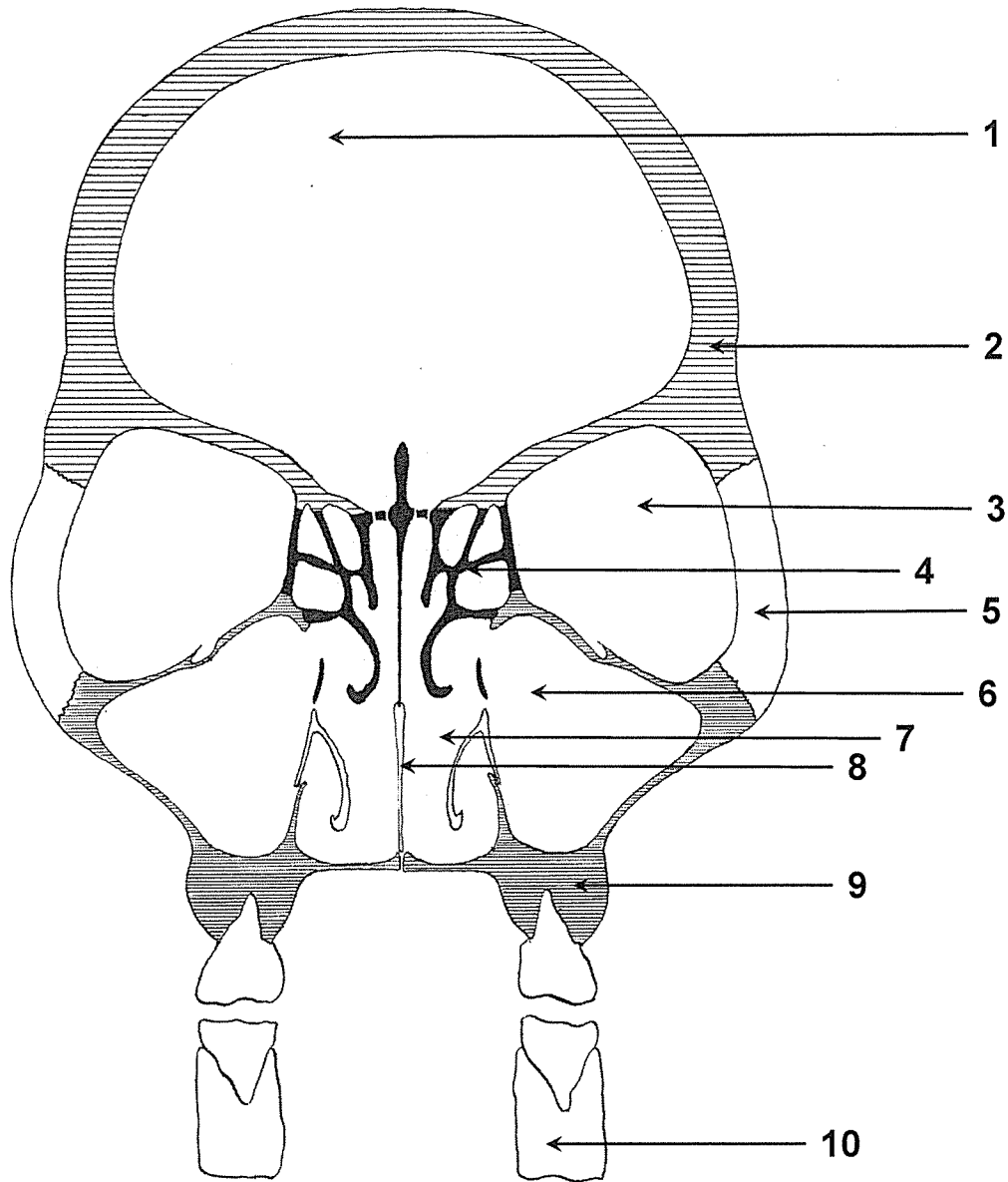

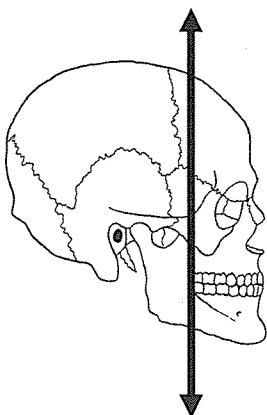

Plan de coupe

Planche 7 : Coupe sagittale de la tête

- 1. voûte du crâne**
- 2. sphénoïde (appartient à la base du crâne)**
- 3. occipital (appartient, en partie, à la base du crâne)**
- 4. ethmoïde (appartient à la base du crâne)**
- 5. os nasal**
- 6. maxillaire**
- 7. neurocrâne (boîte crânienne)**

Planche 7 :
Coupe sagittale de la tête
(la mandibule n'a pas été représentée)

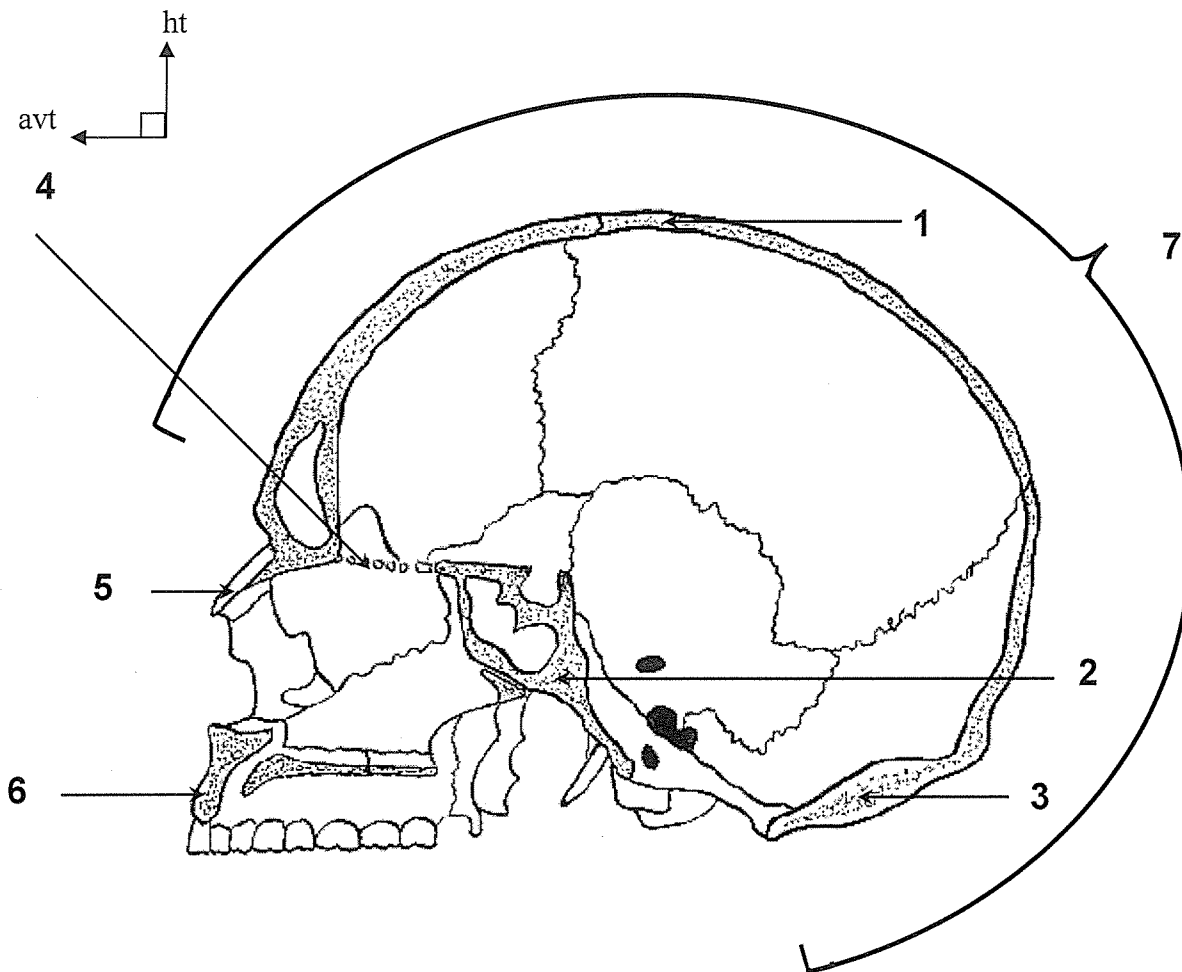

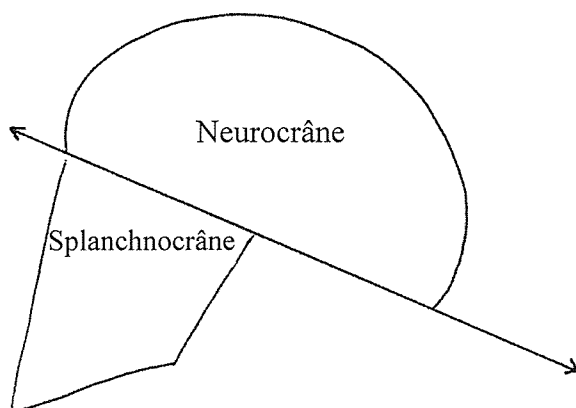

Planche 8 : classification des os

A : Un exemple d'os long : l'humérus

1. épiphyse
2. métaphyse
3. diaphyse (ou corps)

B : Coupe longitudinale d'un os long

C : Coupes transversales d'un os long

D : Os plat : la scapula (omoplate), de face

E : Os plat : la scapula (omoplate), de profil

F : Coupe transversale d'un os de la voûte du crâne

Planche 8 : classification des os

A



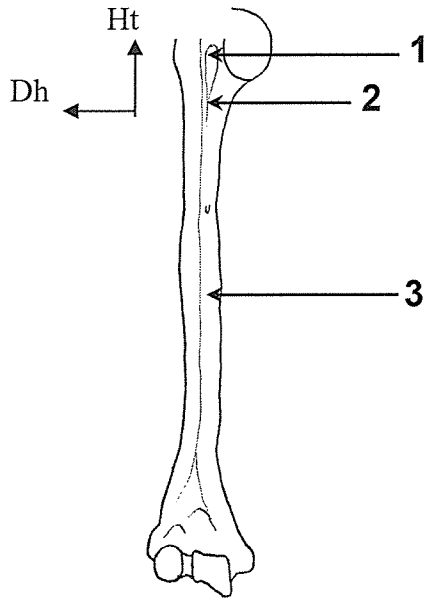

B



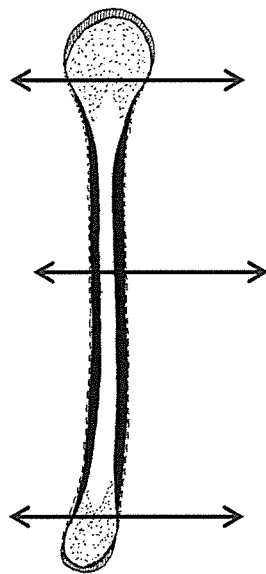

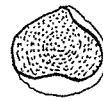

C



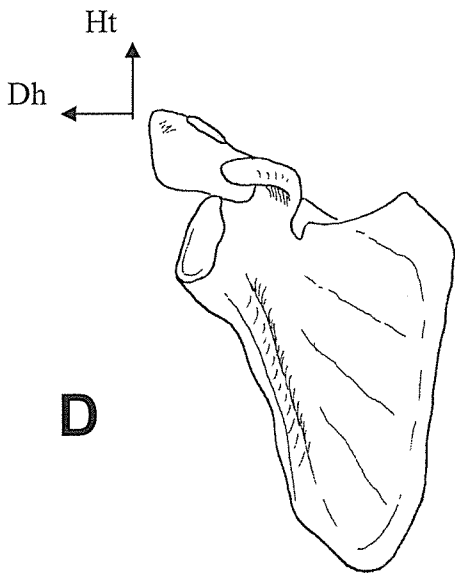

D



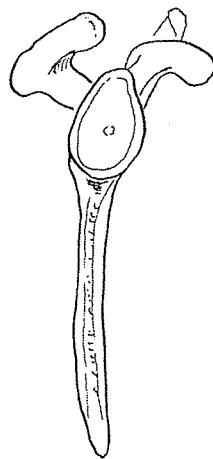

E



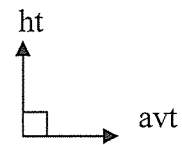

F

Planche 9 : classification des os

A : Os court, le calcanéus droit (vue latérale

B : Le calcanéus droit en coupe longitudinale (structure de l'os)

C : Coupe longitudinale d'un os long chez le nouveau né

1. noyau d'ossification métaphysaire
2. périoste

D : Coupe longitudinale d'un os long chez l'enfant

1. noyau d'ossification épiphysaire
2. noyau d'ossification diaphysaire
3. cartilage de croissance (cartilage de conjugaison)
4. périoste
5. canal médullaire
6. diaphyse

Planche 9 : classification des os

A



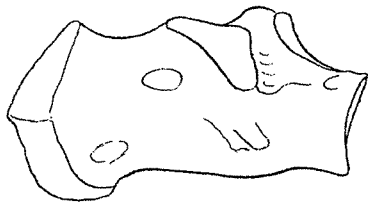

B



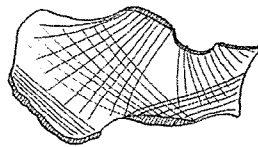

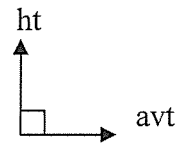

C



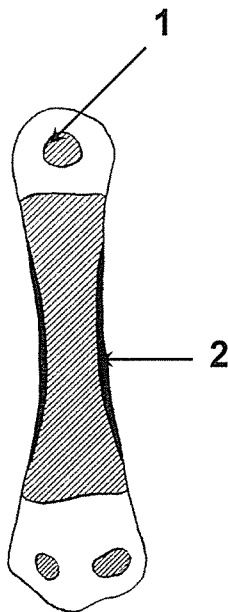

D

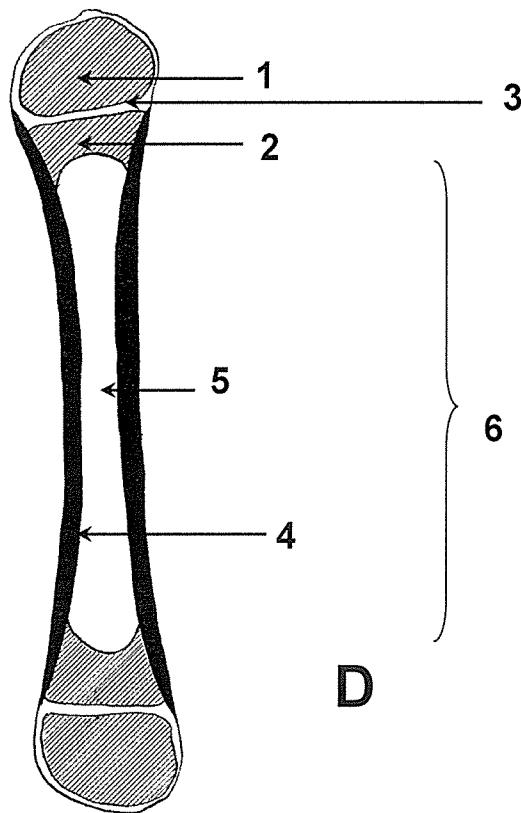

Planche 10 : la colonne vertébrale (rachis)

(Vue latérale)

- 1. colonne vertébrale cervicale (rachis cervical)**
- 2. colonne vertébrale thoracique (rachis dorsal)**
- 3. colonne vertébrale lombaire (rachis lombaire)**
- 4. sacrum**
- 5. coccyx**

Planche 10 : la colonne vertébrale (rachis)

(Vue latérale)

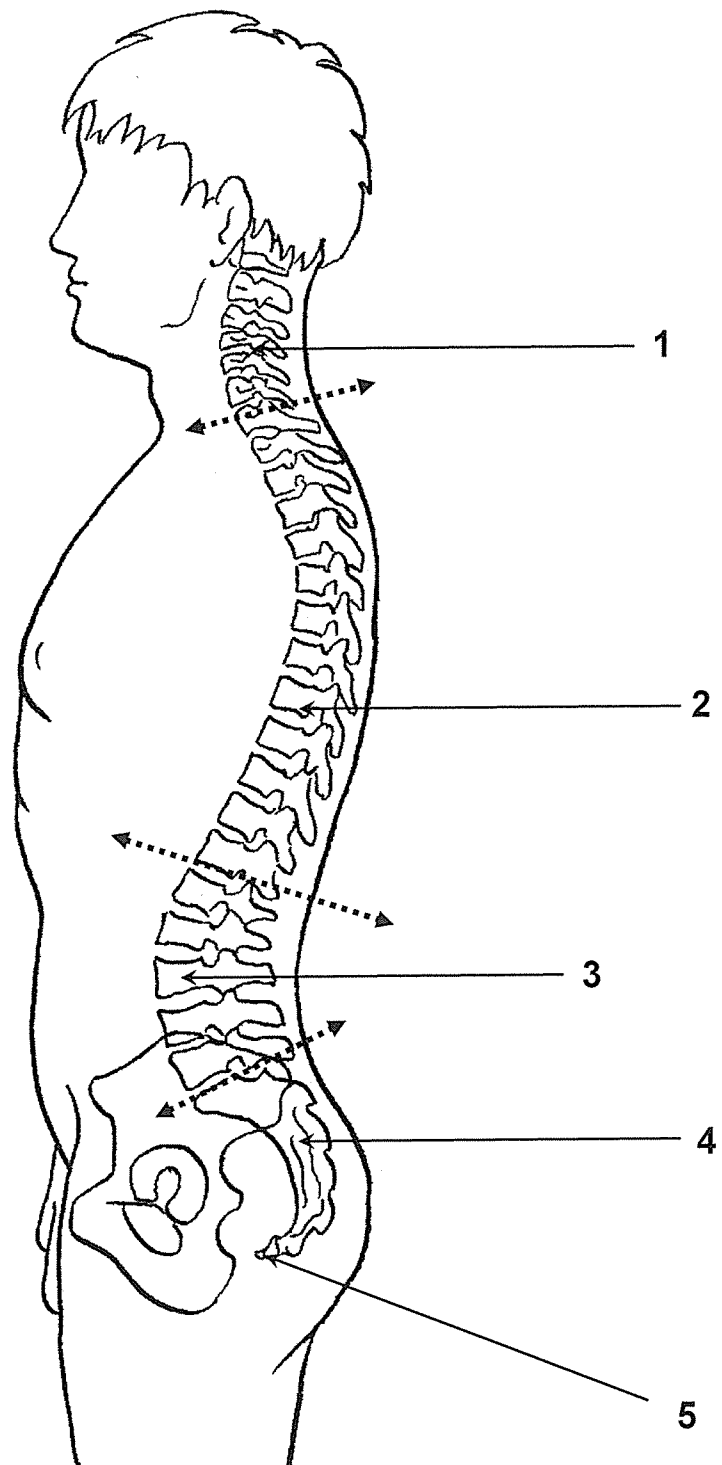

Planche 11 : le thorax osseux

A : Vue de face

1. première vertèbre thoracique
2. première côte
3. manubrium sternal
4. corps du sternum
5. processus xiphoïde
6. 11^o vertèbre thoracique (Th11)

B : Vue latérale droite (ou profil droit)

1. côte
2. sternum
3. vertèbre thoracique

Planche 11 : le thorax osseux



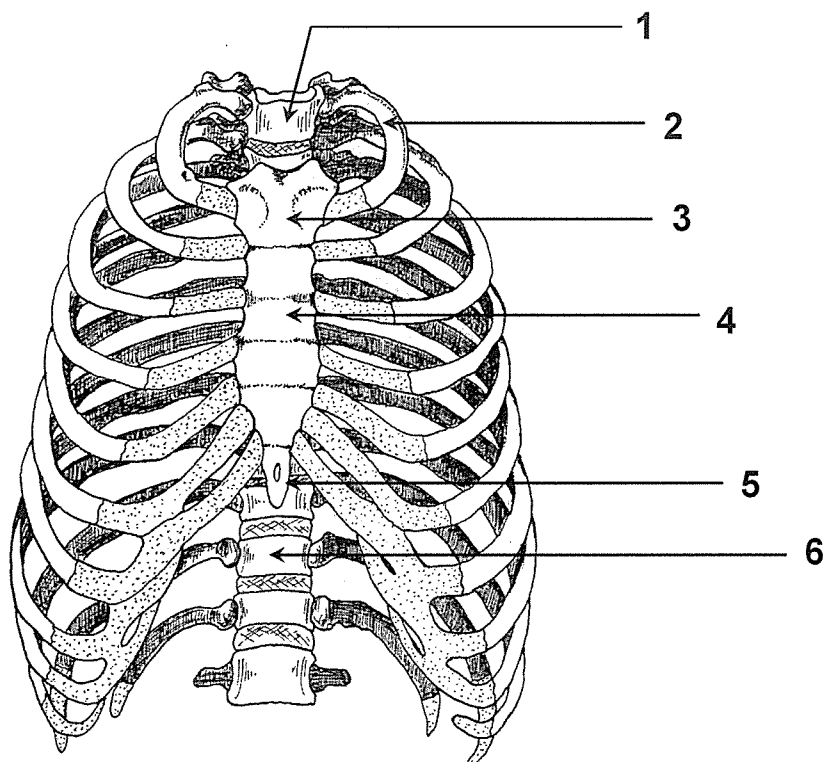

A



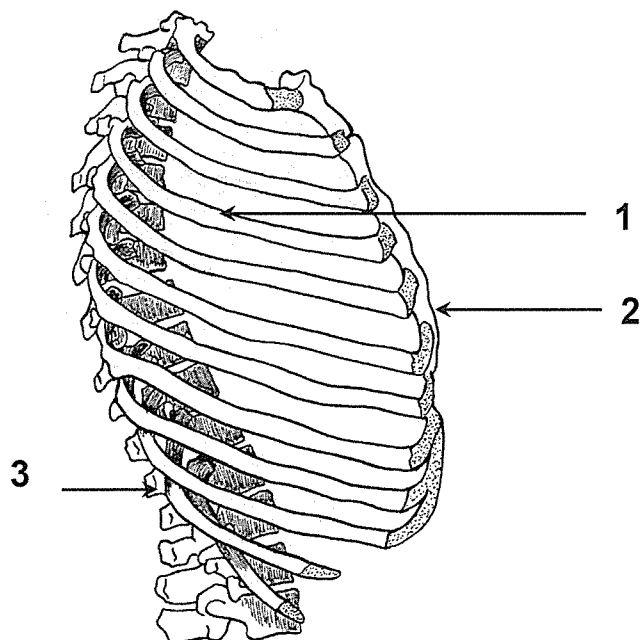

B

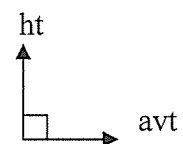

Planche 12 : la côte et le sternum

A : Côte et sa vertèbre correspondante (= thoracique), en vue supérieure

1. vertèbre thoracique
2. sternum
3. côte osseuse ou côte proprement dite
4. cartilage costal

B : Le sternum, vu de face, comportant 3 parties :

1. manubrium
2. corps
3. processus (appendice) xiphoïde

C : Morphologie d'une côte

Noter l'aspect chantourné d'une côte, de telle sorte que sa face inférieure est dirigée vers le bas dans son tiers postérieur (1), puis vers le dehors dans son tiers moyen (2) et, enfin, vers le haut dans son tiers antérieur (3)

Planche 12 : la côte et le sternum

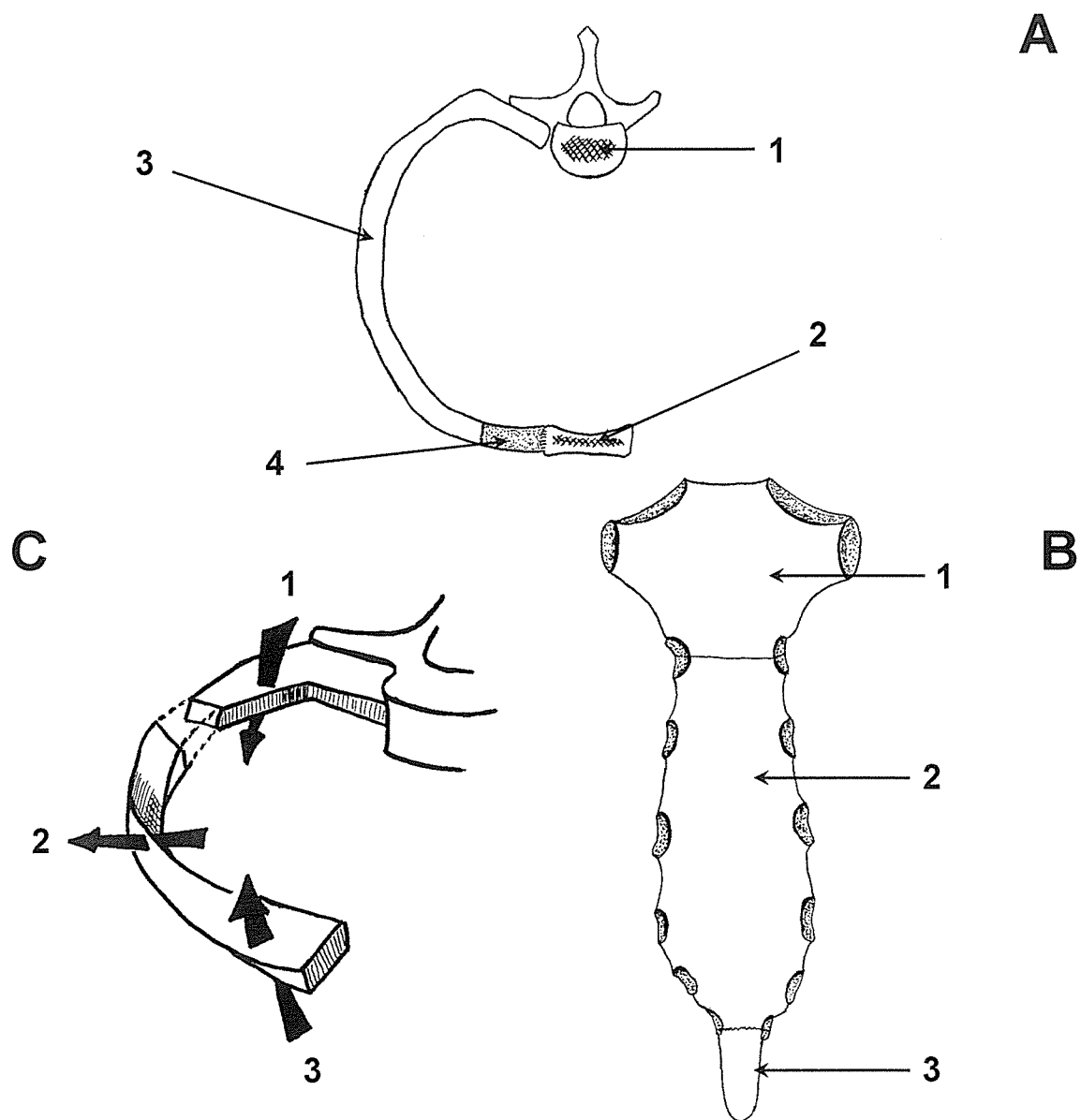

Planche 13 : les articulations synoviales

A : Coupe longitudinale d'une articulation synoviale type

1. capsule articulaire
2. cartilage articulaire
3. os

B : Coupe longitudinale d'une articulation synoviale avec bourrelet articulaire (1)

C : Vue latérale de la scapula droite

1. cavité glénoïdale
2. bourrelet glénoïdal

D : Coupe longitudinale d'une articulation synoviale avec ménisque (1)

E : Vue supérieure d'un ménisque

F : Coupe longitudinale d'une articulation synoviale avec disque (1)

Planche 13 : les articulations synoviales

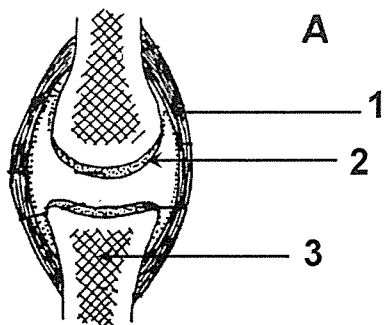

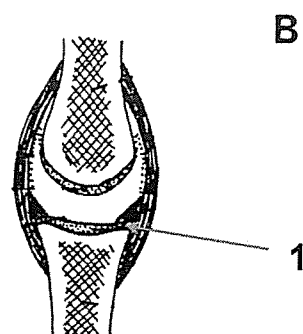

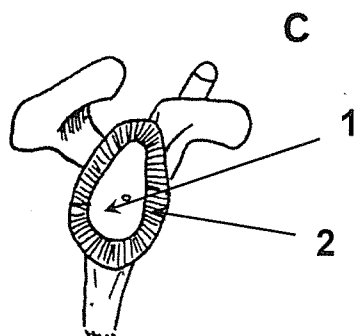

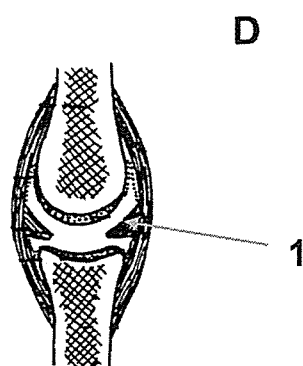

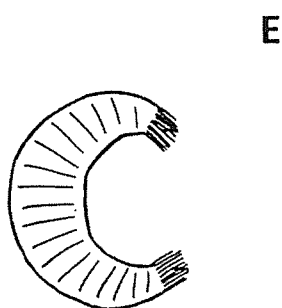

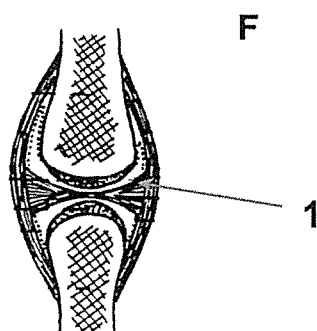

Planche 14 : les muscles striés

A : Muscle long simple

B : Muscle plat

1. partie musculaire
2. aponévrose d'insertion

C : Coupe transversale de l'avant-bras droit (au niveau de son 1/3 moyen)

1. radius
2. ulna
3. membrane interosseuse
4. septum intermusculaire
5. fascia antébrachial (aponévrose superficielle)
6. peau

D : Vue latérale d'un doigt avec son tendon extenseur

1. tendon
2. os
3. gaine fibreuse (poulie)
4. gaine synoviale

E : Coupe transversale d'un doigt

1. tendon extenseur entouré de la gaine synoviale à double feuillet (pariétal et viscéral)
2. gaine fibreuse
3. os

Planche 14 : les muscles striés

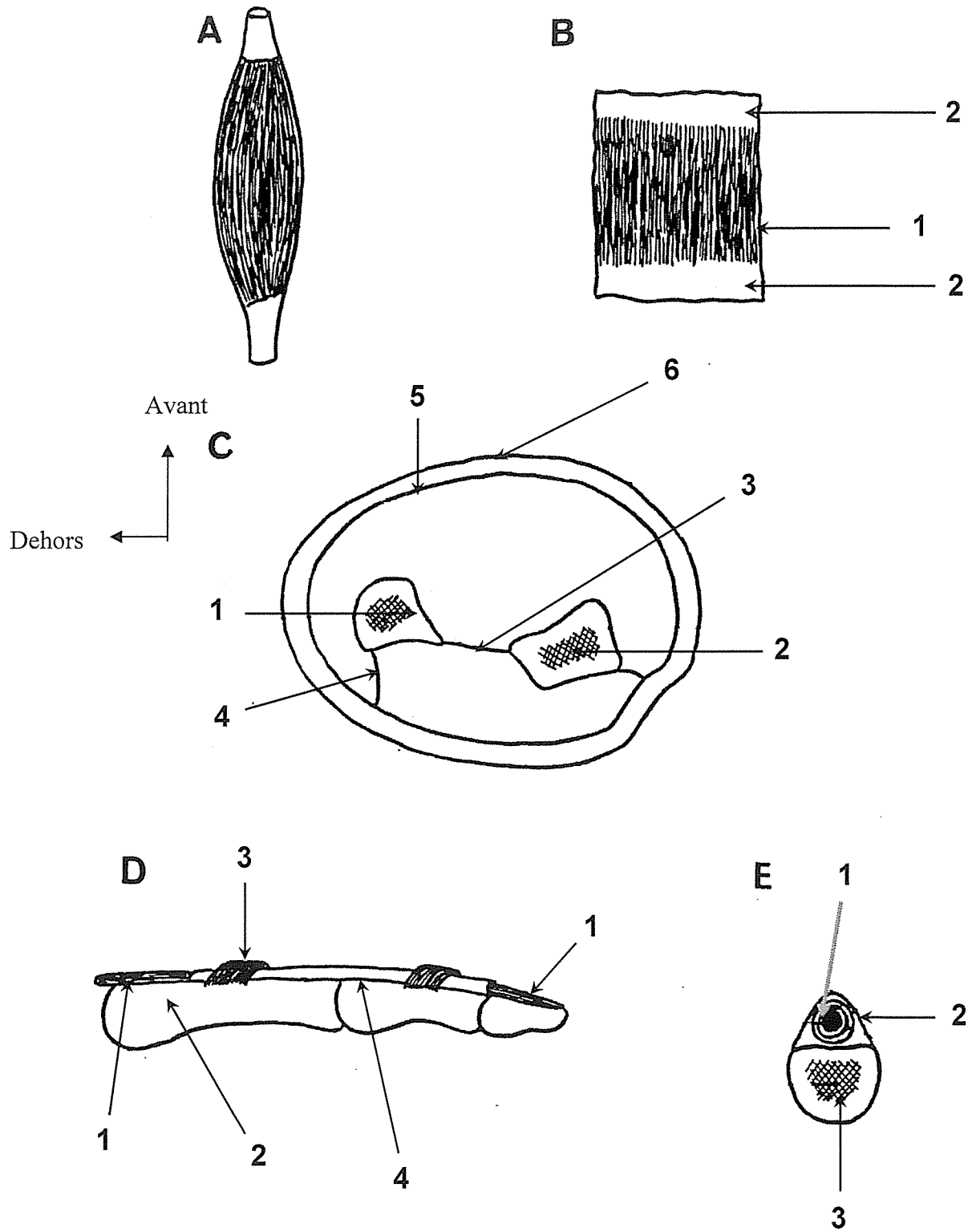

Planche 15 : le coeur

A : Le grand axe du cœur, obliquement dirigé en bas, en avant et à gauche

B : Représentation schématique du cœur en vue antérieure, tel qu'il est disposé dans la cavité thoracique.

1. atrium droit
2. ventricule droit
3. atrium gauche
4. ventricule gauche

C : Vue antérieure du cœur

1. trachée
2. tronc (artériel) brachio-céphalique
3. artère carotide commune gauche
4. artère subclavière (sous clavière) gauche
5. arc de l'aorte (crosse aortique)
6. artère pulmonaire gauche
7. tronc pulmonaire
8. auricule gauche
9. artère coronaire (dans le sillon inter ventriculaire antérieur)
10. ventricule droit
11. apex (pointe) du cœur
12. veine cave supérieure
13. auricule droite
14. atrium droit
15. veine cave inférieure
16. bronche principale (souche) gauche

D : Vue postéro inférieure du coeur

1. artère subclavière (sous clavière) gauche
2. artère carotide commune gauche
3. tronc (artériel) brachio-céphalique
4. arc (crosse) de l'aorte
5. artère pulmonaire gauche
6. auricule gauche
7. veine pulmonaire inférieure gauche
8. ventricule gauche
9. sillon inter ventriculaire inférieur
10. veine cave supérieure
11. artère pulmonaire droite
12. veine pulmonaire supérieure droite
13. atrium gauche
14. atrium droit
15. veine cave inférieure

Planche 15 : le coeur

A



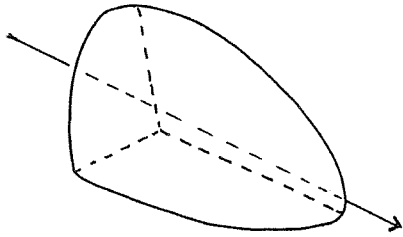

B



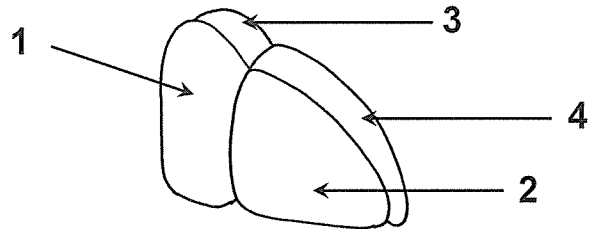

C



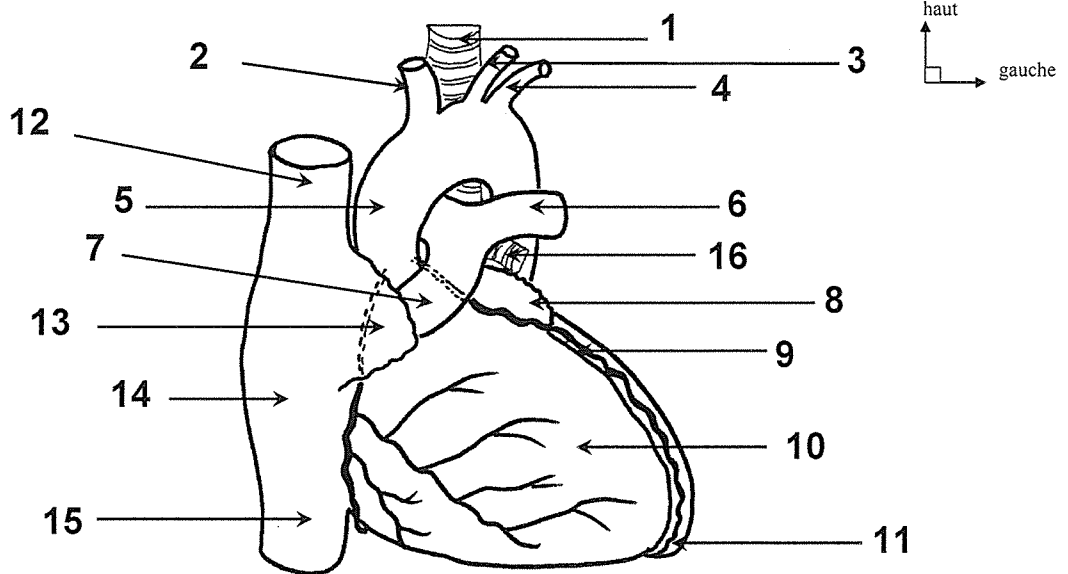

D

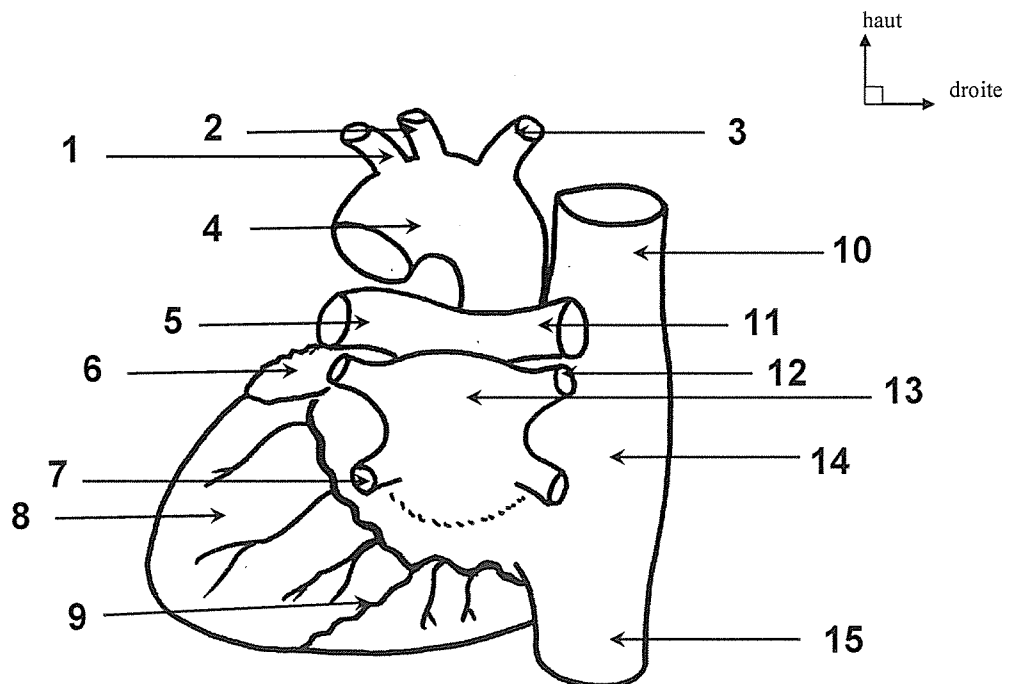

Planche 16 : coupe longitudinale du cœur (selon le grand axe du cœur)

A : coupe passant par les cavités droites (cœur droit)

1. artère pulmonaire droite
2. artère pulmonaire gauche
3. tronc pulmonaire
4. valvule sigmoïde
5. valve médiale de la valvule tricuspide
6. cavité ventriculaire droite
7. paroi musculaire (myocarde) du ventricule droit
8. cordages tendineux reliant la face inférieure de la valve au muscle papillaire
9. valve latérale de la valvule tricuspide
10. veine cave inférieure
11. valvule d'Eustachi, située sur l'orifice d'abouchement de la veine cave inférieure
12. valve postérieure (représentée en pointillés car située dans un plan plus postérieur) de la valve tricuspide
13. cavité atriale droite
14. fosse ovale, située sur la paroi médiale de l'atrium droit (reliquat embryonnaire de l'orifice de communication entre atrium droit et atrium gauche ou trou de Botal)
15. auricule droite
16. veine cave supérieure (non munie de valvule)
17. muscle papillaire

B : coupe passant par les cavités gauches (cœur gauche)

1. aorte thoracique ascendante (ou segment ascendant de l'aorte thoracique)
2. arc de l'aorte (crosse aortique). La flèche transversale marque la délimitation entre les deux segments aortiques
3. cavité atriale gauche
4. veine pulmonaire supérieure gauche
5. veine pulmonaire inférieure gauche
6. grande valve de la valvule mitrale
7. petite valve de la valvule mitrale
8. cordages tendineux
9. cavité ventriculaire gauche
10. paroi musculaire (myocarde) du ventricule gauche (noter son épaisseur par rapport au ventricule droit)
11. muscle papillaire

Le trajet du courant sanguin est figuré à l'intérieur des cavités cardiaques

Planche 16 : coupe longitudinale du cœur (selon le grand axe du cœur)

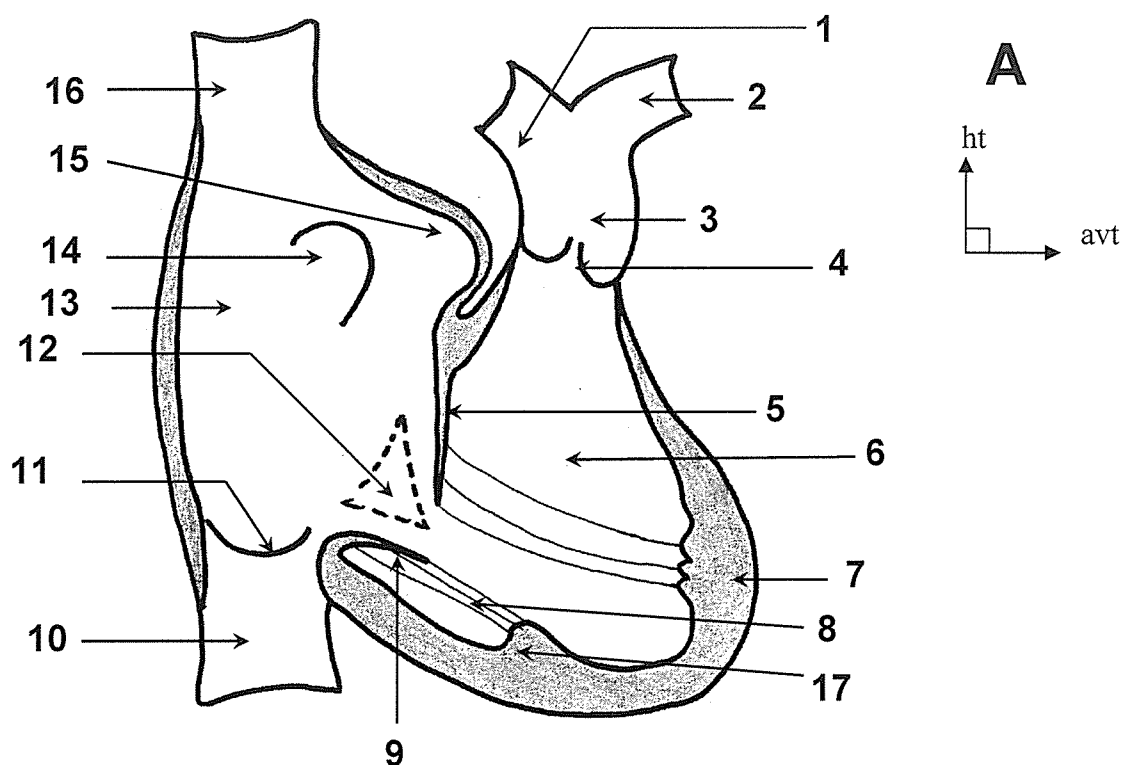

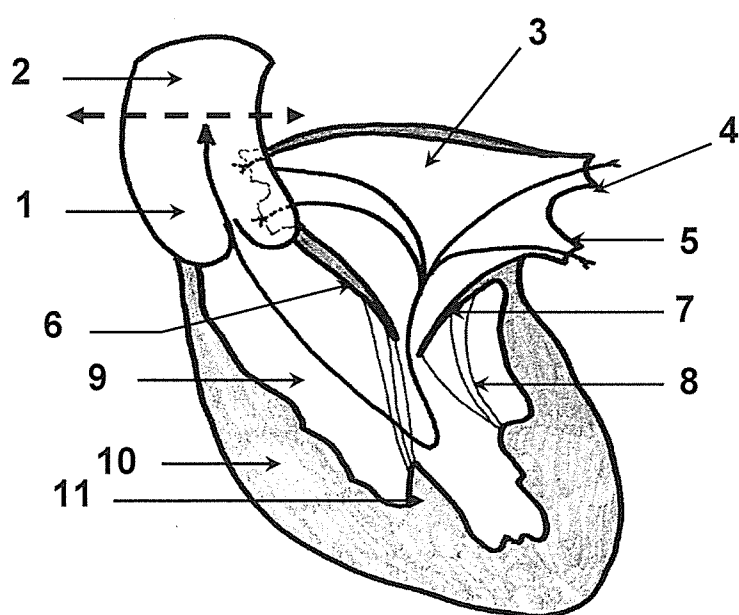

Planche : 17

A : Le tissu cardionecteur

Il s'agit d'un ensemble de cellules non contractiles chargées spécifiquement de la commande de la contraction des fibres myocardiques striées. Ces cellules sont, soit regroupées en amas formant un centre de commande automatique principal (nœud sinusal) ou accessoire (nœud atrio-ventriculaire, soit disposées en faisceaux bien systématisés (faisceau de His) ou échevelés.

1. veine cave supérieure
2. septum (ou cloison) inter auriculaire
3. atrium droit
4. veine pulmonaire supérieure gauche
5. veine pulmonaire inférieure gauche
6. atrium gauche
7. nœud sinu-atrial (de Keith et Flack)
8. nœud atrio-ventriculaire (de Tawara)
9. tronc du faisceau atrio-ventriculaire (de His)
10. branche droite du faisceau atrio-ventriculaire
11. branche gauche du faisceau atrio-ventriculaire
12. veine cave inférieure

B : Coupe transversale du cœur, passant par les cavités ventriculaires

1. cavité ventriculaire droite
2. cavité ventriculaire gauche
3. vaisseau coronaire
4. péricarde séreux
5. septum inter ventriculaire

C : Orifice aortique sectionné longitudinalement, montrant les 3 valvules sigmoïdes, en forme de nid de pigeon (1)

D : Vue supérieure de l'orifice aortique montrant les valvules en place (1), distendues (au moment de la diastole)

Planche : 17

A : le tissu cardionecteur

B : coupe transversale du cœur, passant par les cavités ventriculaires

C : orifice aortique sectionné longitudinalement

D : vue supérieure de l'orifice aortique

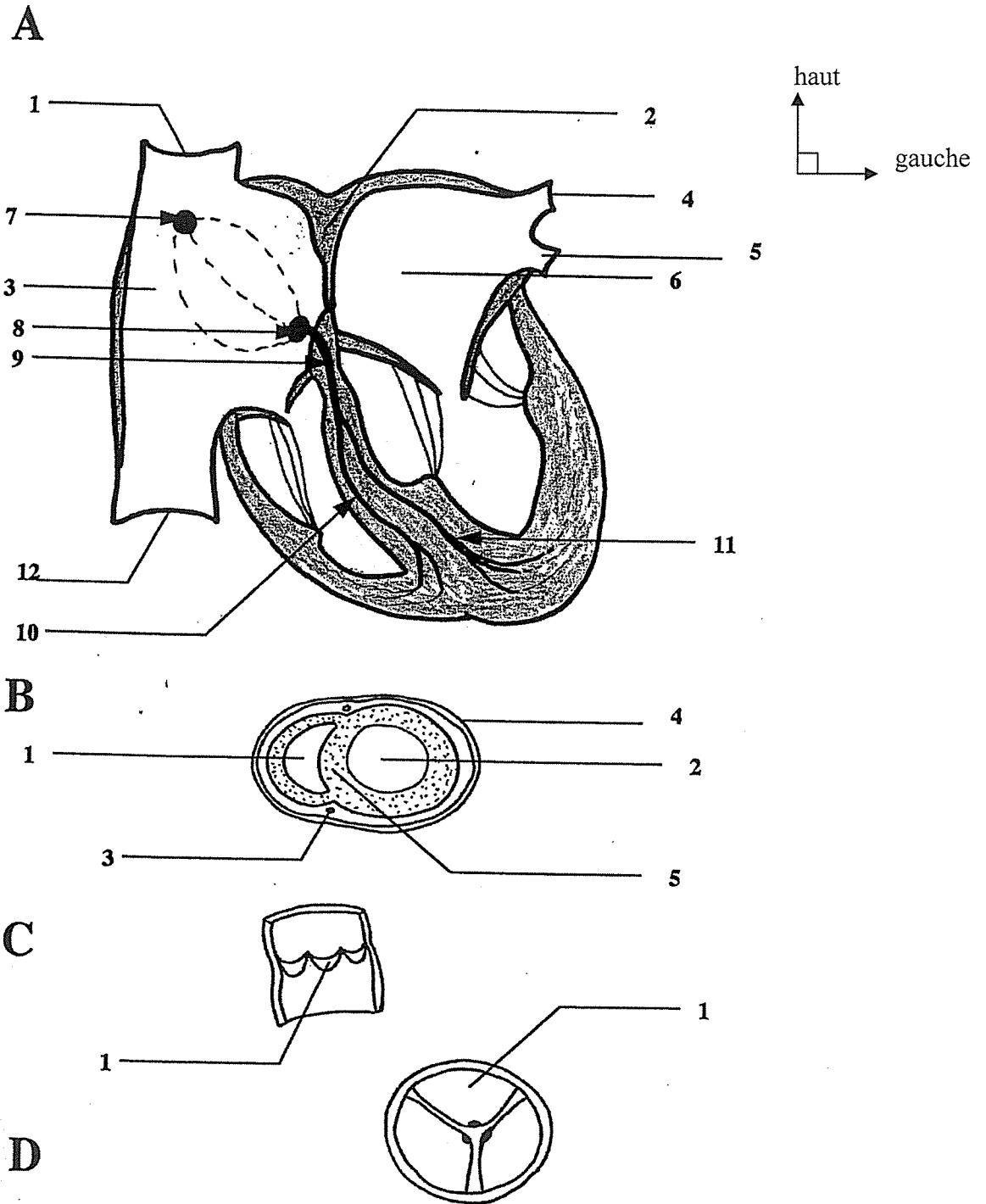

Planche 18 : vue latérale droite du médiastin

- 1. artère subclavière (et la veine subclavière située au-dessous)**
- 2. clavicule**
- 3. première côte**
- 4. nerf pneumogastrique droit**
- 5. veine cave supérieure**
- 6. arc de l'aorte**
- 7. double feuillet séreux de la plèvre entourant le pédicule pulmonaire**
- 8. nerf phrénique droit**
- 9. péricarde**
- 10. coupole diaphragmatique droite**
- 11. œsophage**
- 12. nerf sympathique droit**
- 13. veine azygos (grande veine azygos)**

Planche 18 : vue latérale droite du médiastin

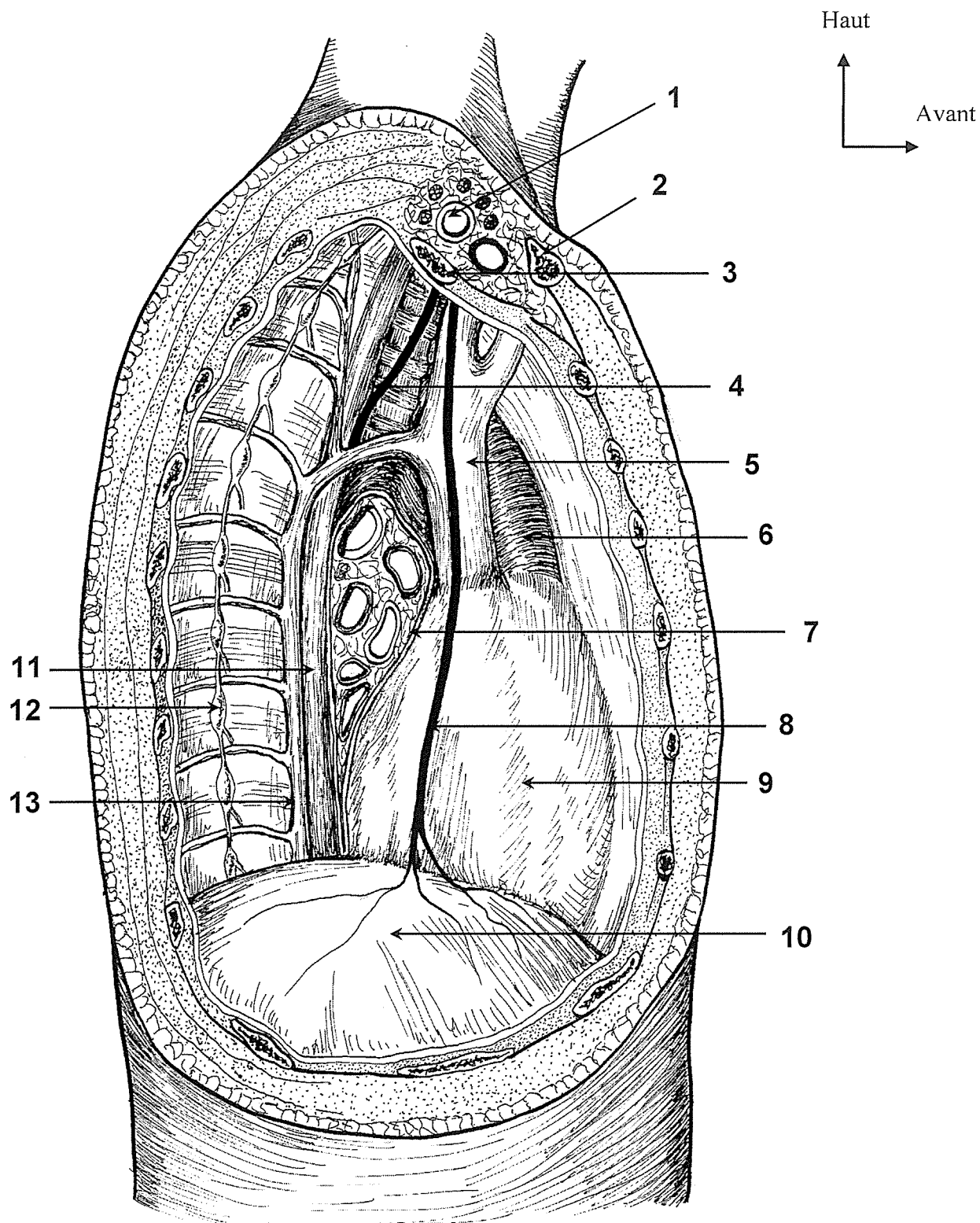

Planche 19 : vue latérale gauche du médiastin

- 1. nerf phrénique gauche**
- 2. veine cave supérieure**
- 3. arc de l'aorte**
- 4. artère pulmonaire**
- 5. péricarde**
- 6. ganglion de la chaîne sympathique latérovertébrale**
- 7. nerf pneumogastrique gauche**
- 8. trachée**
- 9. double feuillet séreux de la plèvre entourant le pédicule pulmonaire**
- 10. aorte thoracique descendante**
- 11. coupole diaphragmatique gauche**

Planche 19 : vue latérale gauche du médiastin

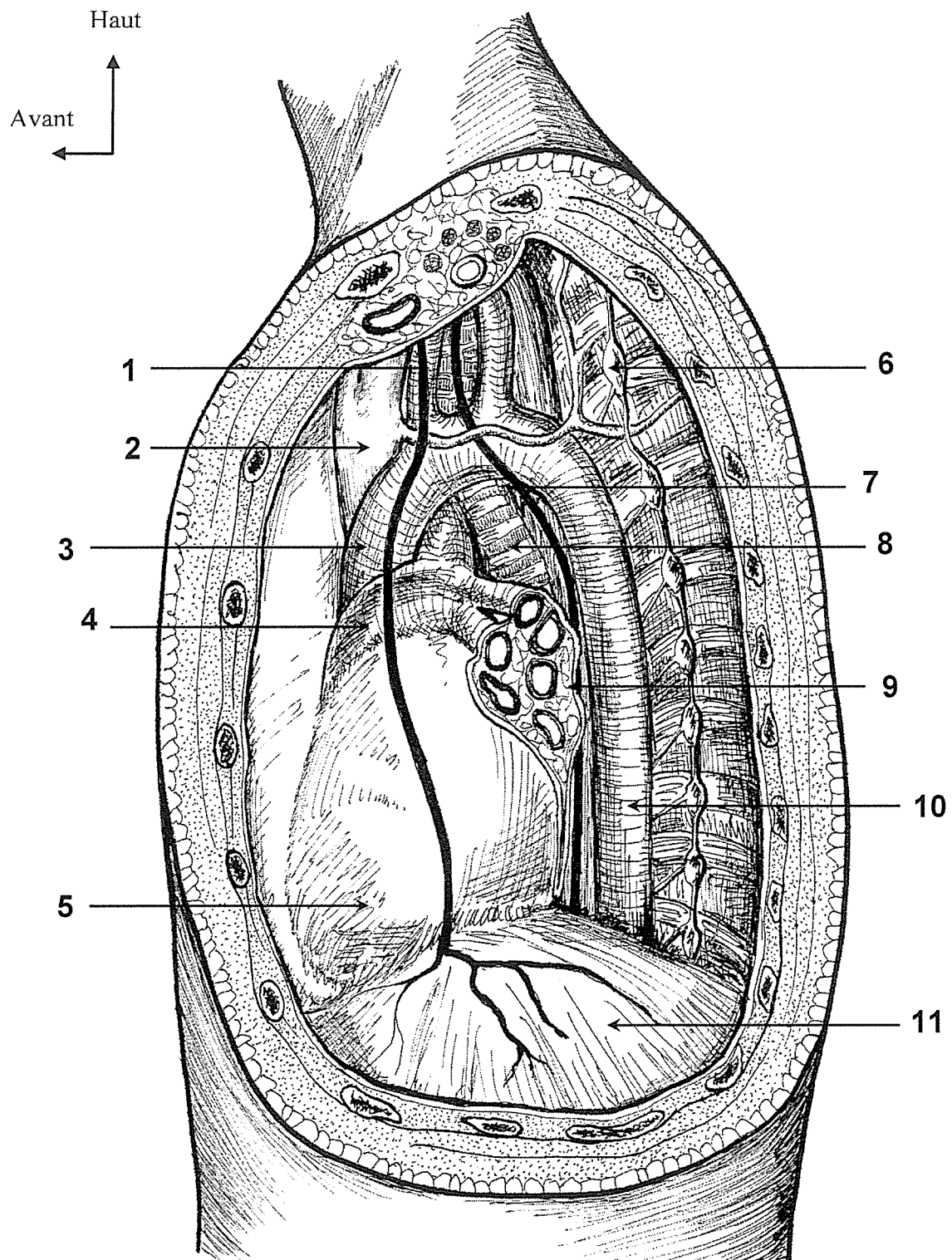

Planche 20 : contenu du médiastin postérieur

(vue postérieure des éléments anatomiques)

- 1. œsophage thoracique**
- 2. arc de l'aorte**
- 3. conduit (canal) thoracique**
- 4. aorte thoracique descendante**
- 5. veine hémi-azygos supérieure gauche**
- 6. veine hémi-azygos inférieure gauche**
- 7. nerf pneumogastrique droit**
- 8. veine azygos (grande veine azygos)**
- 9. veine communicante**

Planche 20 : contenu du médiastin postérieur

(vue postérieure des éléments anatomiques
après avoir éliminé la colonne vertébrale)

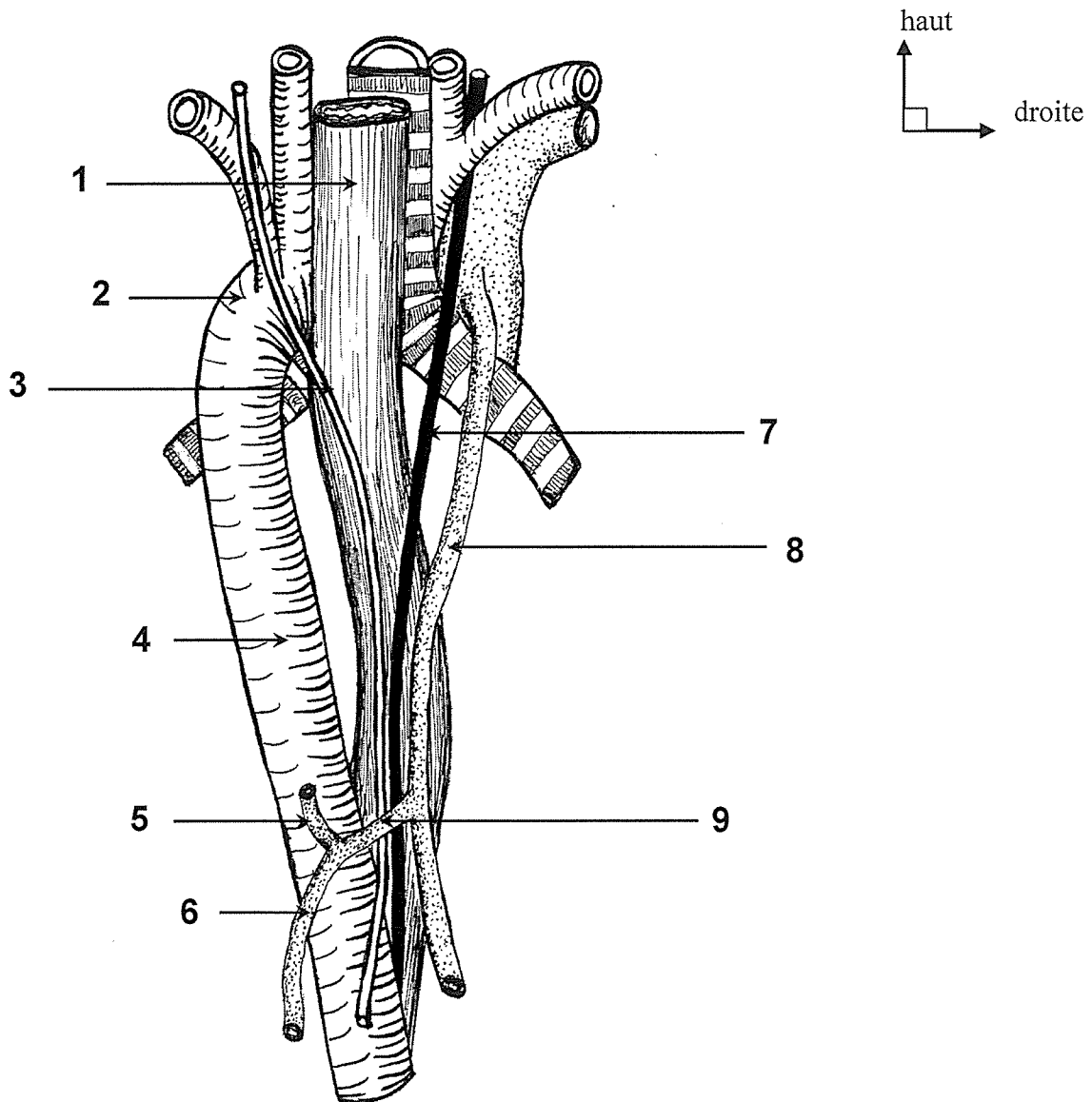

Planche 21

A : Distribution d'une artère

1. tronc de l'artère
2. branche collatérale
3. collatérale d'une branche terminale
4. branche collatérale récurrente
5. branche terminale

B et B' : Mode de distribution en échelle (B) et mode dispersé (B')

C et C' : Coupe transversale d'une artère (C) et d'une veine (C')

1. adventice
2. lumière vasculaire
3. intima
4. média

D : Distribution artérielle de type condensé

1. tronc artériel
2. branche collatérale soulevant une lame vasculaire
3. lame vasculaire

E : Coupe transversale d'un paquet vasculo-nerveux

1. artère
2. nerf
3. cloison sagittale
4. veine
5. gaine périphérique

Planche 21

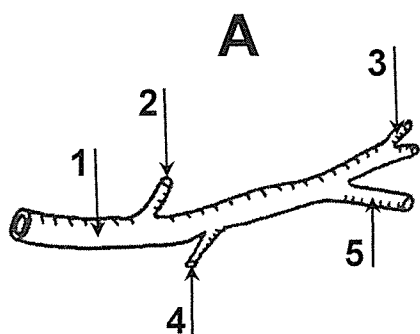

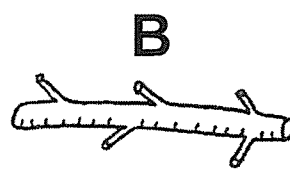

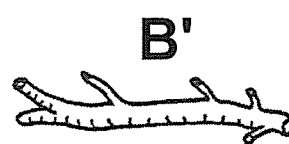

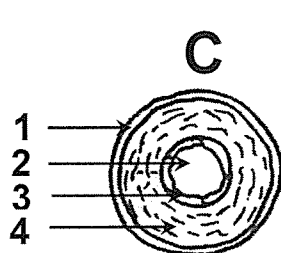

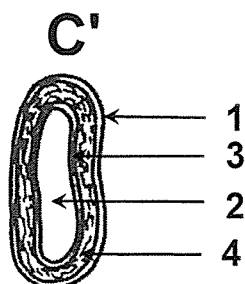

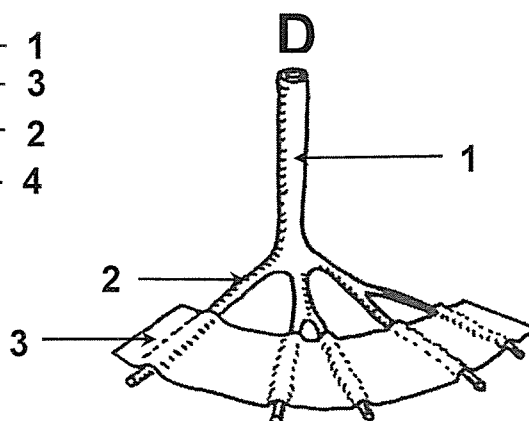

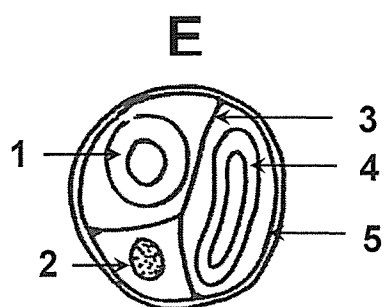

Planche 22

A : Coupe d'un nœud lymphatique

1. vaisseau lymphatique
2. sinus lymphatique
3. capsule envoyant des prolongements à l'intérieur du nœud lymphatique (septums)
4. hile
5. vaisseau lymphatique efférent
6. médulla (cordons lymphatiques)
7. centre germinale du follicule
8. zone marginale du follicule

B : Drainage lymphatique d'un viscère

1. lymphocentre
2. nœud lymphatique
3. veine drainant le viscère
4. conduits lymphatiques
5. artère irriguant le viscère
6. hile de l'organe

C : Conduit lymphatique vu en transparence

1. dilatation correspondant à l'attache d'une valvule
2. valvule

Planche 22

A



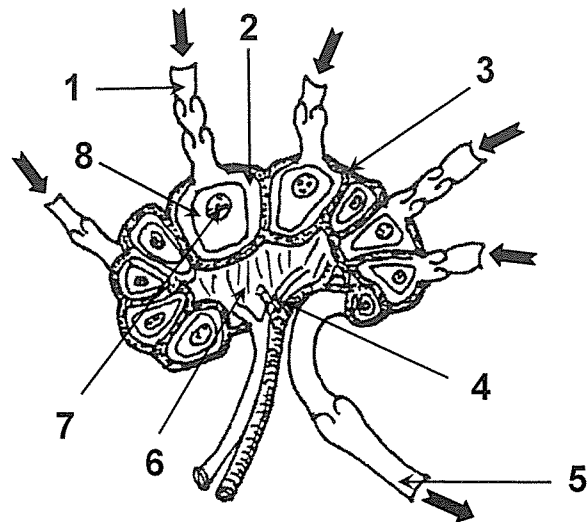

B



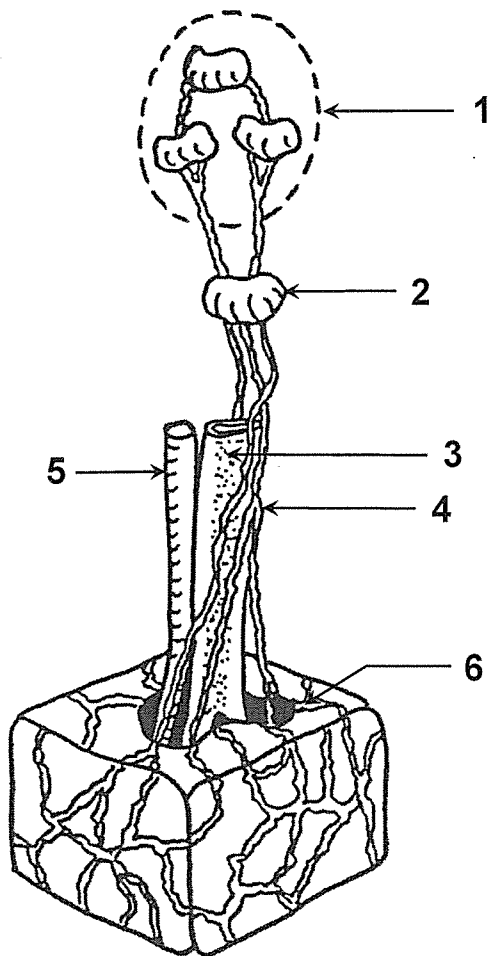

C

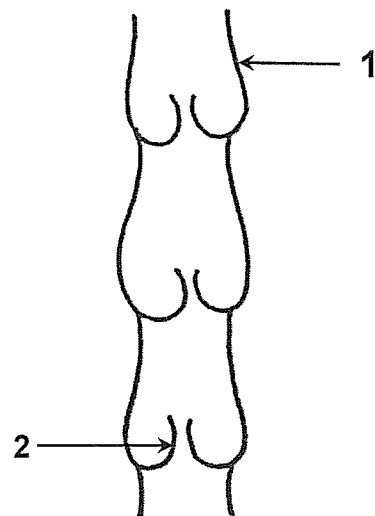

Planche 23 : le système aortique

1. artère carotide commune gauche
2. artère humérale
3. aorte abdominale
4. artère iliaque commune (primitive)
5. artère iliaque interne (hypogastrique)
6. artère iliaque externe
7. artère fémorale
8. artère poplitée
9. artère tibiale antérieure
10. artère tibiale postérieure
11. artères pédieuses
12. artère subclavière (sous clavière)
13. artère ulnaire
14. artère radiale
15. arcade palmaire profonde

Planche 23 : le système aortique

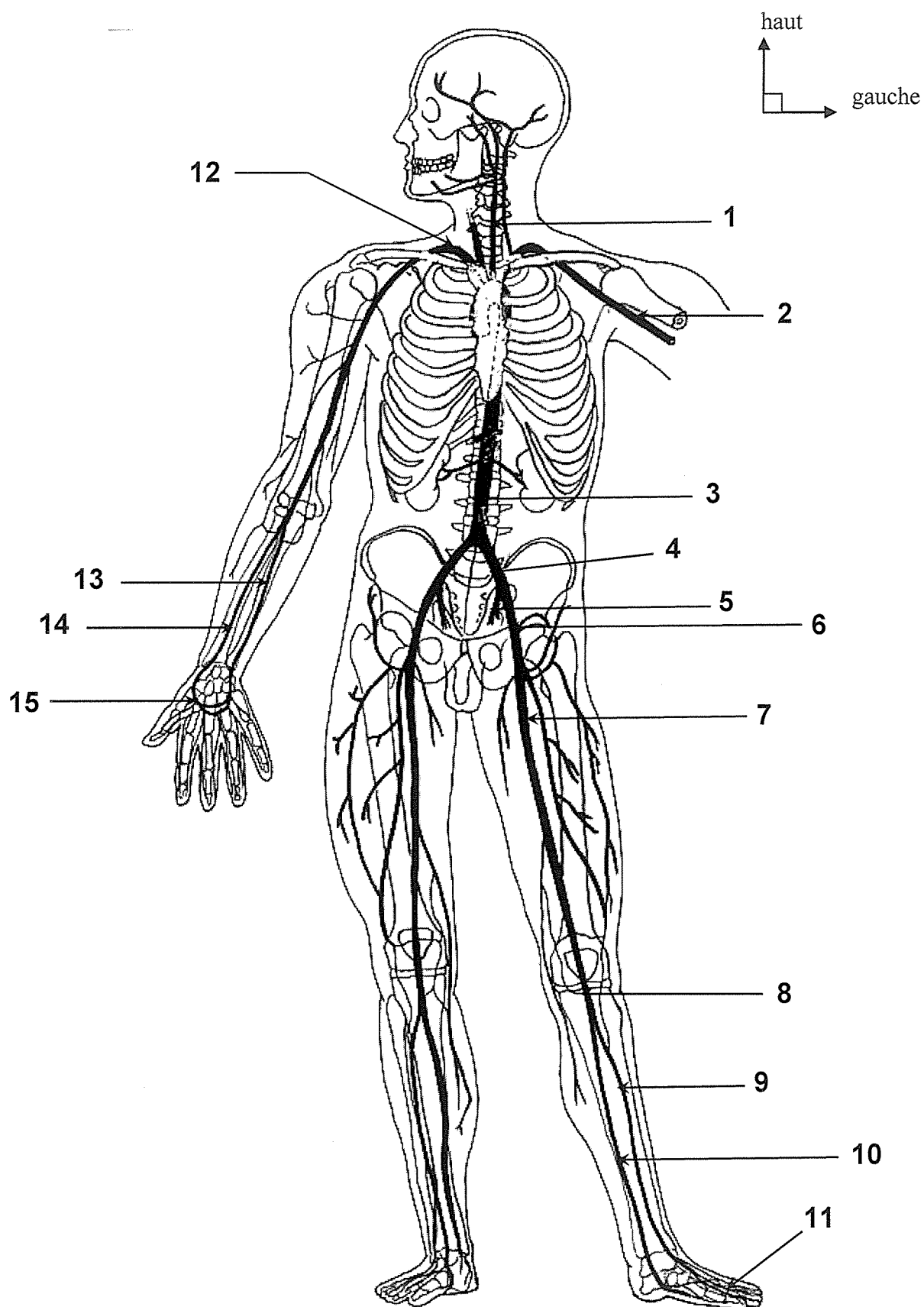

Planche 24 : les voies de drainage veineux

Sur les membres (thoracique et pelvien) droits sont représentés les réseaux veineux superficiels.

Sur les membres (thoracique et pelvien) gauches sont représentés les réseaux veineux profonds.

1. veine cave supérieure
2. veine azygos (grande veine azygos)
3. veine céphalique
4. veine cave inférieure
5. réseau veineux superficiel de l'avant-bras
6. veine saphène (grande saphène)
7. veine subclavière (sous clavière)
8. veine humérale
9. veine radiale
10. veine ulnaire
11. veine fémorale
12. veine poplitée
13. veine tibiale antérieure
14. veine tibiale postérieure
15. veine rénale gauche

Planche 24 : les voies de drainage veineux

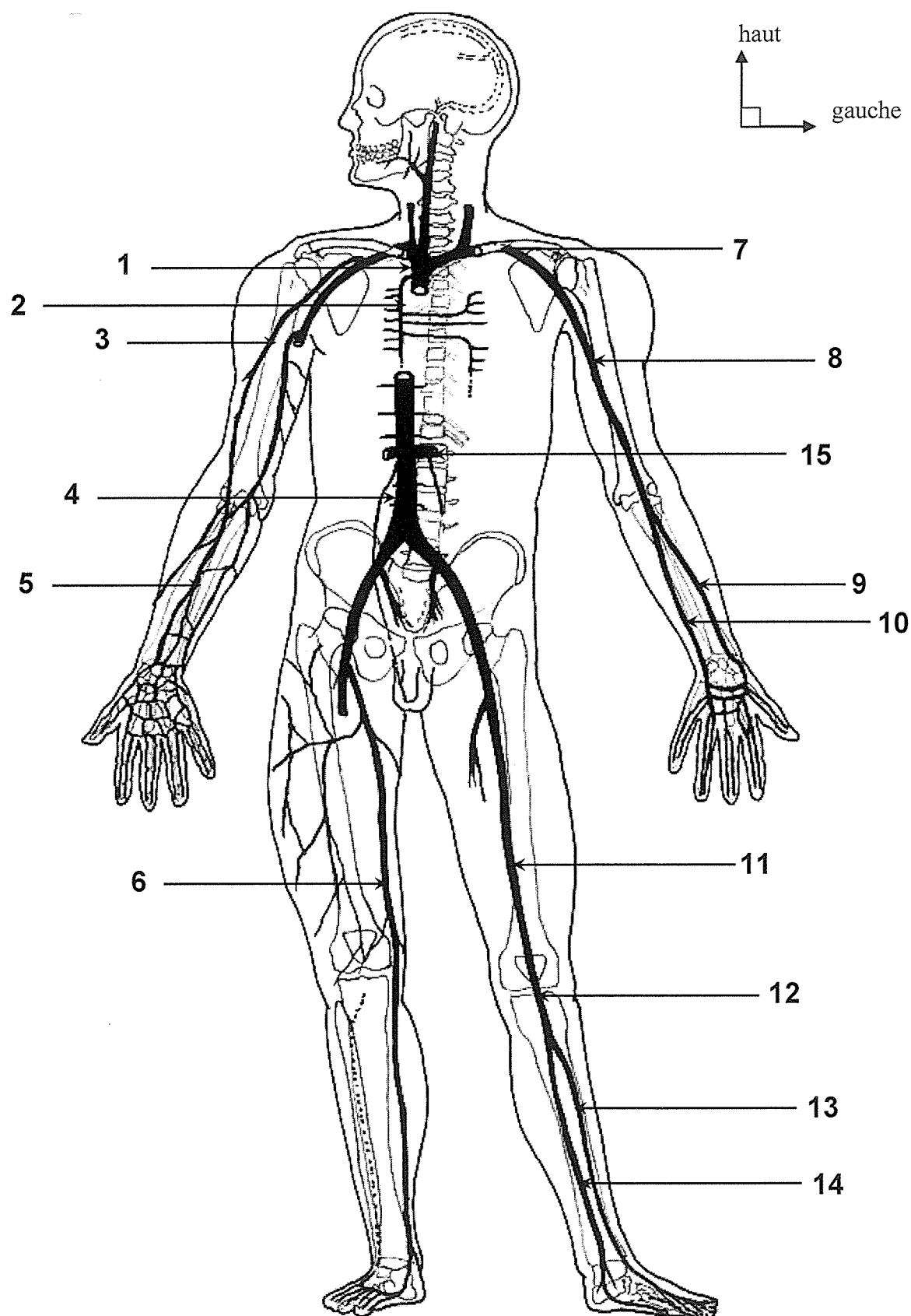

Planche 25 : le système veineux porte

Il s'agit de la voie de drainage du sang vers le foie, en provenance du tube digestif.

1. veine cave supérieure
2. veine hémi-azygos inférieure gauche, drainant les veines oesophagiennes
3. veine azygos
4. rate
5. veines hépatiques (sus-hépatiques), se drainant dans la VCI
6. foie
7. veine splénique
8. veine gastrique droite
9. veine porte
10. veine gastro-épiploïque gauche
11. tronc spléno-mésaraïque
12. arcade veineuse bordant le colon descendant
13. veine mésentérique supérieure
14. veine mésentérique inférieure
15. arcade veineuse bordant le colon ascendant
16. branche droite de la veine hémorroïdale supérieure
17. branche gauche de la veine hémorroïdale supérieure
18. veine hypogastrique (iliaque interne)
19. anastomoses porto-cave en situation oesophagienne
20. anastomoses porto-cave en situation rectale
21. veine cave inférieure (VCI)
22. oesophage

Planche 25 : le système veineux porte

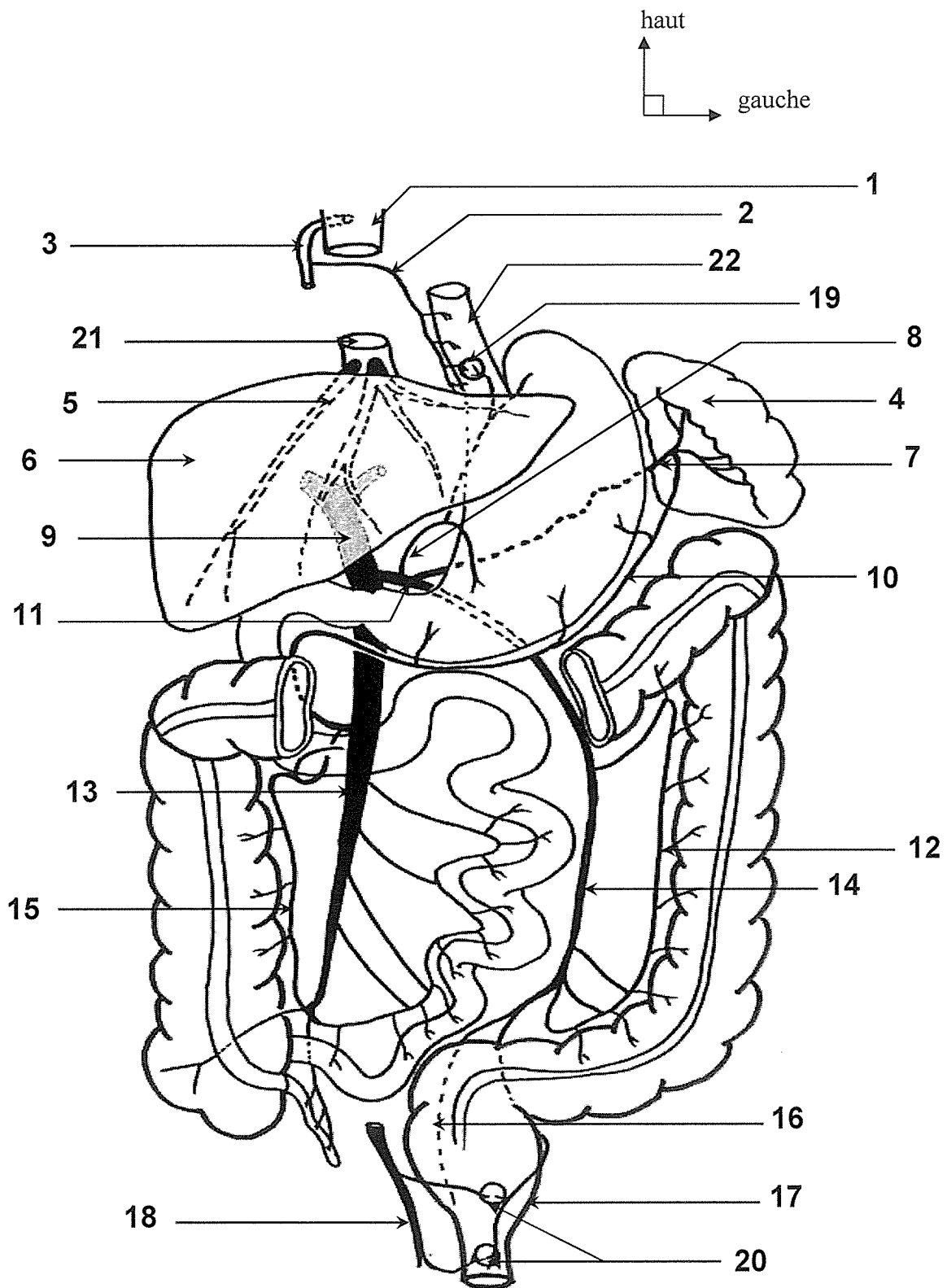

Planche 26 : situation du larynx

- 1. os hyoïde**
- 2. cartilage thyroïde**
- 3. cartilage cricoïde**
- 4. glande thyroïde**
- 5. trachée**
- 6. nerf sympathique**
- 7. artère carotide commune (primitive)**

Planche 26 : situation du larynx

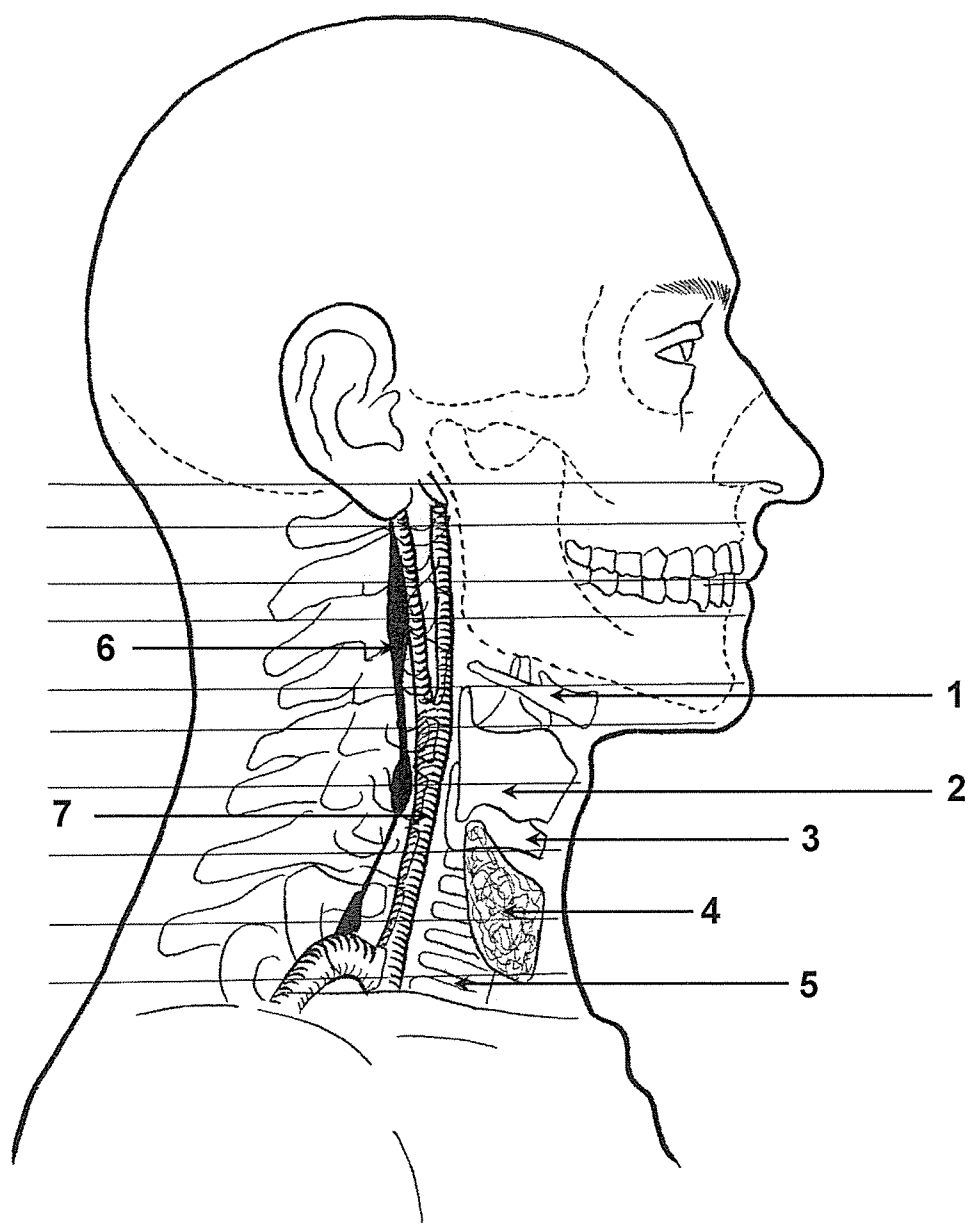

Planche 27 : le larynx - constitution

A : Le larynx en vue de face

1. épiglotte
2. os hyoïde
3. cartilage tritcé
4. membrane thyro-hyoïdienne
5. cartilage thyroïde
6. membrane crico-thyroïdienne
7. cartilage cricoïde
8. premier anneau trachéal

B : Le larynx en vue de profil

1. épiglotte
2. os hyoïde
3. cartilage tritcé
4. membrane thyro-hyoïdienne
5. cartilage thyroïde
6. membrane crico-thyroïdienne
7. cartilage cricoïde
8. premier anneau trachéal

C : Le larynx en coupe frontale

1. épiglotte
2. os hyoïde (grande corne)
3. membrane thyro-hyoïdienne
4. vestibule
5. cartilage thyroïde
6. pli vestibulaire (corde vocale supérieure)
7. pli vocal (corde vocale inférieure)
8. cavité infra glottique
9. cartilage cricoïde
10. premier anneau trachéal
11. fente vestibulaire
12. fente glottique
13. lumière trachéale
14. ventricule du larynx.

Planche 27 : le larynx - constitution

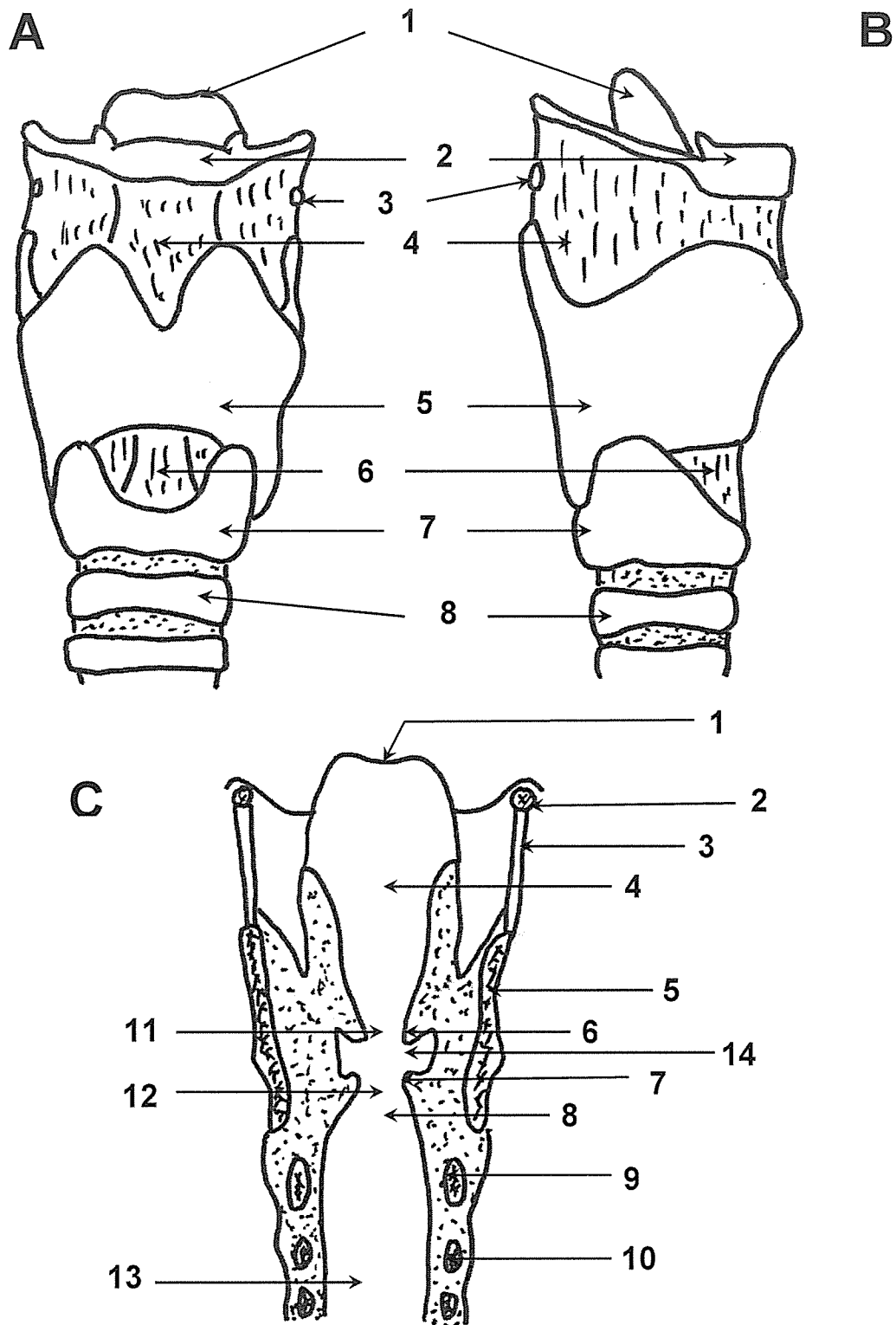

Planche 28

A : Coupe sagittale médiane du thorax

1. l'axe trachéal délimite les deux médiastins : antérieur et postérieur
2. plan de l'orifice supérieur du thorax
3. trachée
4. sternum
5. masse cardiaque (médiastin antérieur)
6. diaphragme
7. cavité abdominale
8. médiastin postérieur

B : Conception schématique des feuillets pleuraux

1. ballon (face périphérique, correspondant à la plèvre pariétale)
2. partie du ballon invaginée par le poing (correspondant à la plèvre viscérale)
3. zone de pénétration du poing dans le ballon (correspondant au hile du poumon)

Planche 28

A



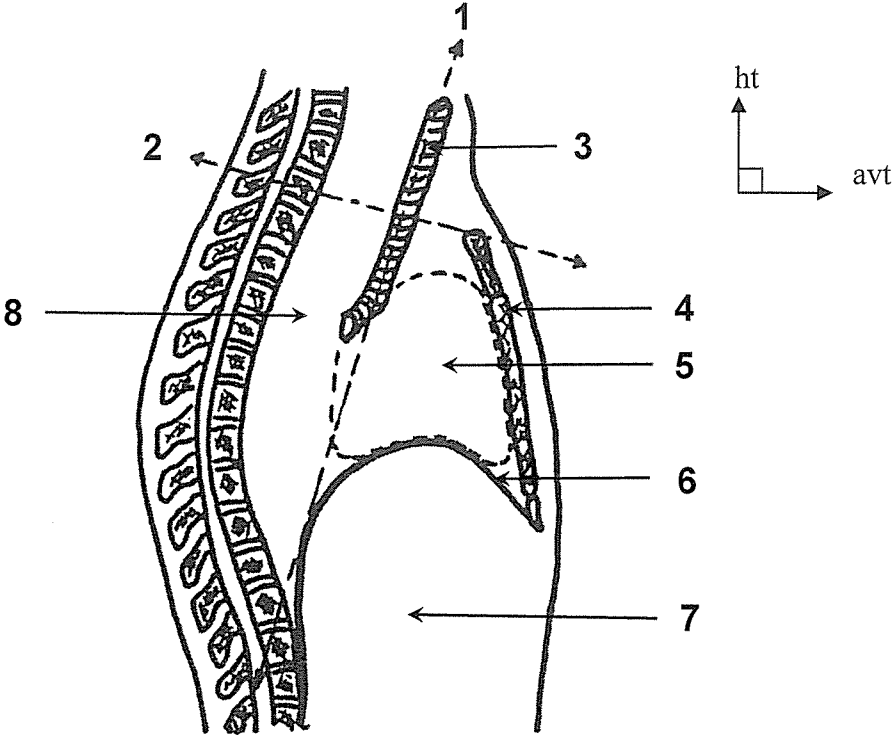

B

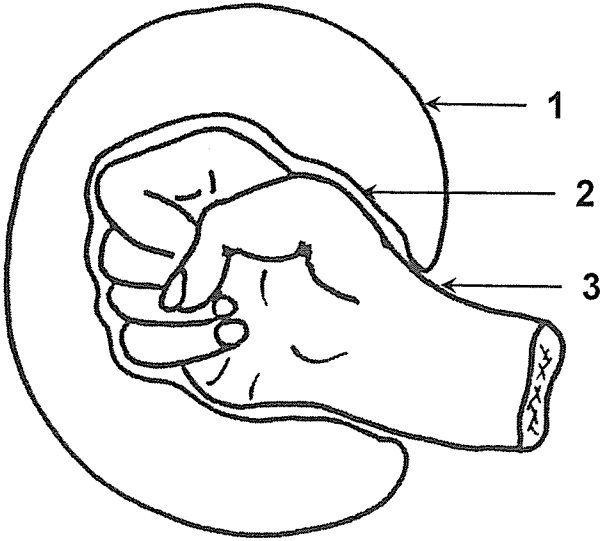

Planche 29

A : L'arbre trachéo-bronchique (vu de face)

1. larynx (cartilage thyroïde)
2. trachée
3. bronche principale gauche
4. bronche lobaire supérieure gauche
5. bronche segmentaire
6. caréna (ou carina)
7. bronche principale droite

B : Le lobule pulmonaire

1. bronchiole terminale
2. branche de l'artère pulmonaire
3. cloison et veine inter lobulaire
4. canal alvéolaire
5. alvéole pulmonaire
6. veine péri alvéolaire

Planche 29 : l'arbre trachéo bronchique et le lobule pulmonaire

A



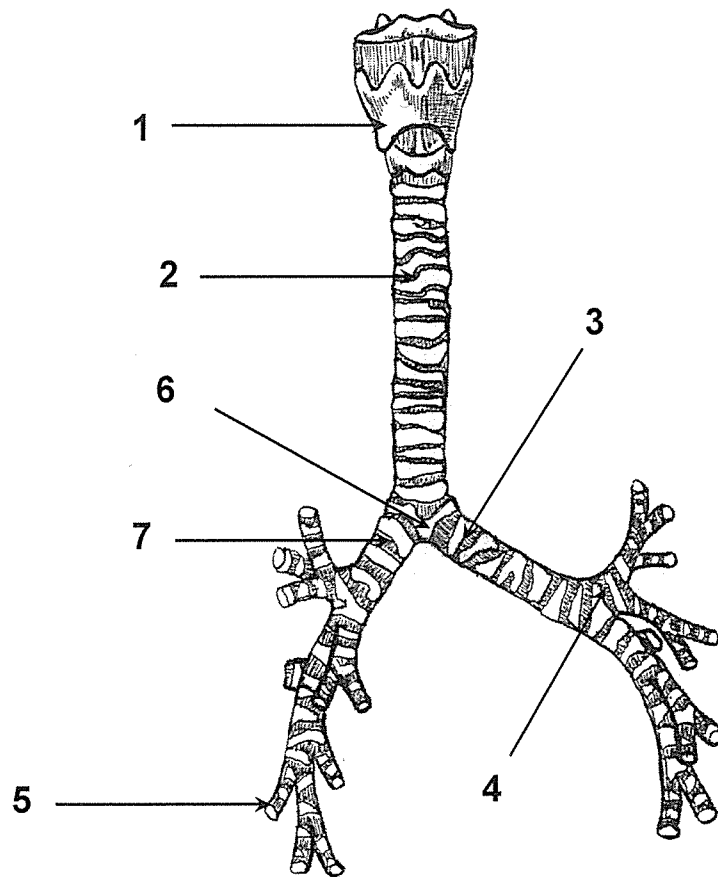

B

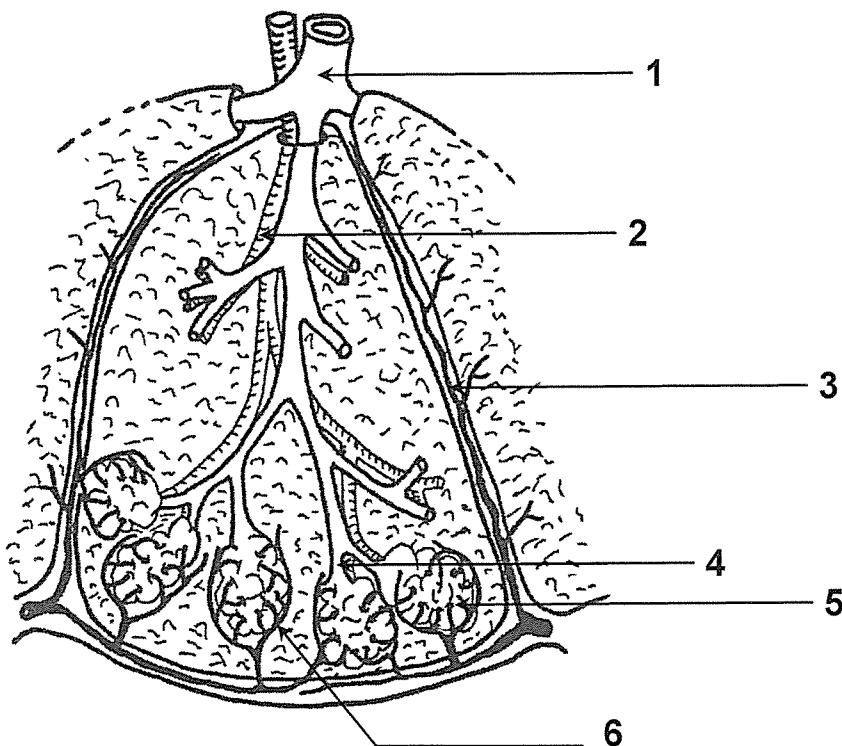

Planche 30 : le poumon

A : Poumon droit en vue latérale

1. apex (ou sommet)
2. bord antérieur
3. lobe supérieur
4. petite fissure (scissure)
5. lobe moyen
6. base
7. lobe inférieur
8. bord postérieur
9. grande fissure (scissure)
10. empreintes costales

B : Poumon gauche en vue latérale

1. apex (ou sommet)
2. bord antérieur
3. fissure (scissure) principale
4. base
5. bord postérieur
6. lobe inférieur
7. lobe supérieur

Planche 30 : le poumon

A



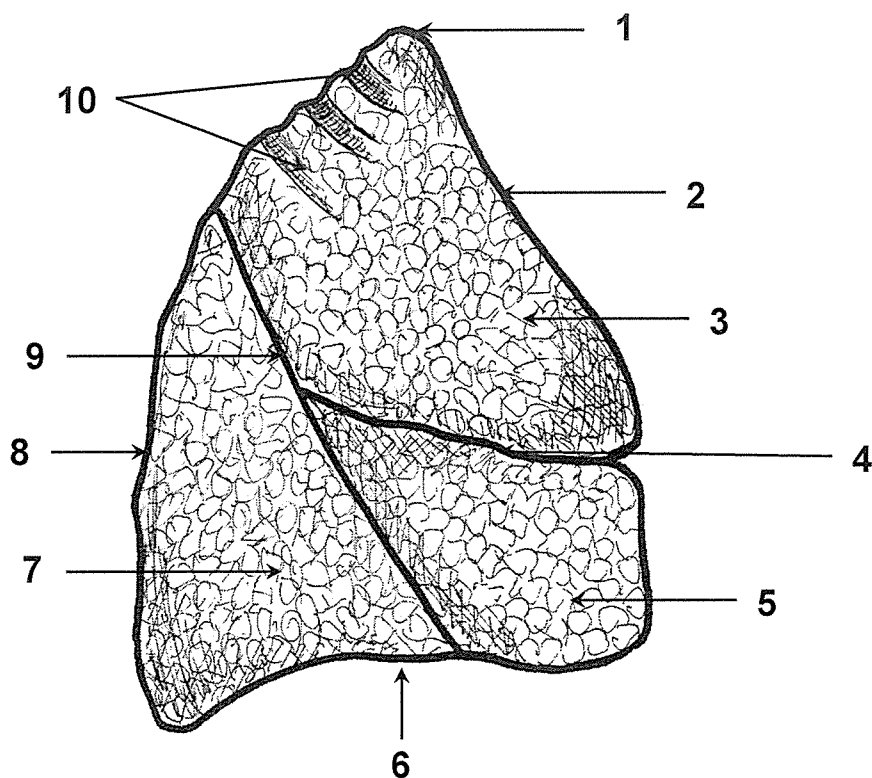

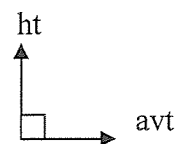

B

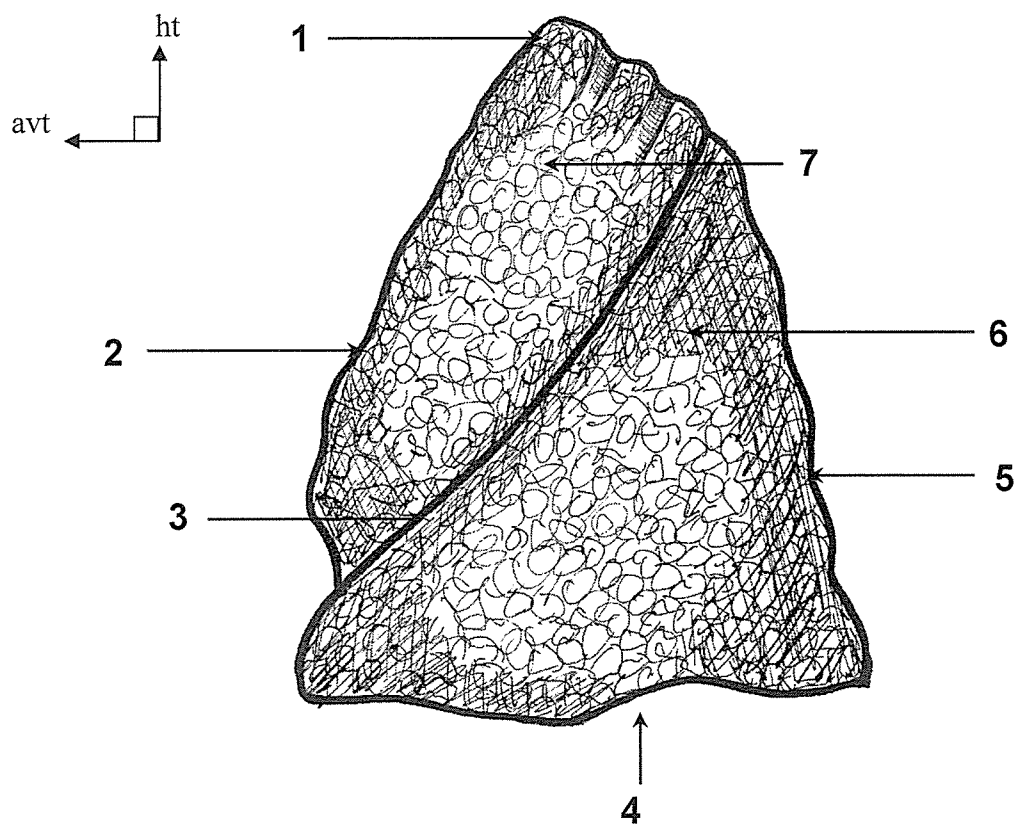

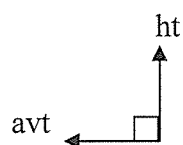

Planche 31

A : Coupe frontale du thorax

1. côte
2. diaphragme
3. fissure (scissure)
4. plèvre viscérale (feuillet viscéral de la plèvre)
5. plèvre pariétale (feuillet pariétal de la plèvre)
6. fissure oblique (grande fissure)
7. fissure horizontale (petite scissure)
8. trachée

B : Coupe transversale du thorax

(vue supérieure du segment inférieur de la coupe)

1. côte
2. sternum
3. caréna
4. poumon
5. plèvre pariétale (feuillet pariétal de la plèvre)
6. plèvre viscérale (feuillet viscéral de la plèvre)
7. fissure pulmonaire (scissure)
8. bronche principale

Planche 31 : coupe frontale et coupe transversale du thorax



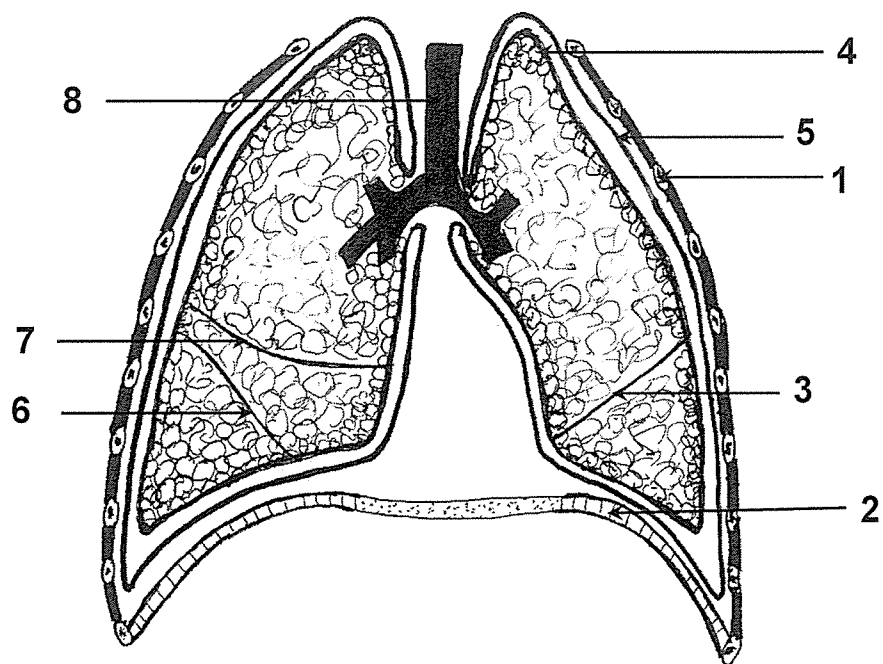

A



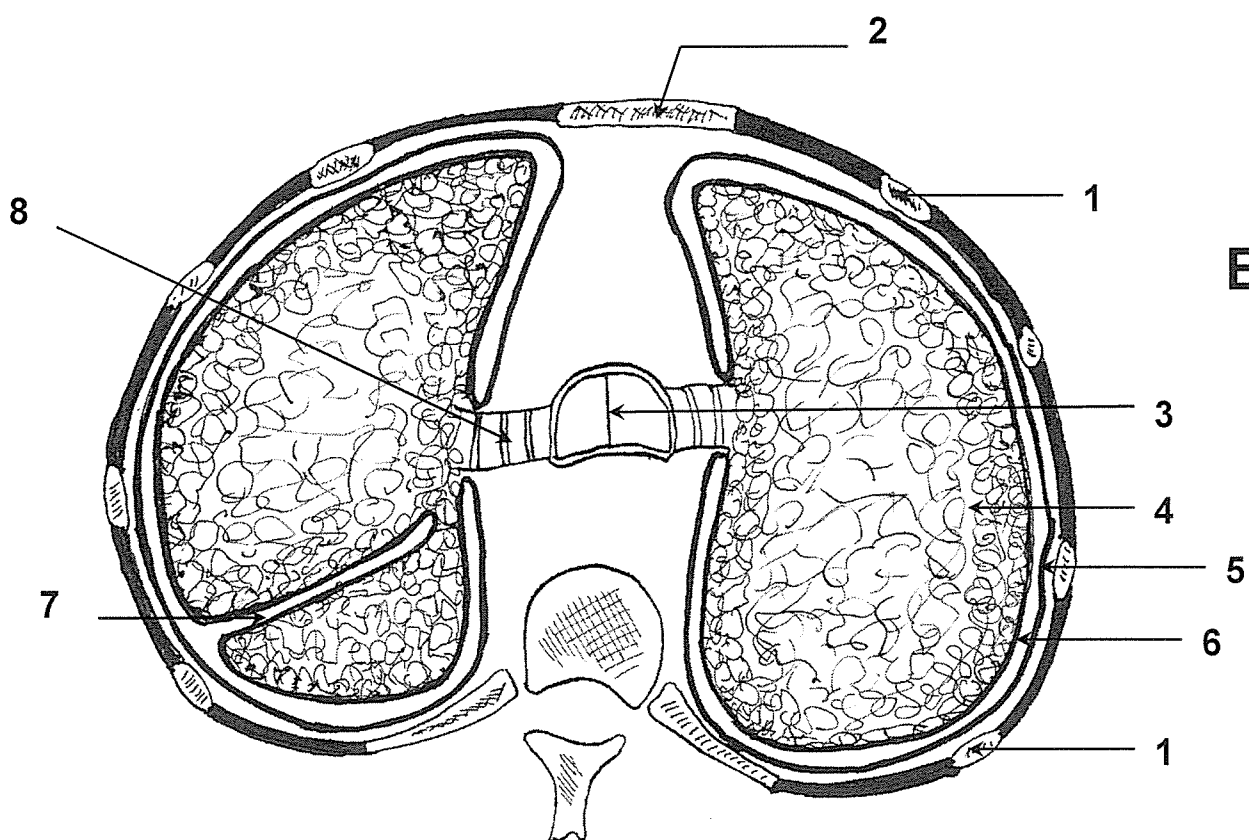

B

Planche 32 : coupe transversale du thorax en Th8

Il s'agit d'une coupe transversale dont on regarde le segment supérieur par en dessous, comme en scanner.

1. septum inter atrial
2. septum inter ventriculaire (partie musculaire)
3. corps du sternum
4. ventricule droit
5. ventricule gauche
6. cavité péricardique (délimitée par le feuillet viscéral et le feuillet pariétal du péricarde séreux)
7. lobe pulmonaire supérieur gauche
8. lobe pulmonaire supérieur droit
9. fissure horizontale (petite scissure)
10. atrium droit
11. lobe pulmonaire moyen droit
12. atrium gauche
13. fissure oblique (grande scissure)
14. œsophage
15. lobe pulmonaire inférieur droit
16. muscles intercostaux
17. 8^e côte droite
18. muscles dorsaux
19. lobe pulmonaire inférieur gauche
20. aorte thoracique descendante
21. septum inter ventriculaire (partie fibreuse)
22. veine pulmonaire inférieure gauche
23. espace pleural

Planche 32 : coupe transversale du thorax en Th8

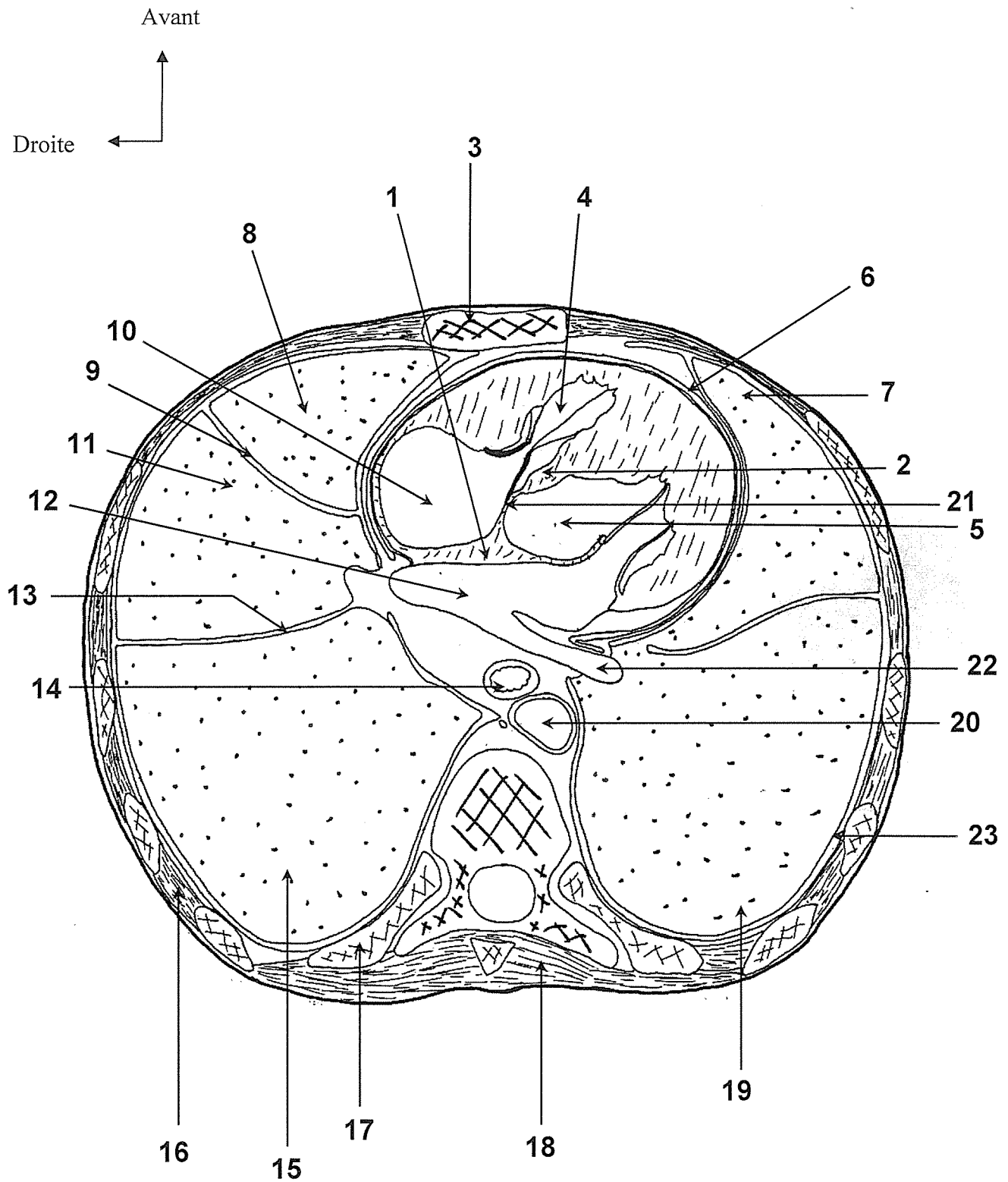

Planche 33 : projection du diaphragme sur le thorax osseux

A : Vue de face

1. première côte, limitant l'orifice supérieur du thorax (avec la côte opposée, la première vertèbre thoracique et le manubrium sternal)
2. coupole diaphragmatique droite
3. coupole diaphragmatique gauche

B : Vue latérale droite

1. première côte
2. diaphragme

Planche 33 : projection du diaphragme sur le thorax osseux

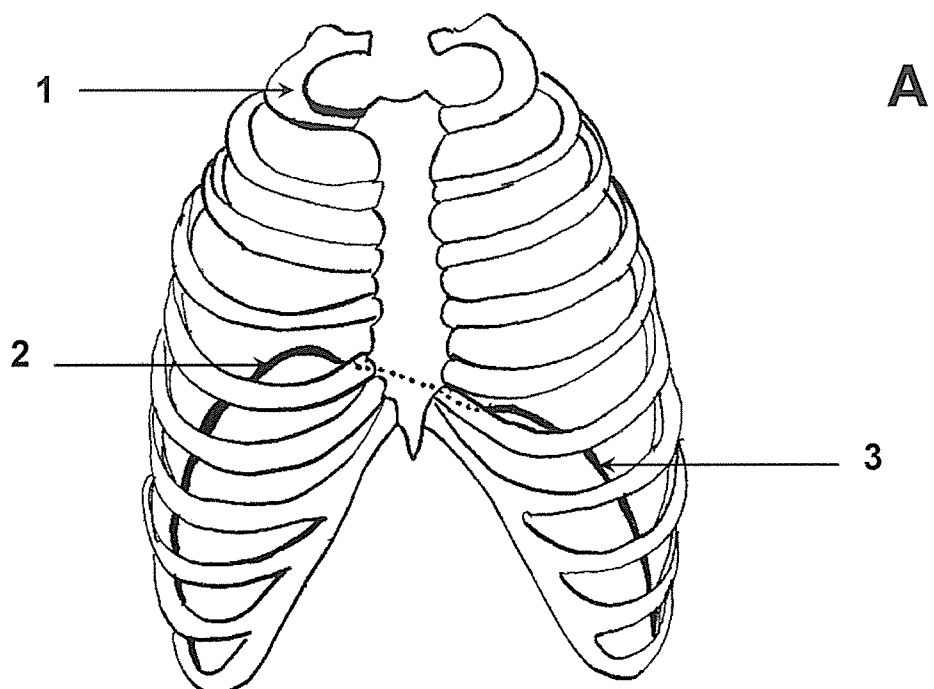

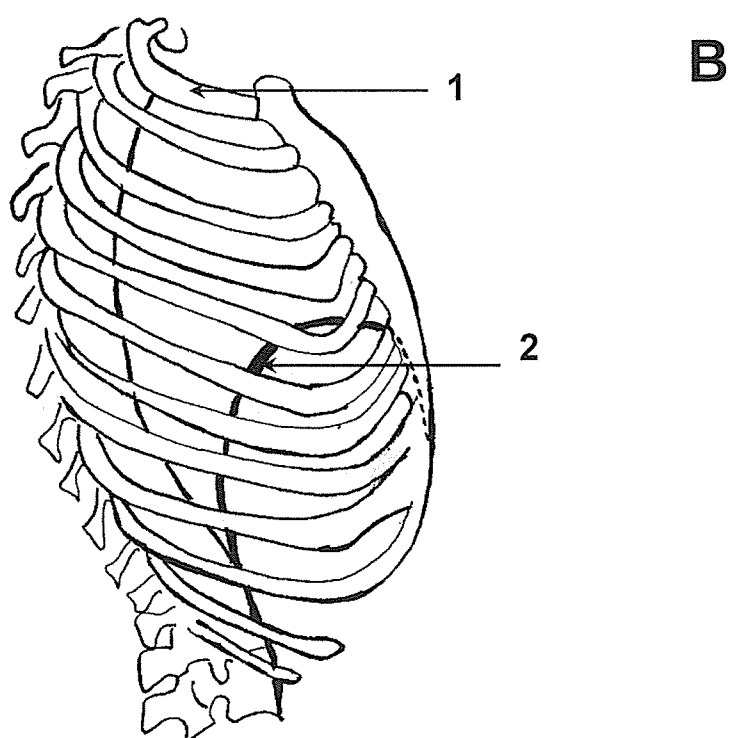

Planche 34 : coupe frontale de la cavité abdominale

- 1. paroi thoracique (côtes + muscles intercostaux)**
- 2. diaphragme**
- 3. cavité abdominale**
- 4. paroi latérale de l'abdomen (sangle abdominale) comportant, de dehors en dedans : les muscles oblique externe, oblique interne et transverse**
- 5. os coxal (crête iliaque)**
- 6. muscle grand glutéal (grand fessier)**
- 7. muscle moyen glutéal (moyen fessier)**
- 8. muscle petit glutéal (petit fessier)**
- 9. fémur (grand trochanter)**
- 10. muscle Levator Ani (releveur de l'anus)**
- 11. muscle iliaque**
- 12. muscle grand psoas (psoas)**
- 13. muscle obturateur externe**
- 14. branche ischio-pubienne**

Planche 34 : coupe frontale de la cavité abdominale

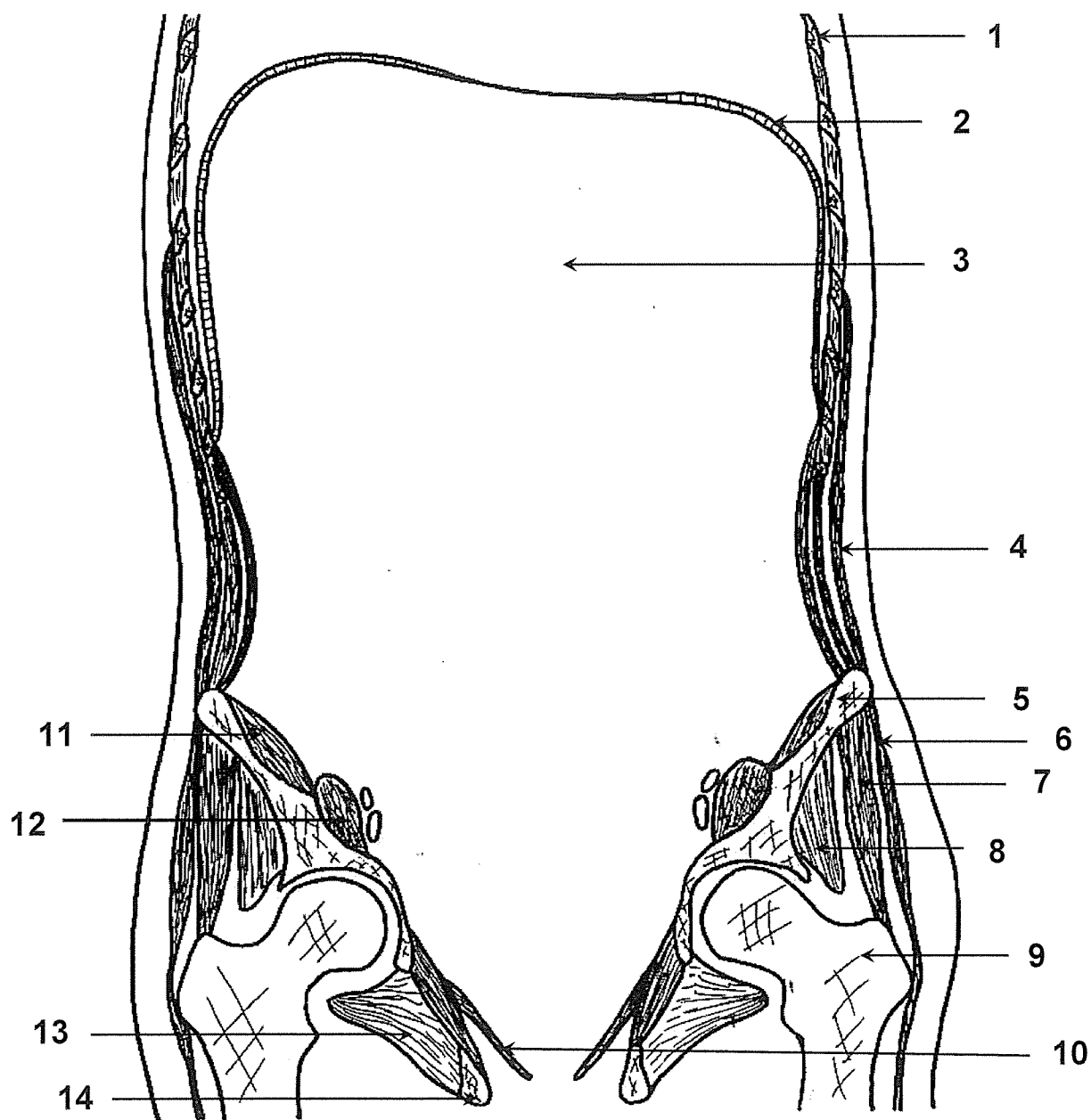

Planche 35 : coupe sagittale médiane de la cavité abdominale

- 1. sternum**
- 2. diaphragme**
- 3. orifice oesophagien du diaphragme**
- 4. orifice aortique du diaphragme**
- 5. ombilic**
- 6. cavité abdominale**
- 7. ligne blanche de l'abdomen (partie médiane de la paroi abdominale)**
- 8. symphyse pubienne**
- 9. périnée**
- 10. canal spinal ou rachidien**
- 11. sacrum**
- 12. cavité thoracique**
- 13. étage sus mésentérique de la cavité péritonéale**
- 14. colon transverse**
- 15. étage sous mésentérique de la cavité péritonéale**
- 16. péritoine pariétal**
- 17. espace sous péritonéal**
- 18. espace rétro péritonéal**
- 19. méso colon transverse**

Planche 35 : coupe sagittale médiane de la cavité abdominale

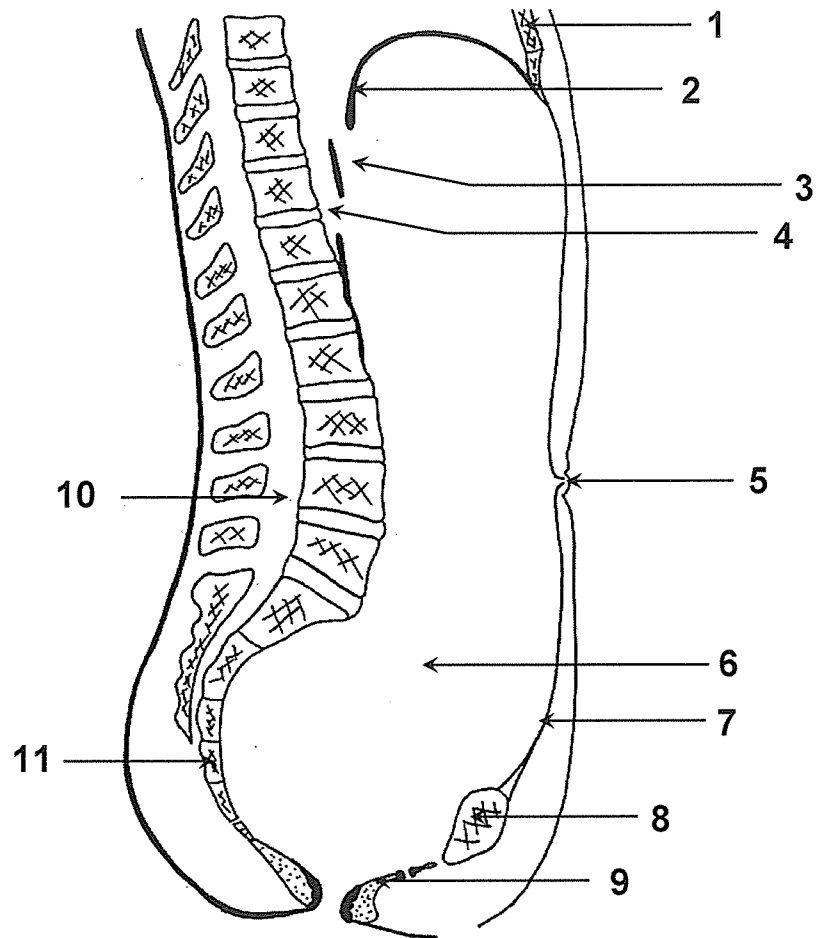

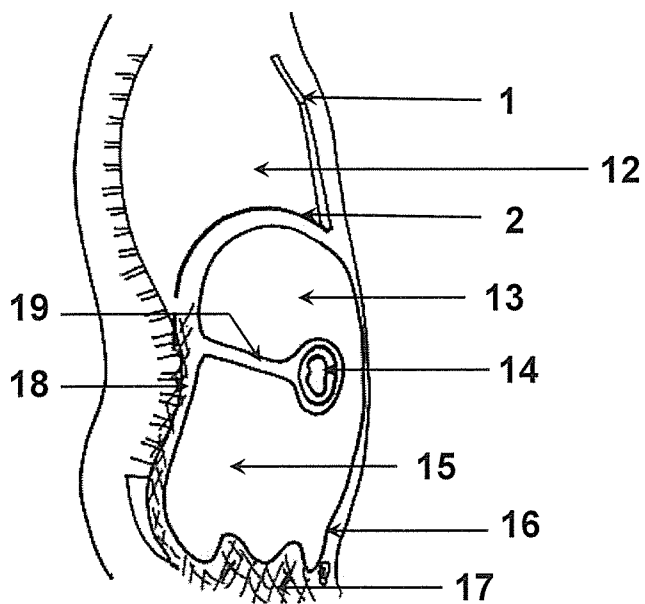

Planche 36 : coupe transversale de la cavité abdominale

- 1. ligne blanche de l'abdomen**
- 2. muscle grand droit**
- 3. cavité péritonéale**
- 4. muscle grand psoas (psoas)**
- 5. espace rétro péritonéal**
- 6. muscle carré des lombes**
- 7. vertèbre lombaire**
- 8. muscles des gouttières para vertébrales (érecteurs du rachis)**
- 9. muscle oblique externe (grand oblique)**
- 10. muscle oblique interne (petit oblique)**
- 11. muscle transverse de l'abdomen**
- 12. péritoine pariétal**

Planche 36 : coupe transversale de la cavité abdominale

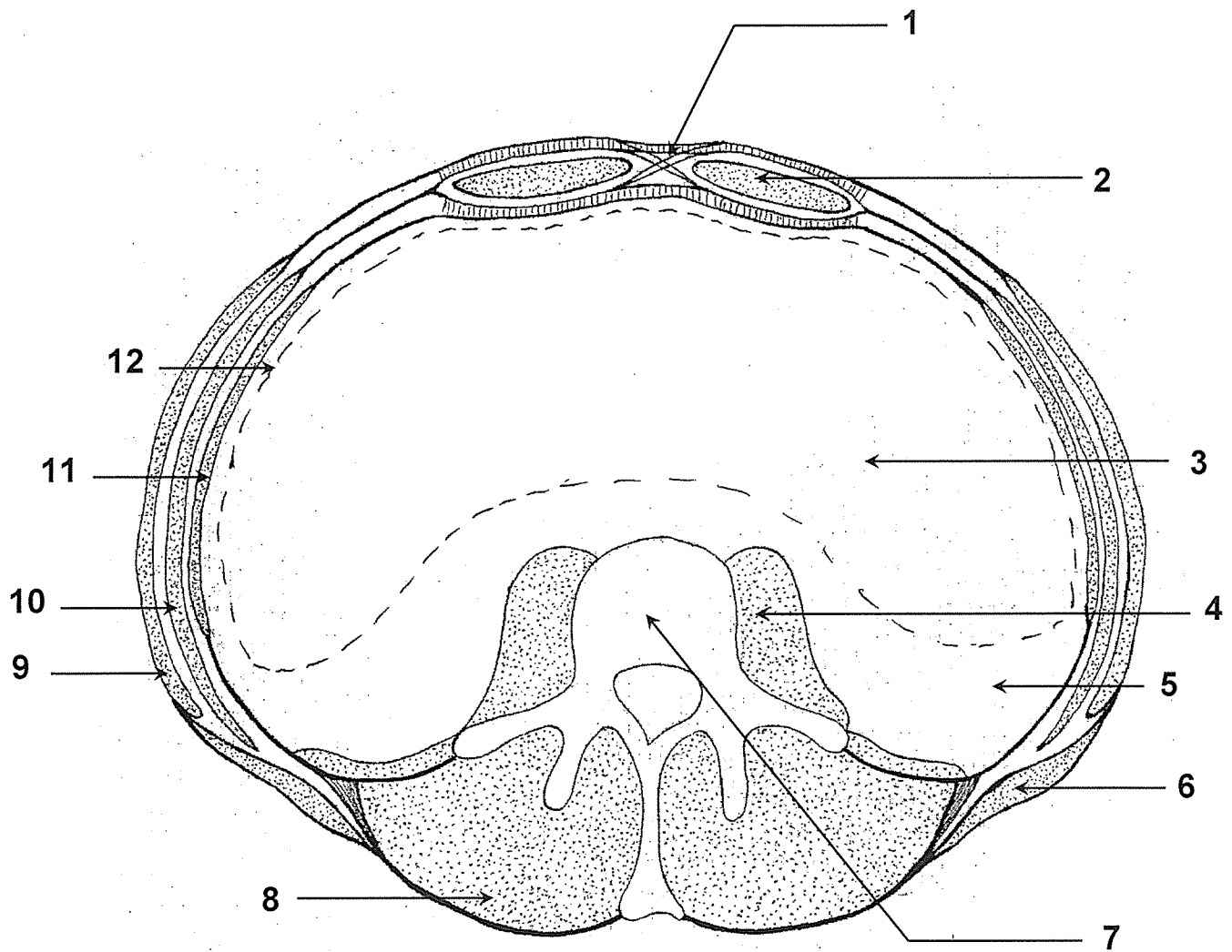

Planche 37

Coupe frontale de l'abdomen et du petit bassin

1. muscle transverse de l'abdomen
2. muscle oblique interne de l'abdomen
3. muscle oblique externe de l'abdomen
4. crête iliaque
5. muscle grand fessier (grand glutéal)
6. muscle petit fessier (petit glutéal)
7. muscle moyen fessier (moyen glutéal)
8. muscle obturateur externe
9. branche ischio-pubienne (bord inférieur du foramen obturé)
10. muscle iliaque
11. ligne innominée (détroit supérieur du petit bassin)
12. muscle grand psoas
13. vaisseaux iliaques externes
14. muscle obturateur interne
15. petit trochanter
16. muscle releveur de l'anus (levator ani)
17. diaphragme

Th : cavité thoracique

Abd : cavité abdominale

P : cavité pelvienne

Anatomie topographique :

- I. hypochondre droit
- II. épigastre
- III. hypochondre gauche
- IV. flanc gauche
- V. fosse iliaque gauche
- VI. hypogastre
- VII. fosse iliaque droite
- VIII. flanc droit
- IX. région ombilicale

Planche 37

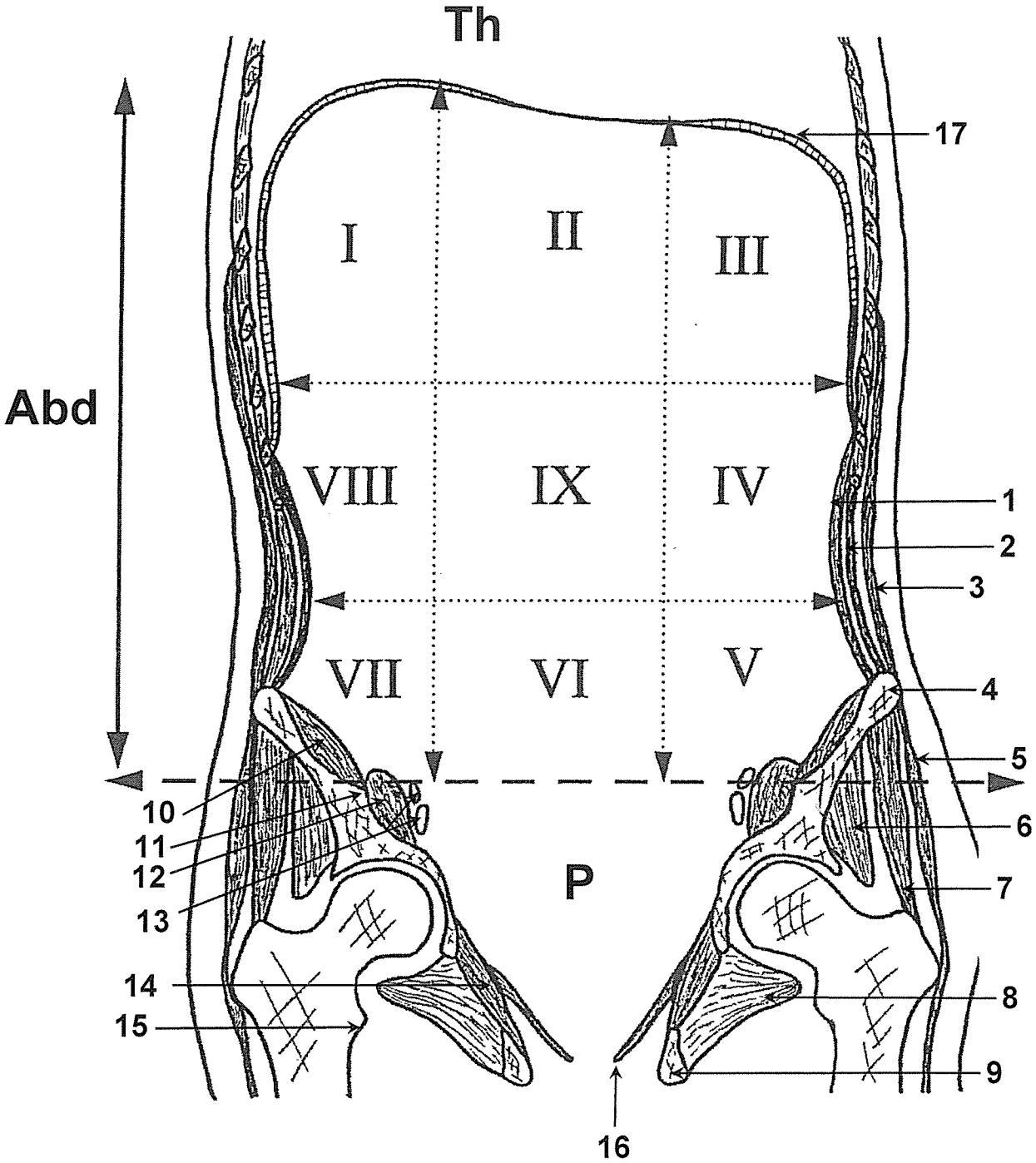

Planche 38

A : Appareil digestif

- | | |
|-------------------------|-----------------------|
| 1. cavité orale | 10. côlon ascendant |
| 2. pharynx | 11. côlon transverse |
| 3. œsophage | 12. côlon descendant |
| 4. estomac | 13. côlon sigmoïde |
| 5. duodénum | 14. rectum |
| 6. jéjunum | 15. foie |
| 7. ileum | 16. vésicule biliaire |
| 8. appendice vermiforme | 17. pancréas |
| 9. caecum | 18. rate |

B : Coupe transversale schématique du jéjuno-iléum

1. muqueuse
2. muscularis mucosae
3. sous-muqueuse
4. musculature (couche circulaire)
5. musculature (couche longitudinale)
6. péritoine
7. vaisseaux
8. mésentère

C : Coupe sagittale de l'abdomen et du petit bassin

1. cavité péritonéale
2. espace rétro-péritonéal
3. espace sous-péritonéal

D : Constitution schématique d'un méso

1. péritoine pariétal
2. artère nourricière de l'intestin
3. intestin
4. péritoine viscéral
5. méso
6. aorte abdominale

Planche 38

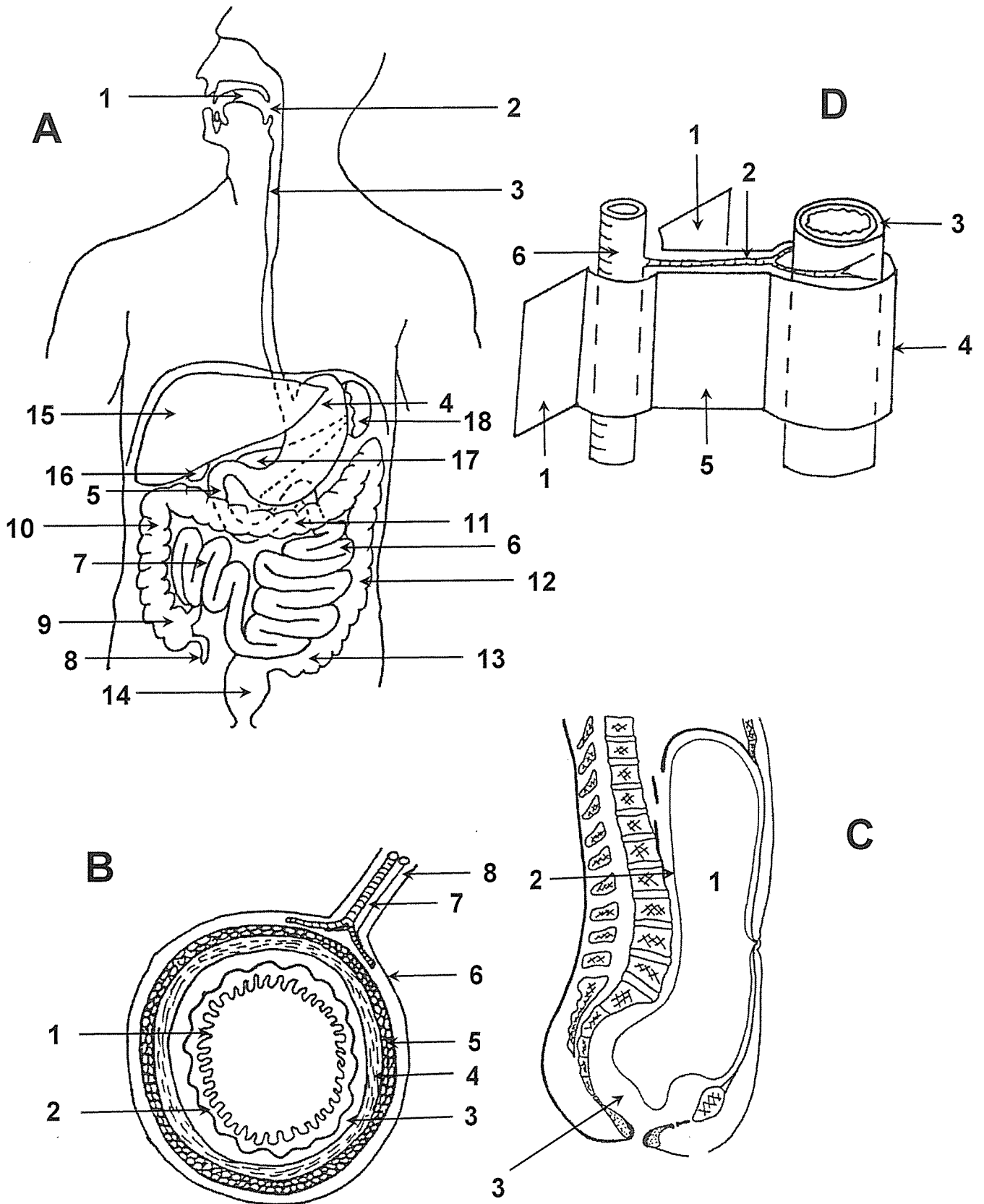

Planche 39

A : Coupe frontale de la cavité orale

1. cavité orale propre
2. vestibule oral
3. joue
4. muscle buccinateur
5. sillon alvéolo-lingual
6. mandibule
7. muscle mylo-hyoïdien
8. muscle digastrique
9. muscle génio-hyoïdien
10. glande submandibulaire
11. glande sublinguale
12. pli sublingual
13. septum lingual
14. langue
15. maxillaire
16. cavité nasale
17. muqueuse buccale
18. palais osseux

B : La cavité orale

1. lèvre supérieure
2. arcade dentaire supérieure
3. palais
4. arc palato-glosse
5. tonsille palatine
6. arcade dentaire inférieure
7. lèvre inférieure
8. langue
9. isthme du gosier
10. arc palato-pharyngien
11. luette ou uvule palatine

Planche 39

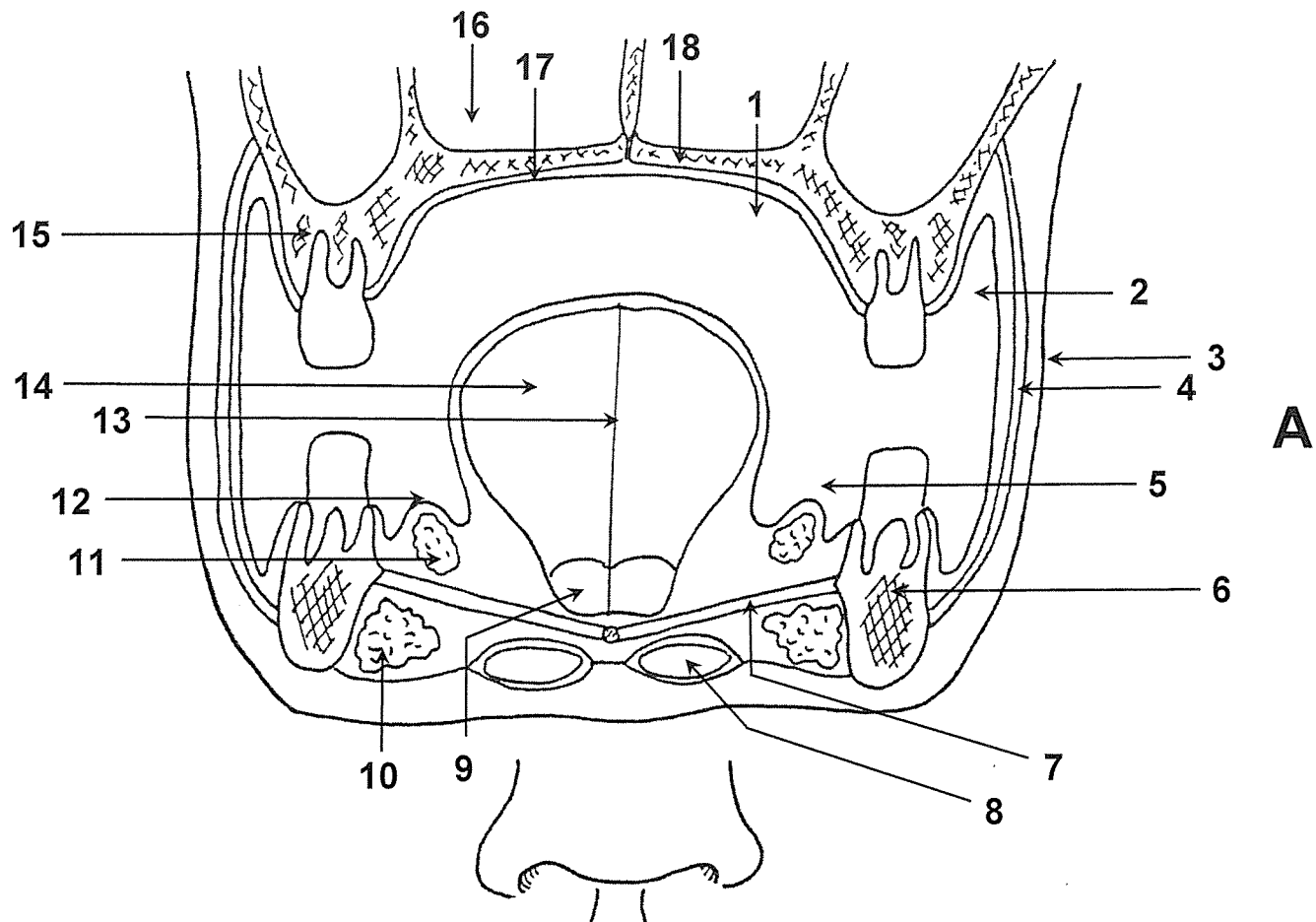

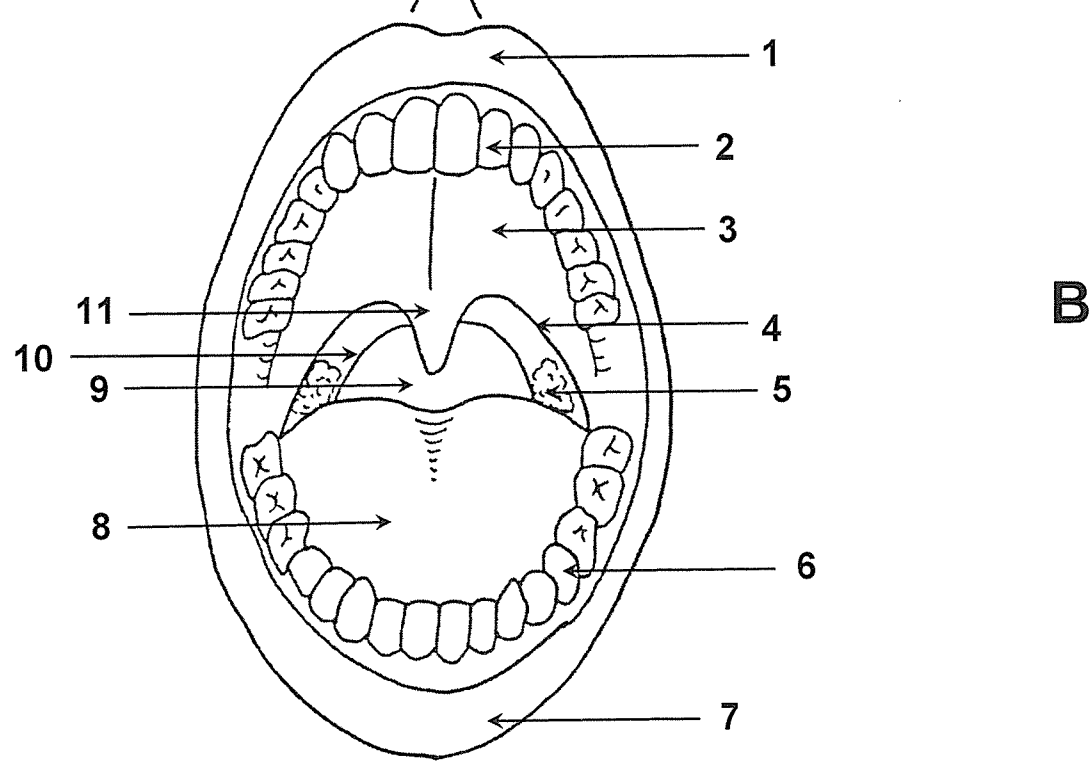

Planche 40

A : La face dorsale de la langue

1. épiglotte
2. vallécule épiglottique
3. tonsille palatine
4. partie pharyngienne
5. sillon terminal
6. sillon médian
7. partie orale
8. bord latéral
9. pointe
10. papille circumvalée
11. foramen caecum
12. arc palato-glosse
13. tonsilles linguales
14. arc palato-pharyngien
15. pli glosso-épiglottique médian
16. pli glosso-épiglottique latéral

B : Coupe sagittale schématique de la langue

1. partie orale
2. partie pharyngienne
- 1+2. face dorsale
3. épiglotte
4. vallécule épiglottique
5. os hyoïde
6. racine
7. mandibule
8. face inférieure
9. pointe
10. corps
11. sillon terminal

C : Coupe longitudinale d'une dent et de son alvéole

- | | |
|------------------|-----------------------|
| 1. couronne | |
| 2. collet | 8. canal de la racine |
| 3. gencive | 9. os alvéolaire |
| 4. racine | 10. cément |
| 5. périodonte | 11. cavité dentaire |
| 6. apex | 12. dentine |
| 7. nerf dentaire | 13. émail |

Planche 40



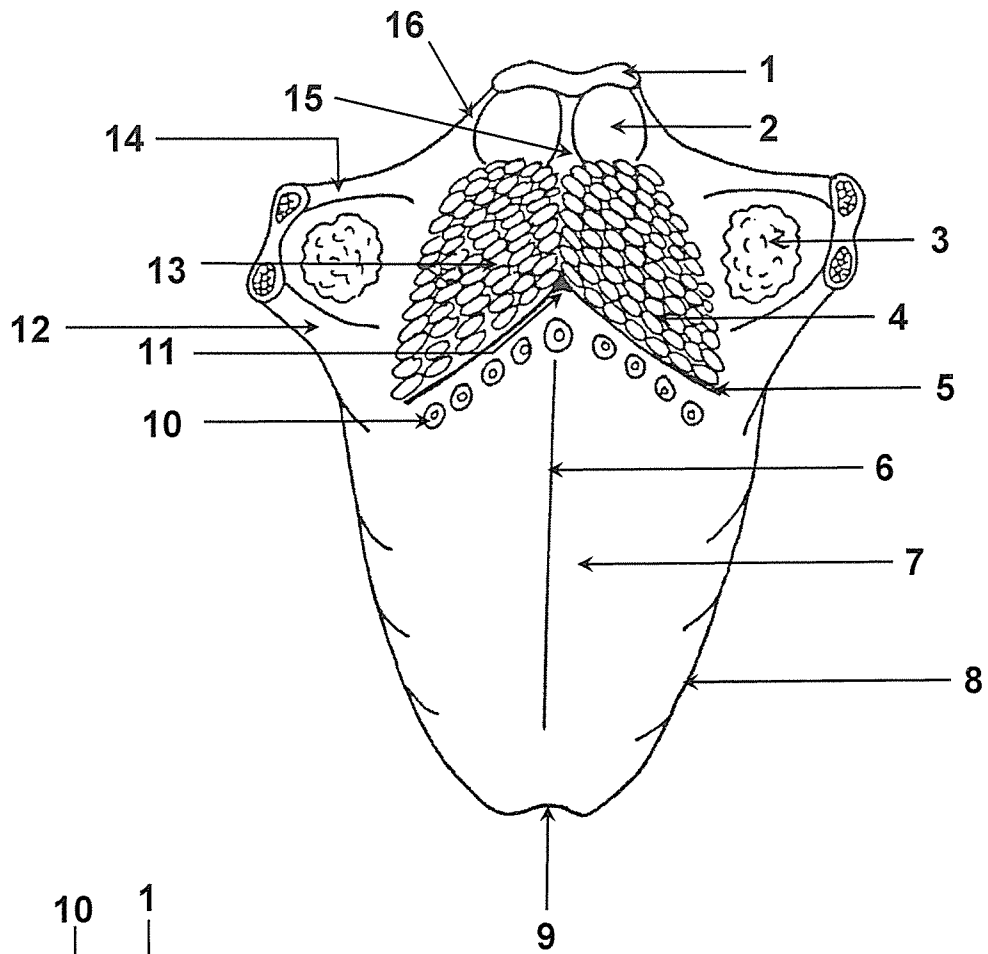

A



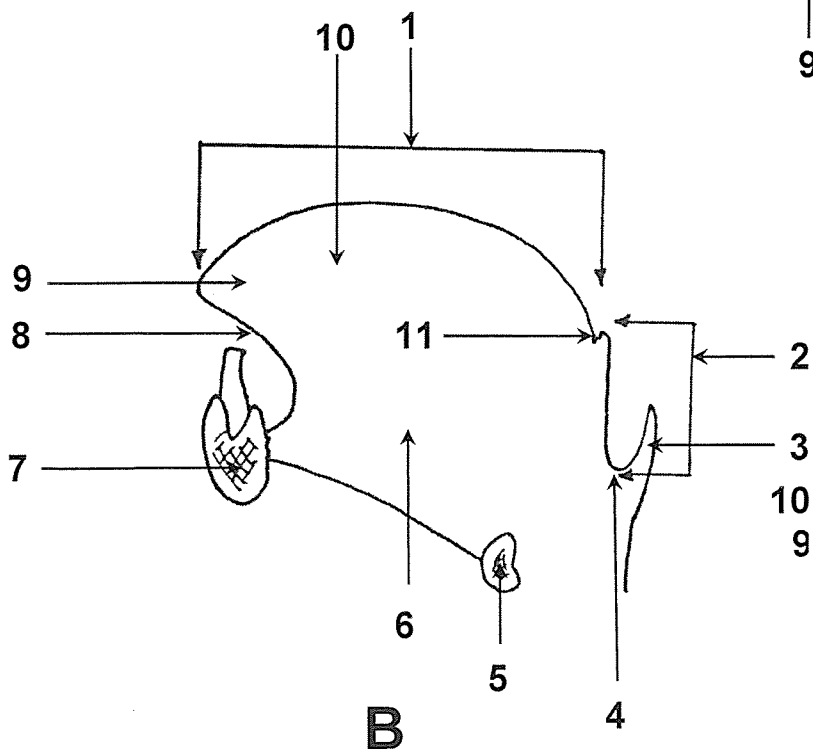

B



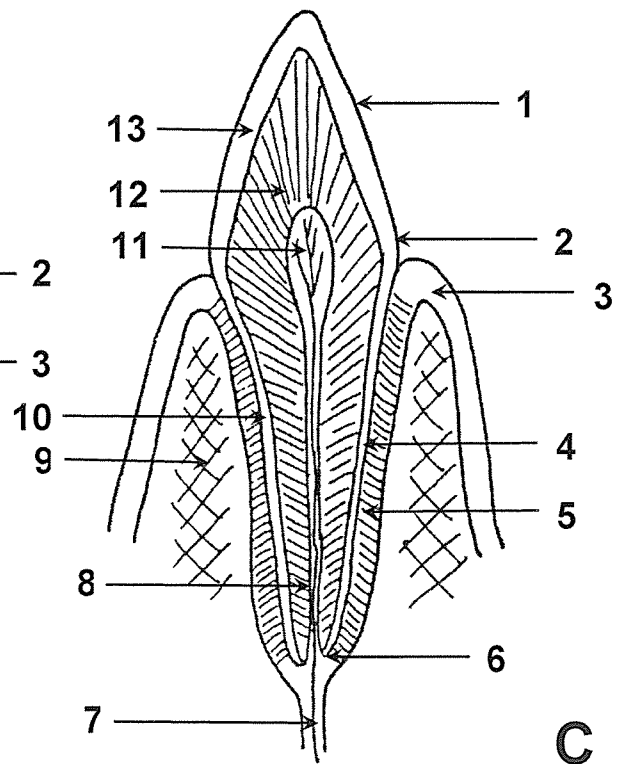

C

Planche 41

A : Coupe sagittale médiane de la face et du cou

- | | |
|---------------------------------------|-------------------------------|
| 1. palais dur | 15.larynx |
| 2. sinus frontal | 16.cartilage thyroïde |
| 3. cavité nasale | 17.cartilage cricoïde |
| 4. cavité orale propre | 18.trachée |
| 5. arcade alvéolo-dentaire supérieur | 19.glande thyroïde |
| 6. lèvre supérieure | 20.selle turcique |
| 7. vestibule oral | 21.sinus sphénoïdal |
| 8. fente orale | 22.naso-pharynx |
| 9. langue | 23.atlas |
| 10.lèvre inférieure | 24.palais mou et luette |
| 11.arcade alvéolo-dentaire inférieure | 25.axis |
| 12.muscle génio-hyodien | 26.oropharynx |
| 13.os hyoïde | 27.épiglotte |
| 14.membrane thyrohyoïdienne | 28.laryngo-pharynx |
| | 29.sixième vertèbre cervicale |
| | 30.œsophage |

Les flèches et le trait noir (____) indiquent le trajet de l'air inspiré et expiré.

Les flèches et le trait discontinu (- - - - -) indiquent le trajet du bol alimentaire.

B : Représentation schématique d'une coupe sagittale médiane de la face et du cou montrant les voies aériennes et digestives

1. cavité nasale
2. cavité orale
3. nasopharynx
4. oropharynx
5. laryngopharynx
6. œsophage
7. larynx
8. trachée

Planche 41

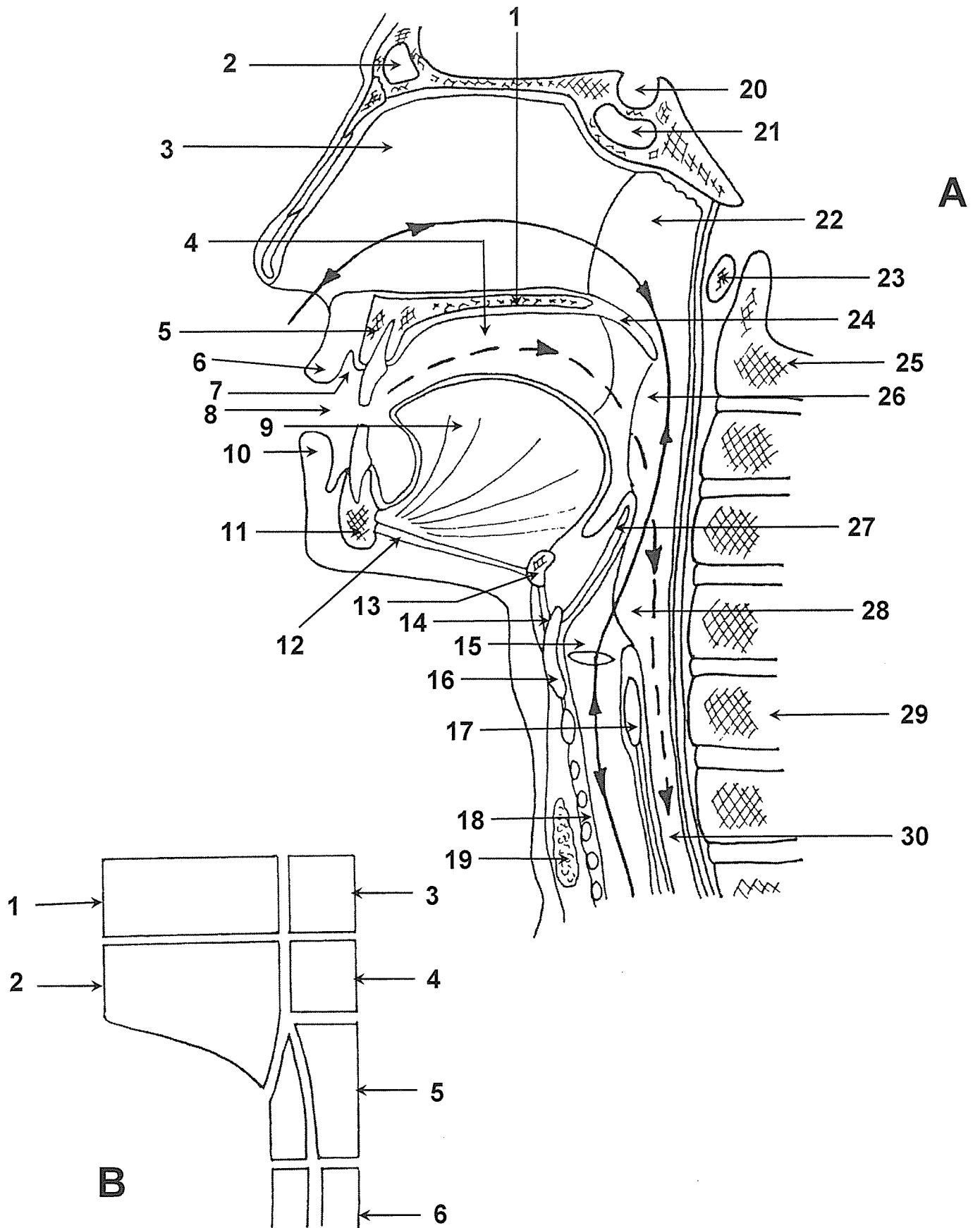

Planche 42 : vue antérieure de l'œsophage

1. pharynx
2. cartilage cricoïde
3. œsophage cervical
4. repère de l'orifice supérieur du thorax
5. trachée
6. arc de l'aorte
7. bronche principale gauche
8. œsophage thoracique
9. aorte thoracique
10. muscle diaphragme
11. estomac
12. œsophage abdominal
13. bronche principale droite

Planche 42 : vue antérieure de l'œsophage

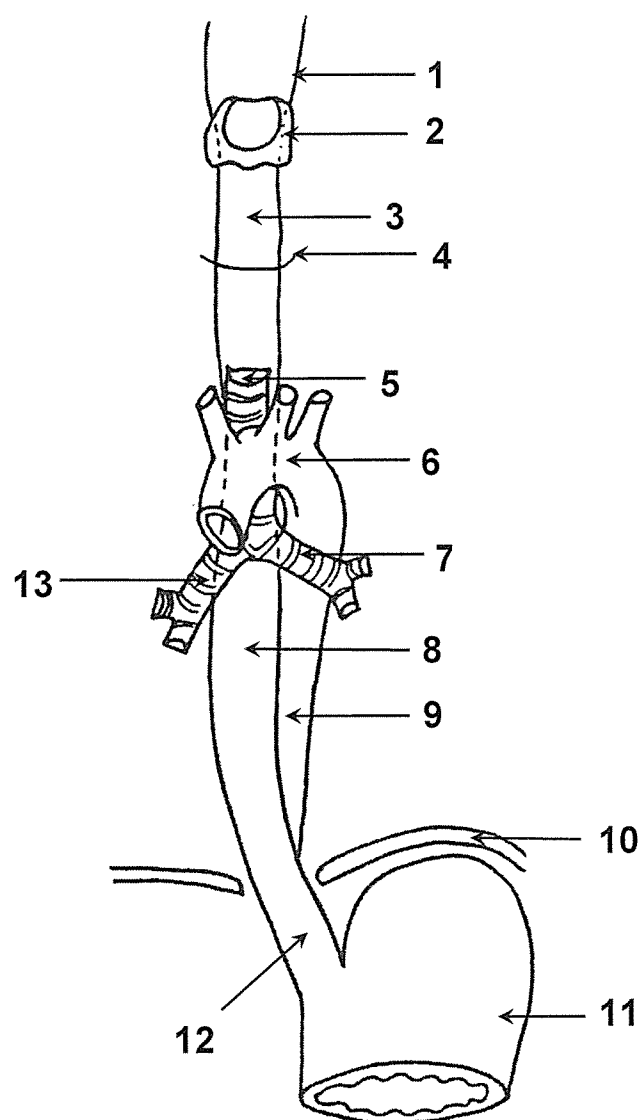

Planche 43 : situation de l'estomac

1. œsophage
2. processus (appendice) xiphoïde
3. bord droit de l'estomac (petite courbure)
4. deuxième duodénum
5. fundus (grosse tubérosité)
6. rate
7. bord gauche de l'estomac (grande courbure)

On constate que la partie supérieure de l'organe est à projection thoracique, si bien que seule la partie inférieure sera accessible à la palpation

Planche 43 : situation de l'estomac

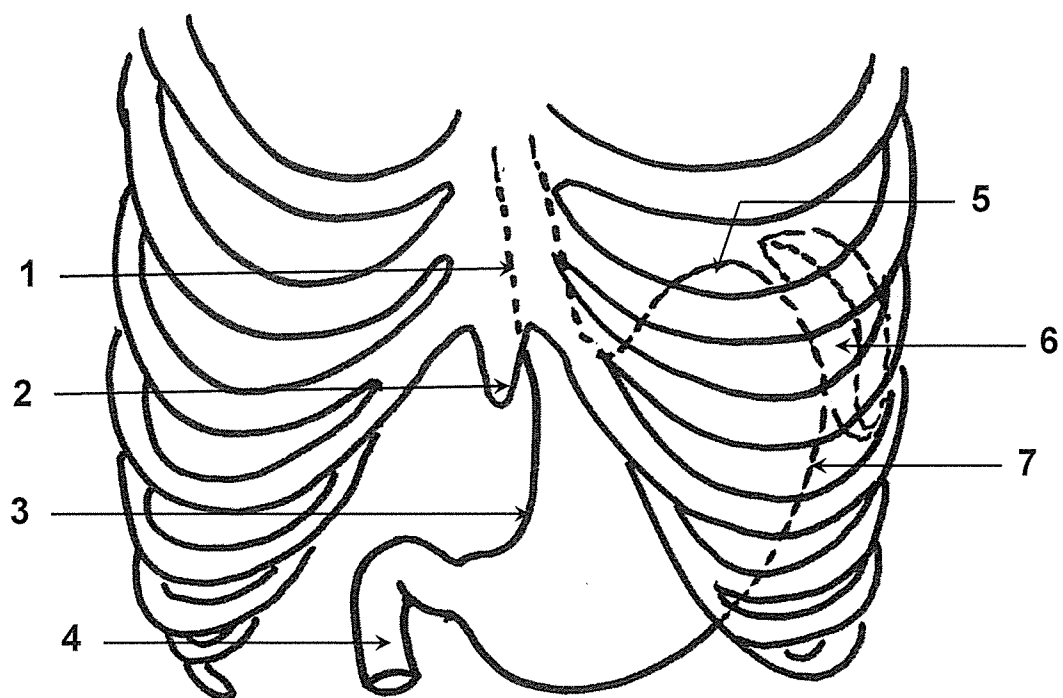

Planche 44 : vue antérieure de l'estomac

A : Vue antérieure et projections osseuses

1. cardia
2. pylore
3. canal pylorique
4. pôle supérieur ou fundus (ou grosse tubérosité)
5. corps
6. antre pylorique

B : Vue antérieure et zones sécrétoires

1. zone à sécrétion acide
2. zone à sécrétion alcaline

Planche 44 : vue antérieure de l'estomac

A



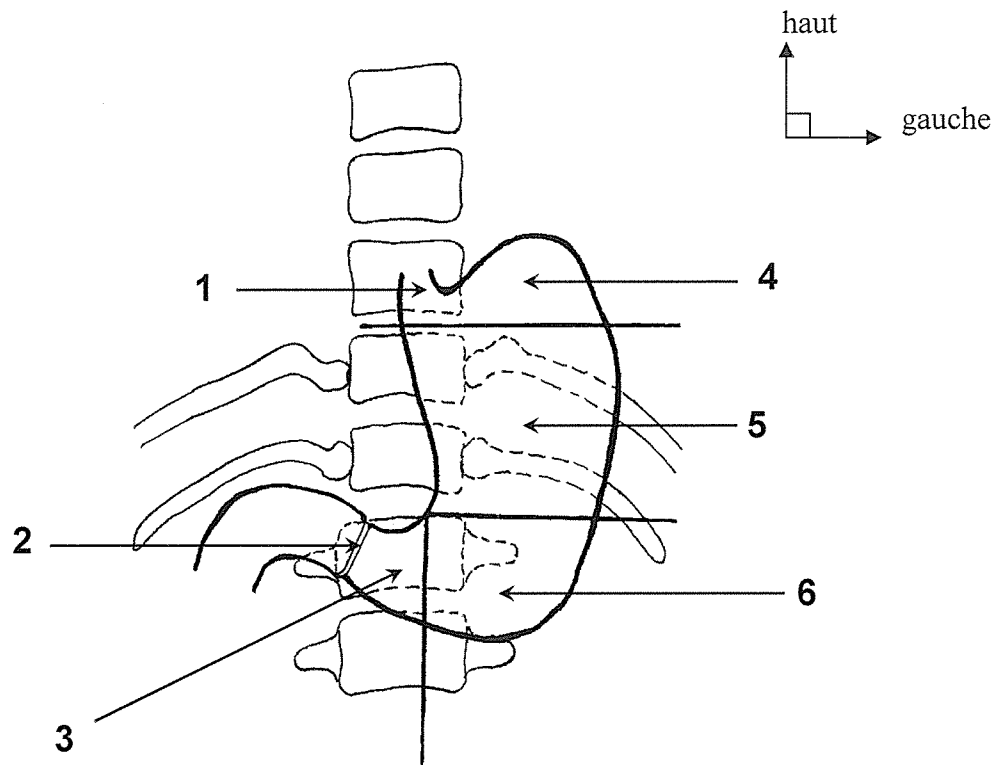

B

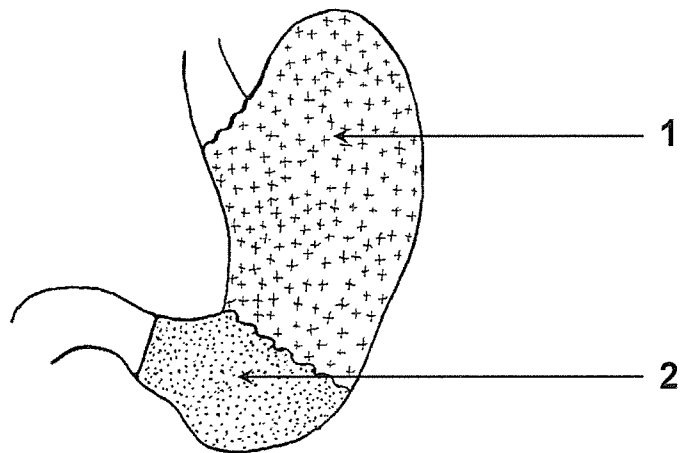

Planche 45 : les orifices de l'estomac

1. angle de His (= adossement du fundus au bord gauche de l'œsophage
2. fundus (grosse tubérosité)
3. œsophage
4. pli muqueux réalisant une valve anti-reflux
5. corps de l'estomac
6. canal pylorique
7. sphincter pylorique
8. lumière duodénale

Planche 45 : les orifices de l'estomac

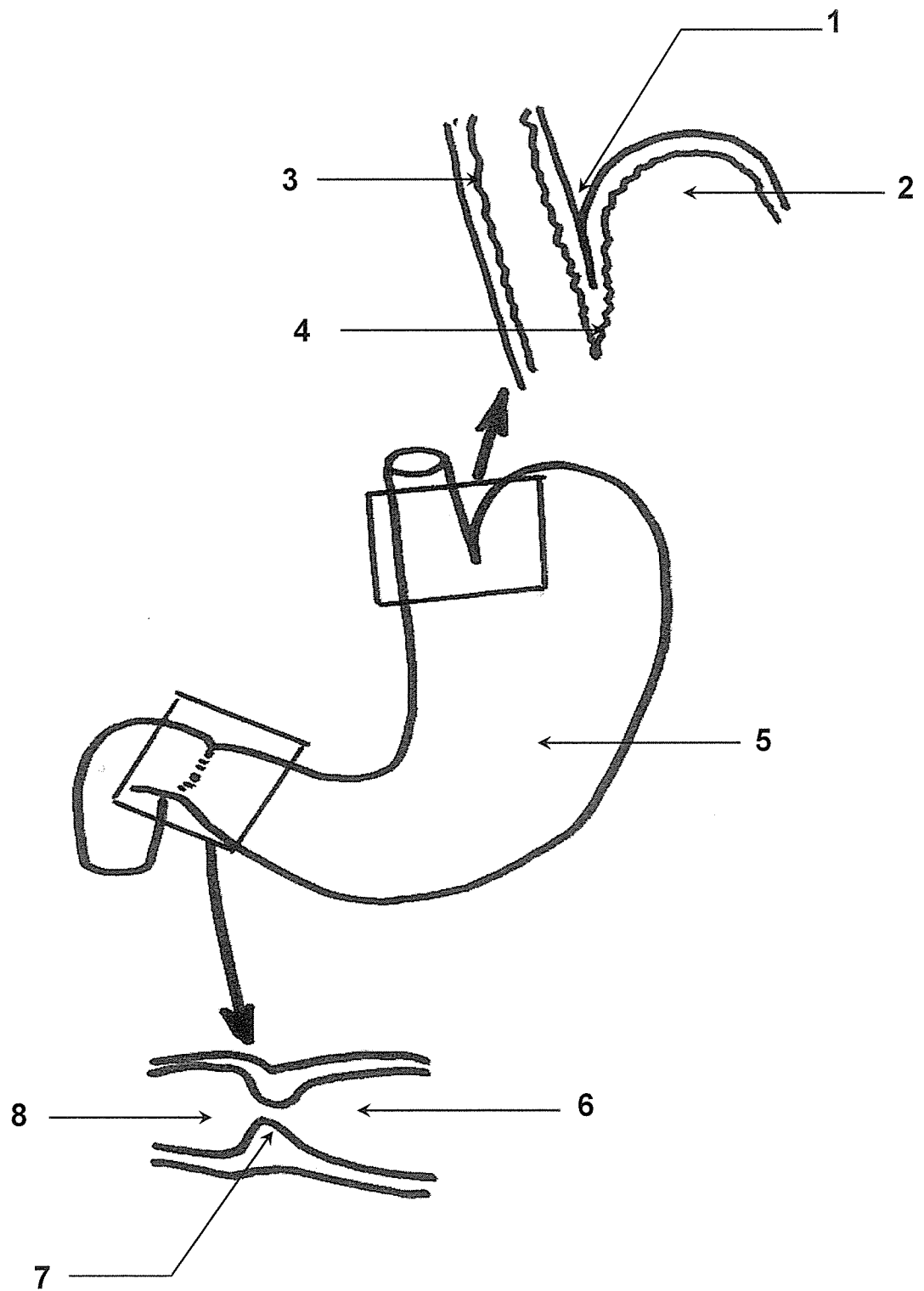

Planche 46 : vue antérieure des viscères situés dans l'étage supra mésocolique

- 1. rate**
- 2. corps de l'estomac**
- 3. angle duodéno-jéjunal** (*en pointillés, car situé en arrière de l'estomac*)
- 4. côlon descendant**
- 5. jéjunum**
- 6. côlon transverse**
- 7. côlon ascendant**
- 8. pancréas**
- 9. duodénum**
- 10. ligament gastro-hépatique** (petit épiploon)
- 11. lobe droit du foie**
- 12. vésicule biliaire**
- 13. ligament rond**
- 14. bord antérieur du foie récliné vers le haut**
- 15. muscle diaphragme**
- 16. insertion du ligament falciforme**
- 17. œsophage abdominal** (*en pointillés, car situé en arrière du foie*)
- 18. lobe gauche du foie**

Planche 46 : vue antérieure des viscères situés dans l'étage supra mésocolique

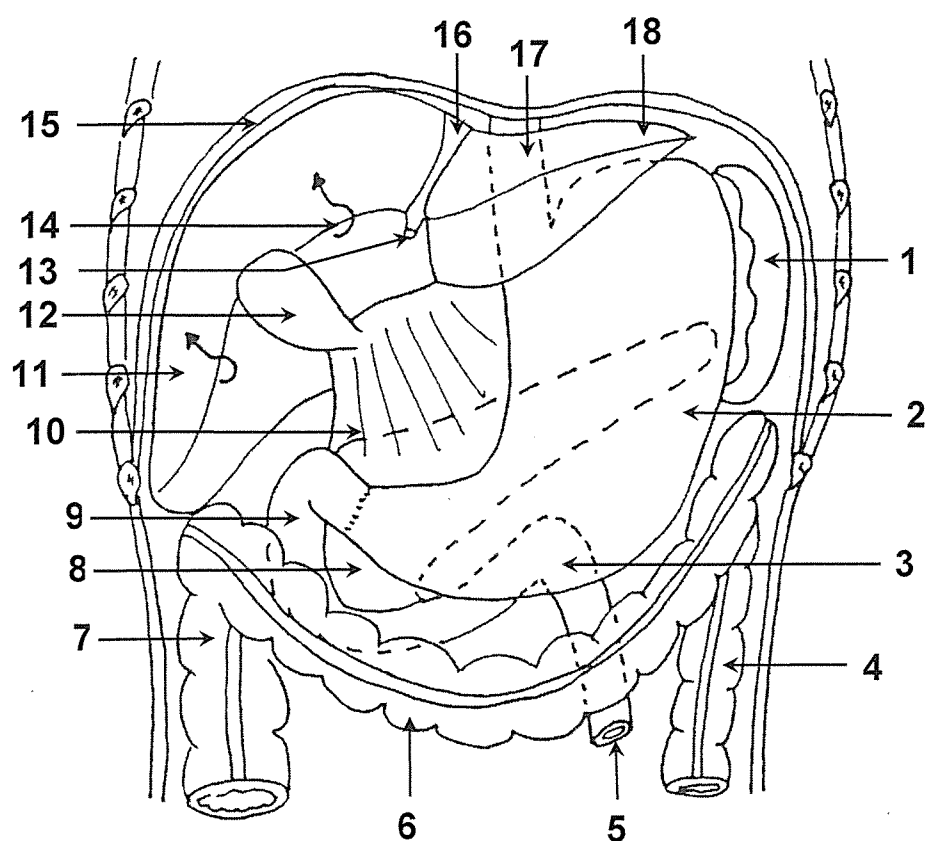

Planche 47 : coupe para sagittale de l'abdomen

Cette coupe verticale passe à gauche de la ligne médiane

1. poumon gauche
2. diaphragme
3. cul de sac pleural costo-diaphragmatique
4. rein gauche
5. corps du pancréas
6. paroi lombaire
7. péritoine pariétal postérieur
8. méso colon transverse
9. grand épiploon (grand omentum)
- 10.colon transverse
- 11.arrière cavité des épiploons (bourse omentale)
- 12.estomac

Planche 47 : coupe para sagittale de l'abdomen

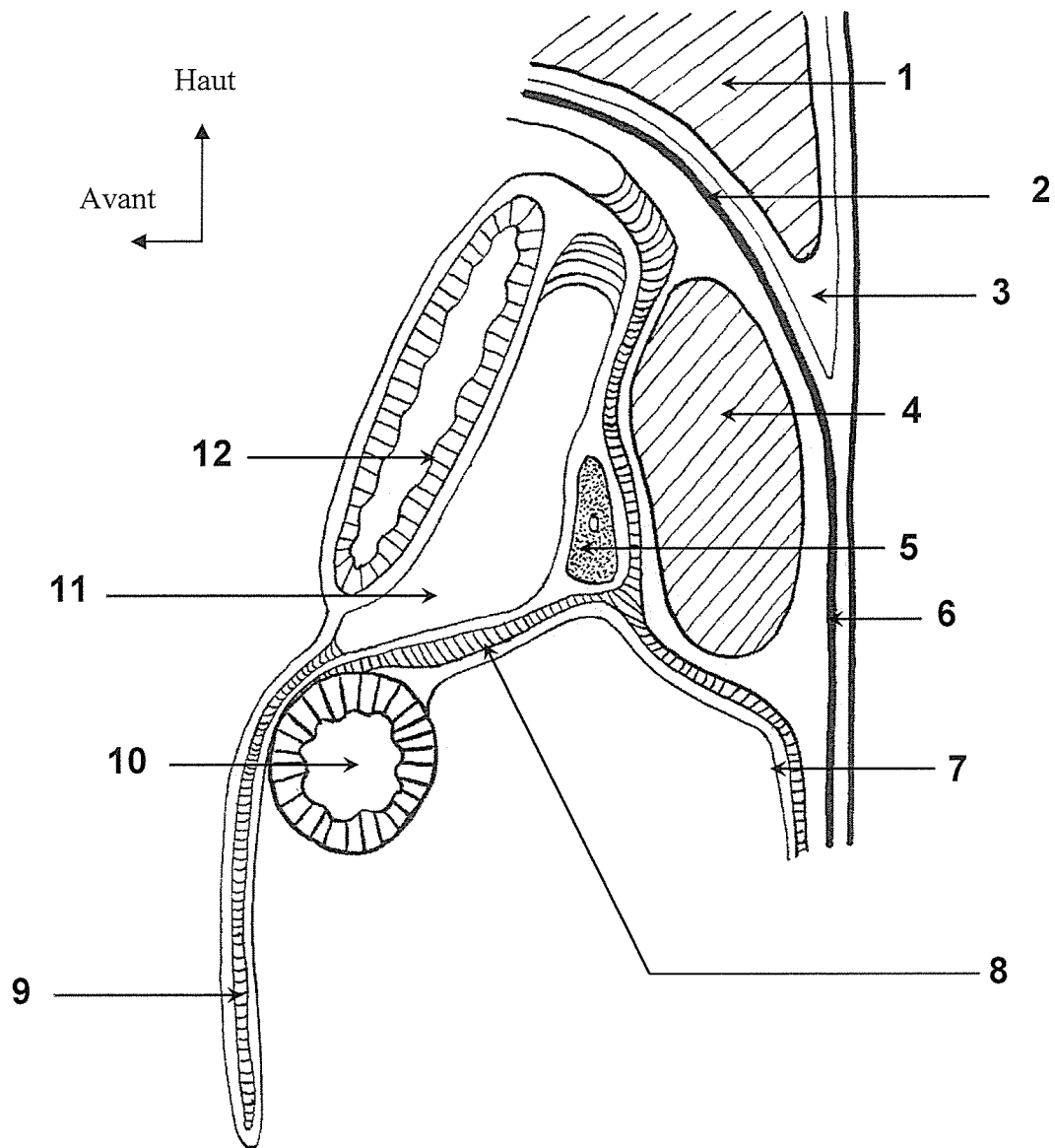

Planche 48 : le tronc coeliaque et l'artère mésentérique supérieure

Le pancréas a été représenté sectionné au niveau de l'isthme, laissant apparaître l'artère mésentérique supérieure. Seul la partie initiale de l'iléon (ileum) a été représentée.

1. aorte abdominale
2. artère gastrique gauche (coronaire stomachique)
3. artère splénique
4. tronc coeliaque
5. artère hépatique propre
6. veine porte
7. rate
8. artère mésentérique supérieure
9. tronc veineux spléno-mésaraïque
10. jéjunum
11. arcade bordante
12. portion terminale de l'iléum (dernière anse iléale)
13. arcade bordante du colon ascendant
14. artère hépatique commune

Planche 48 : le tronc coeliaque et l'artère mésentérique supérieure

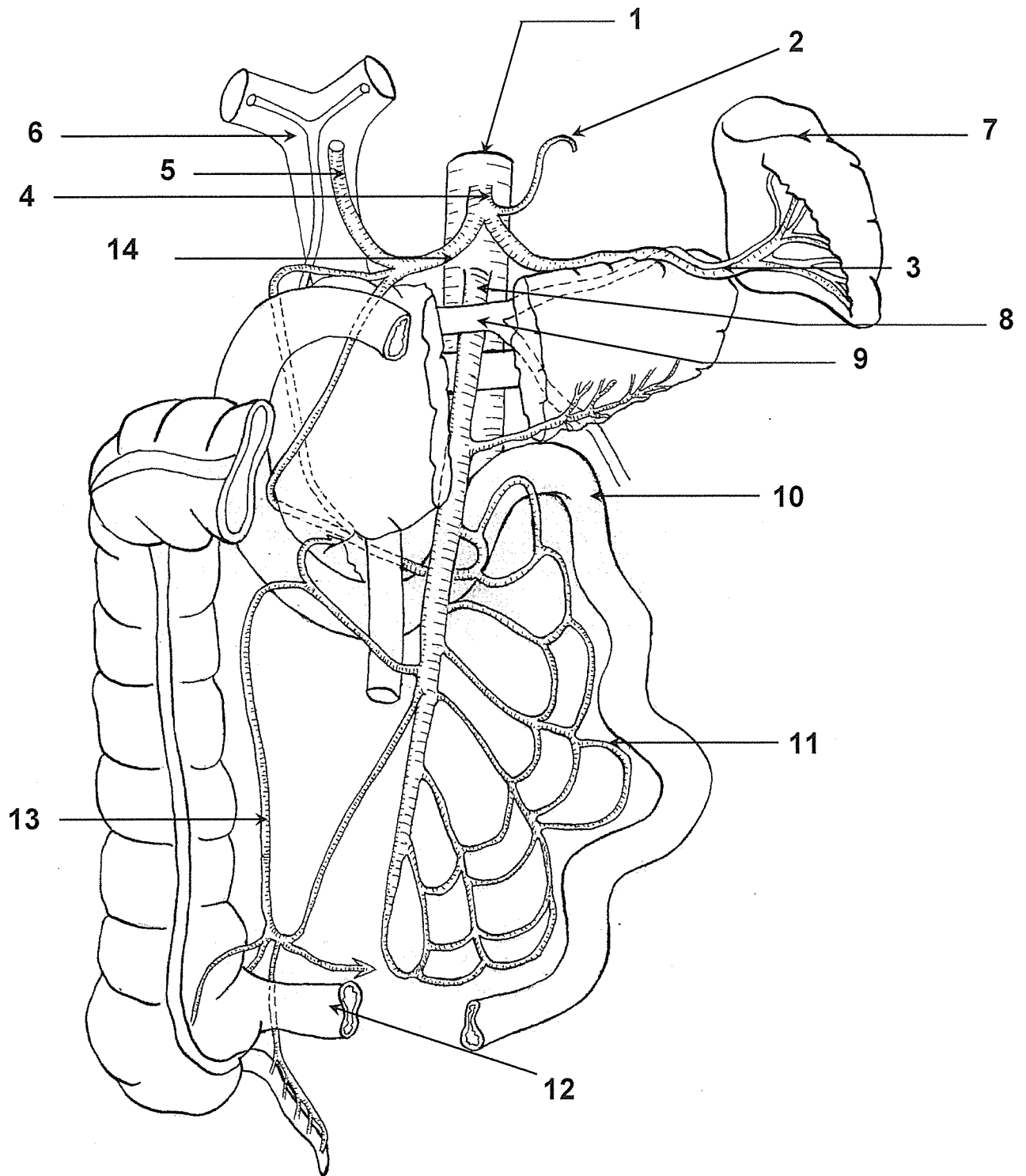

Planche 49 : vascularisation artérielle de l'estomac

- 1. artère gastrique gauche (coronaire stomachique)**
- 2. artère hépatique commune**
- 3. artère hépatique propre**
- 4. artère gastrique droite (pylorique)**
- 5. artère gastro-duodénale**
- 6. cercle artériel de la grande courbure**
- 7. artères gastriques nées de l'artère splénique**
- 8. cercle artériel de la petite courbure**
- 9. artère splénique**

Planche 49 : vascularisation artérielle de l'estomac

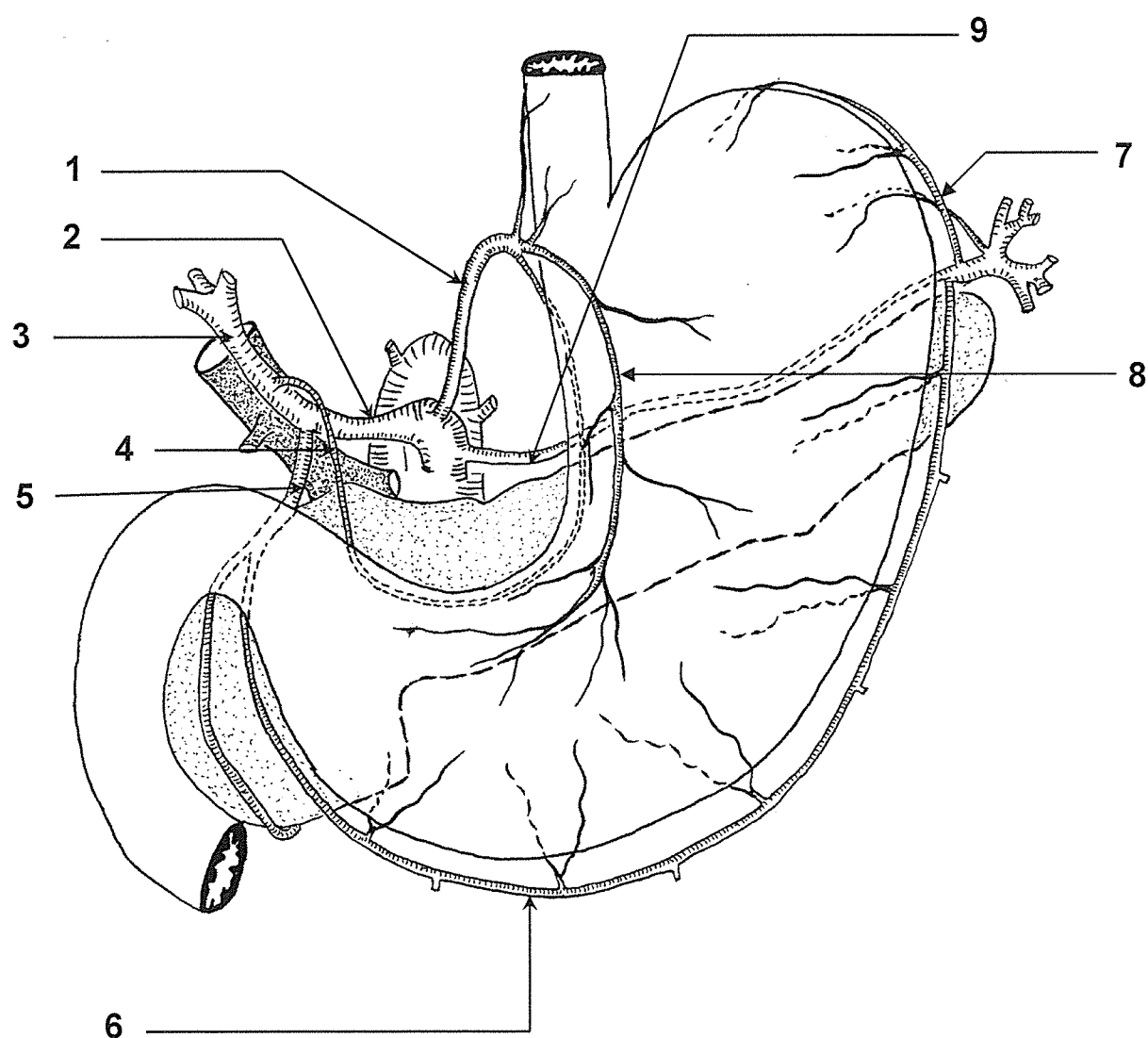

Planche 50 : duodénum et pancréas

1. première vertèbre lombaire (L1)
2. premier duodénum
3. rein droit
4. deuxième duodénum
5. quatrième vertèbre lombaire (L4)
6. troisième duodénum
7. quatrième duodénum
8. processus uncinatus
9. angle duodéno-jéjunal sectionné
10. rein gauche
11. queue du pancréas
12. corps du pancréas

La flèche en pointillés indique la limite entre corps et queue du pancréas

Planche 50 : duodénum et pancréas

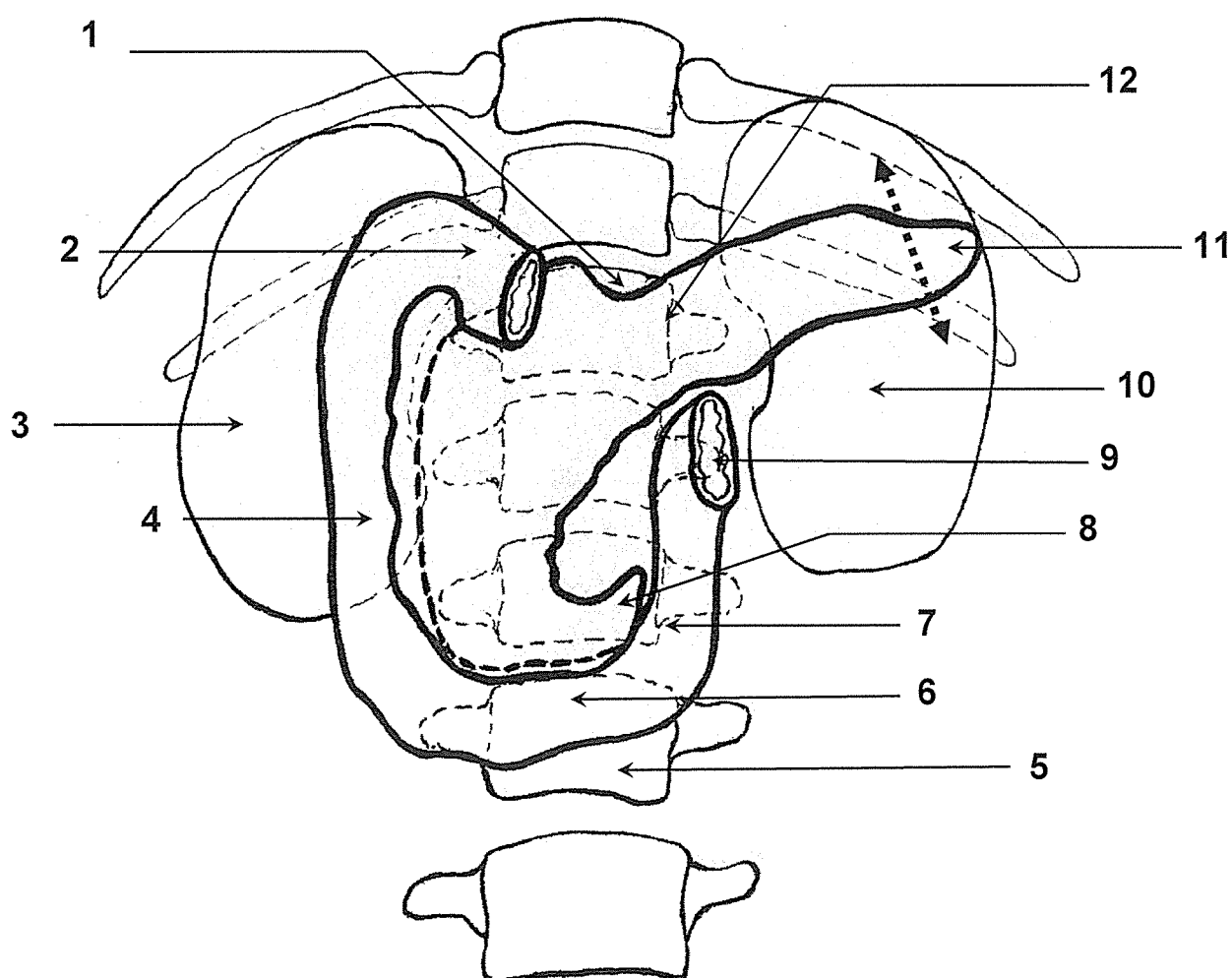

Planche 51

A : Vue antérieure du duodénum et du pancréas

1. queue du pancréas
2. corps du pancréas
3. angle duodéno-jéjunal
4. quatrième duodénum
5. quatrième vertèbre lombaire
6. troisième duodénum
7. angle duodénal inférieur (genu inférior)
8. deuxième duodénum
9. tête du pancréas
10. premier duodénum
11. angle duodénal supérieur (genu superius)
12. pylore
13. douzième vertèbre thoracique

B : Coupe de l'intestin grêle

1. méso
2. plis circulaires (valvules conniventes)
3. vaisseau

C : Vue antérieure de l'intestin grêle

1. côlon transverse
2. côlon descendant
3. angle duodéno-jéjunal
4. jéjunum
5. iléum
6. appendice vermiforme
7. caecum
8. angle iléo-caecal
9. racine du mésentère
10. côlon ascendant
11. côlon transverse
12. duodénum
13. première vertèbre lombaire
14. racine du mésocôlon transverse

Planche 51

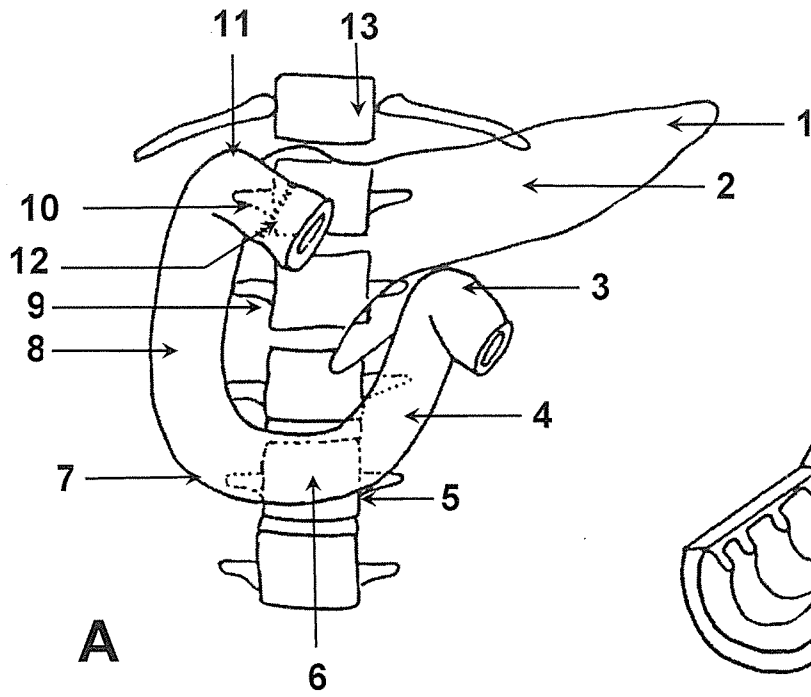

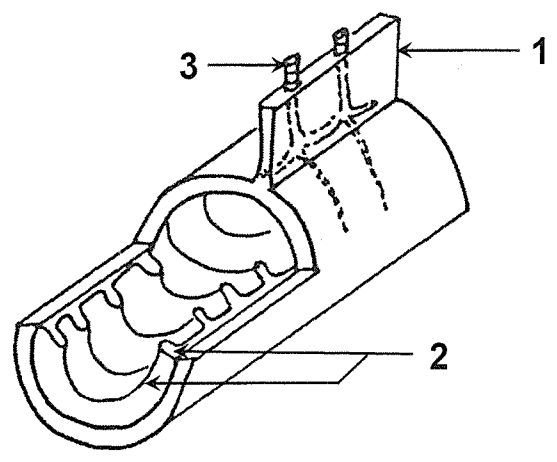

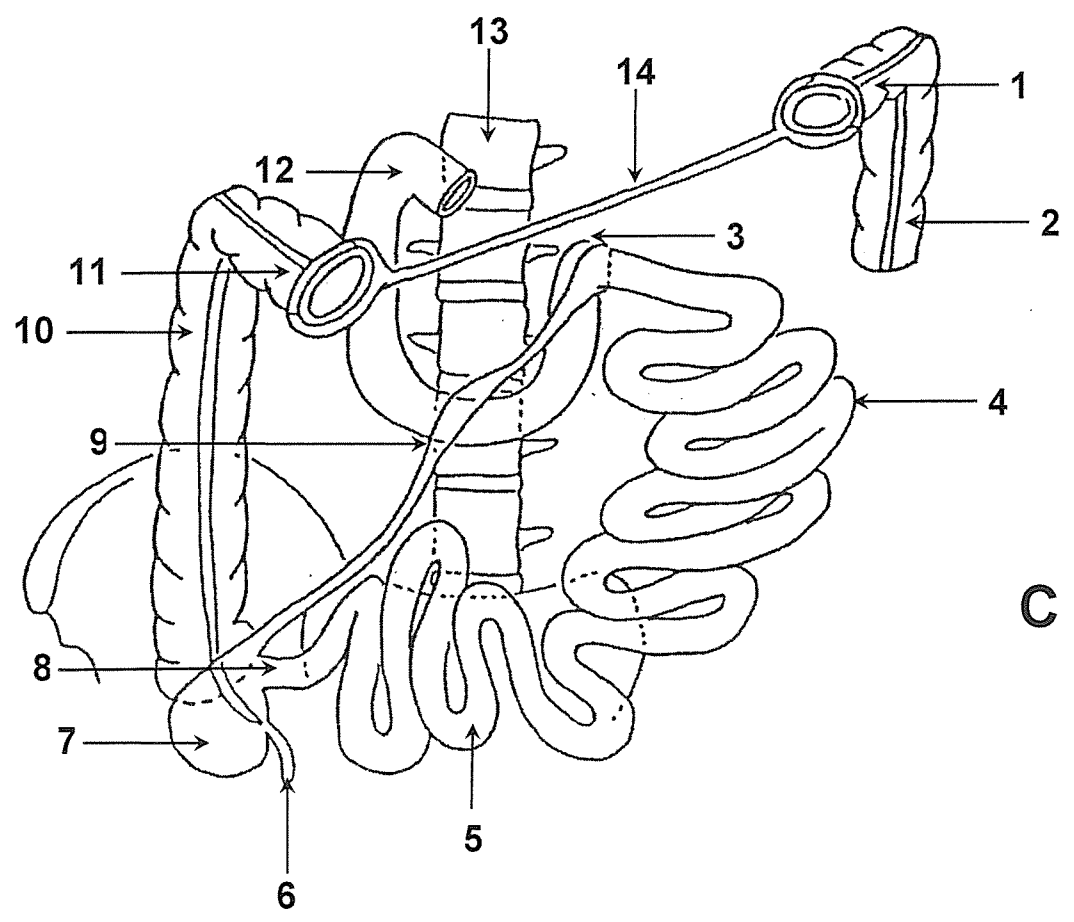

Planche 52 : le cadre colique

1. branche ischio-pubienne de l'os coxal sectionnée
2. branche ilio-pubienne de l'os coxal sectionnée
3. crête iliaque : épine iliaque antéro-supérieure
4. appendice vermiforme
5. iléon (dernière anse iléale)
6. colon ascendant
7. angle colique droit (angle hépatique)
8. colon transverse
9. angle colique gauche (angle splénique)
- 10.colon descendant
- 11.colon iliaque
- 12.colon sigmoïde
- 13.rectum

Planche 52 : le cadre colique

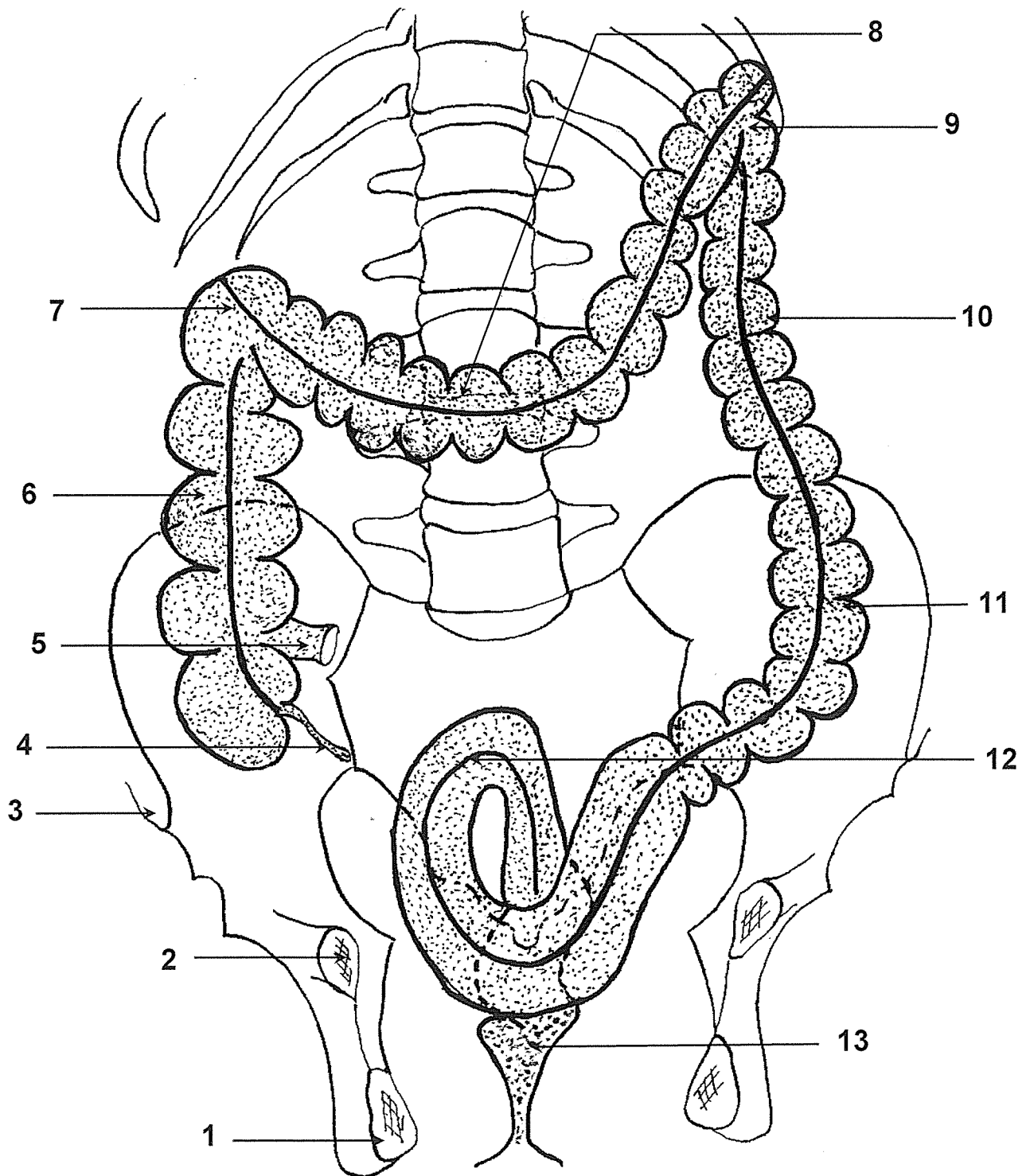

Planche 53 : le gros intestin

A : Vue antérieure du gros intestin

1. angle colique gauche
2. côlon descendant
3. bandelette colique
4. côlon ilio-pelvien
5. rectum
6. angle iléo-caecal
7. iléum
8. appendice vermiforme
9. caecum
10. incisure
11. bosselure
12. côlon ascendant
13. angle colique droit
14. côlon transverse

B : Coupe frontale de la jonction iléo-caecale

1. côlon ascendant
2. jonction iléo-caecale
3. iléum
4. pli circulaire
5. appendice vermiforme
6. caecum
7. valvule iléo-caecale
8. bosselure
9. incisure
10. pli semi-lunaire

C : Coupe transversale schématique du côlon

1. méso côlon
2. vaisseau
3. péritoine
4. musculature (*couche longitudinale*)
5. musculature (*couche circulaire*)
6. appendice épiploïque
7. bandelette colique
8. muqueuse

Planche 53 : le gros intestin



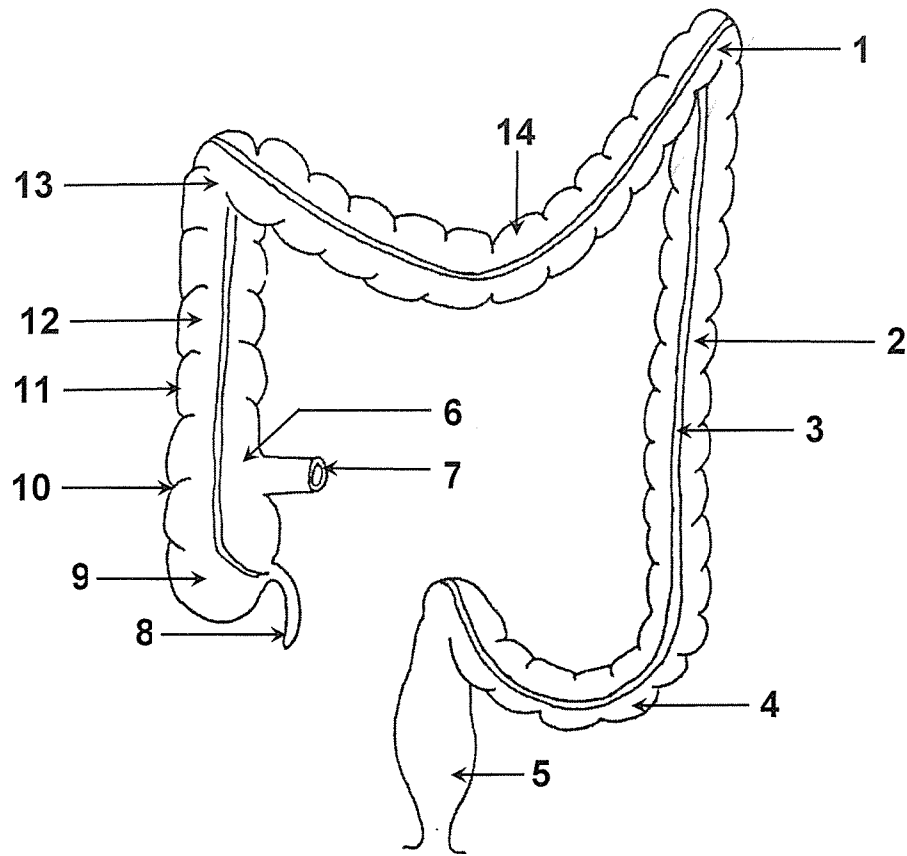

A



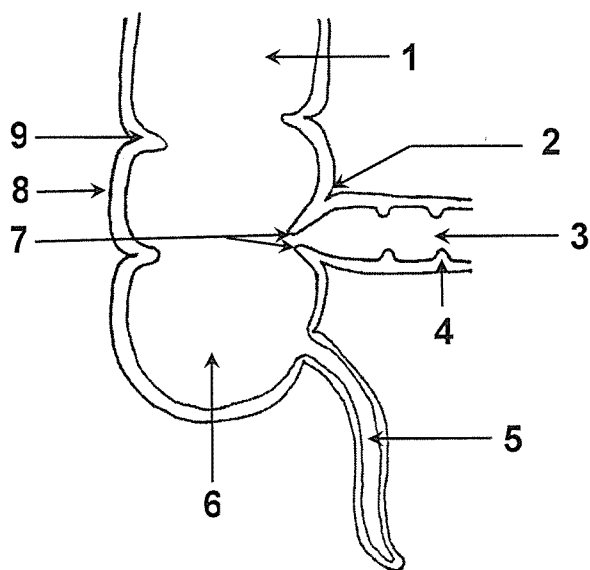

B



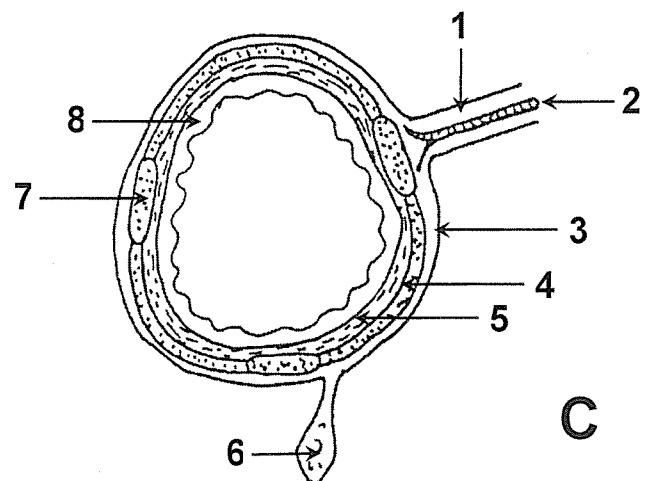

C

Planche 54 : vue antérieure du gros intestin

Le côlon transverse et le grand omentum (grand épiploon), sont réclinés vers le haut. La totalité de l'intestin grêle mobile a été réséquée.

1. angle colique gauche
2. jéjunum
3. côlon descendant
4. mésocôlon descendant
5. racine du mésocôlon sigmoïde
6. mésocôlon sigmoïde
7. côlon sigmoïde
8. rectum
9. iléum
10. appendice vermiforme
11. caecum
12. côlon ascendant
13. mésentère (*sectionné*)
14. racine du mésentère
15. angle colique droit
16. racine du mésocôlon transverse
17. mésocôlon transverse
18. côlon transverse
19. grand omentum (grand épiploon)
20. mésocôlon ascendant

Planche 54 : vue antérieure du gros intestin

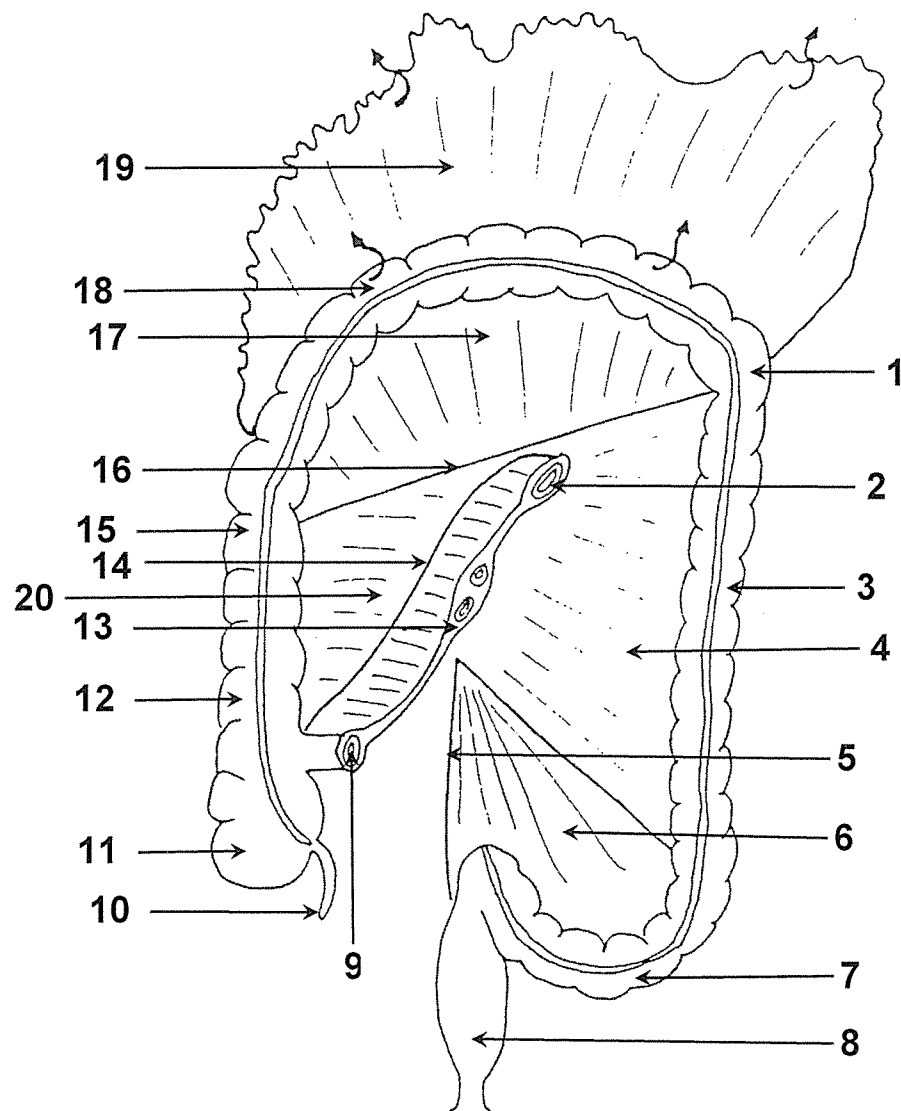

Planche 55 : l'aorte abdominale et ses branches

- 1. artère phrénique (diaphragmatique)**
- 2. artère gastrique gauche (coronaire stomachique)**
- 3. artère splénique**
- 4. 12° côte gauche**
- 5. artère rénale gauche**
- 6. artère gonadique**
- 7. artère mésentérique inférieure**
- 8. artère iliaque externe**
- 9. artère iliaque interne (hypogastrique)**
- 10. artère iliaque commune (primitive)**
- 11. artère lombaire**
- 12. artère rénale droite**
- 13. artère hépatique commune**
- 14. tronc coeliaque**
- 15. artère mésentérique supérieure**

Planche 55 : l'aorte abdominale et ses branches

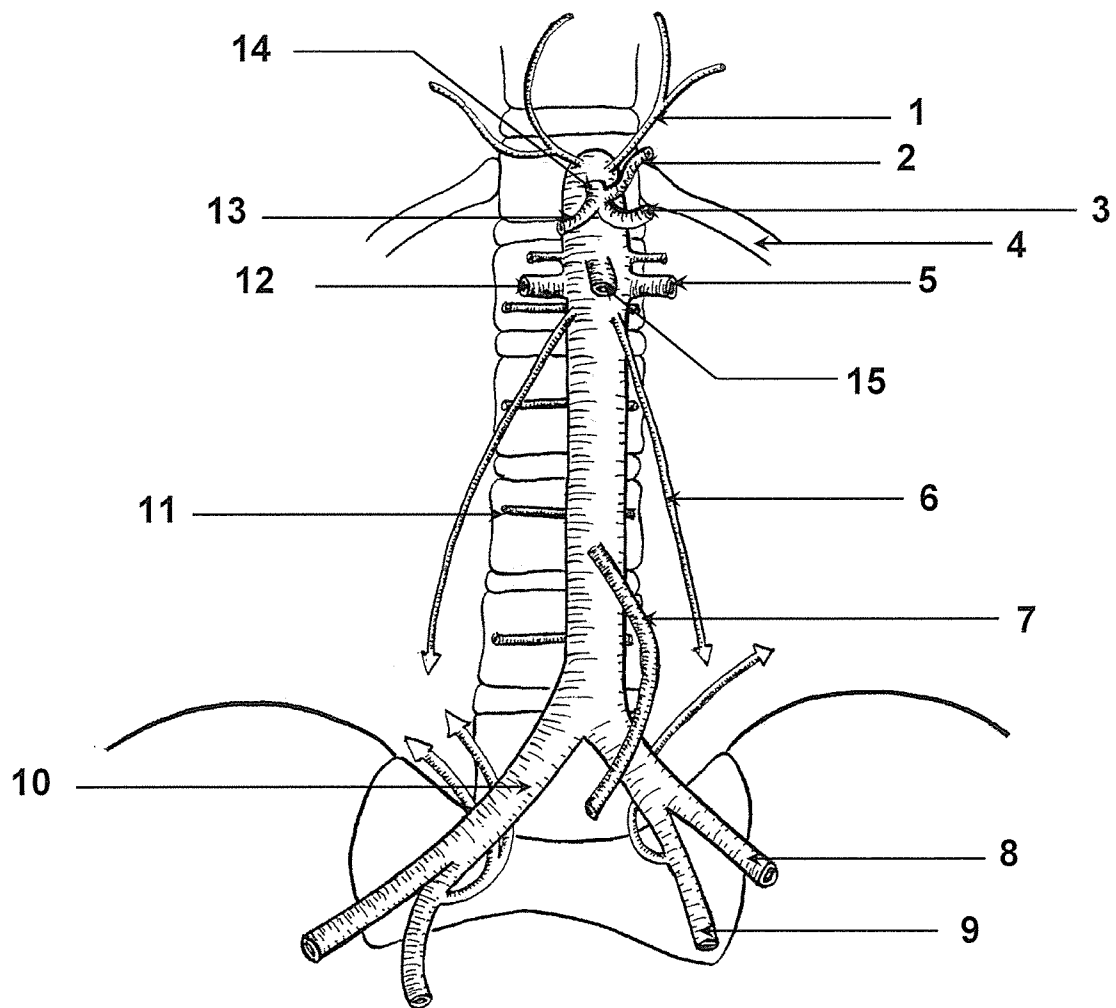

Planche 55bis : drainage veineux du tube digestif

- 1. veine cave supérieure**
- 2. veine hémi azygos recevant les veines oesophagiennes**
- 3. anastomoses porto caves en situation oesophagienne**
- 4. estomac**
- 5. rate**
- 6. veine splénique**
- 7. veine pylorique**
- 8. veine gastro épiploïque gauche**
- 9. arcade veineuse bordant le colon descendant**
- 10.veine mésentérique inférieure**
- 11.branche gauche de la veine rectale (hémorroïdale) supérieure**
- 12.branche droite de la veine rectale (hémorroïdale) supérieure**
- 13.anastomoses porto caves en situation rectale**
- 14.veine iliaque interne (hypogastrique)**
- 15.arcade veineuse bordant le colon ascendant**
- 16.veine mésentérique supérieure**
- 17.tronc spléno mésaraïque**
- 18.veine porte**
- 19.foie**
- 20.veines hépatiques (sus hépatiques)**
- 21.veine cave inférieure**
- 22.veine azygos**

Planche 55bis : drainage veineux du tube digestif

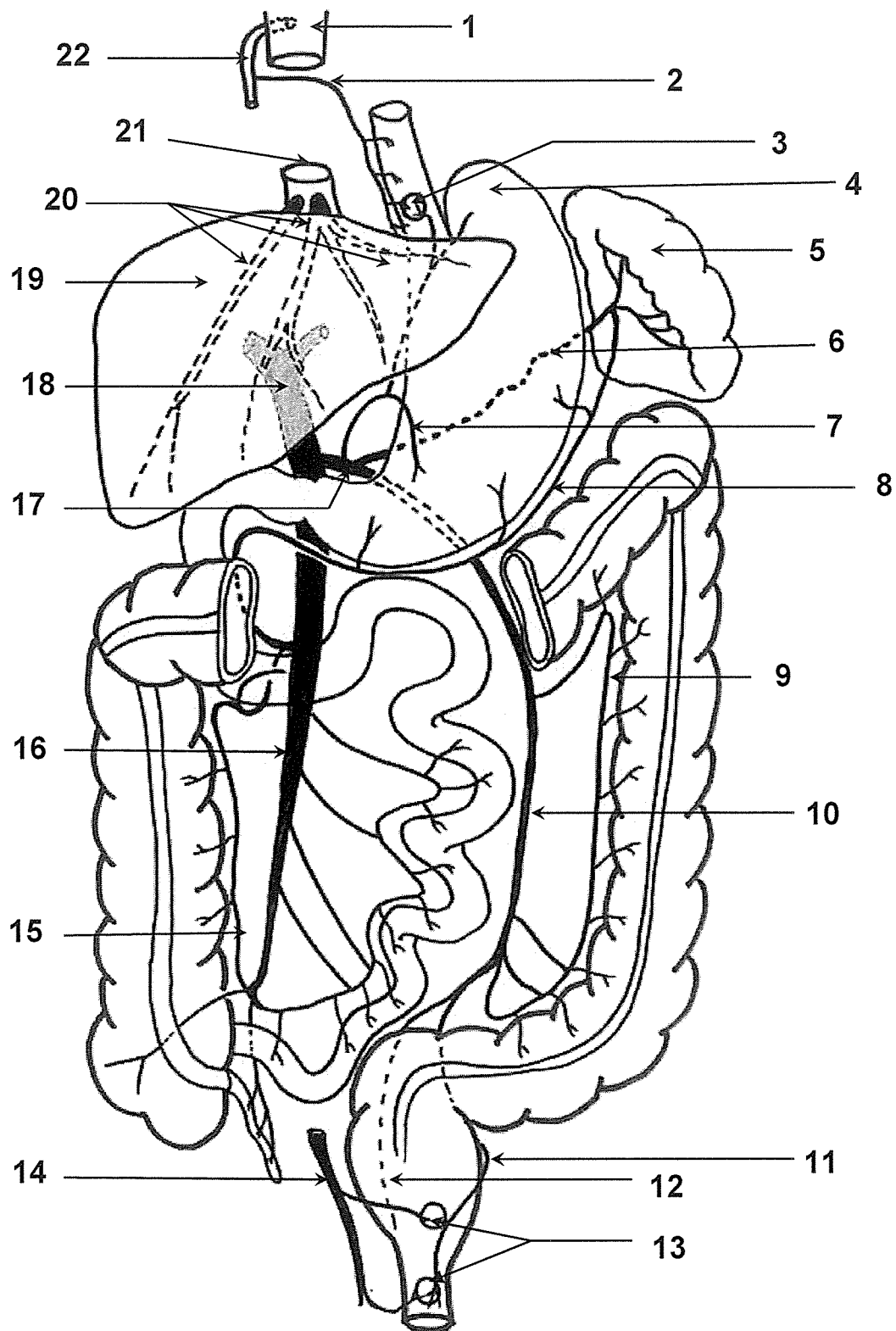

Planche 56 : le rectum

A : Coupe sagittale

1. colon sigmoïde
2. 5^{ème} vertèbre lombaire
3. sacrum
4. canal anal
5. sphincter strié de l'anوس
6. ampoule rectale

B : Coupe frontale

1. muqueuse
2. musculieuse
3. pli transverse de la muqueuse
4. ampoule rectale
5. ligne ano-rectale
6. muscle releveur de l'anوس (Levator ani)
7. sphincter strié de l'anوس
8. marge de l'anوس
9. ligne ano-cutanée
10. colonnes et sinus de l'anوس

Planche 56 : le rectum

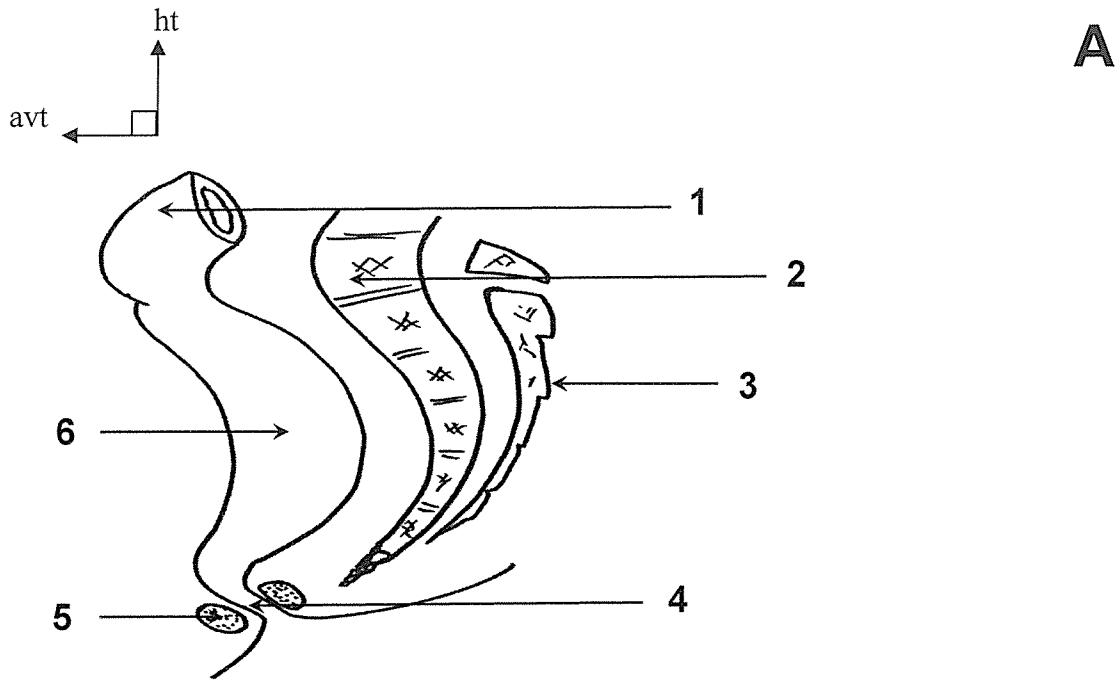

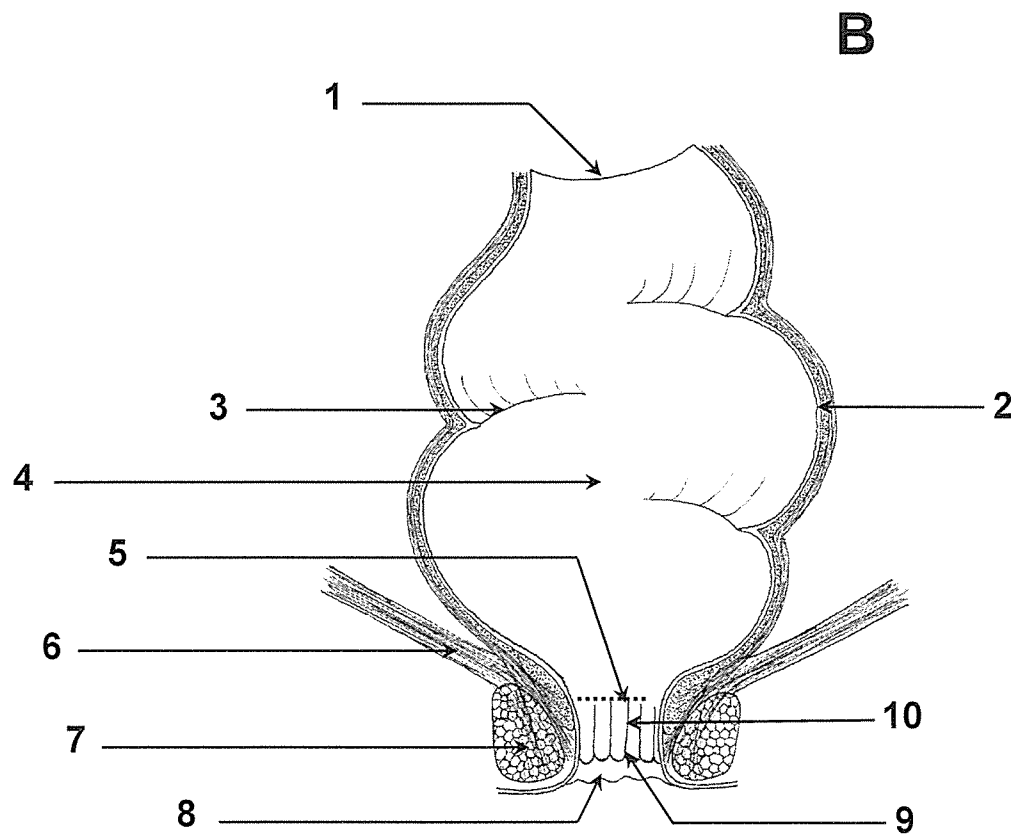

Planche 57 : vascularisation du rectum

A : Vascularisation artérielle

1. aorte abdominale
2. artère mésentérique inférieure
3. artère rectale supérieure (hémorroïdale supérieure)
4. ampoule rectale
5. veine iliaque externe
6. artère iliaque externe
7. nœud lymphatique
8. artère iliaque commune (primitive)

B : Drainage veineux

1. veine rectale supérieure (hémorroïdale supérieure)
2. branches droite et gauche de la veine rectale supérieure
3. en pointillés = zone d'anastomoses porto caves, c'est-à-dire entre :
 - la veine rectale supérieure (dépendante de la veine mésentérique inférieure et donc de la veine porte) et
 - les veines rectales moyenne et inférieure (dépendante de la veine iliaque externe et, donc du système cave inférieur)
4. veine rectale inférieure
5. veine rectale moyenne
6. veine hypogastrique (iliaque interne)
7. veine iliaque externe
8. veine iliaque commune (primitive)

Planche 57 : vascularisation du rectum

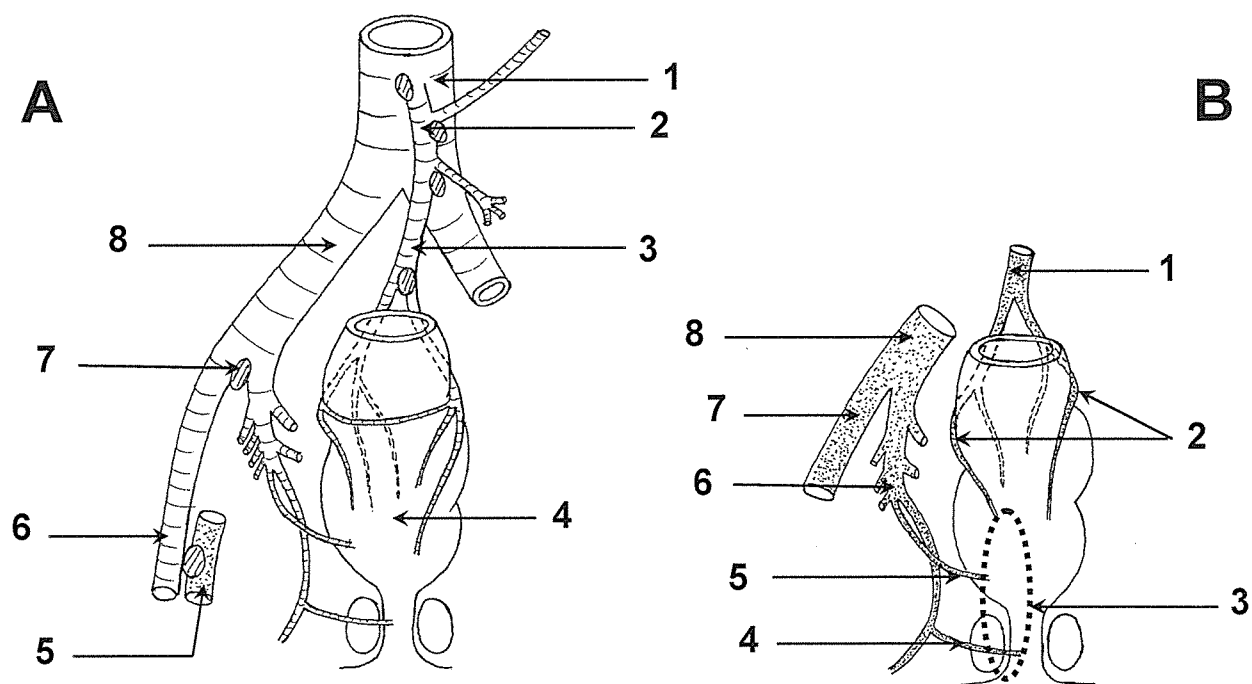

Planche 58 : coupe sagittale du petit bassin chez l'homme

- 1. crête iliaque**
- 2. ligament suspenseur de la vessie**
- 3. ligne blanche de l'abdomen (partie aponévrotique de la sangle abdominale)**
- 4. vessie**
- 5. symphyse pubienne**
- 6. prostate**
- 7. ligament suspenseur de la verge**
- 8. urètre prostatique**
- 9. urètre membraneux**
- 10. urètre pénien**
- 11. racine de la bourse**
- 12. bulbe de l'urètre**
- 13. noyau fibreux central du périnée**
- 14. canal anal**
- 15. sphincter strié de l'anus**
- 16. raphé ano-coccygien**
- 17. canal éjaculateur**
- 18. cul de sac de Douglas**
- 19. vésicule séminale**
- 20. coccyx**
- 21. ampoule rectale**
- 22. péritoine viscéral**
- 23. canal du sacrum**
- 24. colon sigmoïde**
- 25. crête sacrée**
- 26. disque intervertébral L5-S1**
- 27. péritoine pariétal**

Planche 58 : coupe sagittale du petit bassin chez l'homme

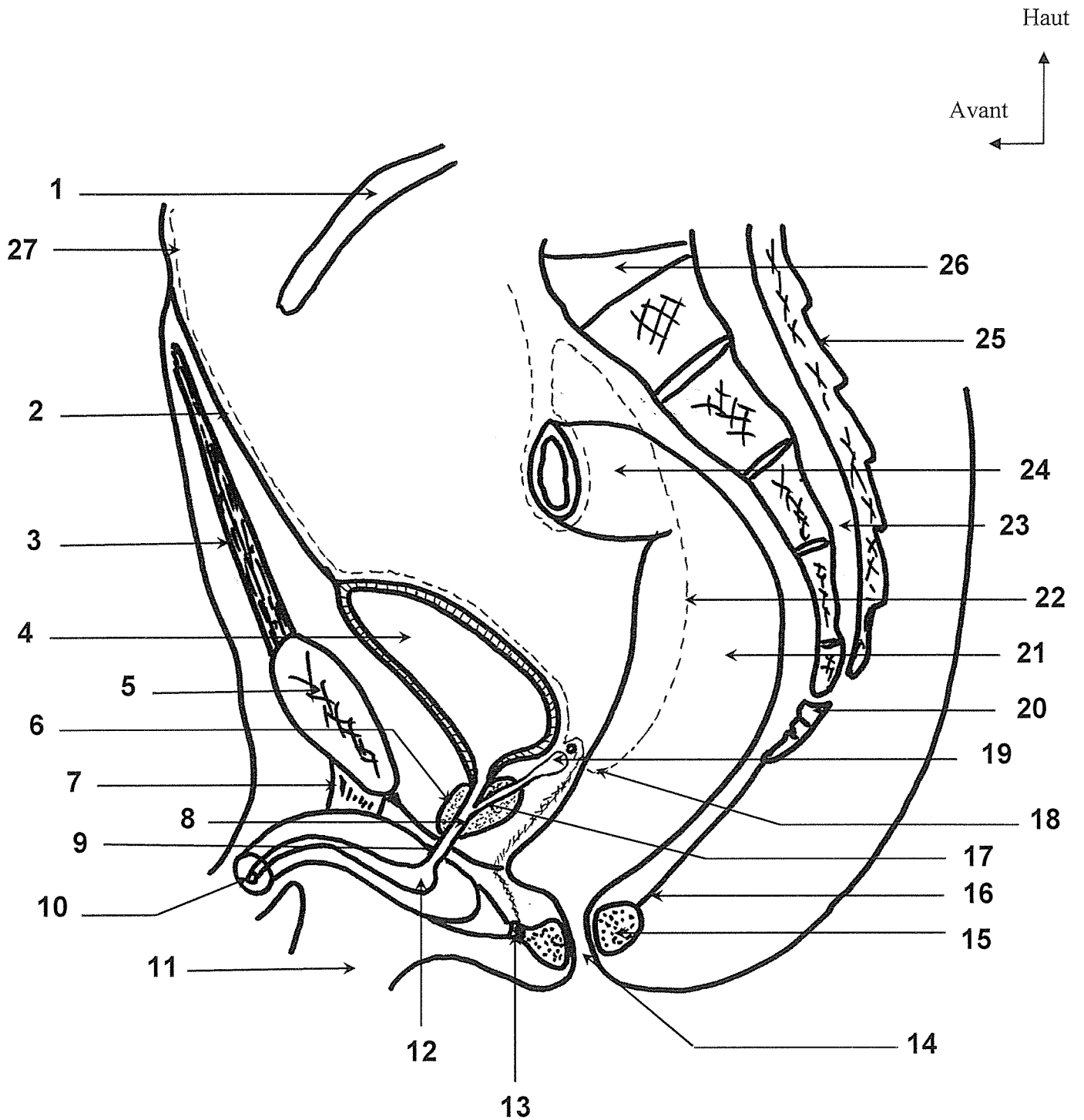

Planche 59 : coupe sagittale du Petit bassin chez la femme

1. crête iliaque
2. ombilic
3. péritoine pariétal
4. ligament suspenseur de la vessie
5. ligne blanche de l'abdomen
6. symphyse pubienne
7. urètre
8. vulve (petite lèvre)
9. sphincter du vagin
10. orifice inférieur du vagin
11. sphincter strié de l'anus
12. canal anal
13. noyau fibreux central du périnée
14. cloison recto-vaginale
15. vagin
16. cul de sac de Douglas
17. utérus
18. coccyx
19. ampoule rectale
20. péritoine viscéral
21. canal sacré
22. colon sigmoïde
23. crête sacrée
24. disque inter vertébral L5-S1
25. clitoris

Planche 59 : coupe sagittale du petit bassin chez la femme

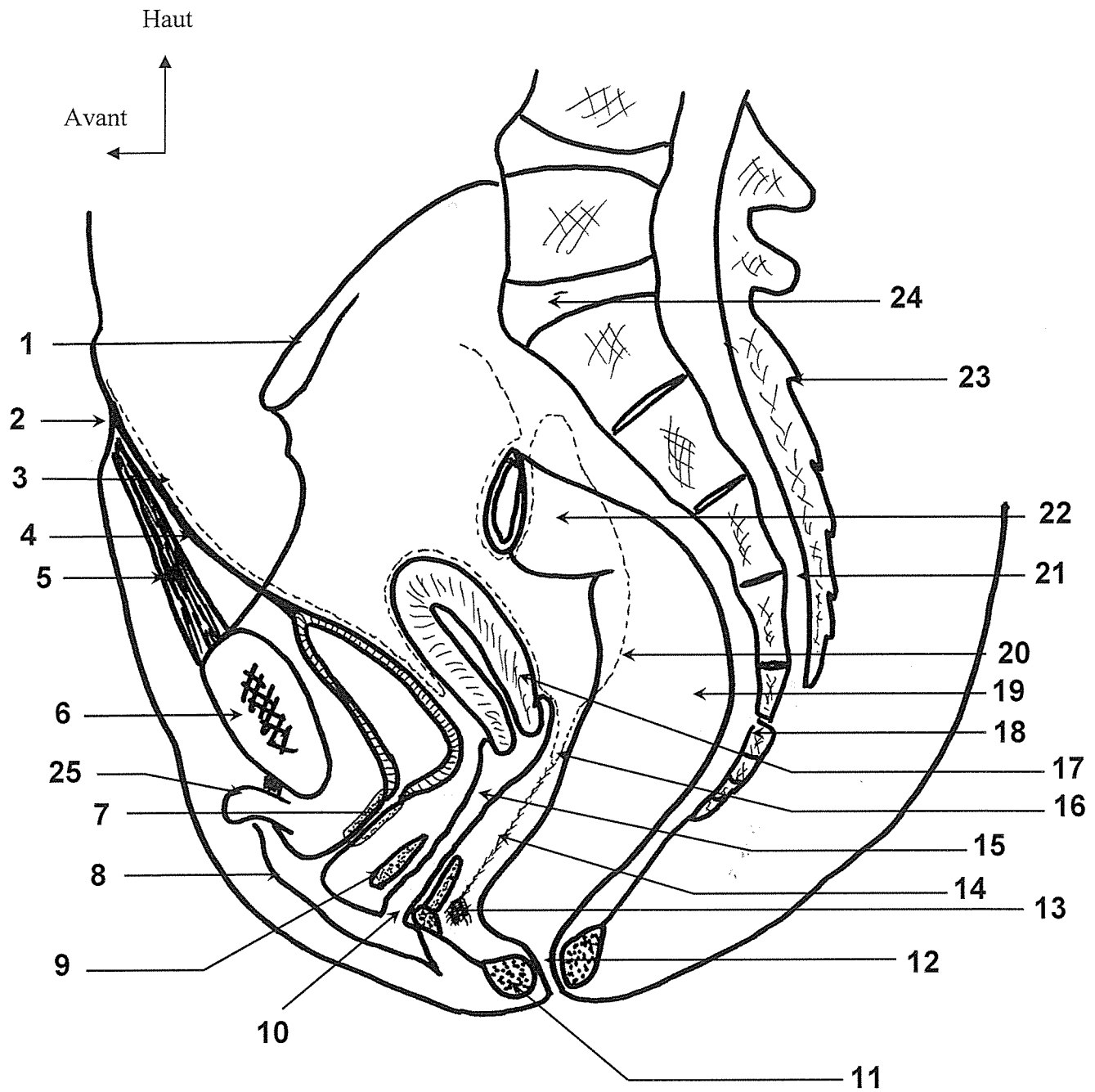

Planche 60

A : Les glandes salivaires majeures : vue latérale de la face et du cou avec résection partielle de la mandibule

1. langue
2. conduit parotidien
3. glande parotide
4. muscle masséter
5. muscle sterno-cléido-mastoïdien
6. glande submandibulaire
7. os hyoïde
8. conduit submandibulaire
9. mandibule
10. glande sublinguale
11. caroncule sublinguale

B : Vue antérieure du foie

1. muscle diaphragme
2. lobe gauche
3. bord inférieur (antérieur)
4. rebord chondro-costal
5. ligament rond
6. angle colique droit
7. vésicule biliaire
8. lobe droit
9. insertion du ligament falciforme

C : Coupe sagittale par le lobe droit du foie

1. face diaphragmatique
2. muscle diaphragme
3. foie
4. bord inférieur (antérieur)
5. côlon transverse
6. face viscérale
7. rein droit
8. glande surrénale droite
9. bord postérieur

Planche 60

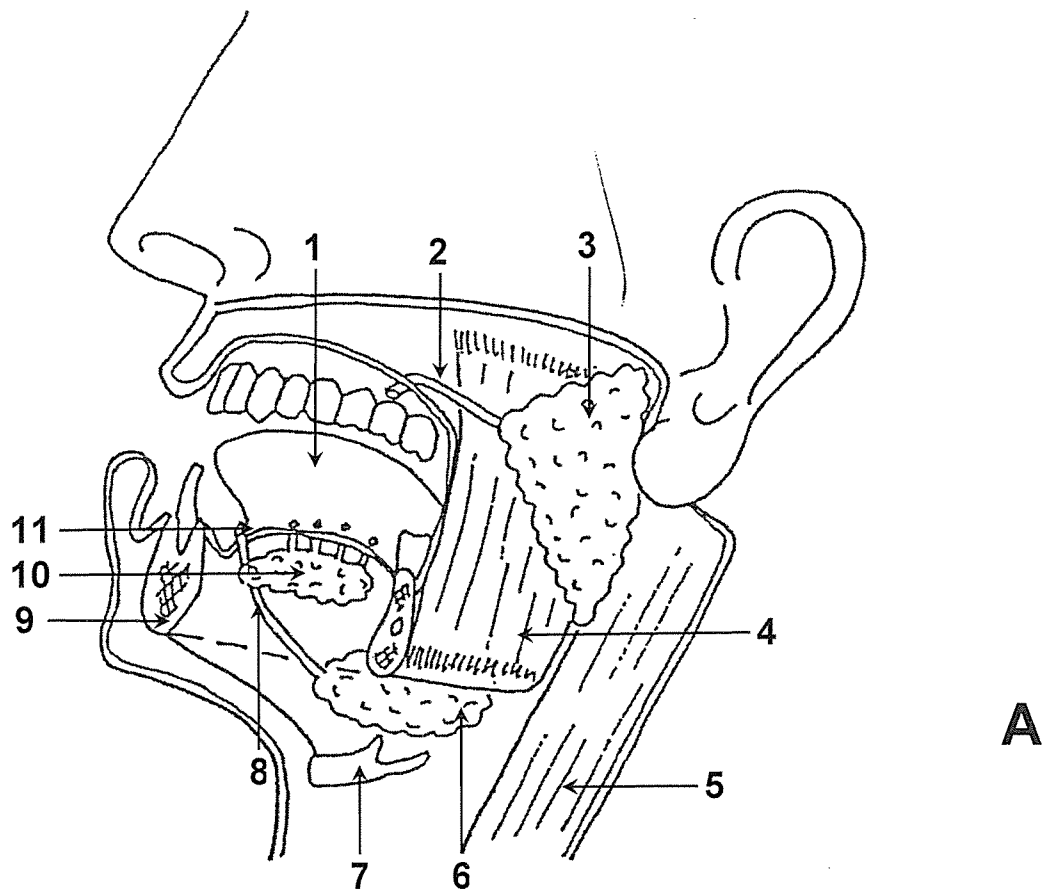

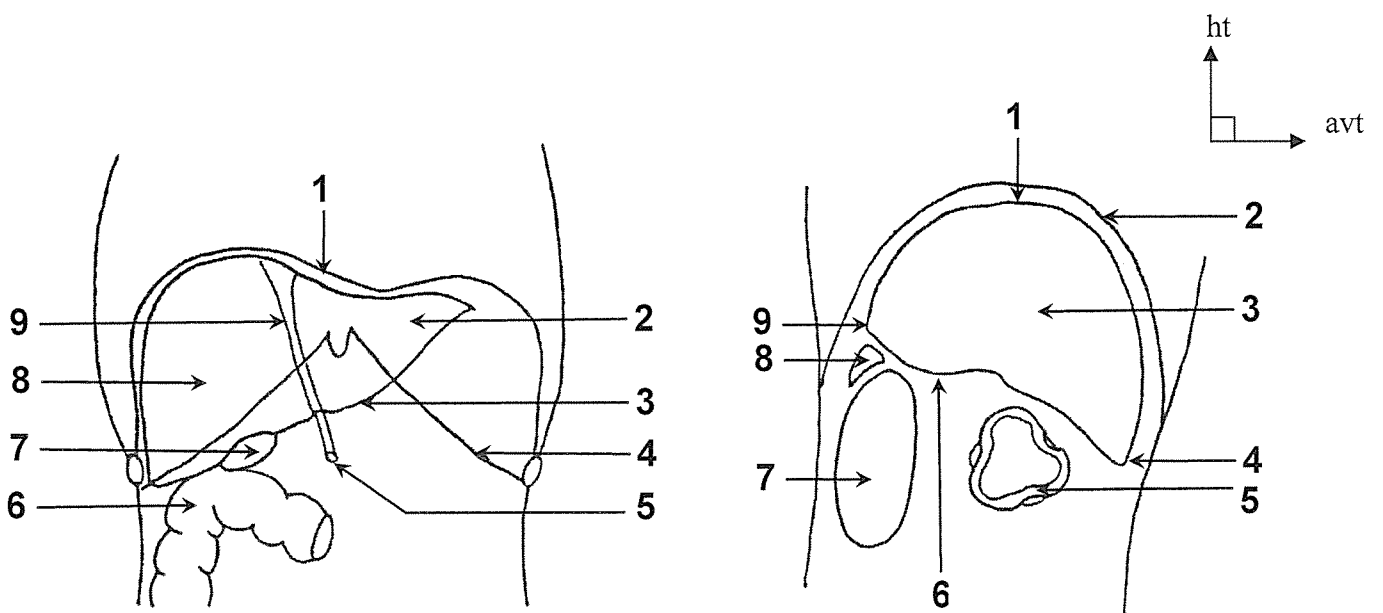

Planche 61 : situation et morphologie du foie

A : Projection du foie sur la paroi thoracique

1. extrémité supérieure du lobe droit du foie (dôme hépatique)
2. lobe droit du foie
3. bord antérieur du foie
4. estomac
5. rate

B : Vue antérieure du foie

1. lobe droit
2. bord antérieur (inférieur)
3. vésicule biliaire
4. ligament rond
5. lobe gauche
6. insertion du ligament falciforme

Planche 61 : situation et morphologie du foie

A



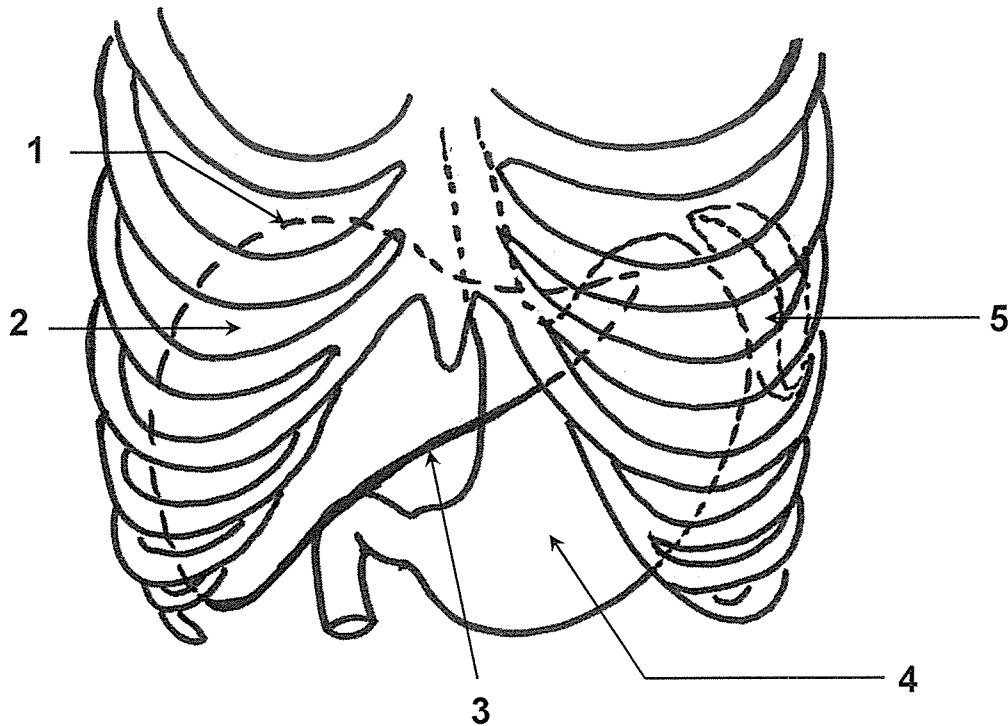

B

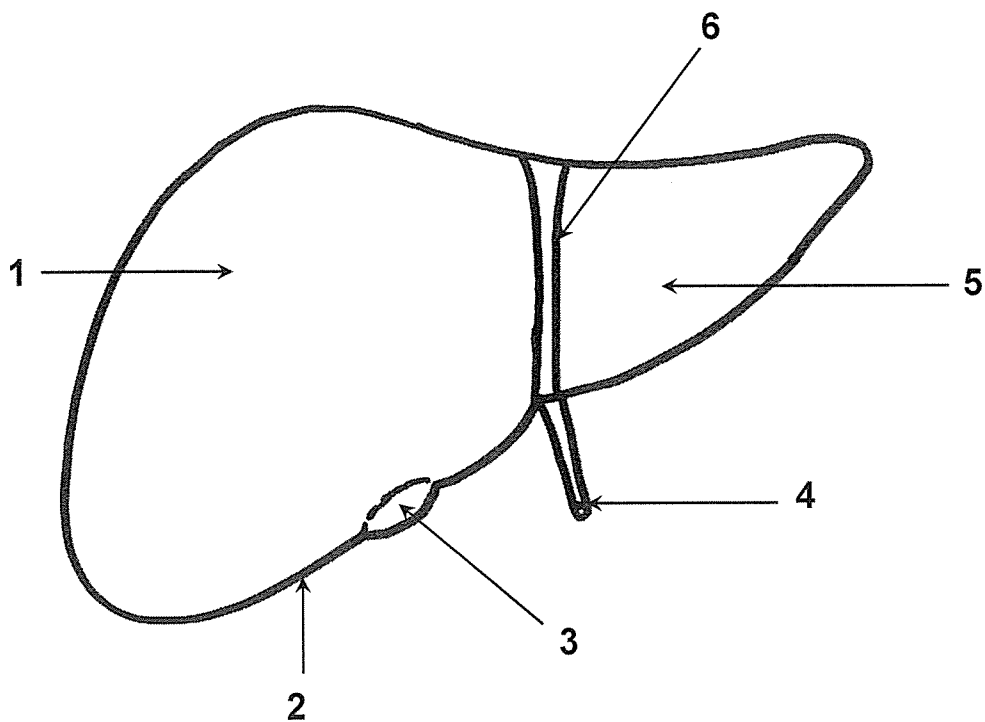

Planche 62 : situation du foie

Sur cette coupe frontale du thorax (où la plèvre n'a pas été représentée) et de l'abdomen, apparaissent :

1. cœur
2. poumon droit
3. muscles intercostaux
4. rapports de l'espace pleural avec le foie
5. sinus costo diaphragmatique
6. foie
7. angle colique droit
8. paroi musculaire de l'abdomen (sangle abdominale)

La flèche n°4 indique que le sinus pleural costo-diaphragmatique recouvre une partie importante du foie. Ainsi, toute plaie de la partie inférieure de la paroi thoracique droite peut atteindre le foie. Cela explique également que la pose d'un drain thoracique ne peut se faire que dans les 5 premiers espaces intercostaux.

Planche 62 : situation du foie

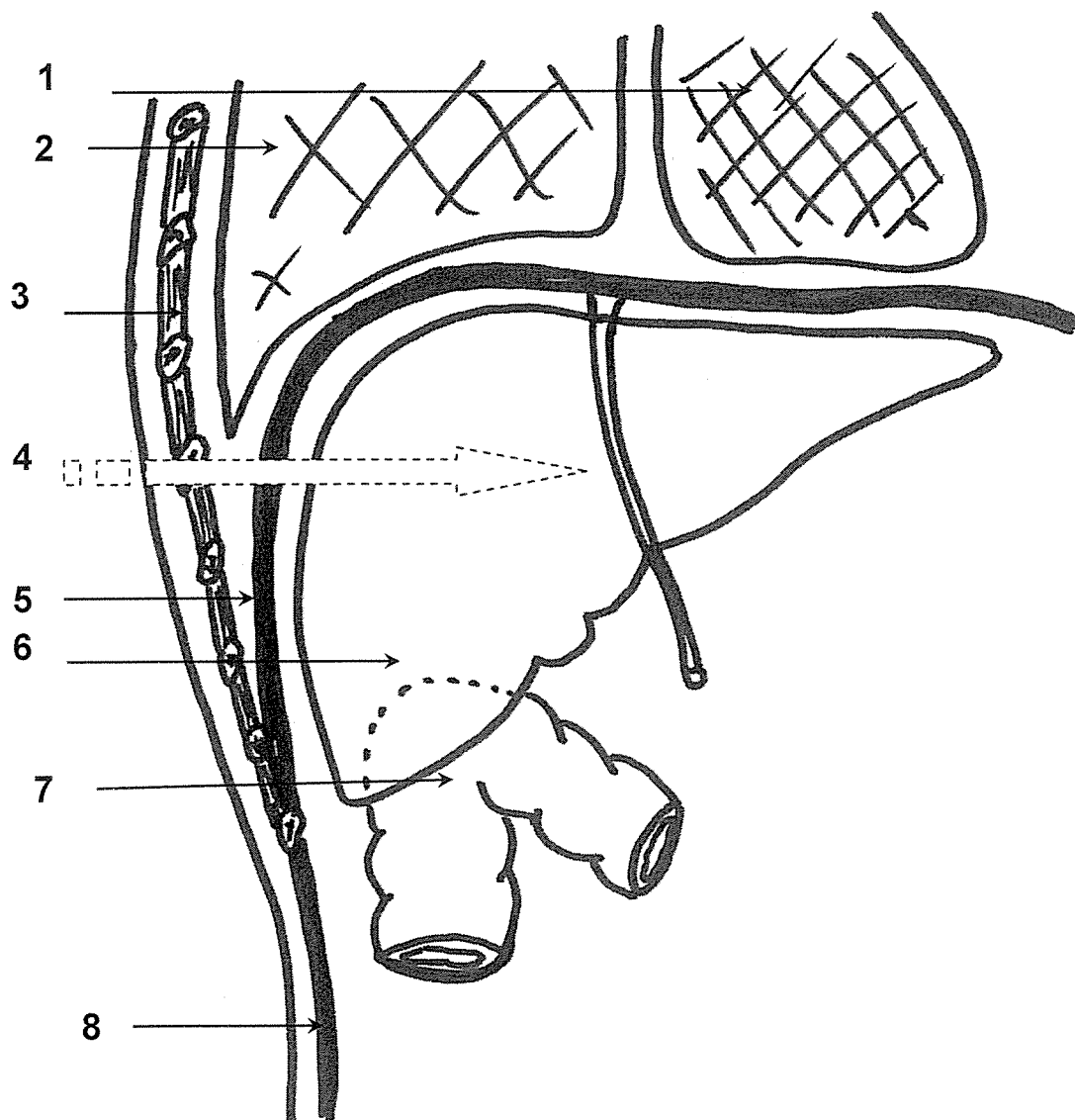

Planche 63 : vue inférieure du foie

- 1. bord antérieur**
- 2. bord postérieur**
- 3. lobe carré**
- 4. ligament rond**
- 5. vésicule biliaire**
- 6. canal hépatique gauche**
- 7. branche gauche de l'artère hépatique propre**
- 8. branche gauche de la veine porte**
- 9. hile**
- 10. veine cave inférieure**
- 11. lobe caudé (de Spiegel)**
- 12. empreinte du rein droit**
- 13. empreinte de l'angle colique droit**

Planche 63 : vue inférieure du foie

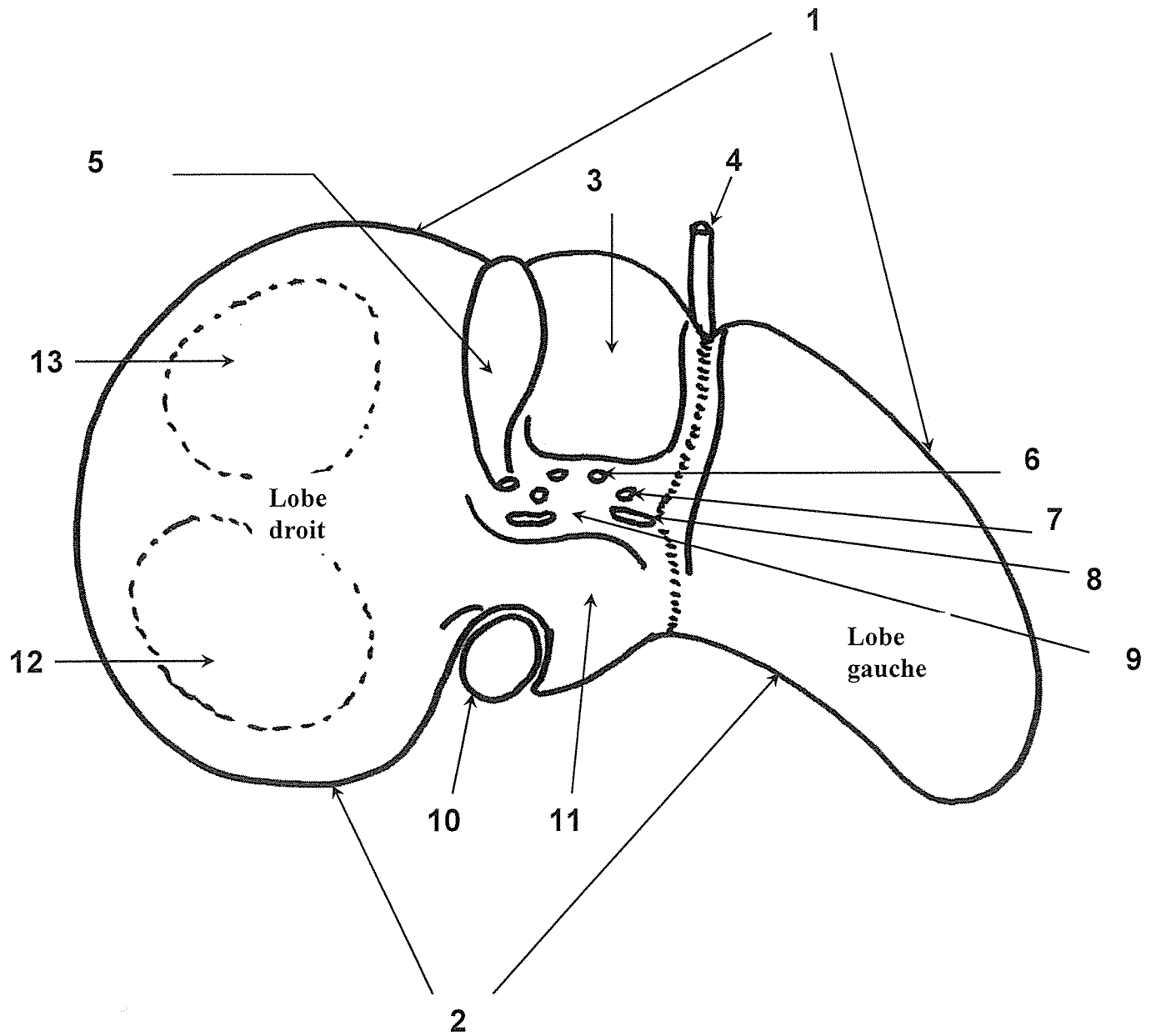

Planche 64 : le pédicule hépatique

1. limite antérieure du hile du foie
2. ligament rond du foie
3. canal hépatique gauche
4. branche gauche de l'artère hépatique
5. artère hépatique propre
6. veine porte
7. artère hépatique commune
8. tronc veineux spléno-mésaraïque
9. veine splénique
10. corps du pancréas sectionné
11. veine mésentérique inférieure
12. jejunum
13. veine mésentérique supérieure
14. deuxième duodénum
15. canal pancréatique principal (canal de Wirsung)
16. premier duodénum
17. canal (ou conduit) cholédoque
18. canal cystique
19. vésicule biliaire
20. bord antérieur du foie (soulevé par les deux crochets)
21. branche droite de l'artère hépatique
22. canal hépatique droit

Planche 64 : le pédicule hépatique

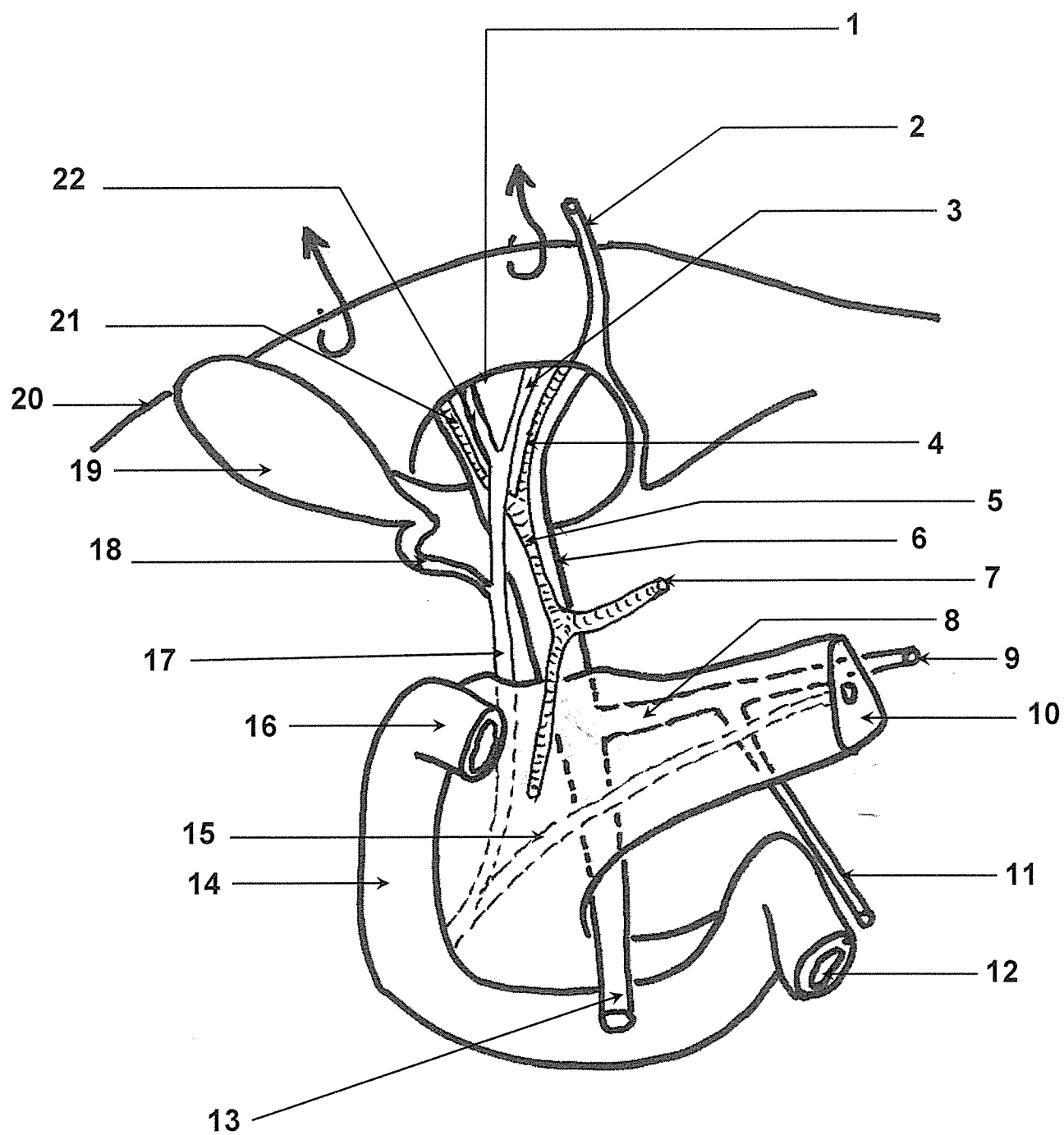

Planche 65

A : Coupe para sagittale droite de l'abdomen passant par le lobe droit du foie

1. muscles inter costaux
2. côte
3. cul de sac costo-diaphragmatique (la plèvre n'a pas été représentée)
4. glande surrénale droite
5. bord postérieur du foie
6. rein droit
7. angle colique droit
8. paroi abdominale antérieure
9. foie (lobe droit)
10. diaphragme
11. cartilage costal
12. poumon droit

B : Vue postérieure du foie

1. aréa nuda
2. ligament triangulaire gauche
3. coupole diaphragmatique gauche
4. lobe gauche
5. ligament coronaire gauche
6. veine cave inférieure
7. ligament coronaire droit
8. coupole diaphragmatique droite
9. ligament triangulaire droit
10. lobe droit

**Planche 65 : A : coupe para sagittale droite de l'abdomen
passant par le lobe droit du foie
B : vue postérieure du foie**

A



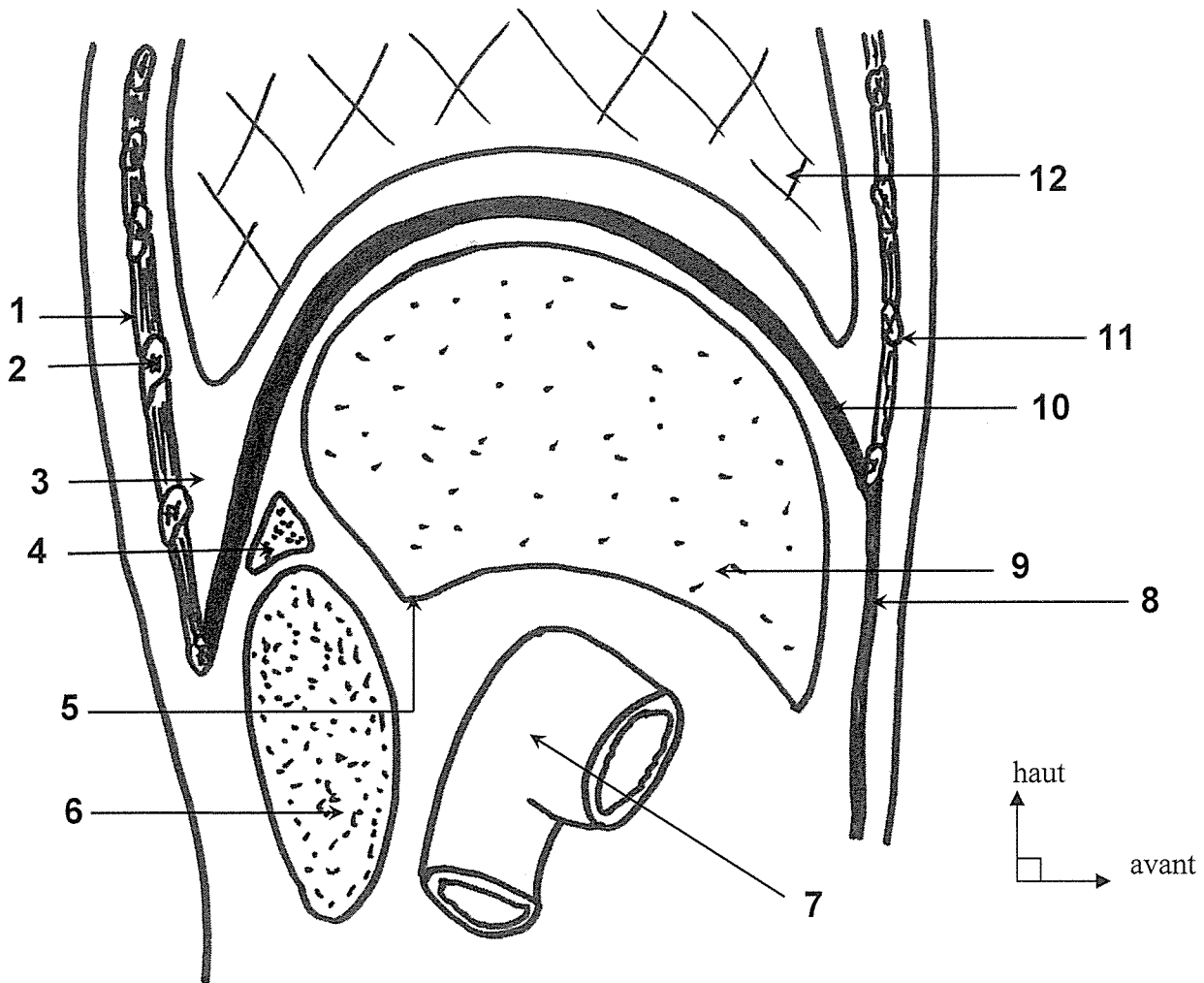

B

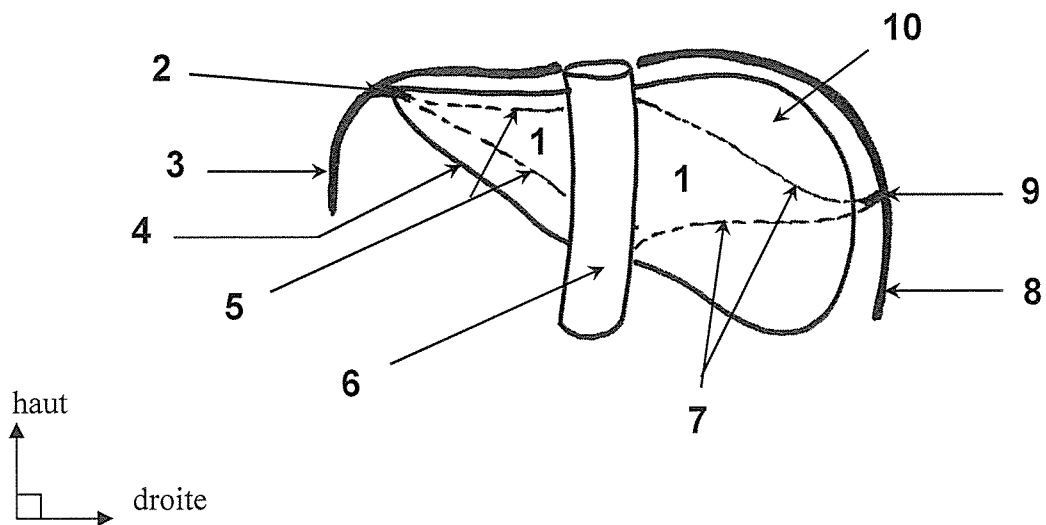

Planche 66 : coupe para sagittale de l'abdomen

Cette coupe verticale passe à droite de la ligne médiane

1. diaphragme
2. hiatus de Winslow (= orifice d'entrée dans l'arrière cavité des épiploons ou bourse omentale)
3. premier duodénum (D1)
4. fascia de Treitz (accolement du bloc duodéno-pancréatique au péritoine pariétal postérieur)
5. veine cave inférieure
6. troisième duodénum
7. péritoine pariétal postérieur
8. tête du pancréas
9. colon transverse
10. lobe droit du foie
11. veine porte

Planche 66 : coupe para sagittale de l'abdomen

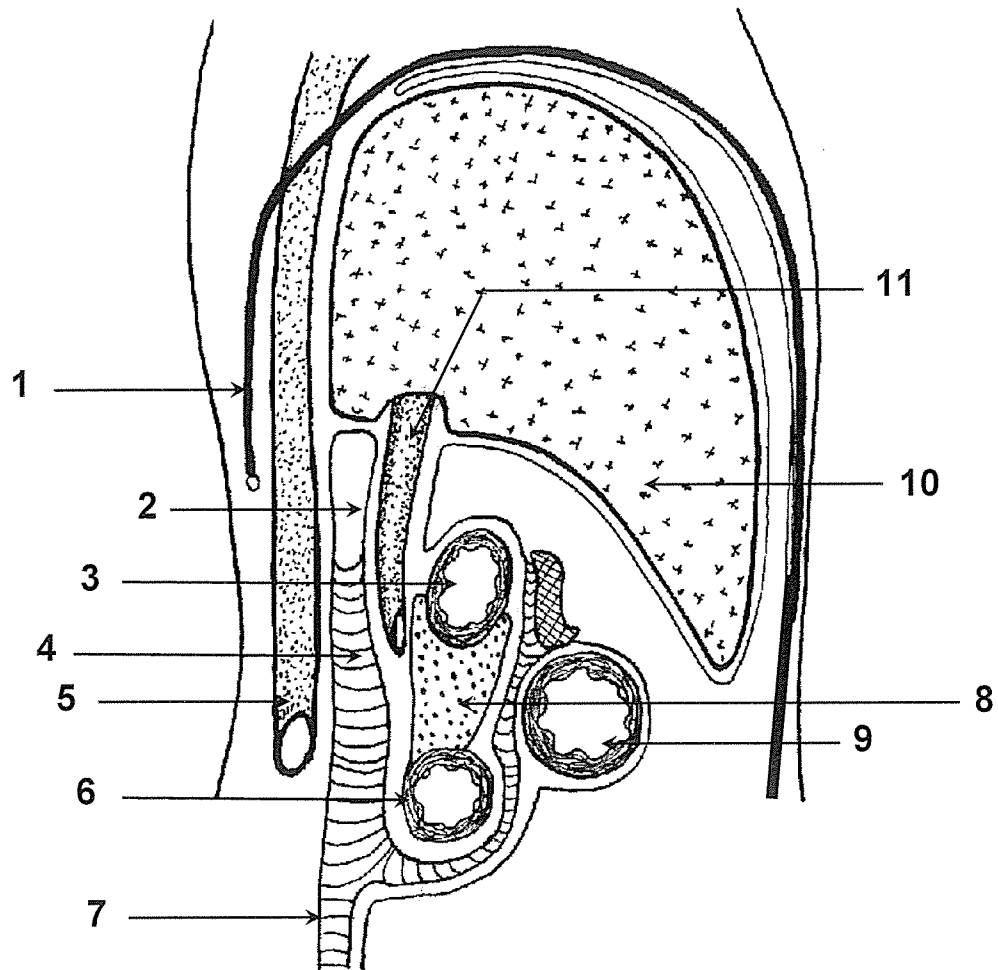

Planche 67 : la rate et sa situation

A : Vue latérale gauche

1. 10^{ème} côte gauche (ou côte splénique)
2. angle colique gauche (ou angle splénique)
3. limite de projection de la rate
4. projection du poumon
5. projection de la plèvre pariétale

B : Vue postérieure (vue de dos)

1. limite de projection de la rate
2. rein gauche
3. glande surrénale gauche
4. projection de la plèvre pariétale
5. projection du poumon
6. projection du diaphragme

Planche 67 : la rate et sa situation

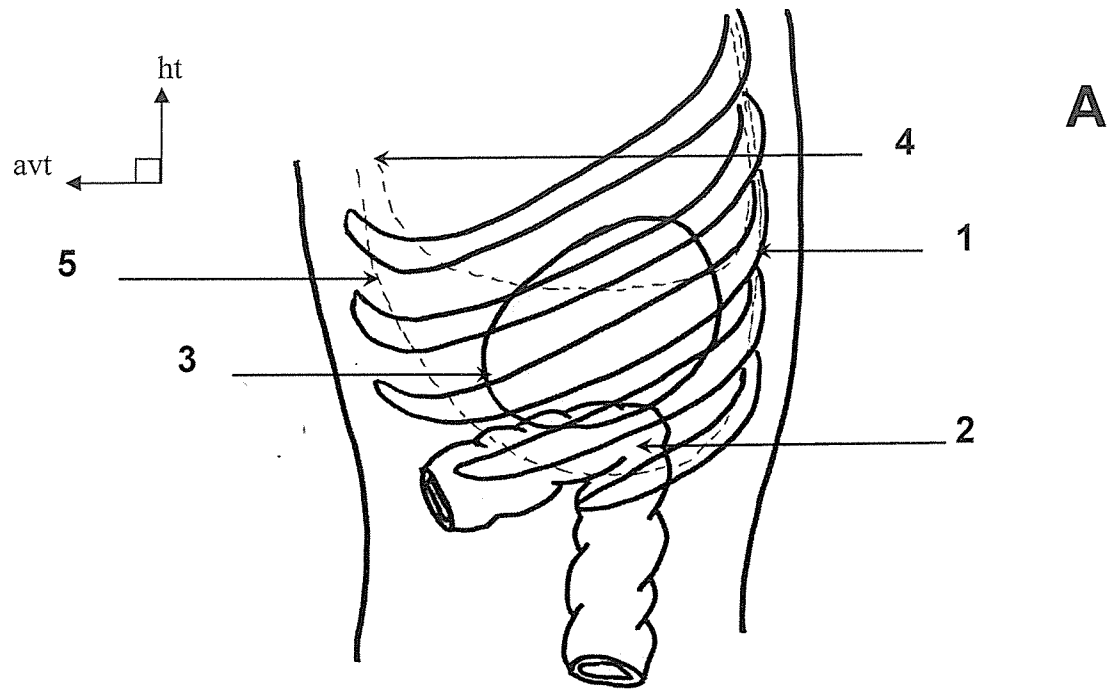

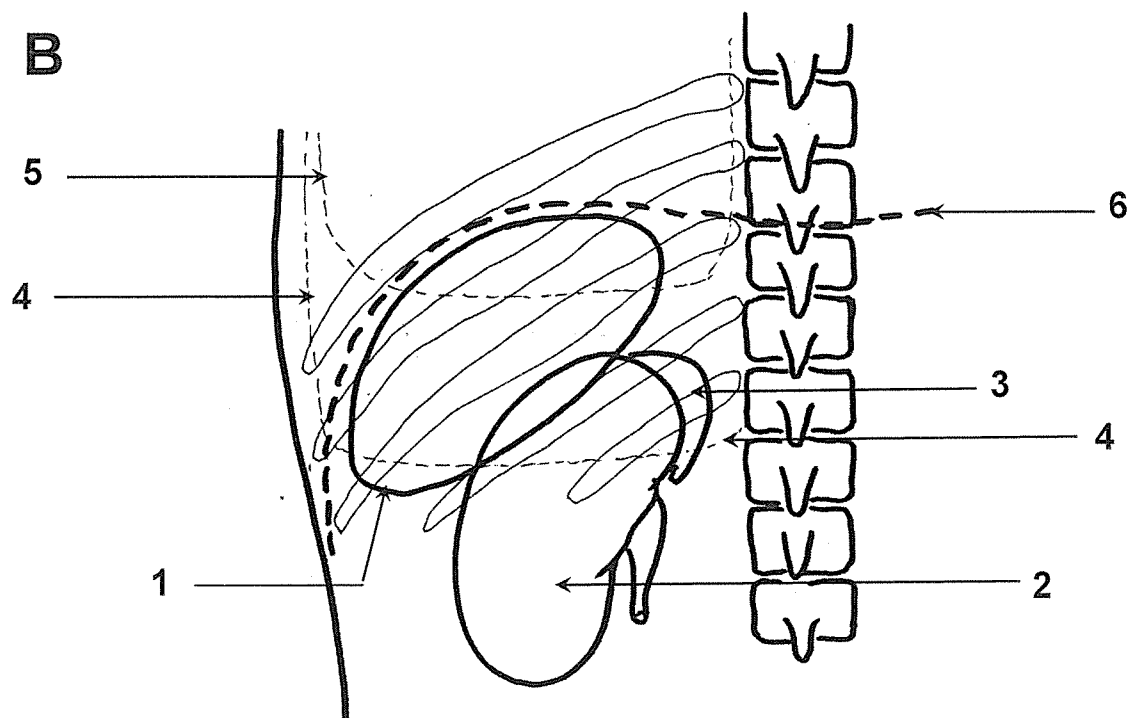

Planche 68 : coupe transversale de l'abdomen passant par la rate

- 1. péritoine pariétal**
- 2. foie**
- 3. premier duodénum**
- 4. fascia de Treitz (accolement du péritoine pariétal au péritoine viscéral)**
- 5. péritoine viscéral**
- 6. veine cave inférieure**
- 7. rein droit**
- 8. artère et veine mésentérique supérieure**
- 9. aorte abdominale**
- 10. muscles de la sangle abdominale**
- 11. rein gauche**
- 12. fascia de Treitz**
- 13. rate**
- 14. arrière cavité des épiploons (bourse omentale)**
- 15. estomac**

Planche 68 : coupe transversale de l'abdomen passant par la rate

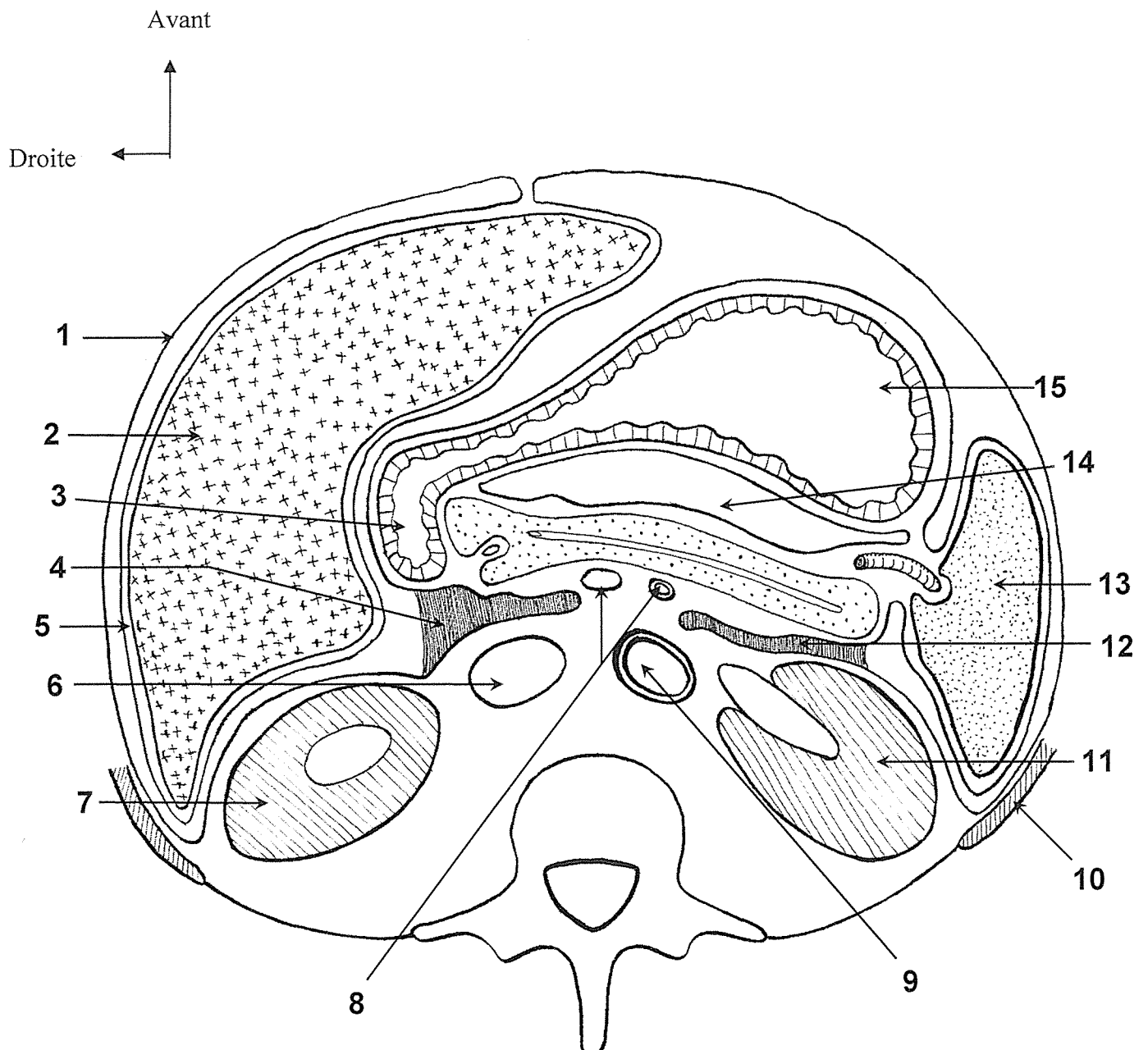

Planche 69 : vue antérieure des reins

1. aorte abdominale
2. tronc coeliaque
3. artère phrénique (diaphragmatique)
4. cercle artériel péri rénal
5. glande surrénale gauche
6. veine surrénalienne gauche
7. artère rénale gauche
8. veine rénale gauche
9. artère lombaire (destinée aux muscles de la paroi postérieure de l'abdomen)
10. veine gonadique (testiculaire ou ovarienne) gauche
11. artère gonadique (testiculaire ou ovarienne) gauche
12. uretère gauche
13. artère rénale droite
14. veine rénale droite sectionnée
15. glande surrénale droite
16. veine cave inférieure

Planche 69 : vue antérieure des reins

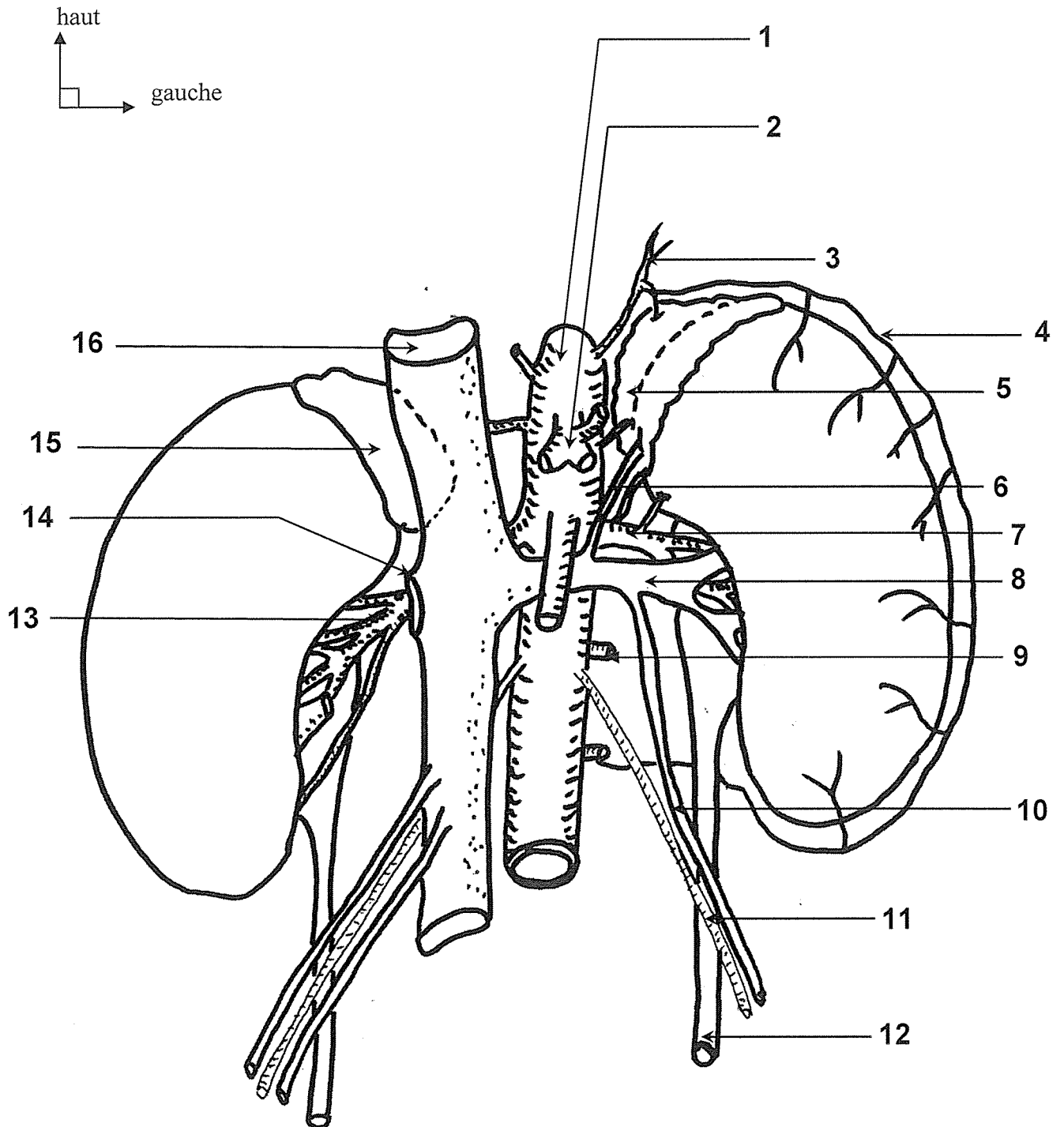

Planche 70 : structure du rein

A : Coupe longitudinale du rein

1. pôle supérieur du rein
2. bord médial du rein
3. artère rénale
4. veine rénale
5. uretère
6. pôle inférieur
7. bord latéral
8. calice majeur (grand calice)
9. pyramide rénale
10. papille

B : Coupe longitudinale du rein

1. cortex rénal (substance corticale)
2. médulla rénale (substance médullaire)

La ligne courbe en pointillés marque la séparation entre ces deux substances

C : Le bassinnet

1. calice mineur (petit calice)
2. bassinnet en réplétion
3. calice majeur (grand calice)
4. bassinnet vide

Planche 70 : structure du rein

A



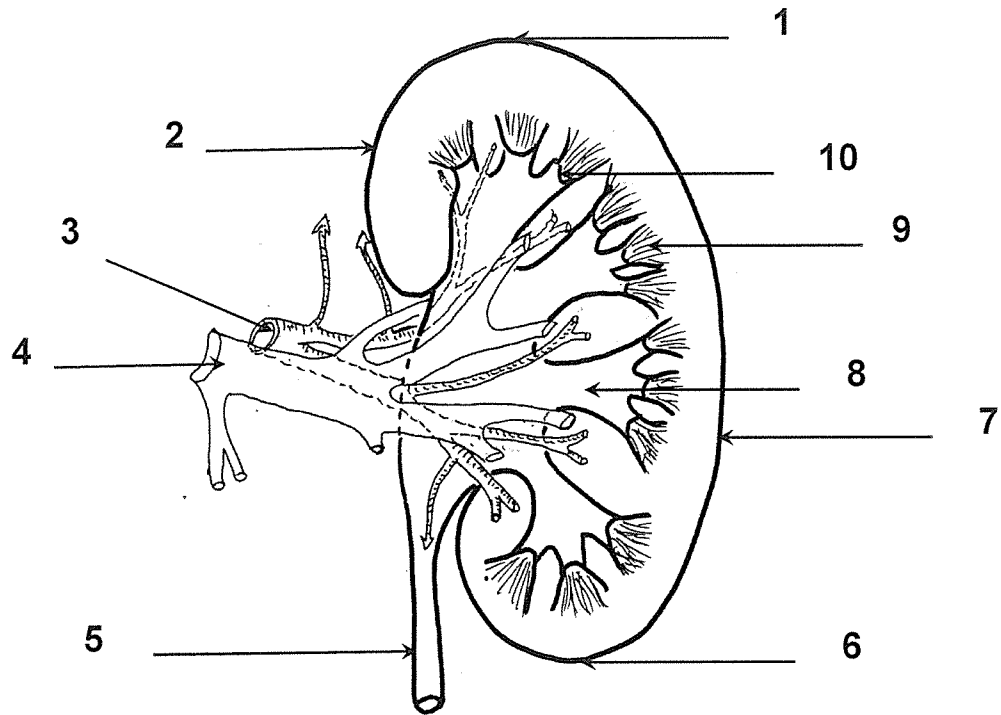

B



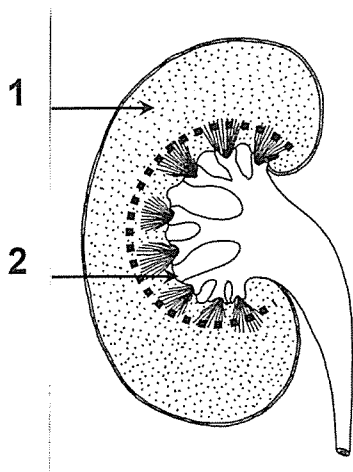

C

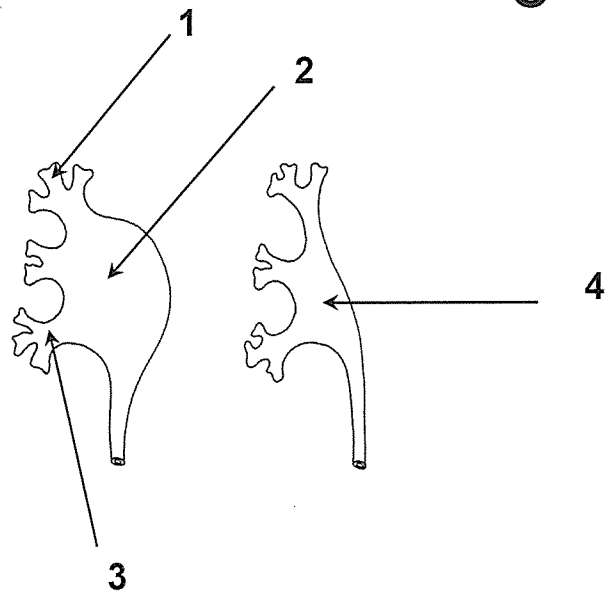

Planche 71 : vue postérieure des reins

1. limite du poumon
2. limite de la plèvre pariétale
3. rein gauche
4. 12^{ème} côte gauche (dans la variété longue de cette côte)
5. limite du bord latéral du muscle psoas
6. uretère gauche
7. crête iliaque
8. 12^{ème} côte droite (dans la variété courte de cette côte)

Planche 71 : vue postérieure des reins

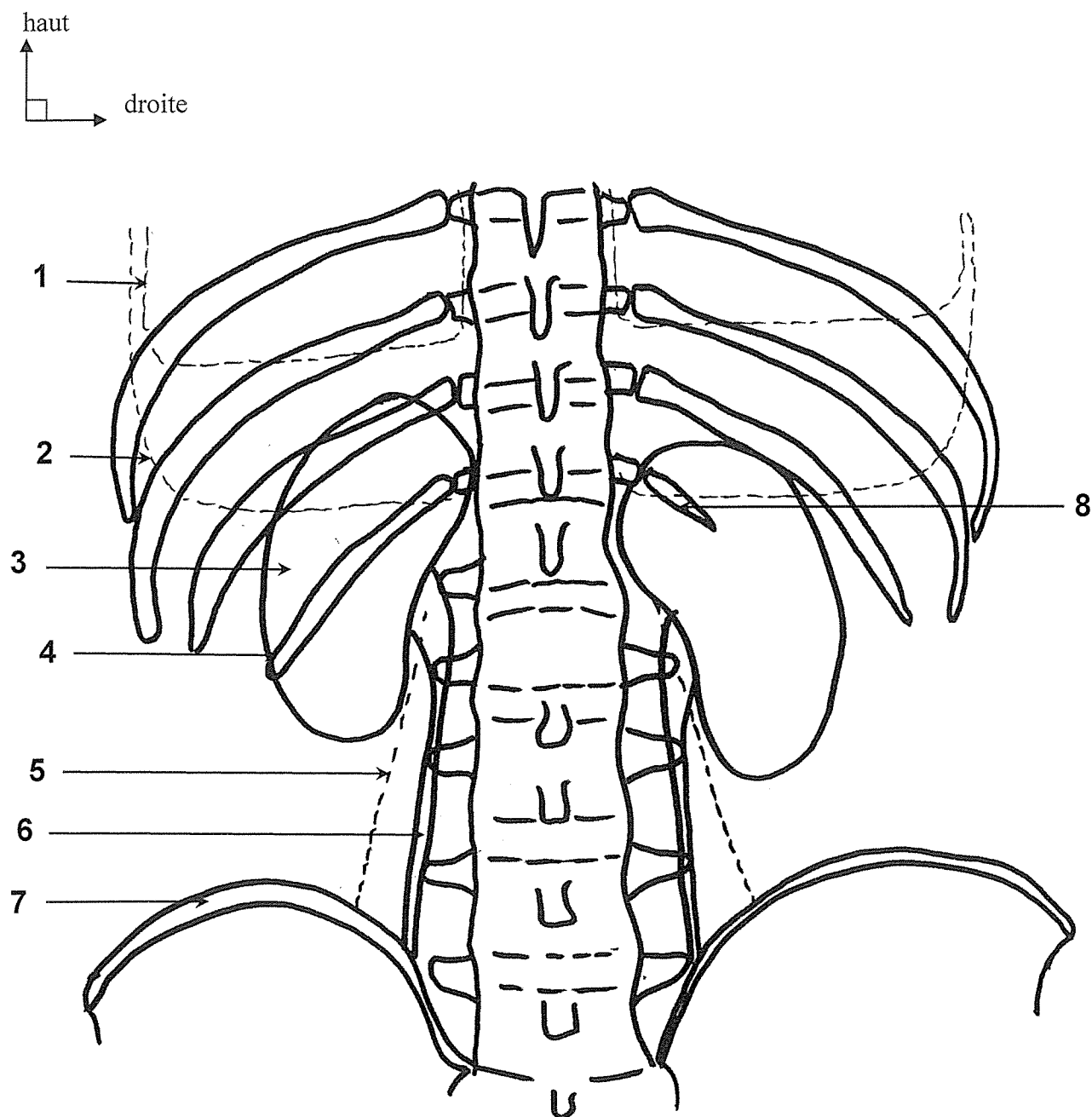

Planche 72 : coupe para sagittale de l'abdomen passant par la loge rénale

- 1. paroi thoracique postérieure**
- 2. glande surrénale**
- 3. rein**
- 4. loge rénale**
- 5. paroi lombaire**
- 6. espace rétro péritonéal**
- 7. os coxal (os iliaque)**
- 8. péritoine pariétal postérieur**
- 9. péritoine pariétal antérieur**
- 10. cavité péritonéale**
- 11. paroi abdominale antérieure**
- 12. diaphragme**
- 13. cavité thoracique**
- 14. paroi thoracique antérieure**

Planche 72 : coupe para sagittale de l'abdomen passant par la loge rénale

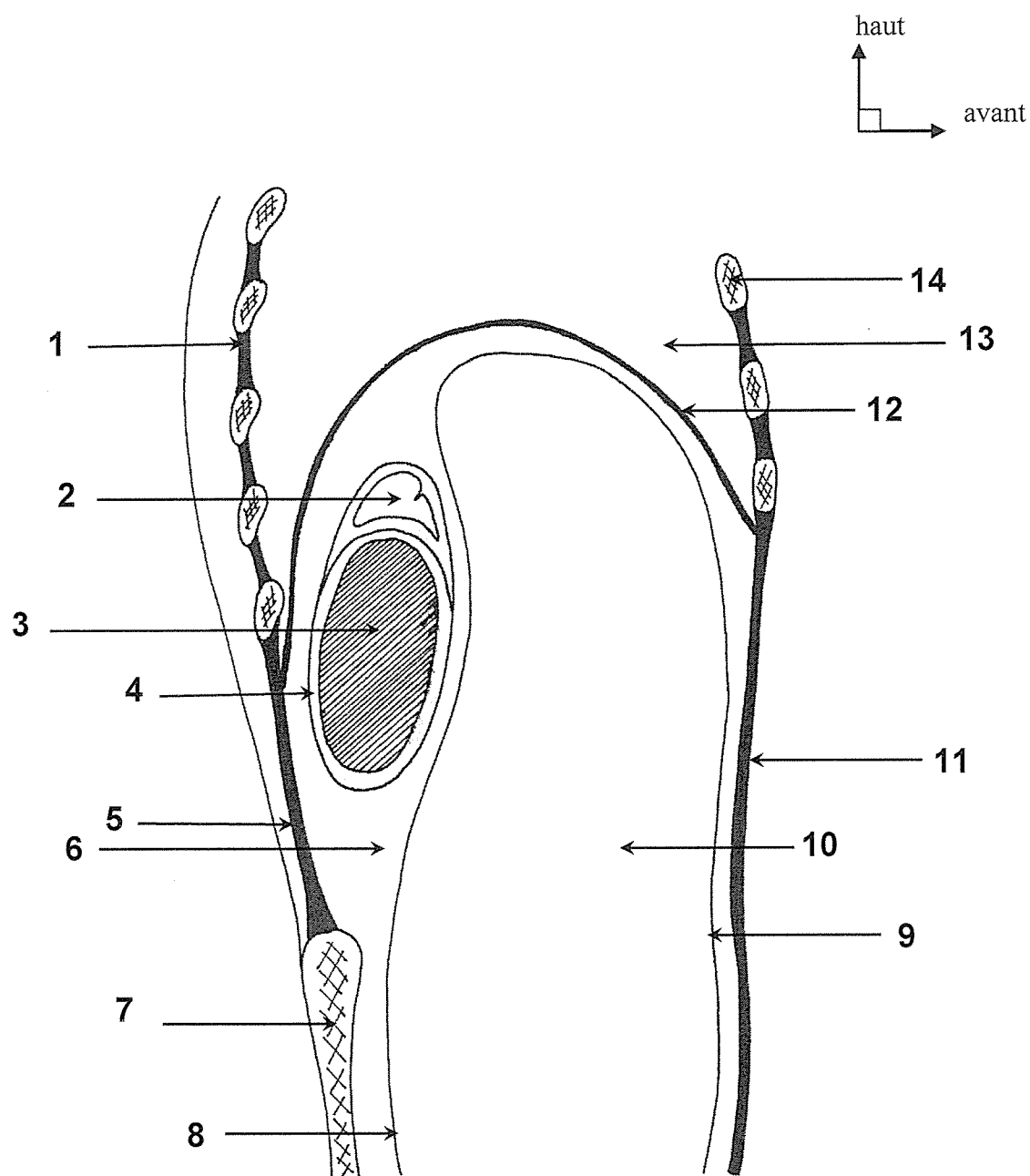

Planche 73 : coupe transversale de l'abdomen

passant par les reins

(face supérieure de la coupe vue par en dessous)

1. veine cave inférieure
2. artère mésentérique supérieure
3. aorte abdominale
4. veine rénale gauche
5. artère rénale gauche
6. bassinet
7. calice principal
8. loge rénale
9. muscle carré des lombes
10. muscles des gouttières para vertébrales
11. muscle psoas
12. fascia transversalis
13. muscle grand dorsal
14. muscle oblique externe (grand oblique)
15. muscle oblique interne (petit oblique)
16. muscle transverse
17. péritoine pariétal postérieur

Planche 73 : coupe transversale de l'abdomen passant par les reins

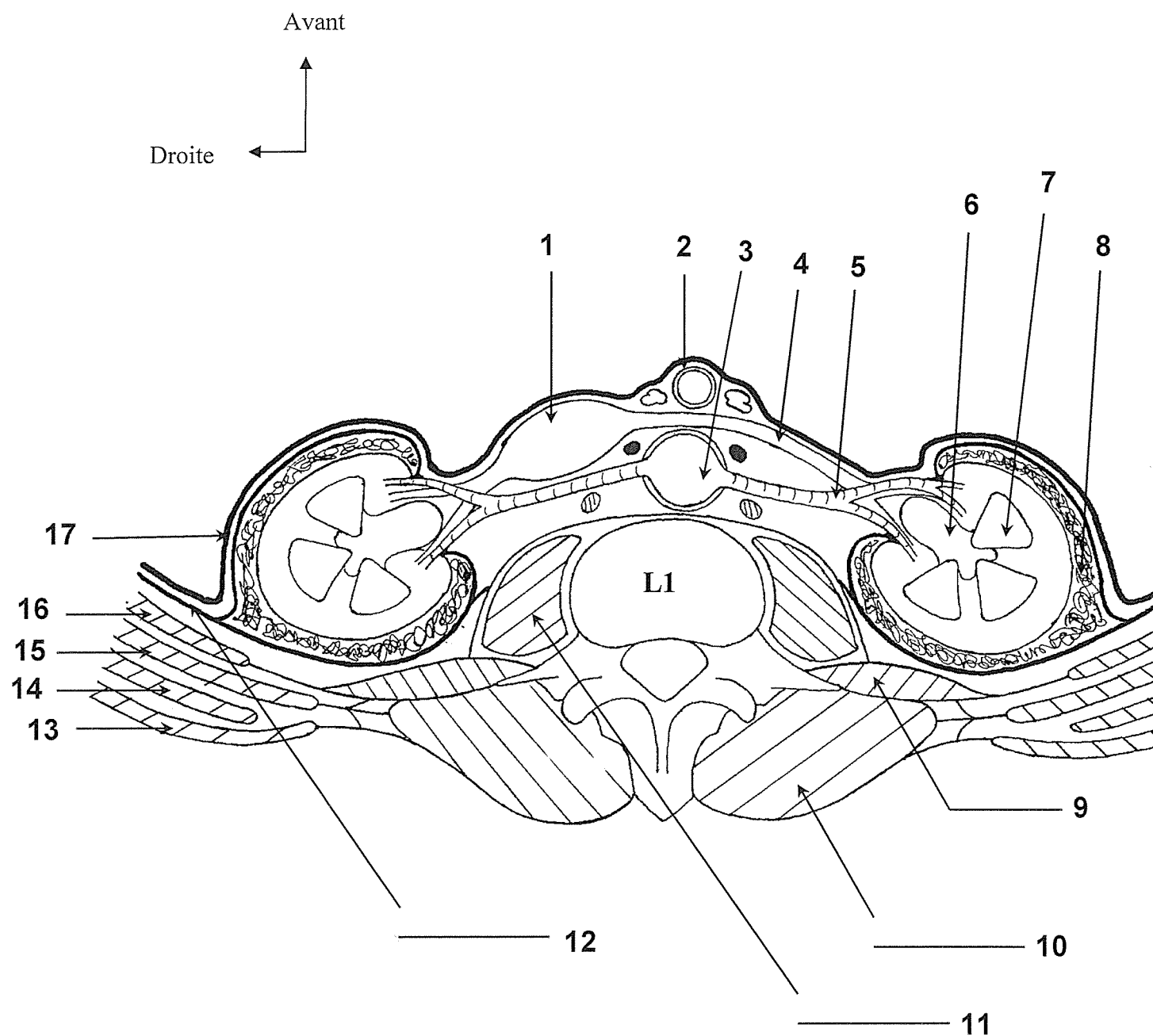

Planche 74 : vue antérieure de l'appareil urinaire

- 1. veine cave inférieure**
- 2. glande surrénale droite**
- 3. artère rénale droite**
- 4. veine rénale droite**
- 5. artère gonadique droite**
- 6. veine gonadique droite**
- 7. uretère dans sa portion lombaire**
- 8. uretère dans sa portion pelvienne**
- 9. artère iliaque interne (hypogastrique)**
- 10. artère iliaque externe**
- 11. artère mésentérique inférieure**
- 12. veine gonadique gauche**
- 13. veine rénale gauche**
- 14. artère mésentérique supérieure**
- 15. tronc coeliaque**
- 16. glande surrénale gauche**
- 17. ganglion nerveux du plexus solaire (semi-lunaire)**
- 18. nerf pneumogastrique droit**
- 19. aorte abdominale**

Planche 74 : vue antérieure de l'appareil urinaire

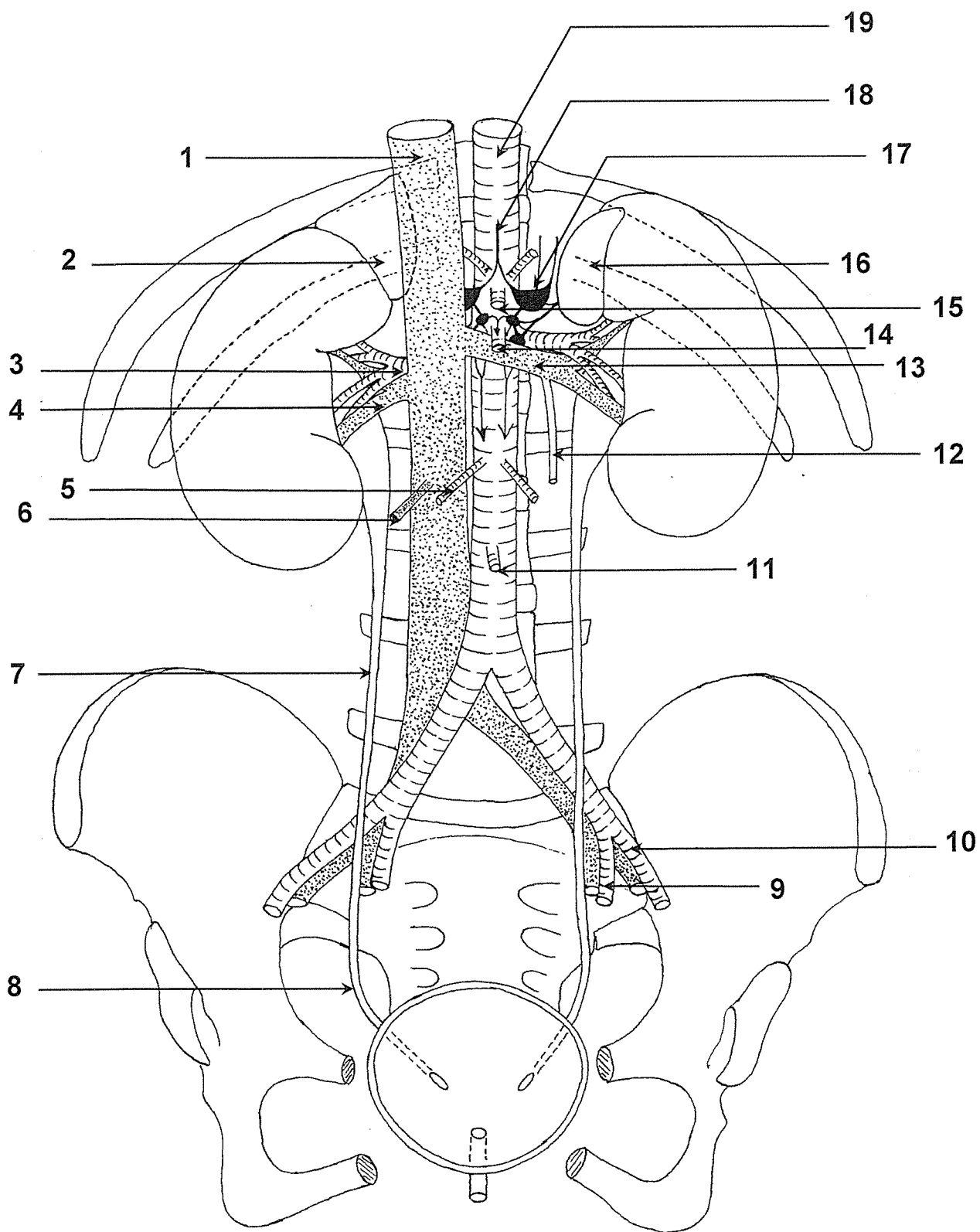

Planche 75 : la vessie et ses capacités de remplissage. Le trigone vésical

A : La vessie et ses capacités de remplissage.

1. ligament ombilical médian (ligament rond ou ligament suspenseur de la vessie)
2. symphyse pubienne
3. urètre
4. paroi abdominale (ligne blanche de l'abdomen)

B : Le trigone vésical

1. uretère droit
2. ostium de l'uretère (méat urétéral)
3. ostium interne de l'urètre
4. urètre
5. paroi musculaire de la vessie (détrusor)
6. trigone vésical

Planche 75 : la vessie et ses capacités de remplissage. Le trigone vésical

A



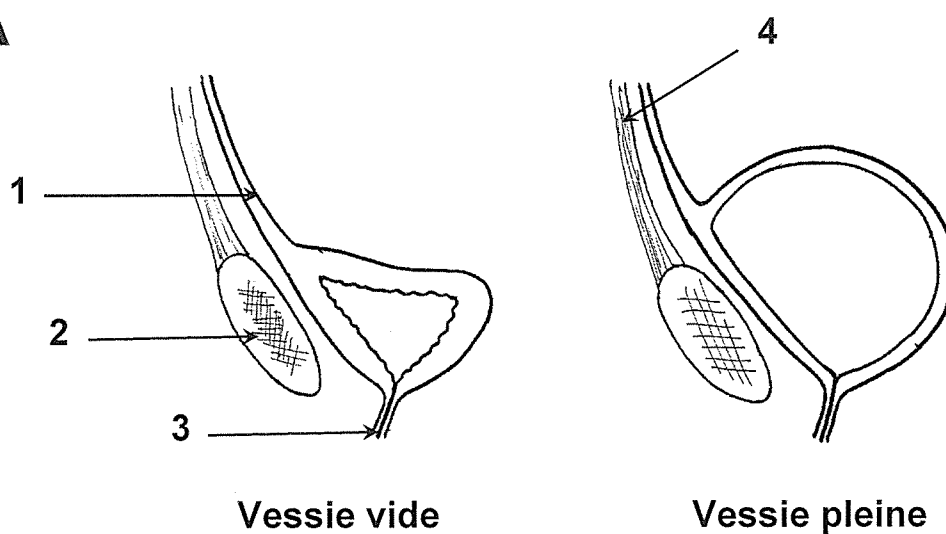

B



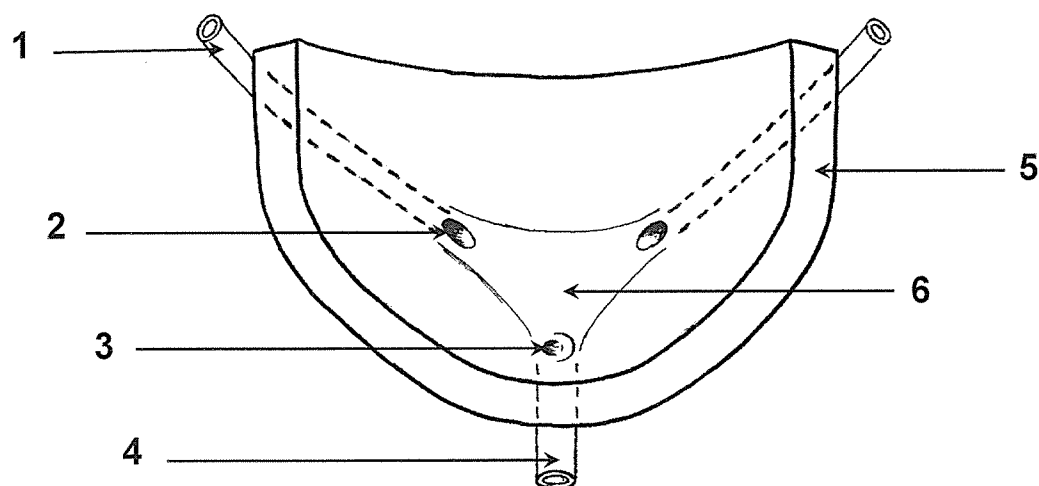

Trigone vésical

Planche 76 : les voies spermatiques en coupe sagittale

- 1. symphyse pubienne**
- 2. urètre pénien**
- 3. ostium externe de l'urètre**
- 4. testicule**
- 5. épididyme**
- 6. bulbe de l'urètre**
- 7. urètre membraneux**
- 8. urètre prostatique**
- 9. conduit éjaculateur**
- 10. vésicule séminale**
- 11. vessie**
- 12. conduit (canal) déférent**

Planche 76 : les voies spermatiques

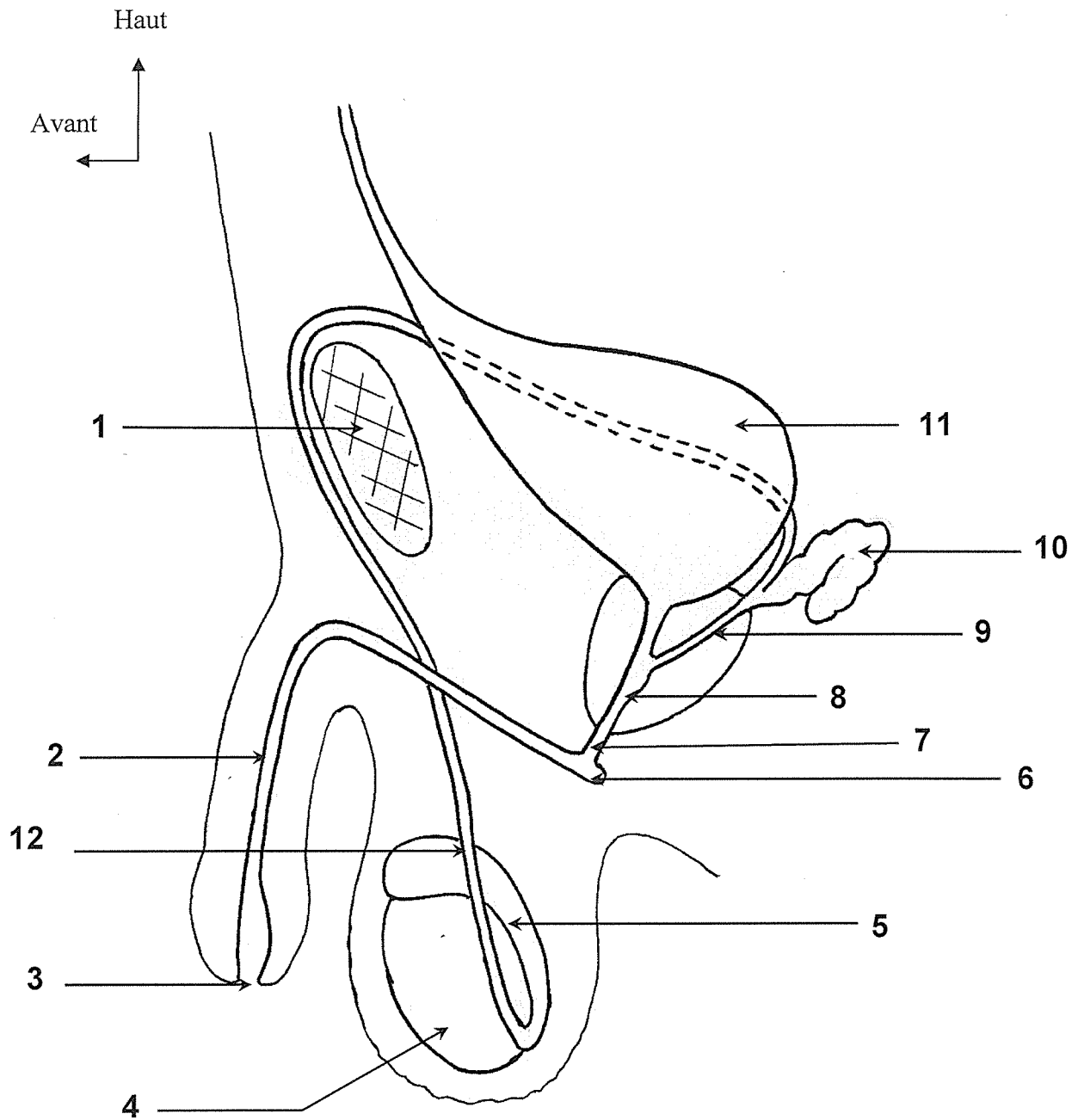

Planche 77 : appareil génital masculin

A : Structure du testicule et de l'épididyme

1. albuginée
2. cloison
3. lobule
4. tube séminifère contourné
5. tube séminifère droit
6. rété testis dans le médiastinum testis
7. canalicule efférent
8. canal épидидymaire

B : Terminaison du canal déférent et de la vésicule séminale, vue latérale après dissection

1. canal déférent
2. son ampoule
3. origine du canal éjaculateur
4. vésicule séminale

C : Vue latérale de la prostate

1. base, versant vésical
2. base, versant séminal
3. sommet
4. face antérieure
5. face postérieure
6. face latérale
7. urètre

Planche 77 : appareil génital masculin

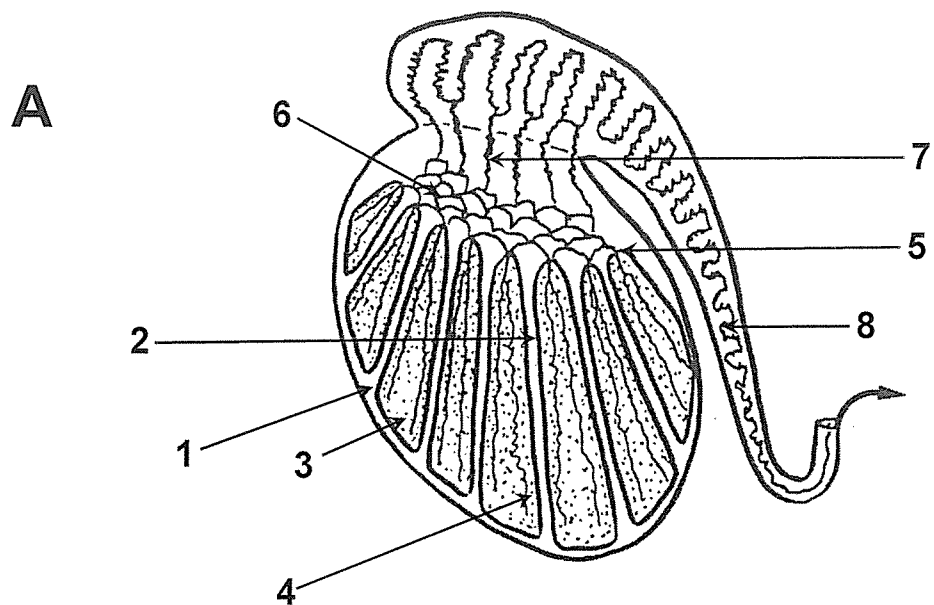

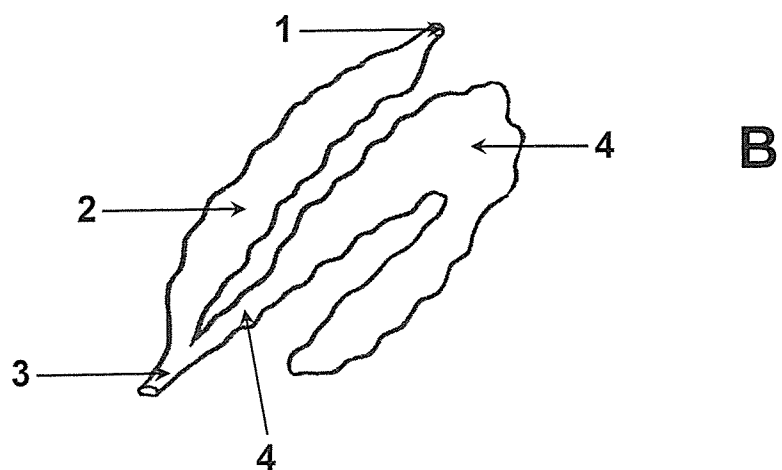

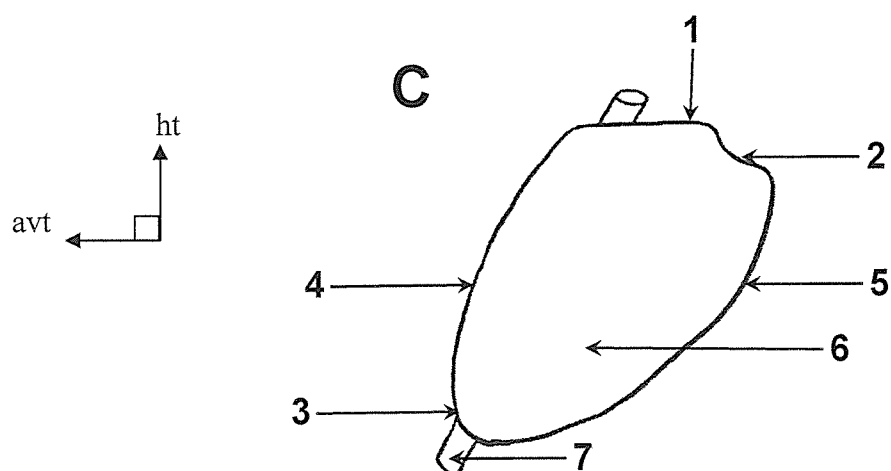

Planche 78 : la prostate

A : Vue supérieure de la base de la prostate

1. versant vésical
2. ostium interne de l'urètre
3. sphincter lisse
4. zone d'adhérence de la vessie
5. sphincter strié
6. versant séminal
7. vésicule séminale
8. canal déférent

B : Coupe frontale passant par la partie prostatique de l'urètre

1. paroi vésicale
2. sphincter lisse de l'urètre
3. prostate
4. colliculus séminal
5. ostium d'un canal éjaculateur
6. ostium de l'utricule prostatique
7. ostia des canalicules prostatiques

C : Vue transversale du pénis

1. peau
2. fascia superficiel
3. fascia profond
4. corps caverneux
5. corps spongieux
6. urètre pénien

Planche 78 : la prostate

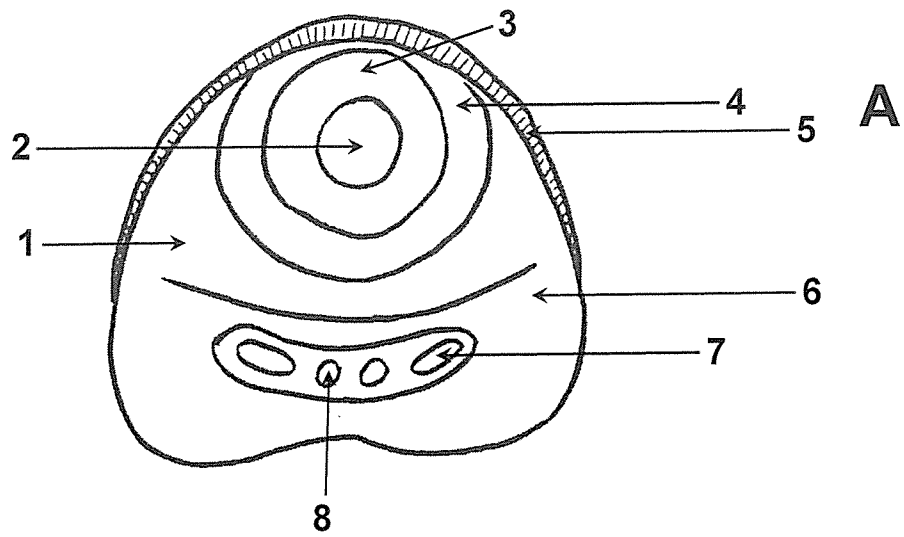

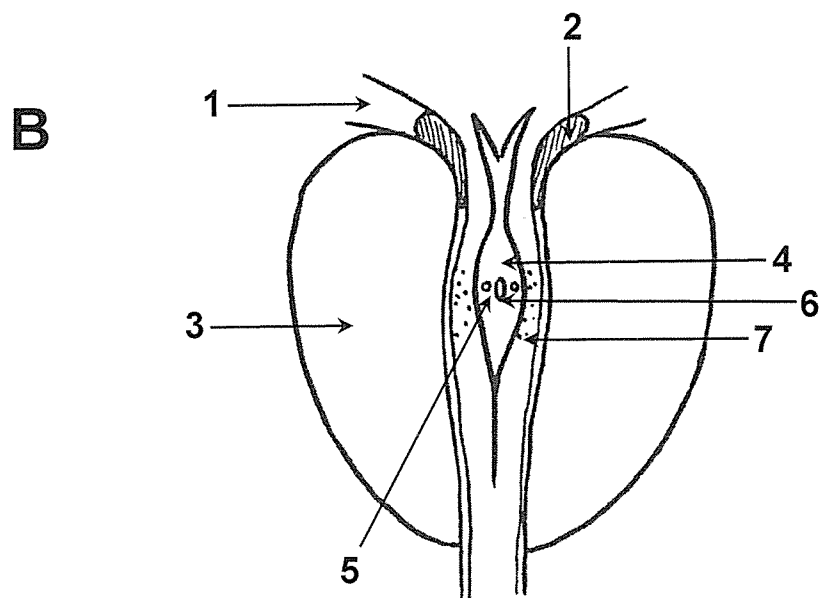

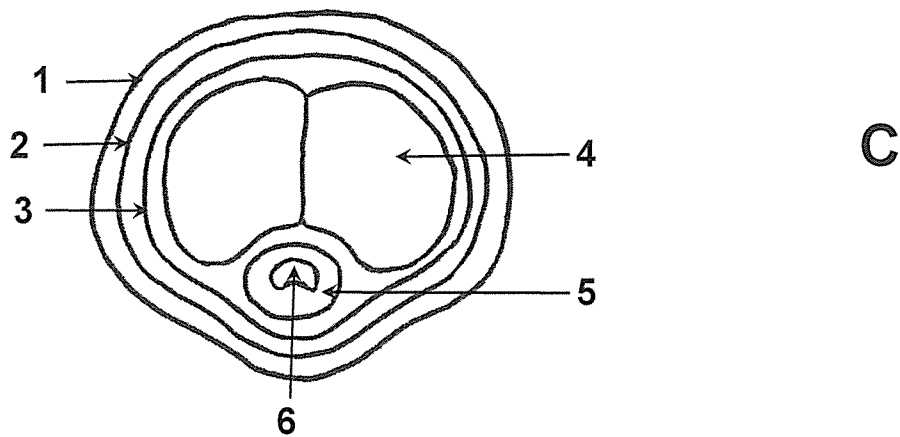

Planche 79

A : Vue postérieure des organes génitaux internes féminins

1. fond de l'utérus
2. ligament rond de l'utérus
3. isthme de la trompe utérine
4. ampoule de la trompe utérine
5. ostium abdominal de la trompe utérine
6. pavillon de la trompe utérine
7. ligament tubo-ovarique
8. frange ovarique
9. ligament suspenseur de l'ovaire (ligament lombo-ovarien)
10. ovaire
11. zone d'insertion du vagin autour de l'utérus (= fornix)
12. ligament propre de l'ovaire
13. col de l'utérus
14. isthme du corps de l'utérus
15. corps de l'utérus

B : Coupe sagittale du ligament large de l'utérus

1. trompe utérine
2. ovaire
3. ligament rond de l'utérus
4. mésosalpynx
5. feuillet antérieur du ligament large
6. feuillet postérieur du ligament large
7. méso du ligament rond
8. mésovarium
9. base du ligament large

Planche 79 : vue postérieure des organes génitaux internes féminins



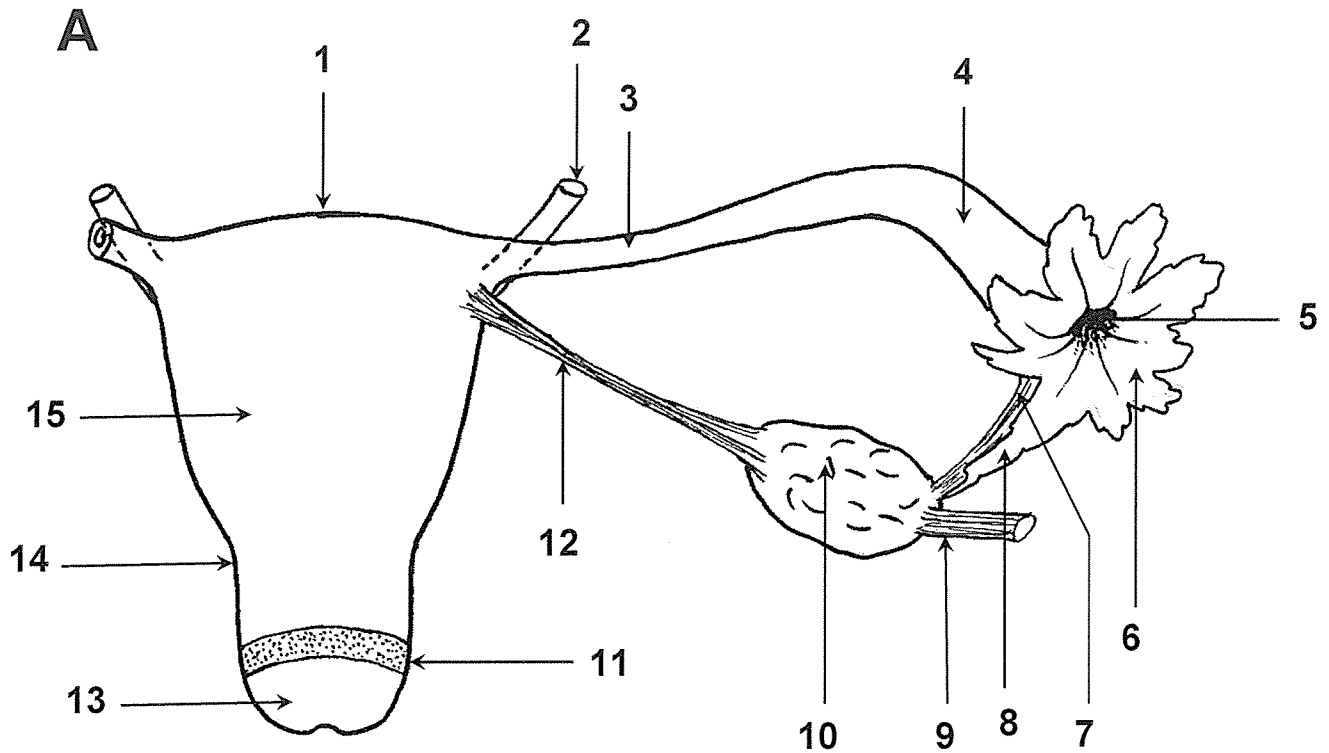

B coupe sagittale du ligament large de l'utérus

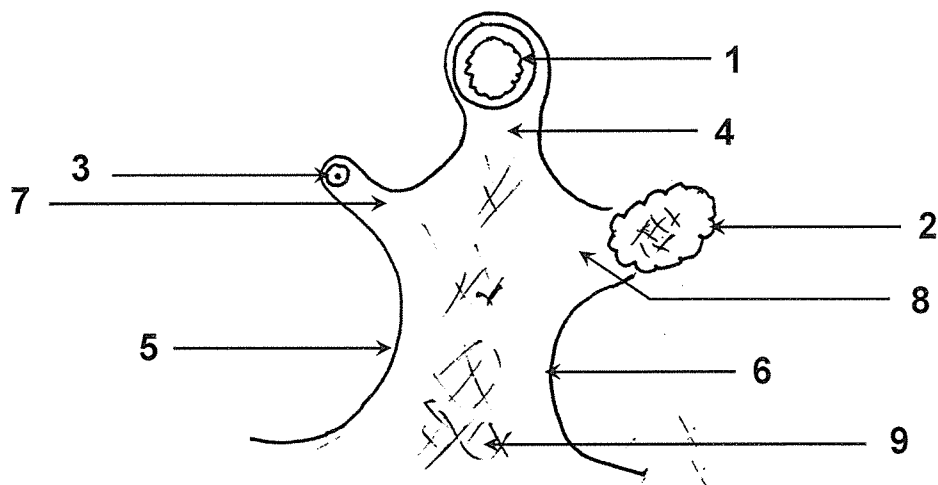

Planche 80 : coupe frontale de l'utérus, du vagin et de la vulve

- 1. Fond de l'utérus**
- 2. trompe utérine**
- 3. ligament propre de l'ovaire (utéro-ovarien)**
- 4. corps de l'utérus (ici : bord latéral)**
- 5. isthme de l'utérus**
- 6. col de l'utérus**
- 7. portion vaginale du col**
- 8. petite lèvre**
- 9. grande lèvre**
- 10. vestibule du vagin**
- 11. glande vestibulaire majeure (de Bartholin)**
- 12. vagin**
- 13. ostium externe du col**
- 14. fornix**
- 15. canal cervical**
- 16. portion supra vaginale du col**
- 17. ostium interne du col**
- 18. corps de l'utérus**
- 19. cavité du corps de l'utérus**
- 20. partie utérine de la trompe**

Planche 80 : coupe frontale de l'utérus, du vagin et de la vulve

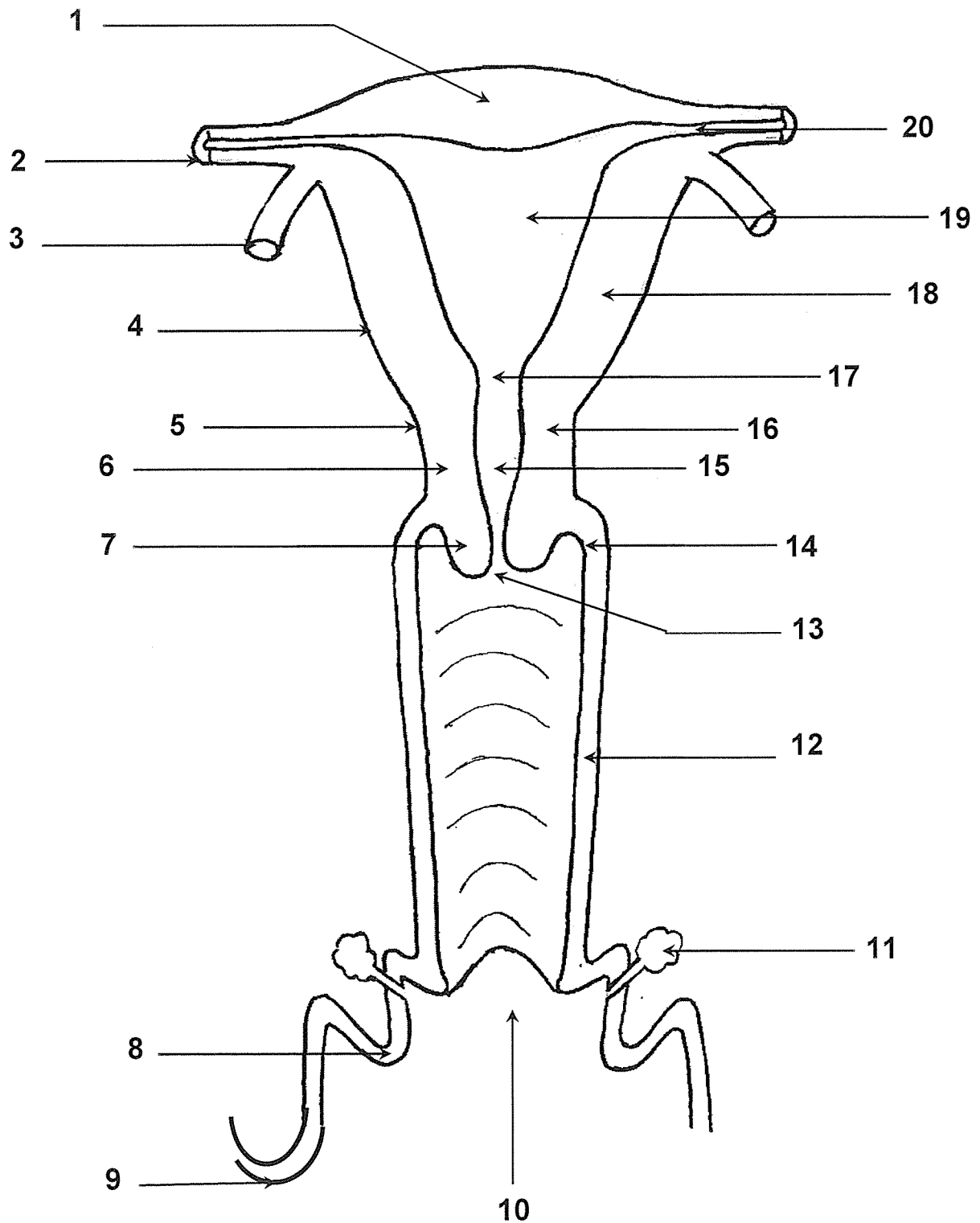

Planche 81 : vascularisation de l'utérus

- 1. artère iliaque externe**
- 2. artère =iliaque interne (hypogastrique)**
- 3. artère utérine**
- 4. artère vaginale longue**
- 5. uretère**
- 6. artère ovarienne (gonadique de la femme)**
- 7. arcade tubaire**
- 8. noeuds lymphatiques de la bifurcation iliaque**
- 9. noeuds lymphatiques de la bifurcation aortique**

Planche 81 : vascularisation de l'utérus

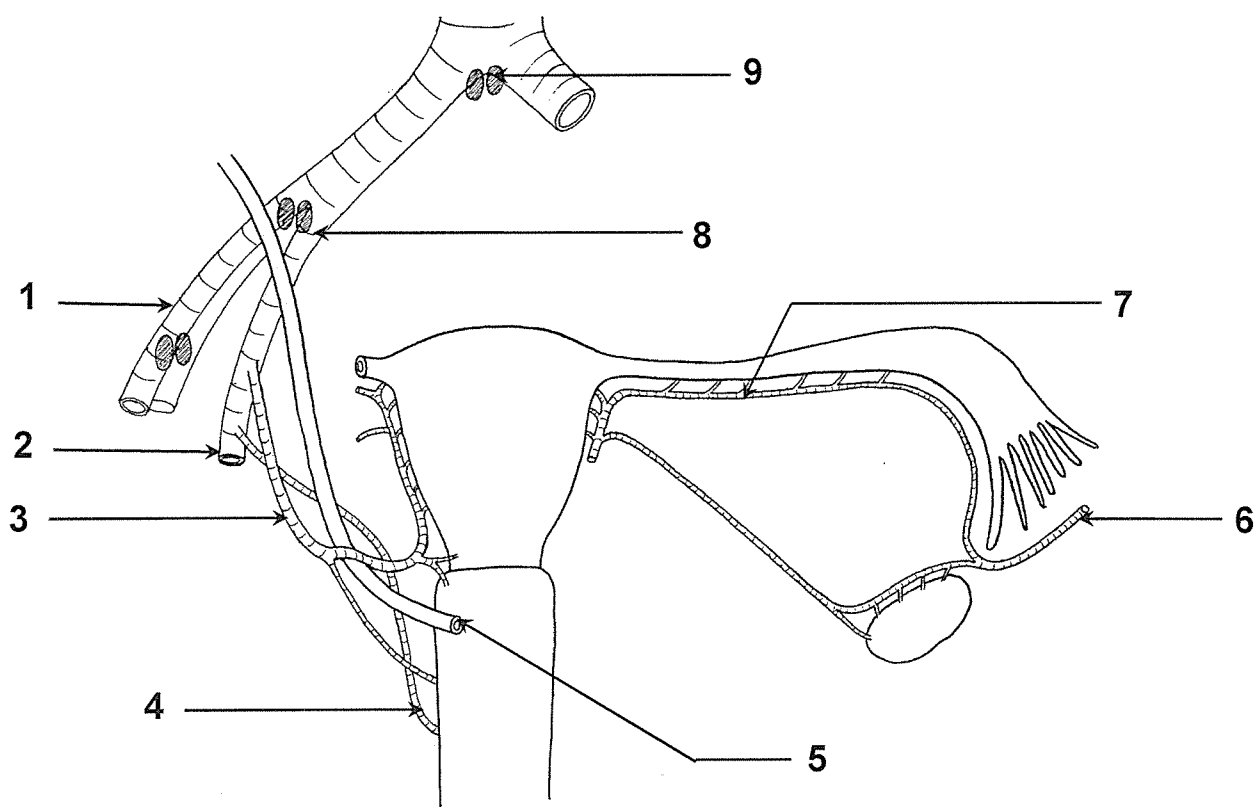

Planche 82

A : La vulve en position gynécologique

1. mont de pubis
2. grande lèvre
3. petite lèvre
4. gland du clitoris
5. prépuce du clitoris
6. ostium externe de l'urètre
7. vestibule du vagin
8. hymen
9. ostium du canal excréteur de la glande vestibulaire majeure
10. anus

B : Coupe sagittale passant par la glande mammaire

1. 3^{ème} côte
2. 7^{ème} côte
3. muscles intercostaux
4. clavicule
5. muscle sub-clavier
6. muscle petit pectoral
7. muscle grand pectoral
8. couche graisseuse rétro-mammaire
9. couche graisseuse pré-mammaire
10. aréole
11. mamelon
12. conduit lactifère
13. lobe

Planche 82

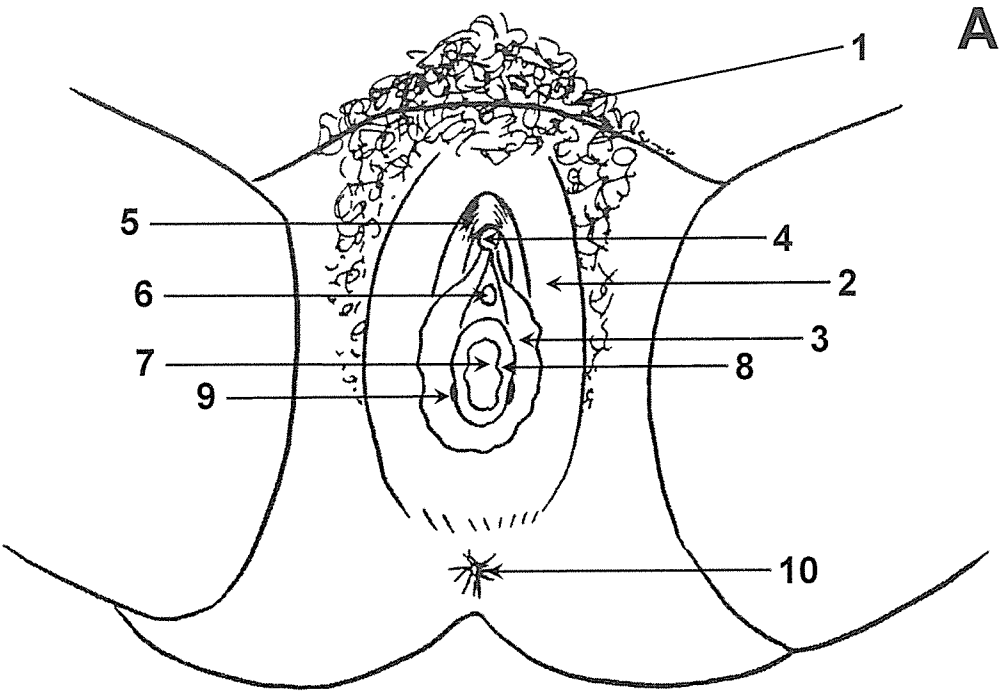

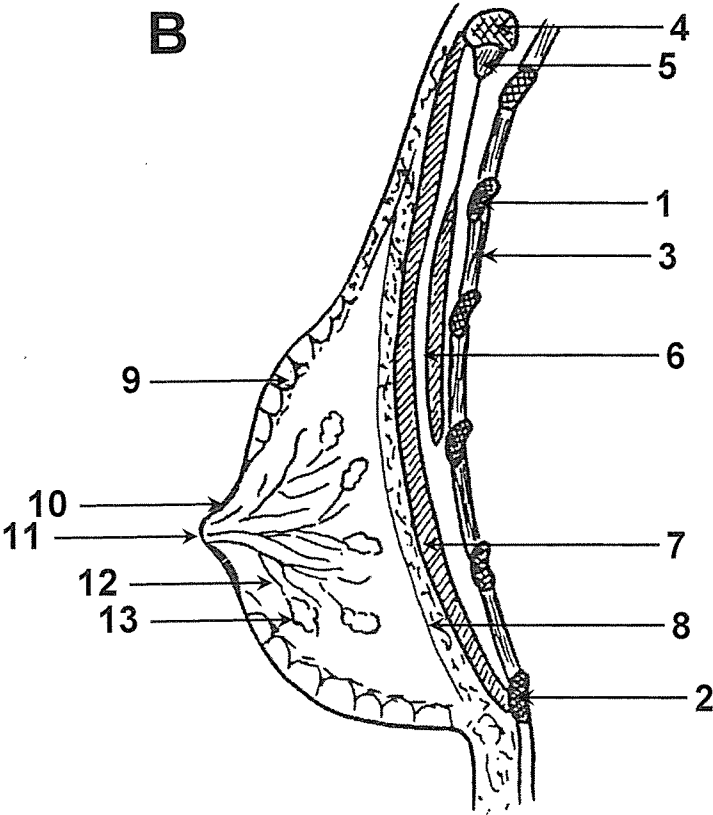

Planche 83 : appareil endocrinien

A : Les glandes endocrines

1. hypophyse
2. glande pinéale
3. glandes parathyroïdes
4. glande thyroïde
5. thymus
6. glandes surrénales
7. îlots pancréatiques
8. testicules ou
9. ovaires

B : Coupe sagittale médiane (partielle) de l'encéphale

1. noyaux neurosécrétoires de l'hypothalamus
2. 3^{ème} ventricule
3. glande pinéale
4. cervelet
5. 4^{ème} ventricule
6. moelle allongée
7. pont
8. selle turcique
9. hypophyse
10. sinus sphénoïdal
11. chiasma optique
12. cortex cérébral
13. corps calleux
14. colliculus supérieur

C : Coupe sagittale médiane de l'hypophyse

1. tige hypophysaire
2. lobe postérieur
3. partie infundibulaire du lobe antérieur
4. partie intermédiaire
5. partie distale

Planche 83 : appareil endocrinien

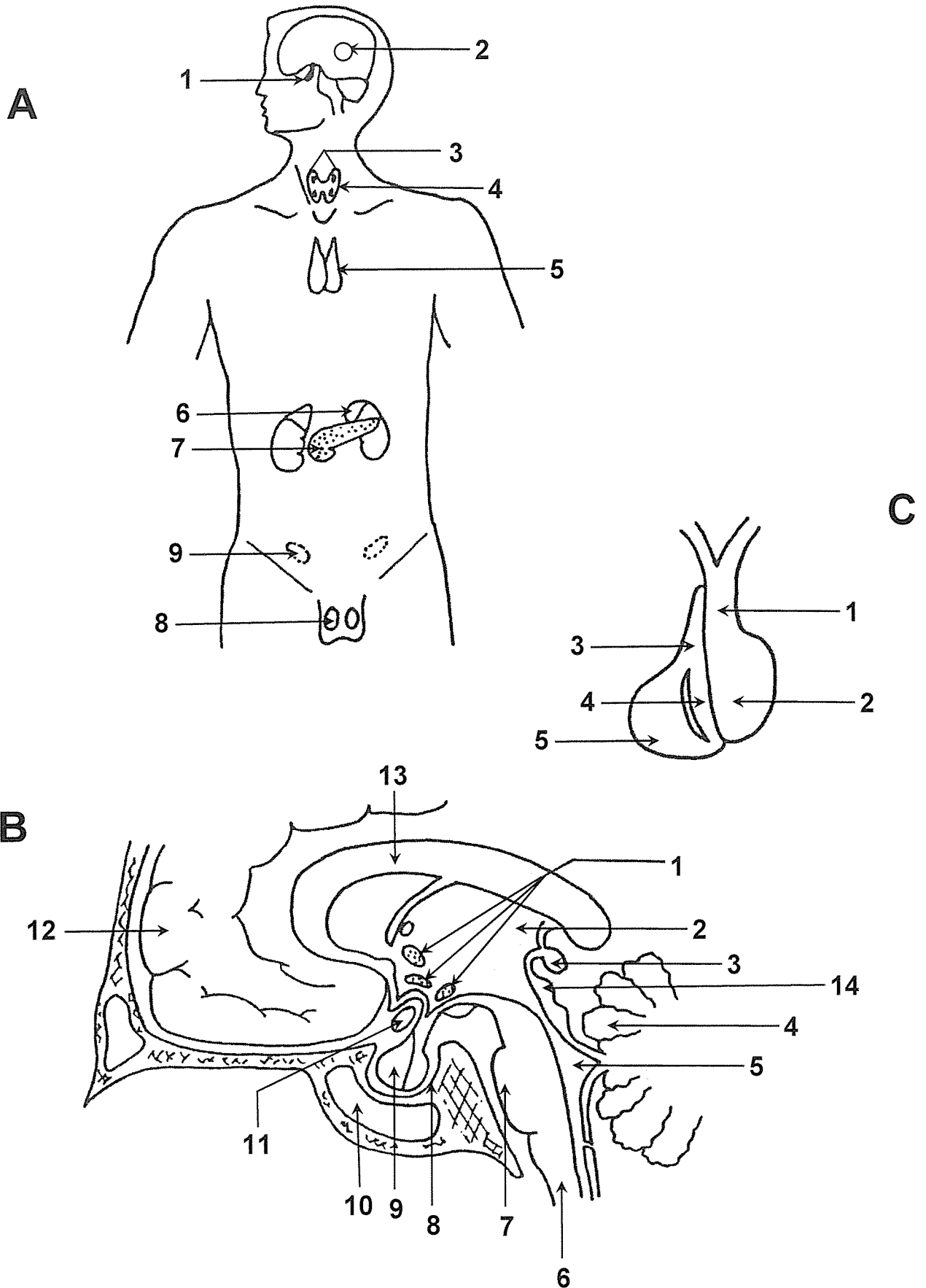

Planche 84 : appareil endocrinien

A : Vue antérieure de la glande thyroïde

- | | |
|---------------------------------|---------------------------------|
| 1. cartilage thyroïde | 6. isthme |
| 2. lobe pyramidal | 7. lobe droit |
| 3. lobe gauche | 8. pôle supérieur du lobe droit |
| 4. trachée | |
| 5. pôle inférieur du lobe droit | |

B : Vue postérieure de l'axe pharyngo-oesophagien et des glandes thyroïde et parathyroïdes

1. pharynx
2. lobe droit de la glande thyroïde
3. glande parathyroïde supérieure droite
4. glande parathyroïde inférieure droite
5. œsophage
6. lobe gauche de la glande thyroïde
7. glande parathyroïde supérieure gauche
8. glande parathyroïde inférieure gauche

C : Vue antérieure de la glande thyroïde et du thymus

- | | |
|-----------------------------------|------------------------------------|
| 1. cartilage thyroïde | 7. lobe gauche du thymus |
| 2. glande thyroïde | 8. veine cave supérieure |
| 3. veine jugulaire interne gauche | 9. lobe droit du thymus |
| 4. trachée | 10. veine brachiocéphalique droite |
| 5. veine subclavière gauche | 11. veine subclavière droite |
| 6. veine brachiocéphalique gauche | 12. veine jugulaire interne droite |

D : Vue antérieure des glandes surrénales

- | | |
|----------------------------|----------------------------|
| 1. glande surrénale droite | 3. glande surrénale gauche |
| 2. rein droit | 4. rein gauche |

E : Coupe sagittale d'une glande surrénale

1. médulla (médullo-surrénale)
2. cortex (cortico-surrénale)
3. rein

Planche 84 : appareil endocrinien

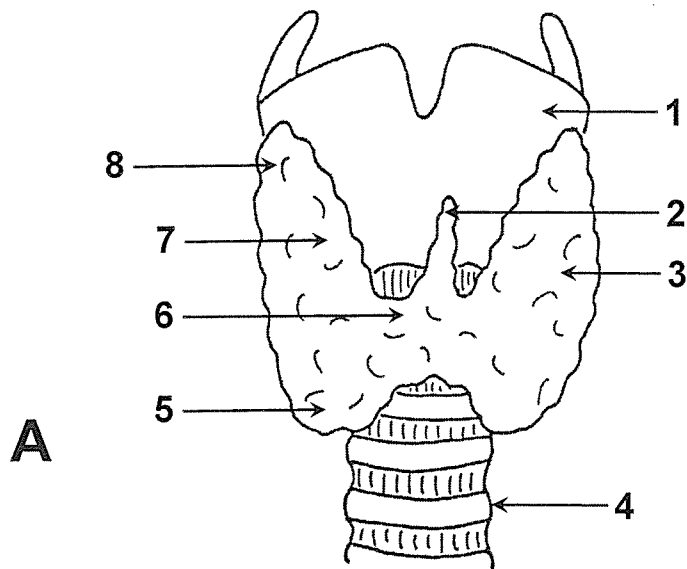

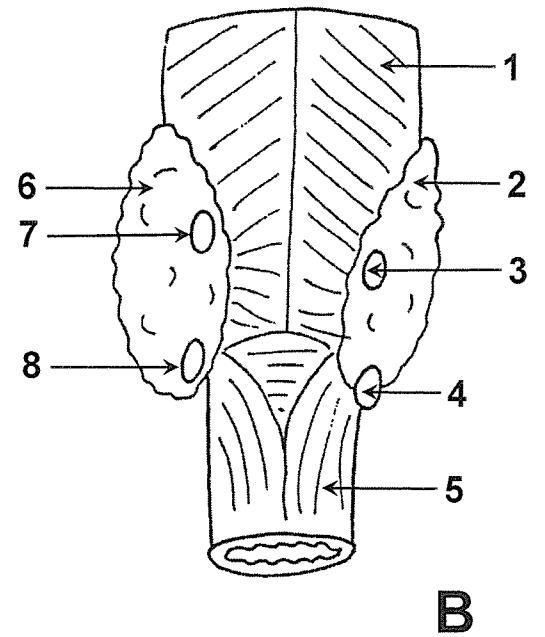

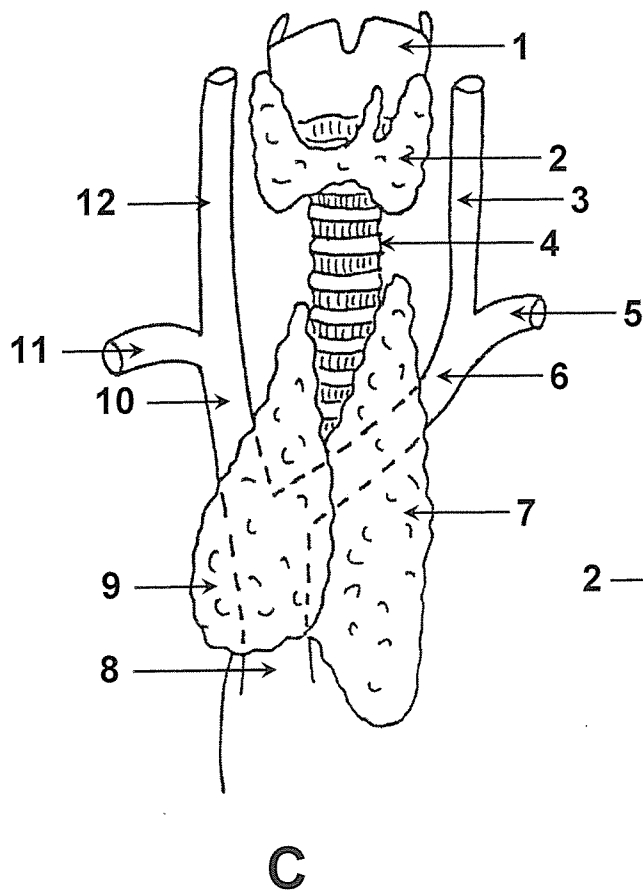

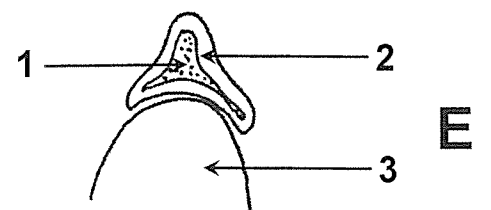

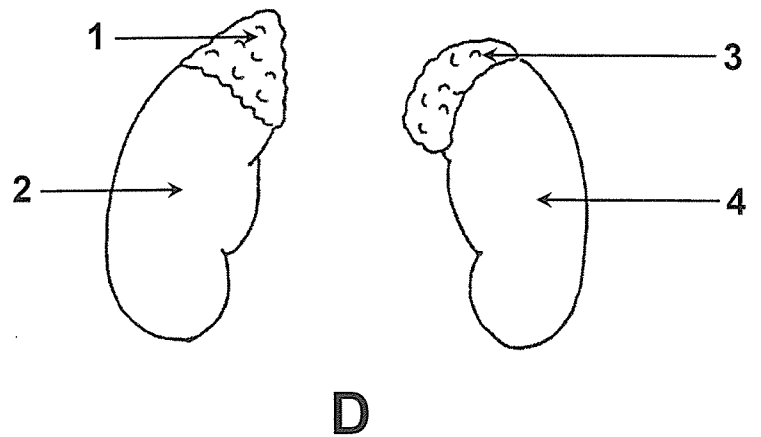

Planche 85 : le tissu nerveux

A : Structure d'un neurone amyélinisé (amyélinique)

1. dendrites
2. corps cellulaire (péricaryon)
3. corps de Nissl
4. collatérale de l'axone
5. terminaisons nerveuses
6. collatérale de l'axone
7. axone (cylindraxe)
8. neurofibrilles

B : Exemples de neurones bipolaires

C : Exemples de synapses axo-dendritiques

D : Structure d'un neurone myélinisé

1. péricaryon
2. dendrites
3. neurolemnocyte (cellule de Schwann)
4. nœud neurofibrillaire
5. axone
6. collatérale de l'axone
7. neurolemnocyte

En cartouche : l'enroulement du neurolemnocyte autour de l'axone

8. noyau du lemnocyte
9. couche de myéline
10. axone

Planche 85 : le tissu nerveux

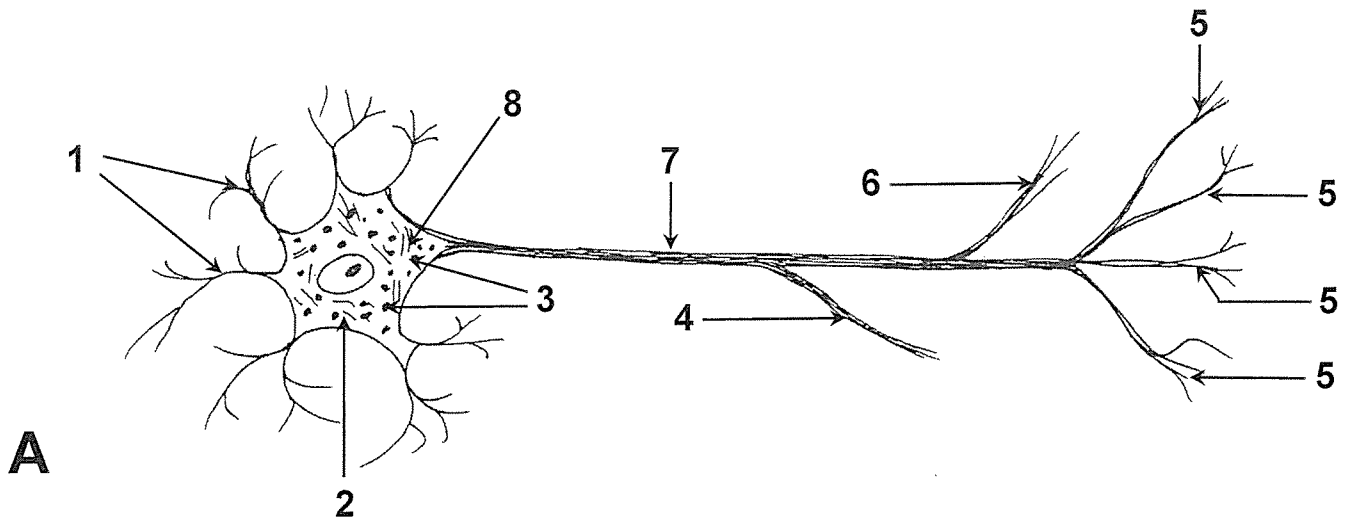

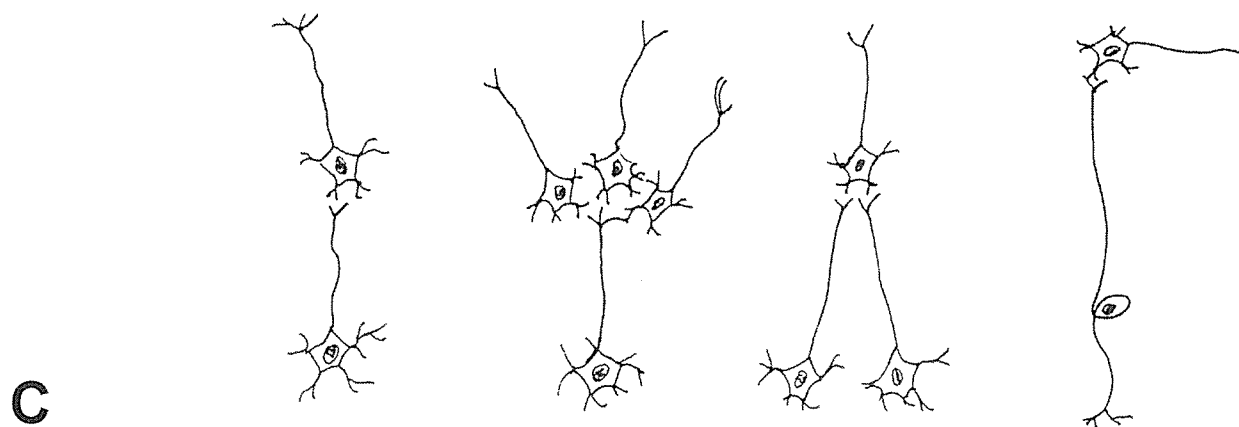

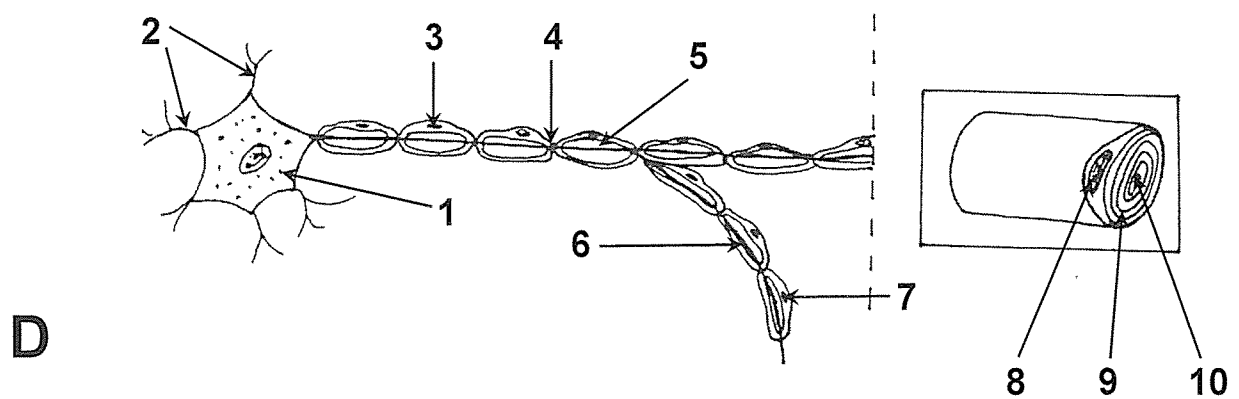

Planche 86

Disposition générale du système central ou névraxe

1. cerveau
2. cervelet
3. filum terminale
4. cône médullaire
5. intumescence lombale (renflement lombaire)
6. partie thoracique de la moelle spinale
7. intumescence cervicale (renflement cervical)
8. partie cervicale de la moelle spinale
9. tronc cérébral (9a. Moelle allongée, 9b. Pont, 9c. Mésencéphale)

Planche 86

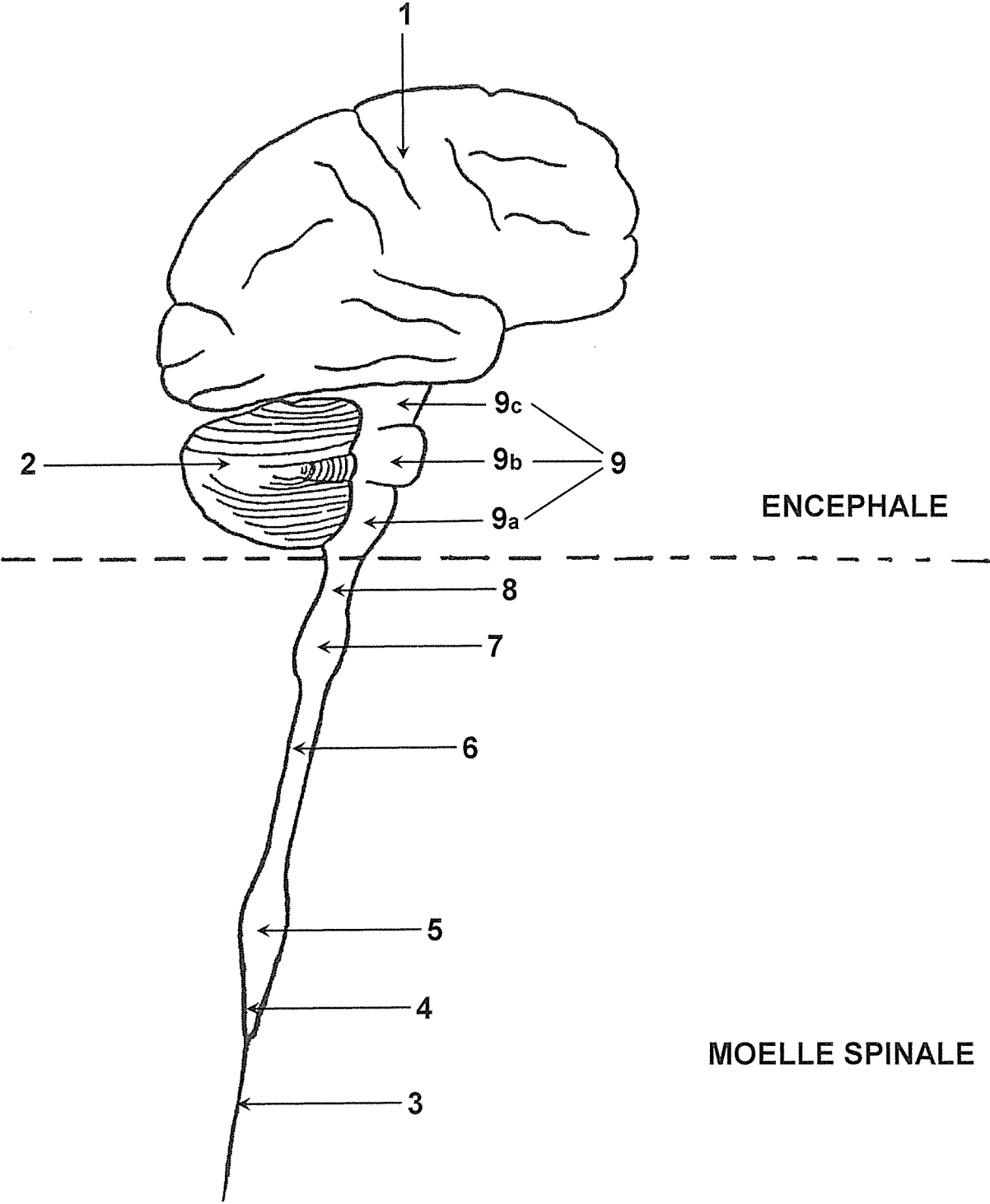

Planche 87 : coupe transversale de la moelle spinale

- 1. nerf spinal**
- 2. ganglion spinal**
- 3. racine dorsale**
- 4. cordon latéral**
- 5. racicules dorsales**
- 6. sillon paramédian dorsal**
- 7. cordon dorsal**
- 8. canal central** (canal de l'épendyme)
- 9. sillon médian dorsal**
- 10. faisceau gracile**
- 11. commissure grise dorsale**
- 12. faisceau cunéiforme**
- 13. corne dorsale de la substance grise** (13a. Base, 13b. Isthme, 13c. Apex)
- 14. sillon latéral dorsal**
- 15. corne latérale de la substance grise**
- 16. substance intermédiaire centrale (région intermedio-latérale)**
- 17. sillon latéral ventral**
- 18. corne ventrale** (18d. Base, 18e. Apex)
- 19. commissure grise ventrale**
- 20. fissure médiane ventrale**
- 21. cordon ventral**
- 22. racicules ventrales**
- 23. racine ventrale**

Planche 87 : coupe transversale de la moelle

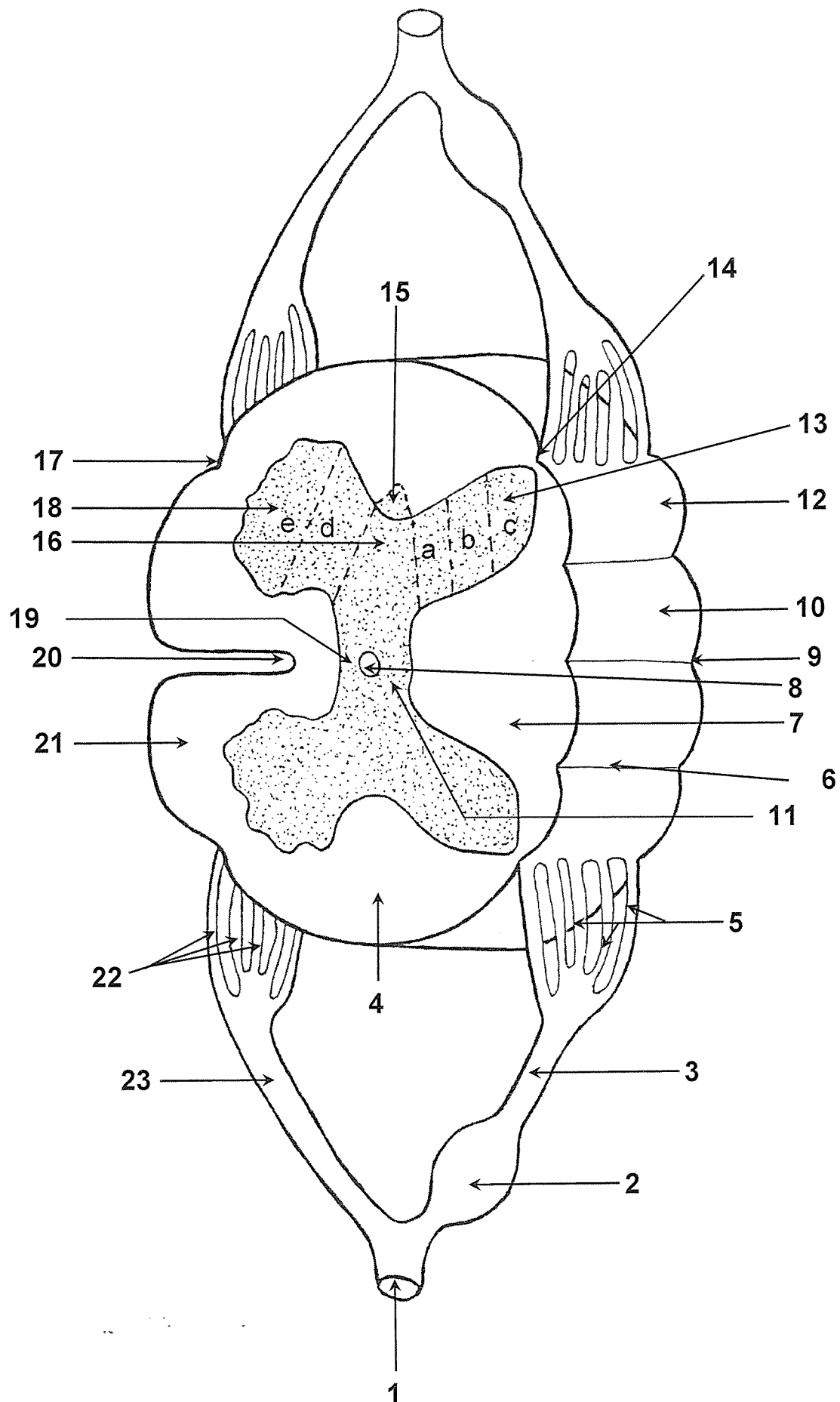

Planche 88

A : Le nerf spinal

1. canal vertébral (canal rachidien)
2. moelle spinale
3. racine dorsale
4. ganglion spinal
5. rameau dorsal du nerf spinal
6. m. extenseurs de la colonne vertébrale (muscles des "gouttières vertébrales")
7. articulation costo-transversaire
8. rameau ventral du nerf spinal
9. nerf spinal thoracique (nerf intercostal)
10. racine ventrale
11. vertèbre thoracique (dorsale)

B : Les voies du réflexe médullaire (*monosynaptique*)

1. neurone sensitif (esthésioneure)
2. motoneurone (neurone moteur)
3. racine ventrale
4. fibre somatique motrice (centrifuge)
5. fibre somatique sensitive (centripète)
6. nerf spinal
7. racine dorsale
8. ganglion spinal

C : Structure schématique du nerf périphérique type

1. vasa nervorum (vaisseaux du nerf)
2. fibre nerveuse (neurofibre)
3. épinèvre
4. périnèvre (enveloppe du fascicule)
5. artère du nerf
6. endonèvre

Planche 88



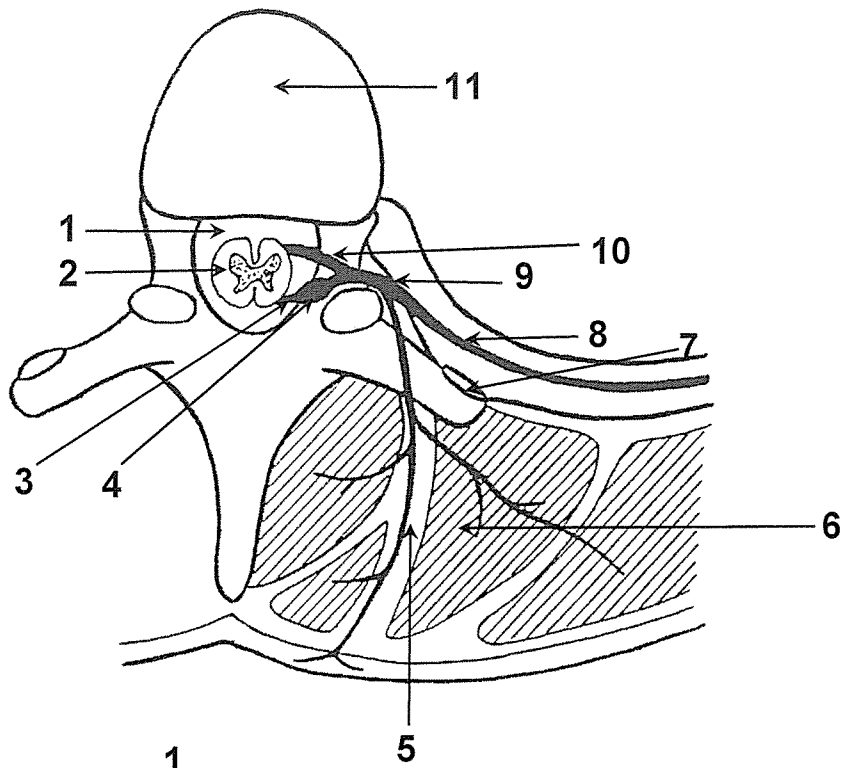

A



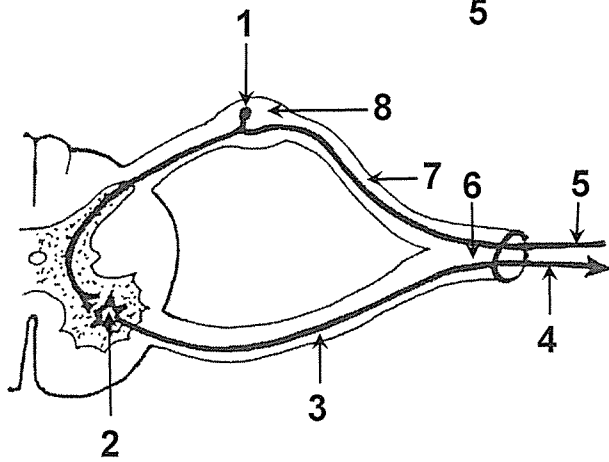

B



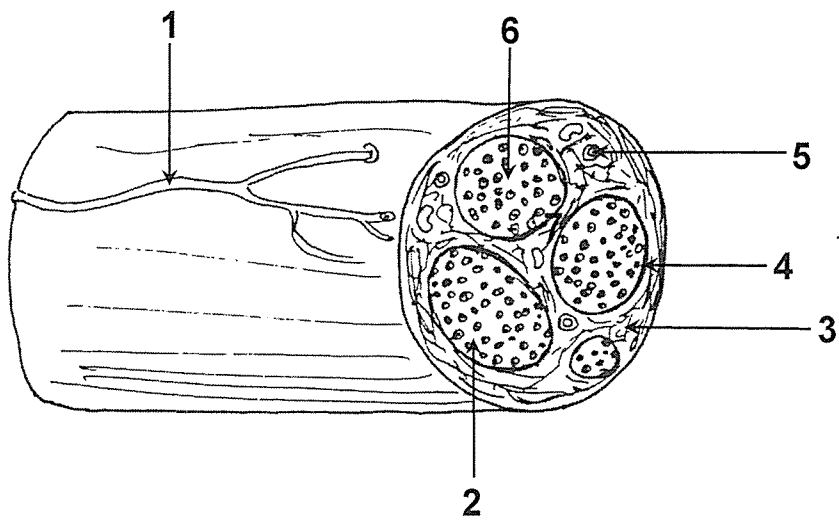

C

Planche 89

A : Coupe transversale du canal vertébral montrant les rapports de la moelle spinale et des méninges

1. cavum subarachnoïdien
2. racine ventrale
3. nerf spinal
4. gaine durale du nerf spinal
5. foramen intervertébral
6. racine dorsale
7. pie-mère
8. dure-mère, doublée par l'aracchnoïde
9. pie-mère
10. ligament dentelé
11. ganglion spinal
12. rameau dorsal du nerf spinal
13. rameau ventral du nerf spinal
14. rameau méningé
15. rameau communicant blanc
16. ganglion sympathique

B : Dure-mère et queue de cheval

1. dure-mère (fourreau dural)
2. cône médullaire
3. racines de la queue de cheval
4. filum terminale
5. plexus pudendal (honteux)
6. plexus sacré
7. sacrum
8. plexus lombal (lombaire)
9. colonne vertébrale
10. 12^{ème} nerf thoracique

Planche 89



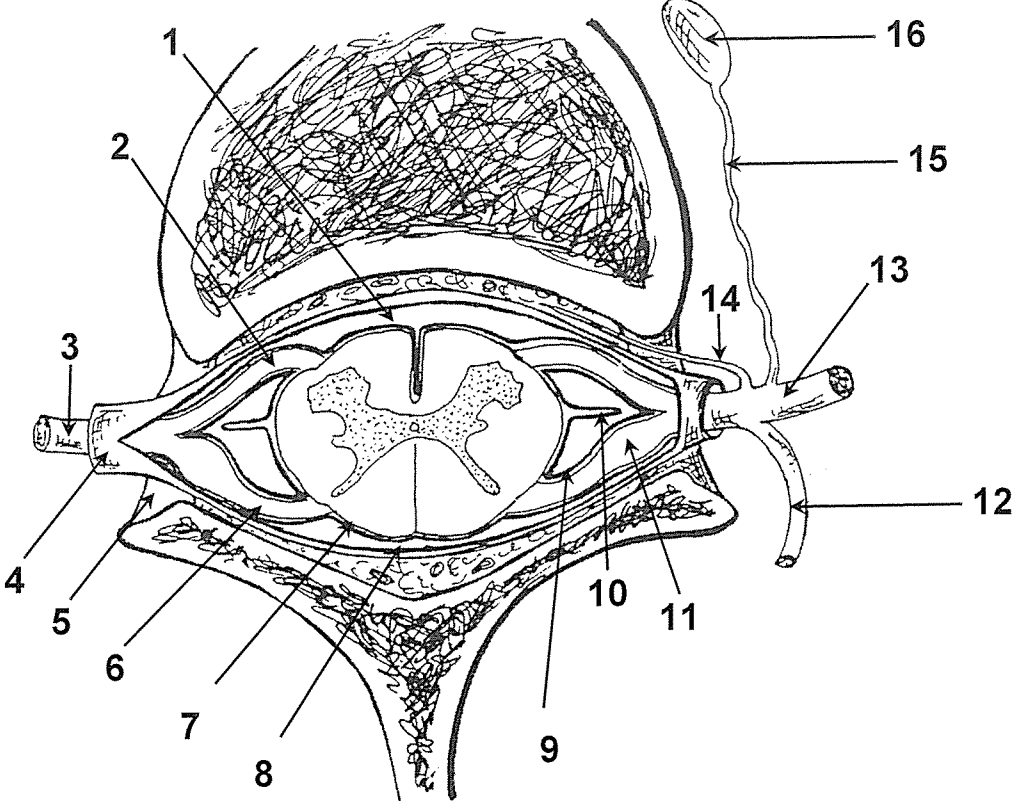

A



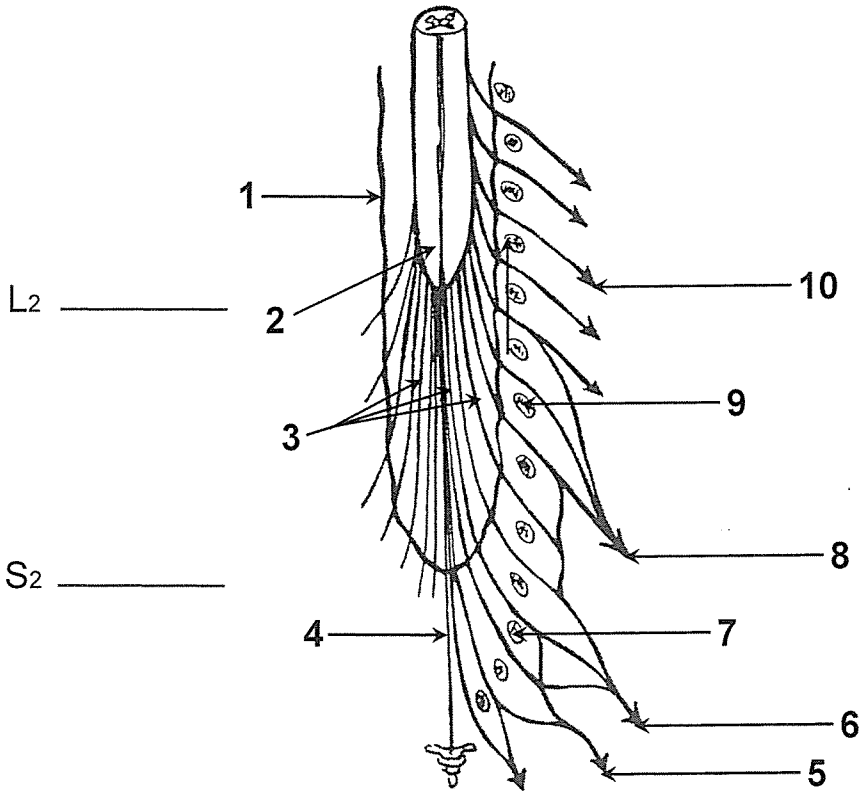

B

Planche 90 : le tronc cérébral (*vue ventrale*)

- 1. chiasma optique**
- 2. pédoncule hypophysaire** (tige pituitaire)
- 3. corps mamillaire** (tubercule mamillaire)
- 4. 4^{ème} nerf crânien** (nerf trochléaire) (pathétique)
- 5. nerf trijumeau (V)**
- 6. gouttière de l'artère basilaire** (tronc basilaire)
- 7. sillon bulbo-pontique** (sillon bulbo-protubérantiel)
- 8. pyramide de la moelle allongée** (pyramide antérieure du bulbe)
- 9. sillon des nerfs mixtes**
- 10. olive bulbaire**
- 11. sillon préolivaire**
- 12. fissure médiane** (sillon médian antérieur)
- 13. décussation des pyramides**
- 14. nerf hypoglosse (XII)**
- 15. nerf accessoire (spinal) (XI)**
- 16. nerf vague** (pneumogastrique) (X)
- 17. nerf glosso-pharyngien (IX)**
- 18. nerf vestibulo-cochléaire** (nerf auditif) (VIII)
- 19. nerf facial (VII)**
- 20. nerf abducens** (nerf moteur oculaire externe) (VI)
- 21. sillon ponto-mésencéphalique**
- 22. substance perforée postérieure**
- 23. pédoncule cérébral**
- 24. nerf oculomoteur** (moteur oculaire) (III)
- 25. tractus optique** (bandelette optique)
- 26. plancher du diencéphale**
- 27. nerf optique (II)**

En cartouche : les 3 étages du tronc cérébral

A : Mésencéphale

B : Pont

C : Moelle allongée

Planche 90 : le tronc cérébral (*vue ventrale*)

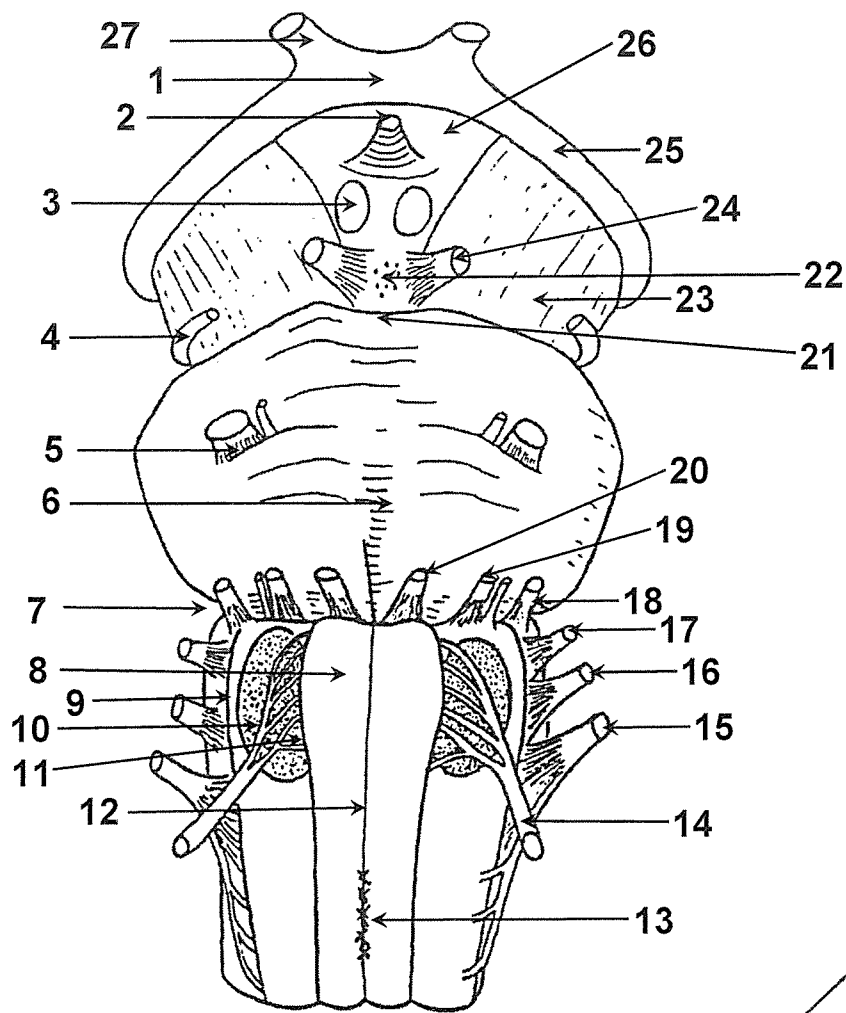

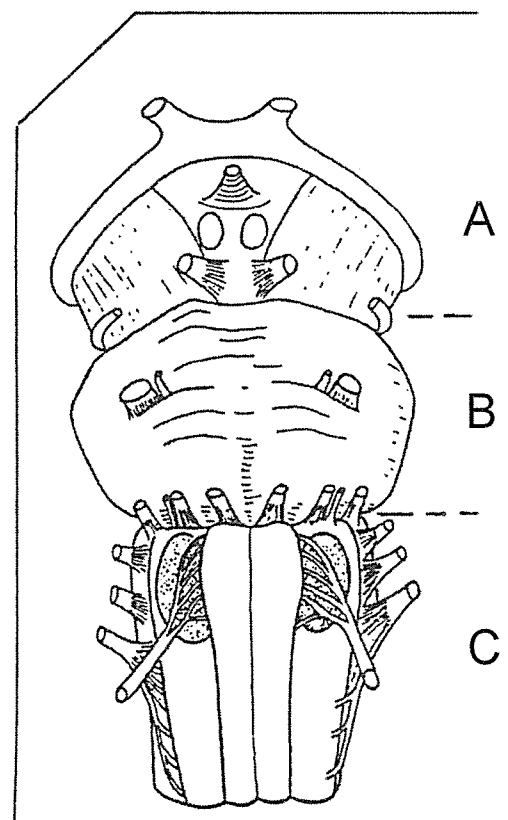

Planche 91 : vue latérale droite du tronc cérébral

1. **corps géniculé latéral** (corps genouillé externe)
2. **corps géniculé médial** (corps genouillé interne)
3. **bras du colliculus rostral (supérieur)**
4. **colliculus rostral (supérieur)** (tubercule quadrijumeau antérieur)
5. **colliculus caudal (inférieur)** (tubercule quadrijumeau postérieur)
6. **pédoncule cérébelleux supérieur**
7. **pédoncule cérébelleux moyen**
8. **pédoncule cérébelleux inférieur**
9. **pyramide bulbaire**
10. **sillon latéral dorsal** (sillon des nerfs mixtes)
11. **nerf accessoire (spinal) (XI)**
12. **nerf hypoglosse (grand hypoglosse) (XII)**
13. **olive bulbaire**
14. **sillon latéral ventral** (sillon préolivaire)
15. **nerf vague (X)**
16. **nerf glosso-pharyngien (IX)**
17. **nerf abducens (moteur oculaire externe) (VI)**
18. **nerf facial (VII)**
19. **nerf vestibulocochléaire (nerf auditif) (VIII)**
20. **sillon bulbo-pontique (bulbo-protubérantiel)**
21. **pont** (protubérance annulaire)
22. **nerf trijumeau (V)**
23. **nerf trochléaire (pathétique) (IV)**
24. **sillon ponto-mésencéphalique**
25. **bras du colliculus caudal (inférieur)**
26. **nerf oculomoteur (moteur oculaire commun) (III)**
27. **pédoncule cérébral**

En cartouche : les 3 étages du tronc cérébral

A : Mésencéphale

B : Pont

C : Moelle allongée

Planche 91 : vue latérale droite du tronc cérébral

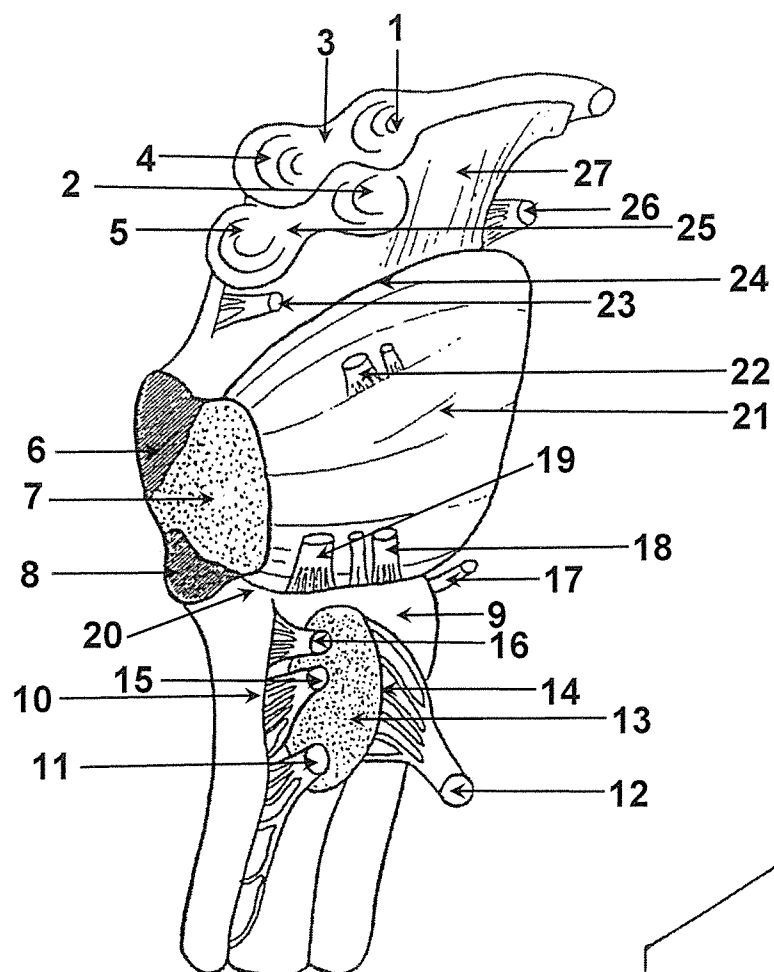

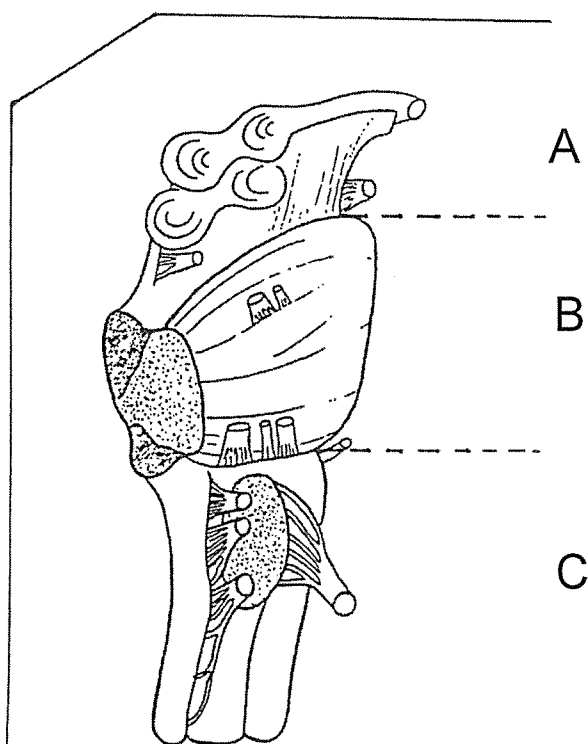

Planche 92 : vue dorsale du tronc cérébral montrant le plancher du IVème ventricule

- 1. Corps pinéal (glande pinéale, épiphyse)**
- 2. sillon cruciforme**
- 3. bras du colliculus rostral (supérieur)**
- 4. bras du colliculus caudal (inférieur)**
- 5. nerf trochléaire (pathétique)**
- 6. pédoncule cérébelleux supérieur**
- 7. pédoncule cérébelleux moyen**
- 8. pédoncule cérébelleux inférieur**
- 9. trigone du XII**
- 10. corps restiforme**
- 11. sillon paramédian dorsal**
- 12. faisceau cunéiforme**
- 13. faisceau gracile**
- 14. sillon médian (tige du calamus scriptorius)**
- 15. tubercule du noyau cunéiforme (noyau du Burdach)**
- 16. tubercule du noyau gracile (noyau de Goll)**
- 17. fovea inférieur**
- 18. stries médullaires (stries acoustiques)**
- 19. sillon médian**
- 20. aire vestibulaire**
- 21. colliculus du VII (eminencia teres)**
- 22. fovea superior (locus coeruleus)**
- 23. éminence médiale (funiculus teres)**
- 24. colliculus caudal (inférieur)**
- 25. corps géniculé médial**
- 26. corps géniculé latéral**
- 27. colliculus rostral (crânial ou supérieur) (tubercule quadrijumeau antérieur)**

Planche 92 : vue dorsale du tronc cérébral montrant le plancher du IVème ventricule

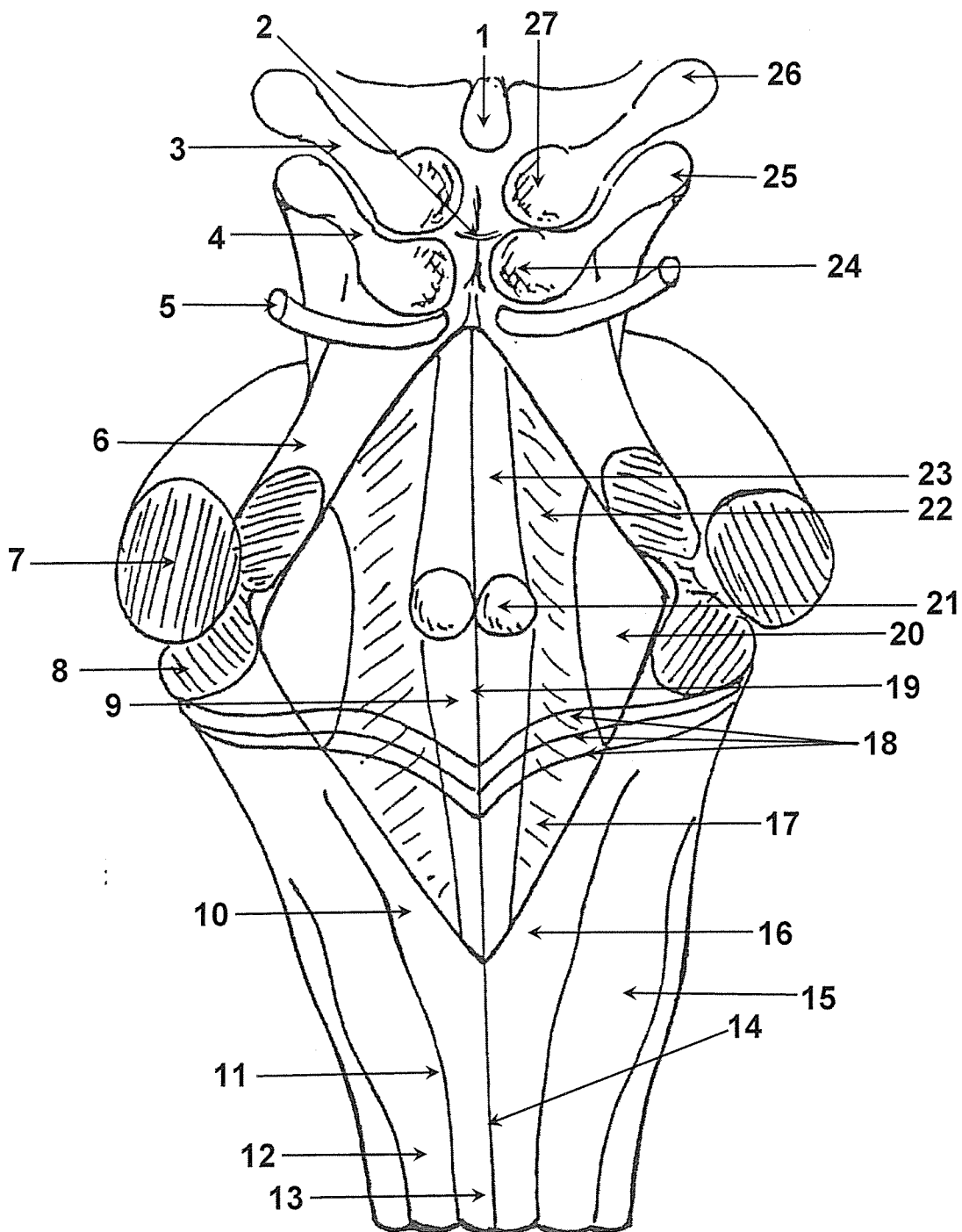

Planche 93

A : Vue latérale des ventricules de l'encéphale

1. **foramen interventriculaire** (trou de Monro)
2. **corne antérieure du ventricule latéral**
3. **3^{ème} ventricule**
4. **corne inférieure du ventricule latéral**
5. **canal central** (canal de l'épendyme)
6. **4^{ème} ventricule**
7. **aqueduc du mésencéphale** (aqueduc de Sylvius)
8. **corne postérieure du ventricule latéral**
9. **ventricule latéral**

B : Coupe sagittale du tronc cérébral montrant les cavités ventriculaires

1. **colliculi** (tubercules quadrijumeaux)
2. **voile médullaire supérieur**
3. **cervelet**
4. **voile médullaire inférieur**
5. **toile choroïdienne du 4^{ème} ventricule**
6. **ouverture médiane du 4^{ème} ventricule** (trou de Magendie)
7. **canal central** (canal de l'épendyme)
8. **moelle allongée** (bulbe)
9. **4^{ème} ventricule**
10. **pont** (protubérance annulaire)
11. **aqueduc du mésencéphale** (aqueduc de Sylvius)
12. **3^{ème} ventricule**

Planche 93



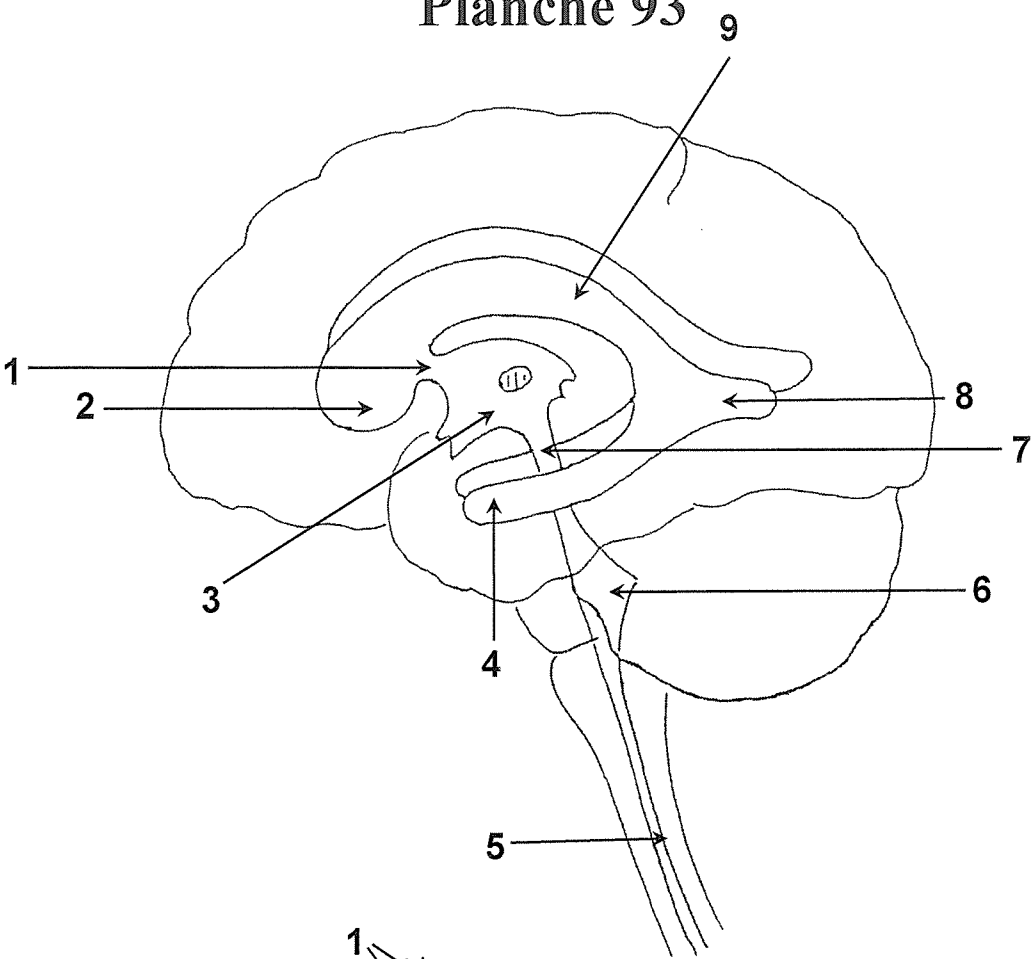

A



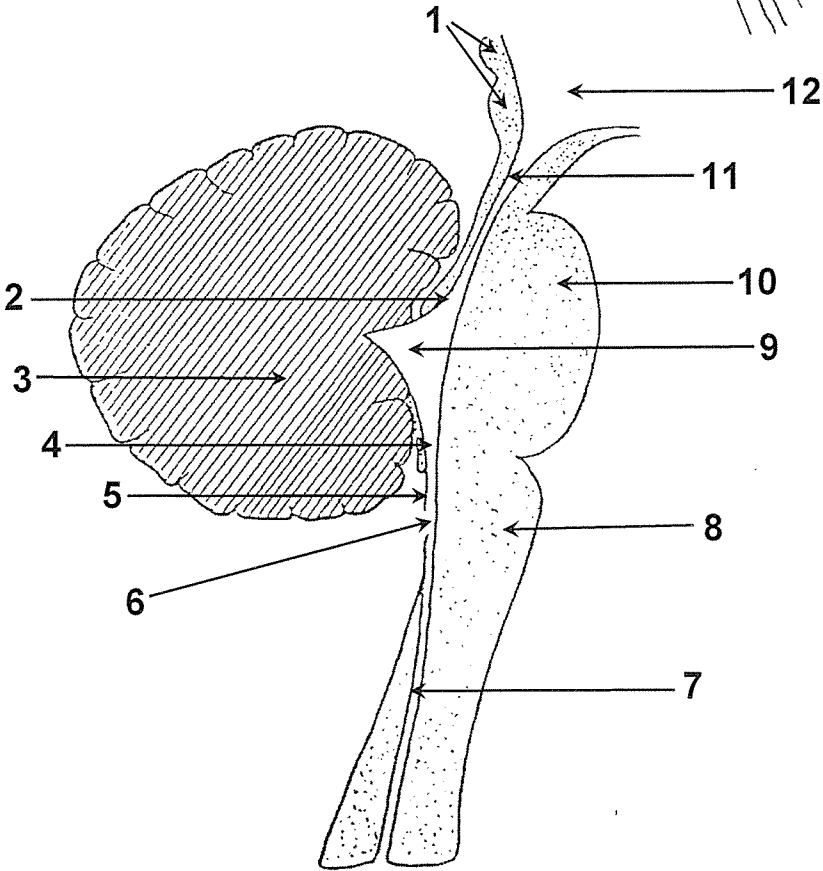

B

Planche 94

A : Le cervelet (*coupe transversale passant par le pont*)

1. noyau du pont
2. pont (protubérance annulaire)
3. cavité du 4^{ème} ventricule
4. noyau fastigial
5. noyau denté
6. substance blanche centrale
7. cortex cérébelleux
8. noyau globuleux (globulus)
9. vermis
10. noyau emboliforme (embolus)
11. hémisphère cérébelleux
12. pédoncule cérébelleux moyen

B : Origines réelle et apparente du trijumeau

1. pont (protubérance annulaire)
2. noyaux d'origine du V (*origines réelles du 5^{ème} nerf crânien*)
3. cervelet
4. cavité du 4^{ème} ventricule
5. origine apparente du V
6. nerf trijumeau

Planche 94



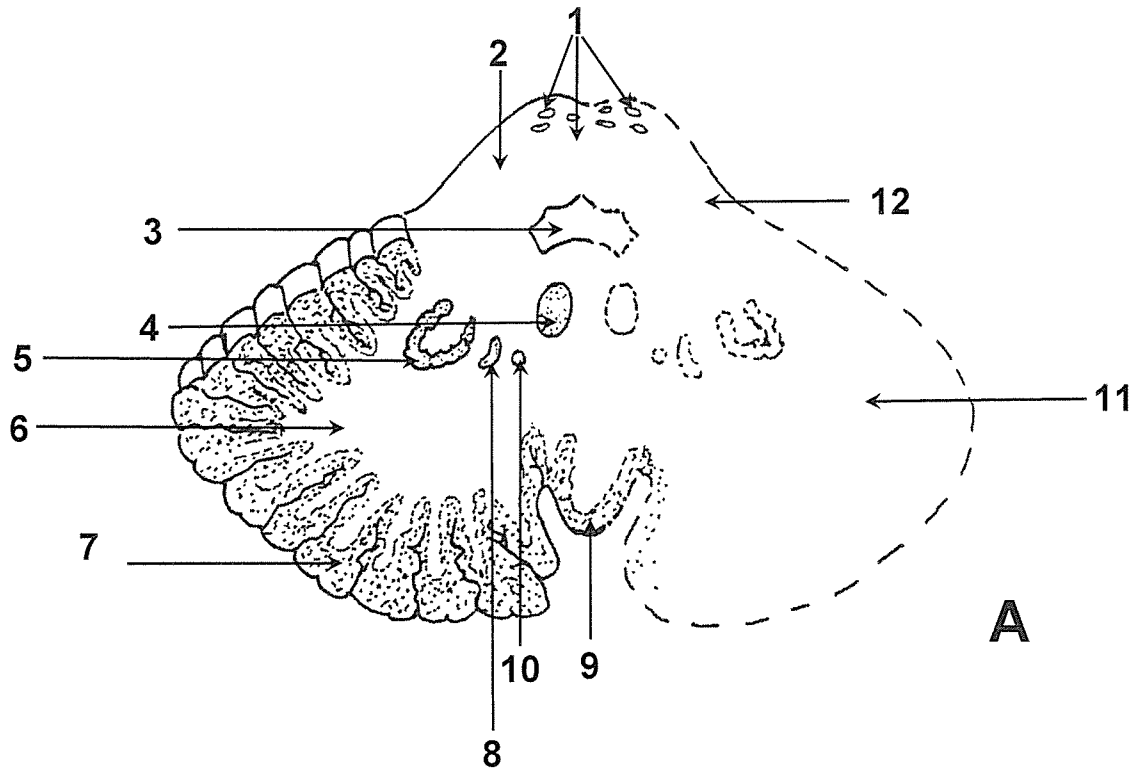

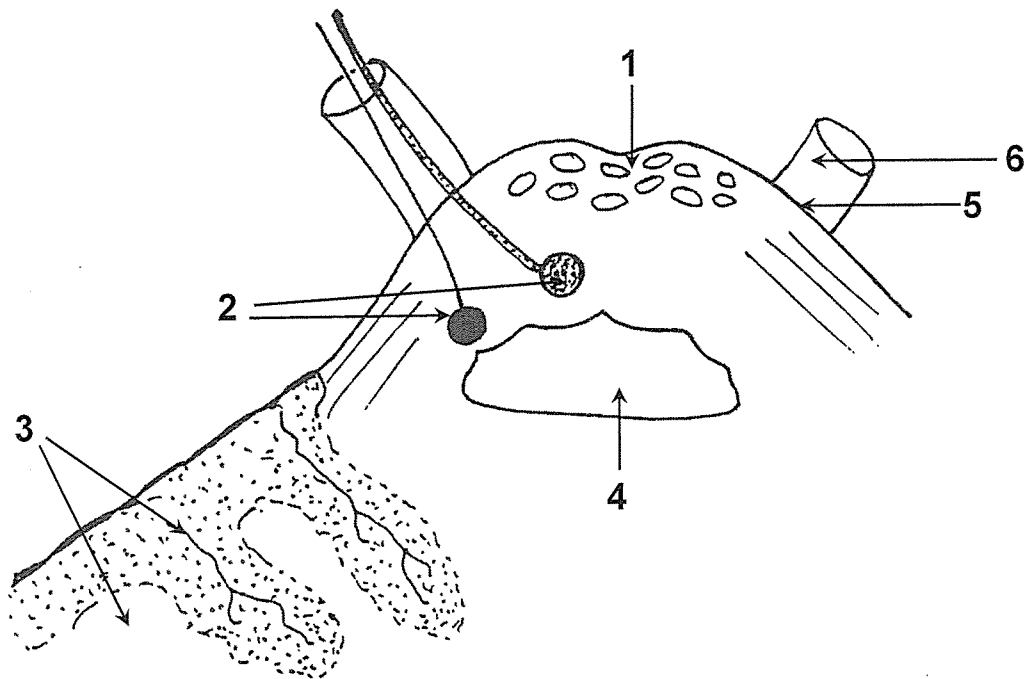

B

Planche 95 : vue latérale du cerveau

- 1. gyrus précentral (circonvolution frontale ascendante)**
- 2. gyrus postcentral (circonvolution pariétale ascendante)**
- 3. lobe pariétal**
- 4. sillon pariéto-occipital (scissure perpendiculaire externe)**
- 5. lobe occipital**
- 6. sillon latéral (scissure de Sylvius)**
- 7. lobe temporal**
- 8. lobe frontal**
- 9. sillon central (scissure de Rolando)**

Planche 95 : vue latérale du cerveau

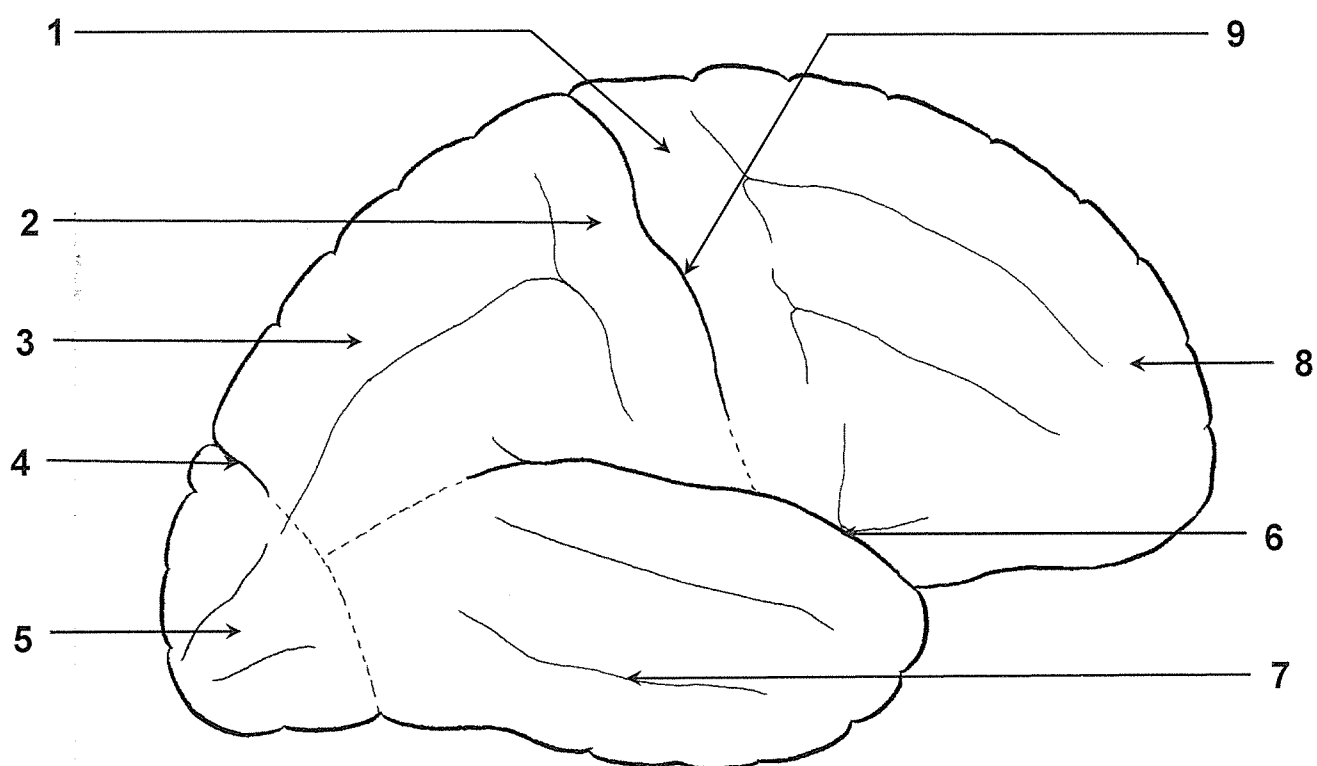

Planche 96 : vue inférieure de l'encéphale

Le lobe temporal gauche est récliné, selon le sens de la flèche, afin de dégager le tractus (ou bandelette) optique

1. lobe frontal
2. bulbe olfactif
3. nerf optique (II)
4. tractus (bandelette) optique
5. corps (tubercule) mamillaire
6. tronc cérébral sectionné
7. lobe temporal
8. lobe occipital
9. fissure longitudinale (scissure inter hémisphérique)
10. tige (ou pédoncule) hypophysaire (tige pituitaire)
11. chiasma optique
12. fissure du cerveau longitudinale (scissure inter hémisphérique)
13. sillon olfactif
14. strie olfactive médiale
15. strie olfactive latérale
16. sillon collatéral
17. gyrus para hippocampique
18. gyrus occipito-temporal
19. gyrus temporal inférieur

Planche 96 : vue inférieure de l'encéphale

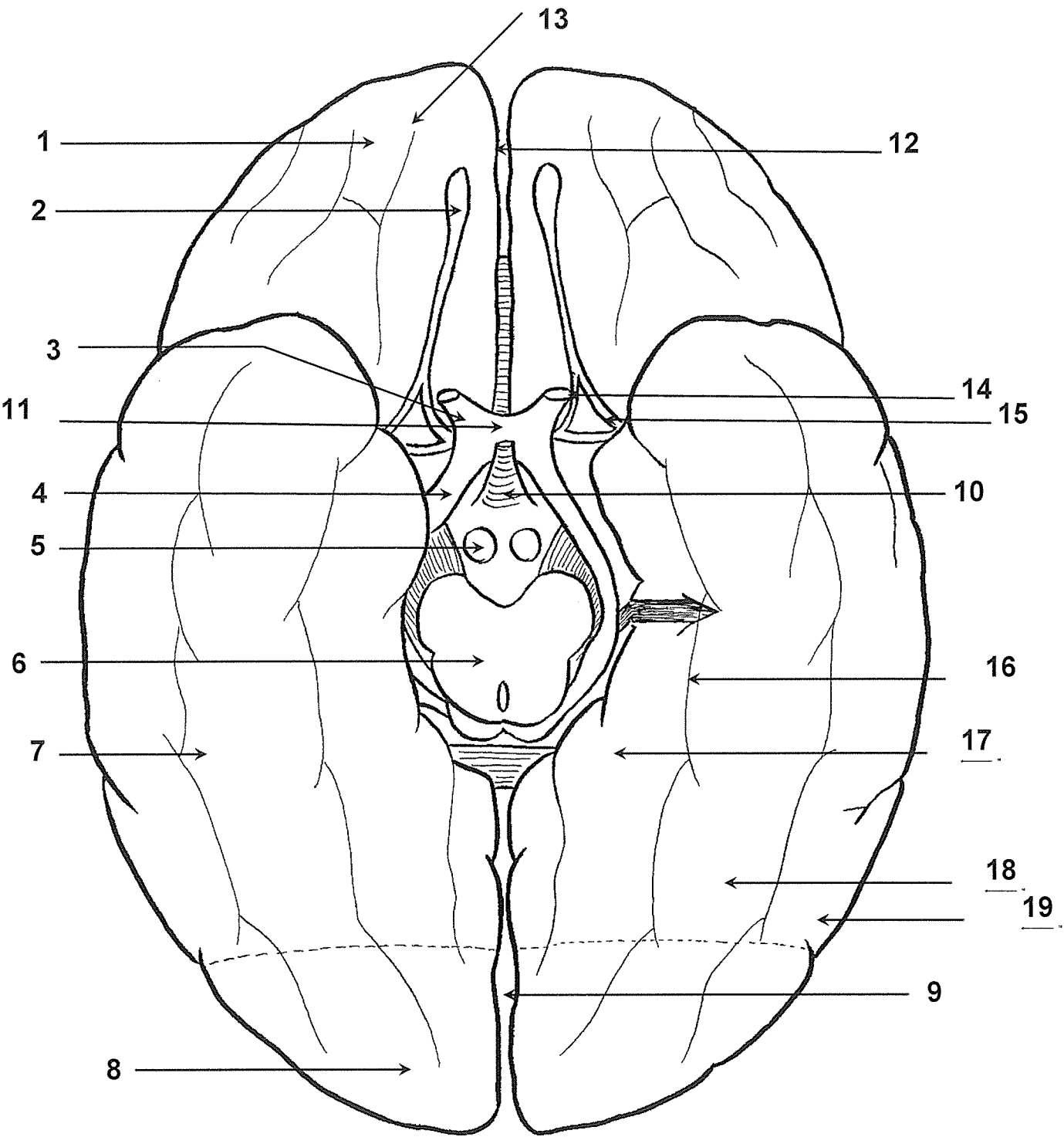

Planche 97 : coupe frontale du cerveau

A : Télencéphale (*hémisphères droit et gauche*)

B : Diencéphale

1. fissure longitudinale du cerveau (scissure inter hémisphérique)
2. centre semi-ovale
3. ventricule latéral
4. noyau caudé
5. cortex de l'insula
6. capsule interne
7. capsule externe
8. capsule extrême
9. thalamus
10. noyau caudé
11. ventricule latéral (corne temporale ou inférieure)
12. 3^{ème} ventricule
13. cortex de l'hippocampe
14. hypothalamus
15. noyau lenticulaire :
 - A : putamen
 - B : pallidum (glomus pallidus)
16. claustrum
17. sillon latéral (scissure de Sylvius)
18. fornix
19. septum pellucidum
20. substance blanche
21. cortex
22. corps calleux

Planche 97 : coupe frontale du cerveau

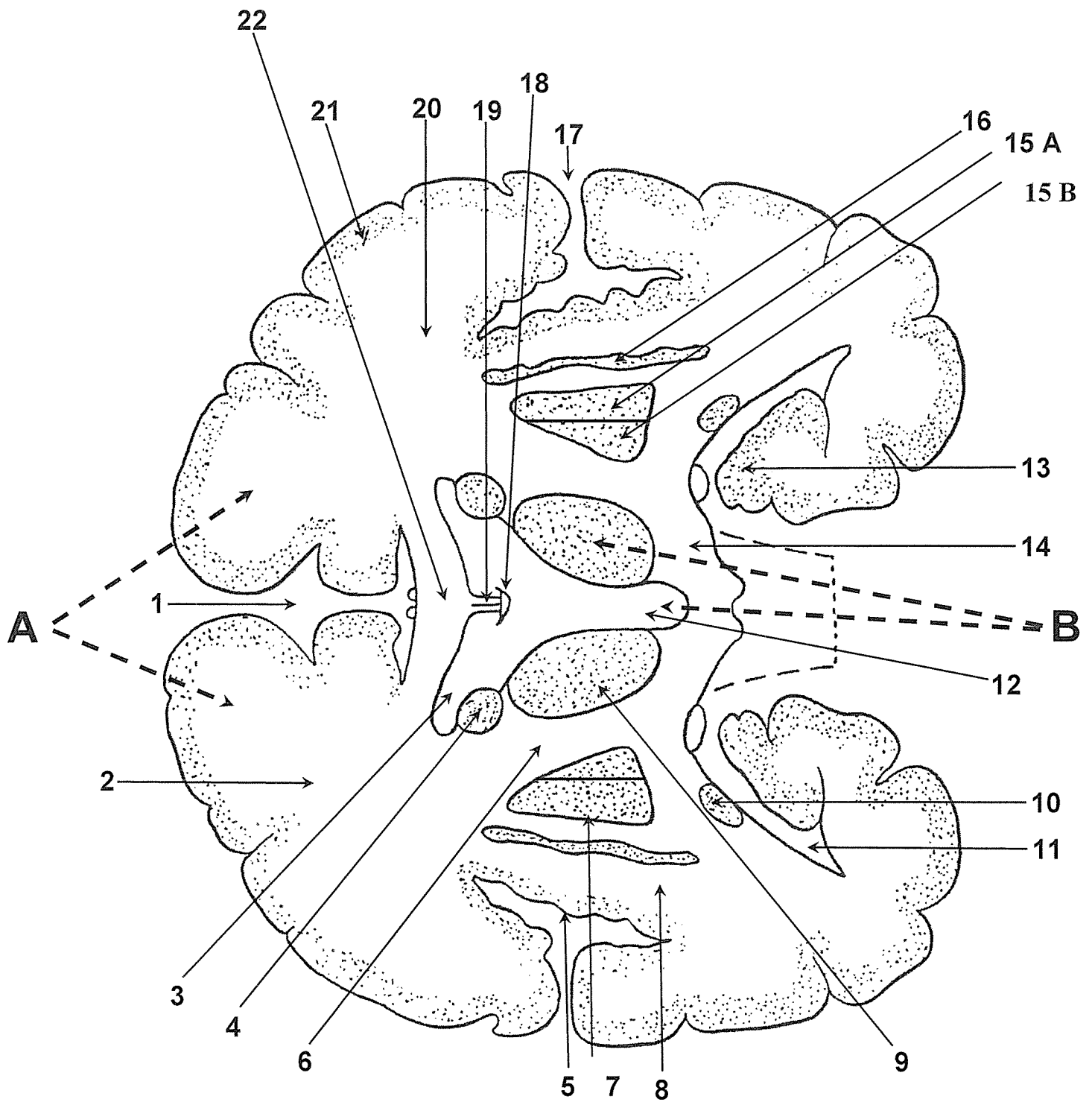

Planche 98 : coupe sagittale médiane du cerveau passant par le diencéphale

- 1. adhérence interthalamique (commissure grise)**
- 2. face latérale du 3^{ème} ventricule**
- 3. fissure transverse du cerveau (fente de Bichât)**
- 4. splénium du corps calleux**
- 5. corps pinéal (glande pinéale ou épiphyse)**
- 6. commissure postérieure**
- 7. aqueduc du mésencéphale (aqueduc de Sylvius)**
- 8. corps mamillaire (tubercule mamillaire)**
- 9. hypothalamus**
- 10. infundibulum de l'hypothalamus**
- 11. chiasma optique**
- 12. stries olfactives**
- 13. colonne du fornix**
- 14. bulbe olfactif**
- 15. commissure antérieure**
- 16. rostrum du corps calleux**
- 17. genou du corps calleux**
- 18. foramen inter-ventriculaire (trou de Monro)**
- 19. septum pellucidum**
- 20. fornix (trigone)**
- 21. sillon calcarin**
- 22. sillon temporal**
- 23. cuneus**
- 24. sillon pariéto-occipital**
- 25. précuneus (lobe quadrilatère)**
- 26. lobule oparacentral**

Planche 98 : coupe sagittale du cerveau

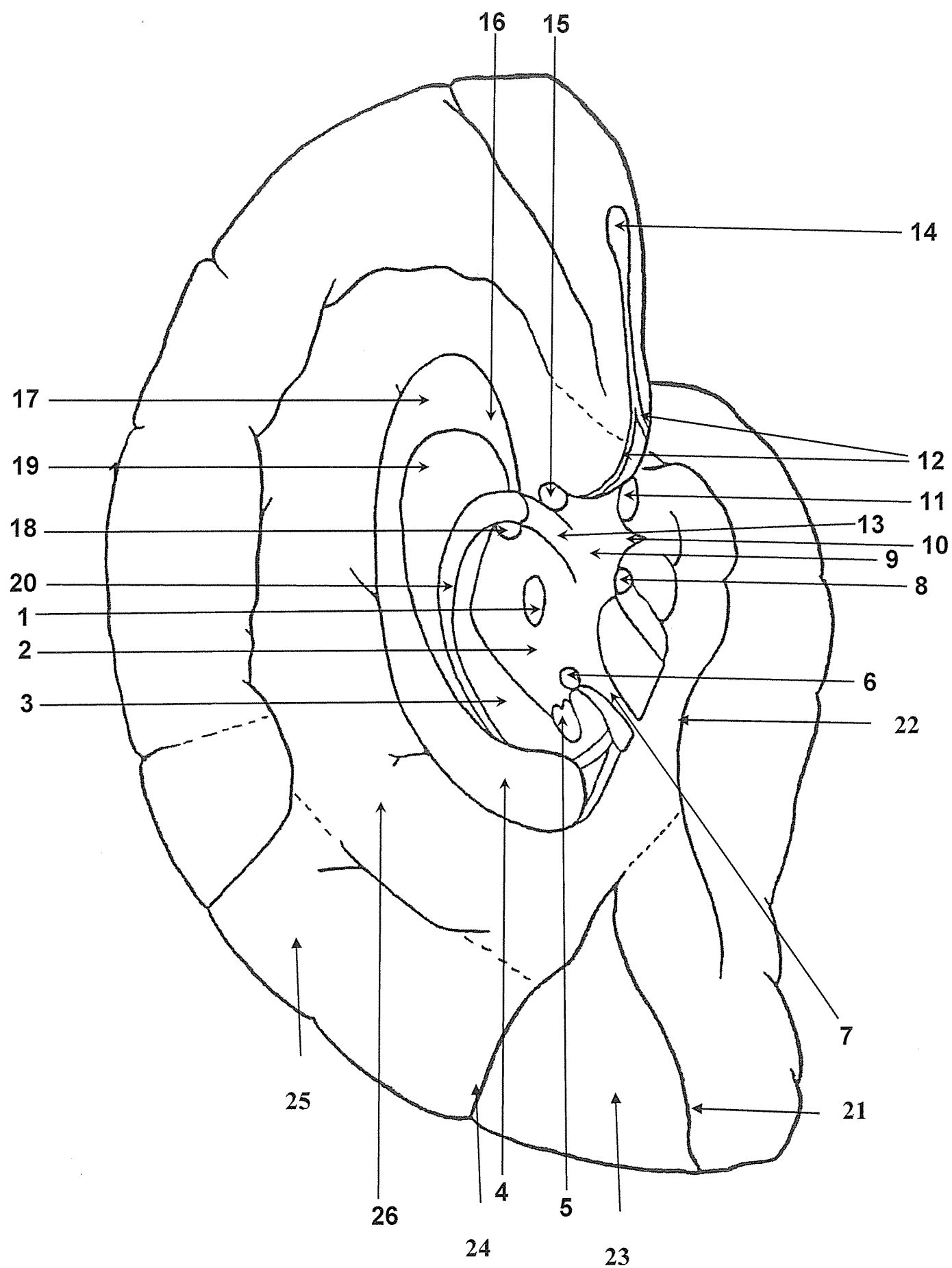

Planche 99

A : Coupe frontale des méninges

1. **sinus sagittal supérieur** (sinus longitudinal supérieur)
2. **granulation arachnoïdienne**
3. **table externe**
4. **diploë**
5. **table interne**
6. **arachnoïde**
7. **pie-mère**
8. **cortex cérébral**
9. **substance blanche cérébrale**
10. **faux du cerveau**
11. **cavum subarachnoïdien**
12. **arachnoïde + cavum subarachnoïdien**
13. **dure-mère**
14. **cavum épidural**
15. **galea aponévrotique**
16. **derme du cuir chevelu**
17. **épiderme du cuir chevelu**

B : Coupe frontale de la tête montrant la disposition générale de la parachyméninge (*dure-mère*)

1. **calvaria** (voûte du crâne)
2. **sinus sagittal inférieur** (sinus longitudinal inférieur)
3. **tente du cervelet**
4. **base du crâne**
5. **moelle allongée** (bulbe) **traversant le foramen magnum** (trou occipital)
6. **moelle spinale**
7. **dure-mère spinale** (dure-mère rachidienne)
8. **atlas**
9. **cervelet**
10. **sinus transverse** (sinus latéral)
11. **hémisphère cérébral**
12. **dure-mère crânienne**
13. **faux du cerveau**
14. **sinus sagittal supérieur** (sinus longitudinal supérieur)

Planche 99



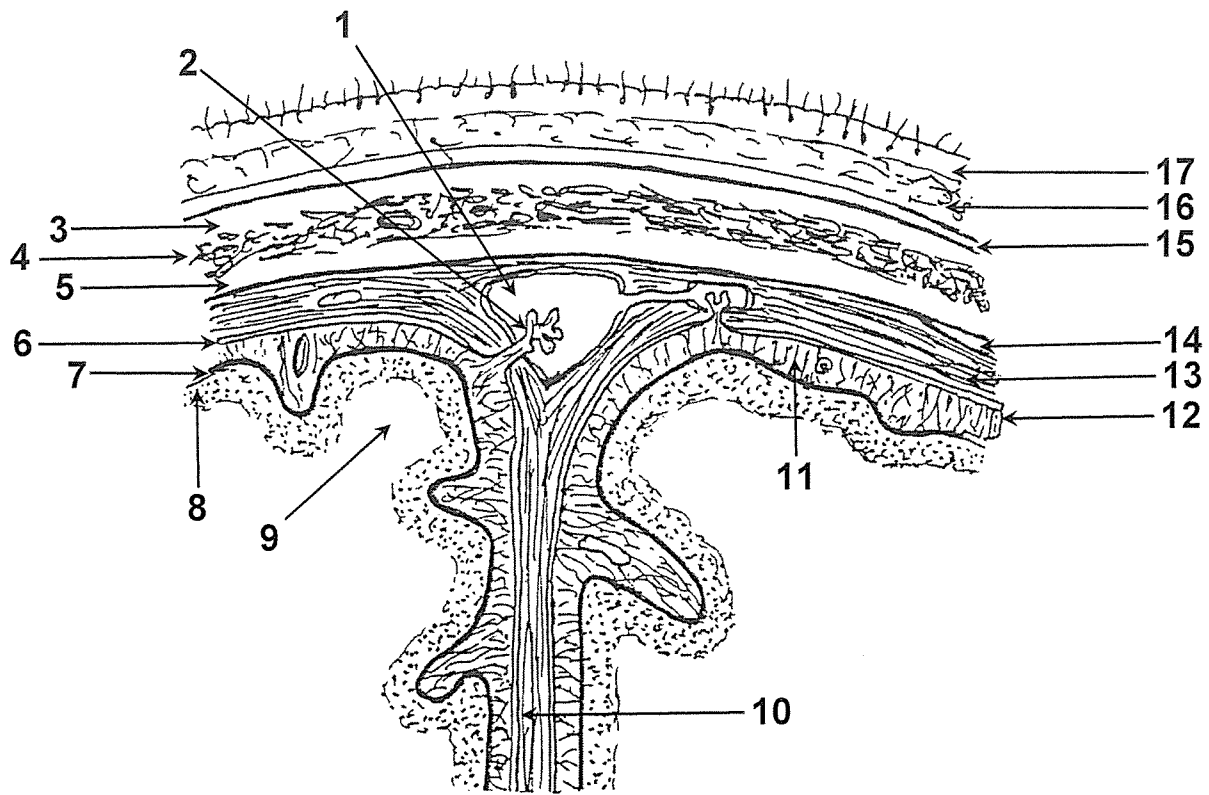

A



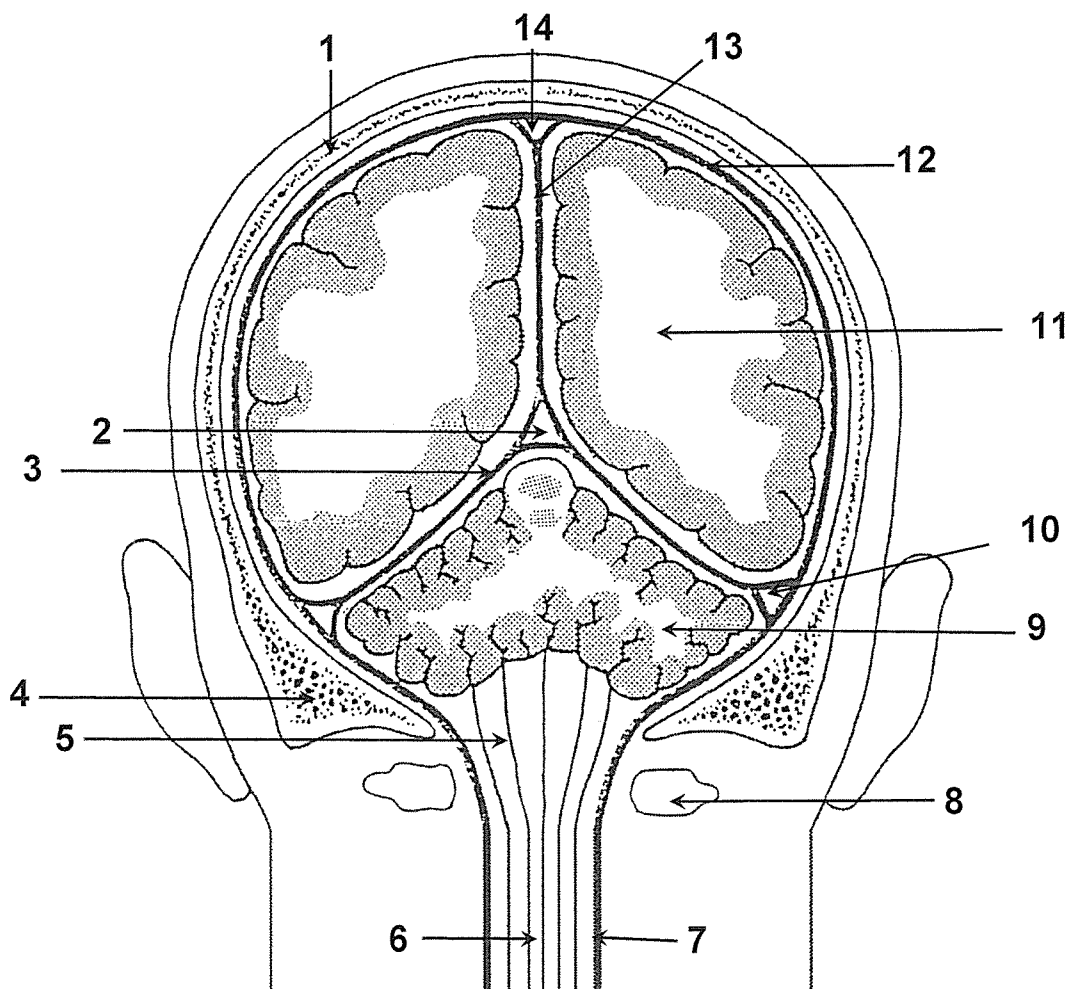

B

Planche 100 : les voies motrices pyramidales

(schéma général)

- 1. neurone central**
- 2. aire corticale somato-motrice (gyrus précentral)**
- 3. centre semi-ovale**
- 4. capsule interne**
- 5. colliculi (tubercules quadrijumeaux)**
- 6. olive bulbaire**
- 7. décussation des pyramides**
- 8. faisceau cortico-spinal ventral (*1/5 des fibres*)**
- 9. étage médullaire**
- 10. cordon latéral de la moelle**
- 11. motoneurone**
- 12. cordon ventral de la moelle**
- 13. faisceau cortico-spinal latéral (*4/5 des fibres*)**
- 14. étage bulbaire**
- 15. pyramide bulbaire**
- 16. 4^{ème} ventricule**
- 17. étage pontique**
- 18. noyaux du pont**
- 19. étage mésencéphalique**
- 20. substance noire**
- 21. pédoncule cérébral**

Planche 100 : les voies motrices pyramidales

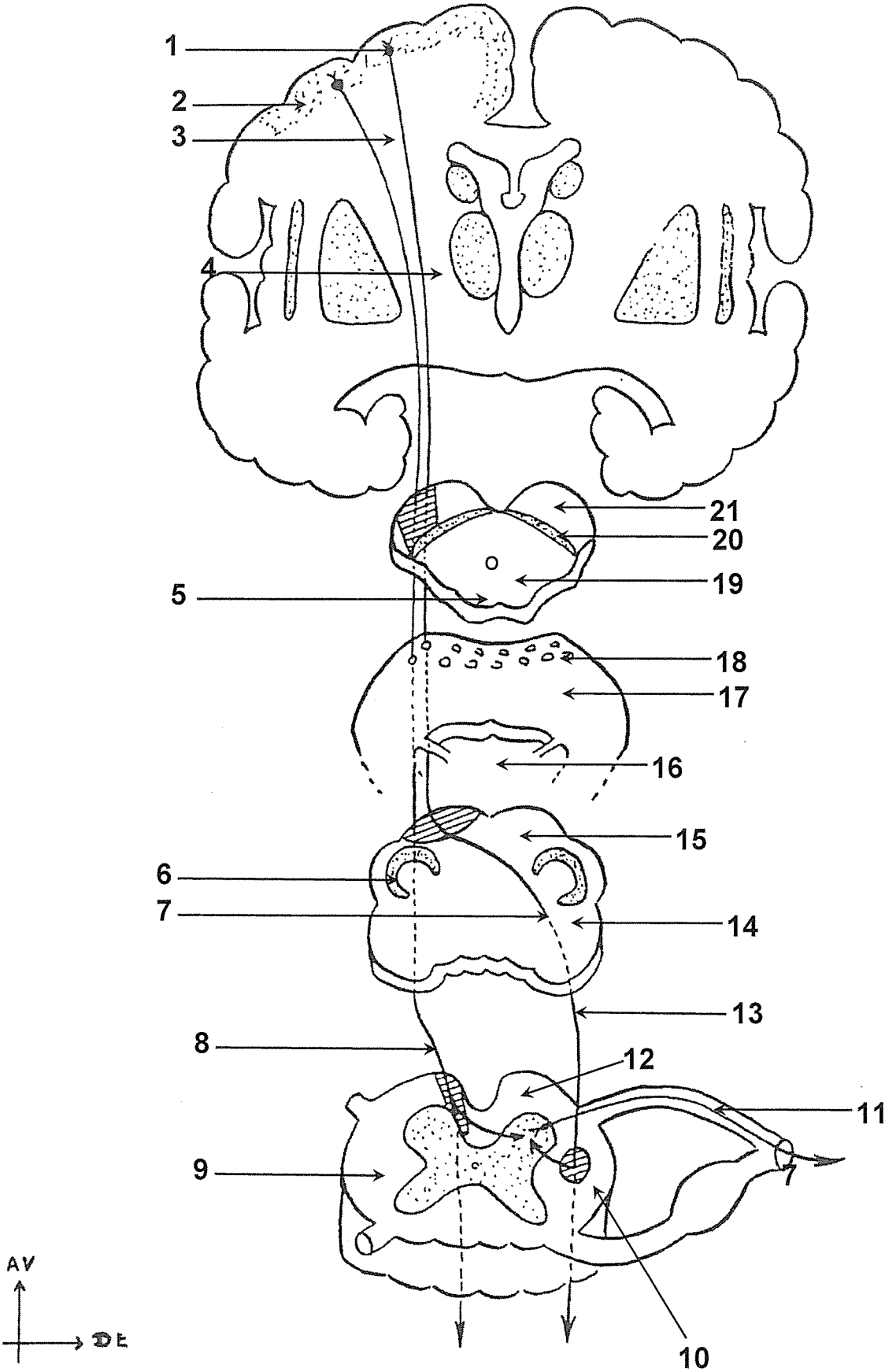

Planche 101 : un exemple des voies de la sensibilité : les voies spino-thalamo-corticales

- 1. gyrus postcentral (circonvolution pariétale ascendante)**
- 2. neurone thalamo-cortical**
- 3. noyau latéro-ventral postérieur du thalamus**
- 4. . deutoneurone**
- 5. faisceau spino-thalamique latéral (sensibilité thermo-algésique)**
- 6. cordon latéral de la moelle spinale**
- 7. apex de la corne dorsale de la moelle spinale**
- 8. protoneurone ganglionnaire**
- 9. commissure grise ventrale**
- 10.faisceau spino-thalamique ventral (tact protopathique)**
- 11.deutoneurone**
- 12..étage bulbaire**
- 13.étage pontique**
- 14.étage mésencéphalique**
- 15.thalamus**

Planche 101 : les voies de la sensibilité

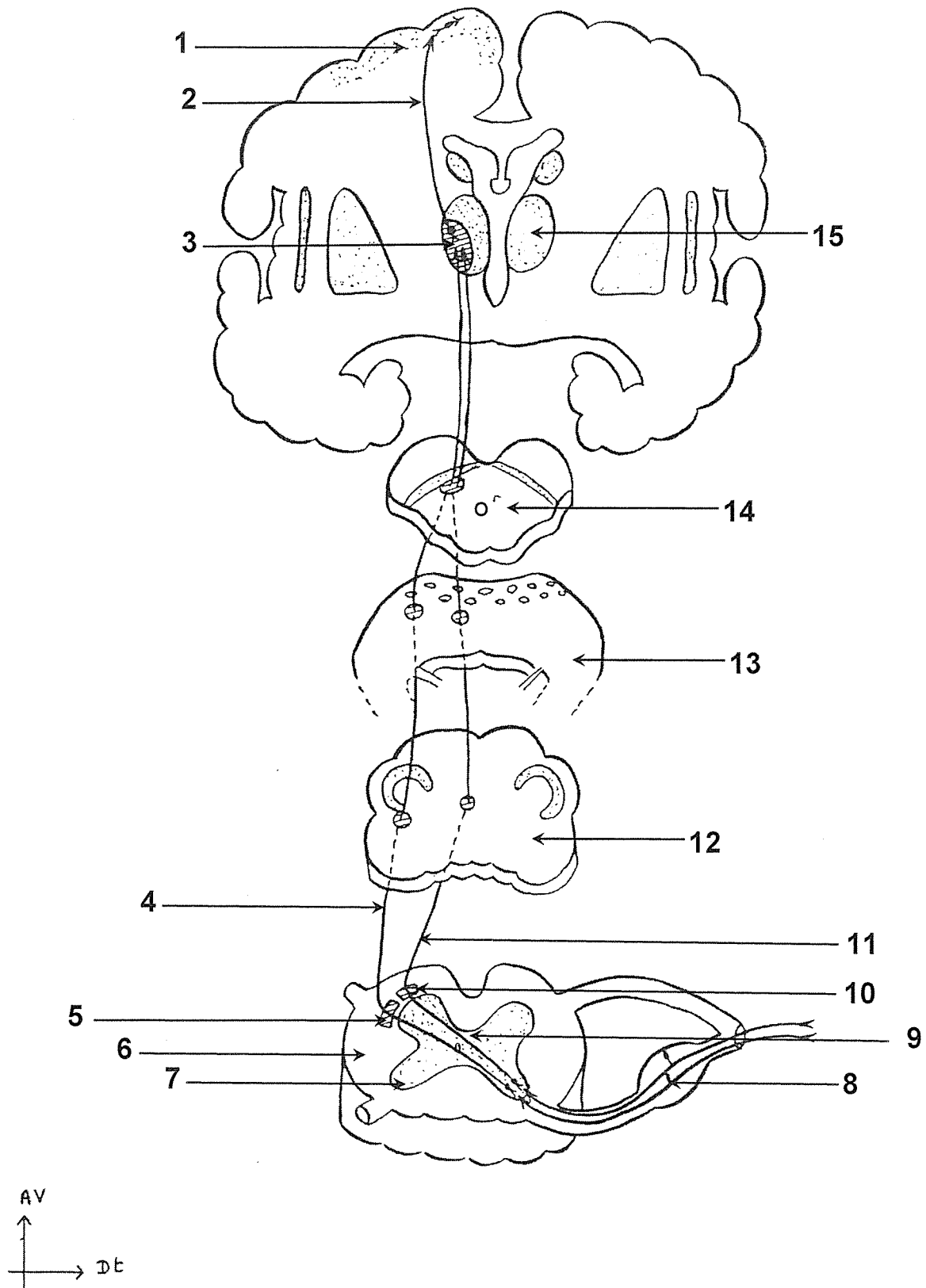

Planche 102 : organisation générale du système nerveux végétatif

1. noyau du X (centre végétatif parasympathique crânien du tronc cérébral)
2. centre médullaire orthosympathique)
3. parasympathique pelvien (moelle sacrée)
4. neurones parasympathiques pré ganglionnaires empruntant le trajet des nerfs érecteurs d'Eckart
5. }
6. } Nerfs destinés à la face
7. }
8. }
9. ganglion ciliaire (ganglion ophtalmique)
10. ganglion ptérygo-palatin (ganglion sphéno-palatin)
11. ganglions submandibulaire et sublingual
12. ganglion otique
13. neurone pré ganglionnaire parasympathique
14. nerf vague (pneumogastrique) appartenant au système parasympathique
15. neurone pré ganglionnaire parasympathique
16. nerfs splanchniques
17. plexus coeliaque
18. nerfs viscéraux abdominaux
19. ganglions mésentériques (plexus végétatif pré vertébral)
20. plexus hypogastrique inférieur
21. nerf viscéral pelvien

RC = rameaux communicants

— — ➔ = nerfs viscéraux

Planche 102 : système nerveux végétatif

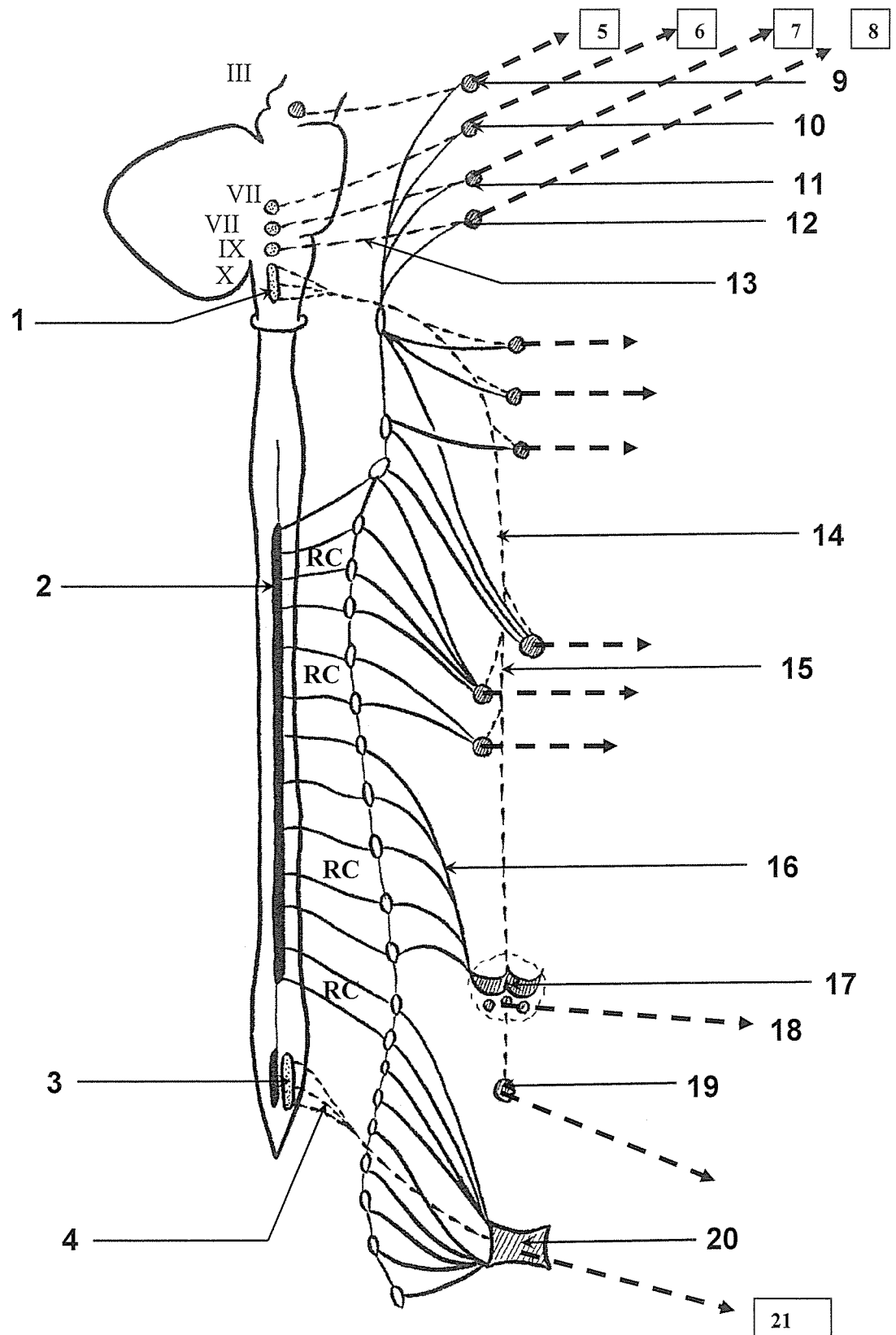

Planche 103 : OSTEOLOGIE DU MEMBRE THORACIQUE

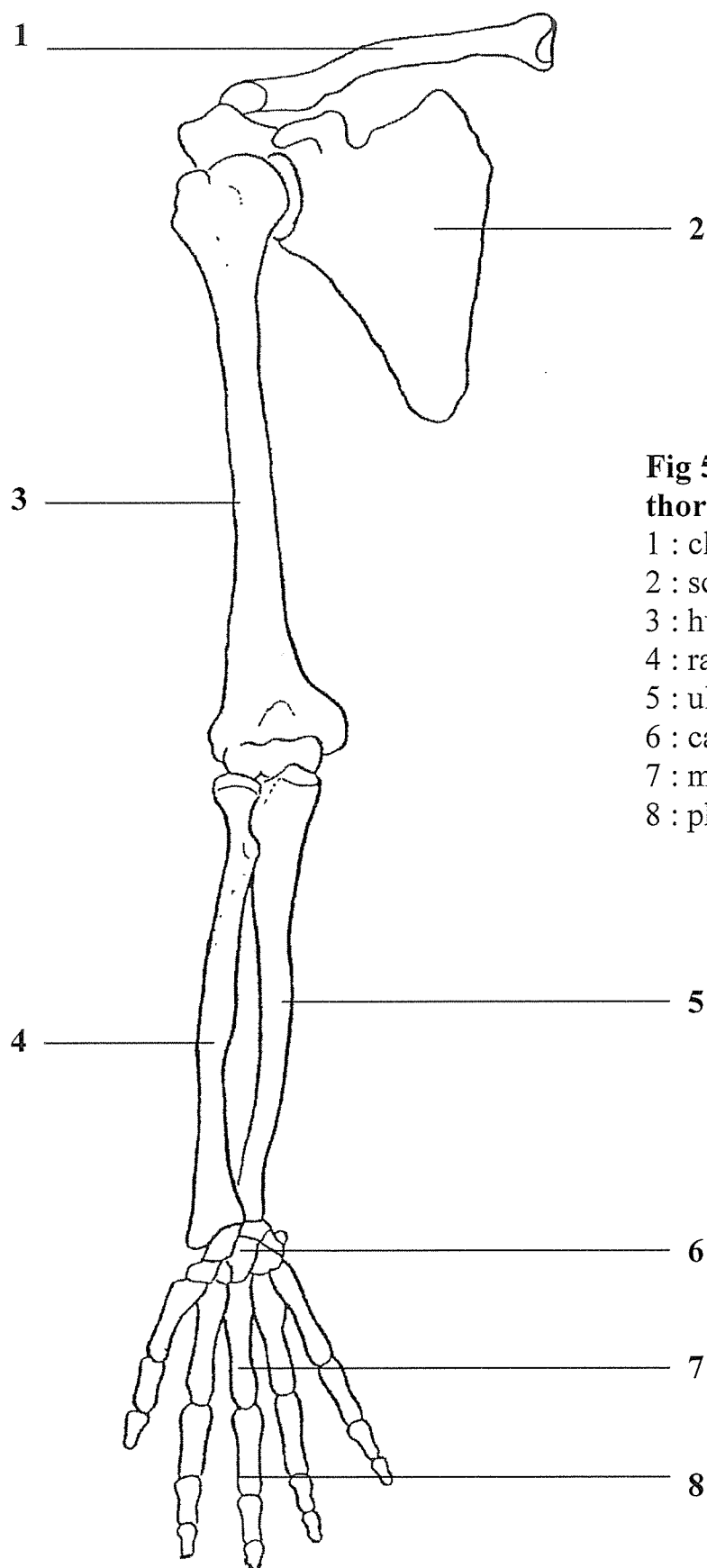

Fig 5 : Squelette du membre thoracique droit, vue antérieure.

- 1 : clavicule
- 2 : scapula
- 3 : humérus
- 4 : radius
- 5 : ulna
- 6 : carpe
- 7 : métacarpe
- 8 : phalanges

Planche 104 : CLAVICULE

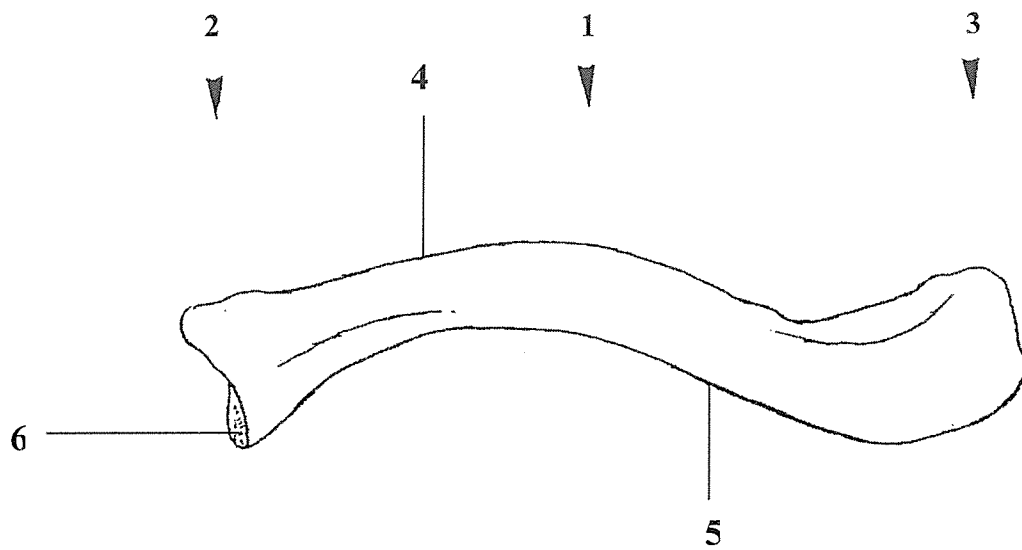

Fig. 6 : Clavicule droite, vue supérieure.

- | | |
|-------------------------|----------------------------------|
| 1 : corps | 4 : bord antérieur |
| 2 : extrémité sternale | 5 : bord postérieur |
| 3 : extrémité acromiale | 6 : surface articulaire sternale |

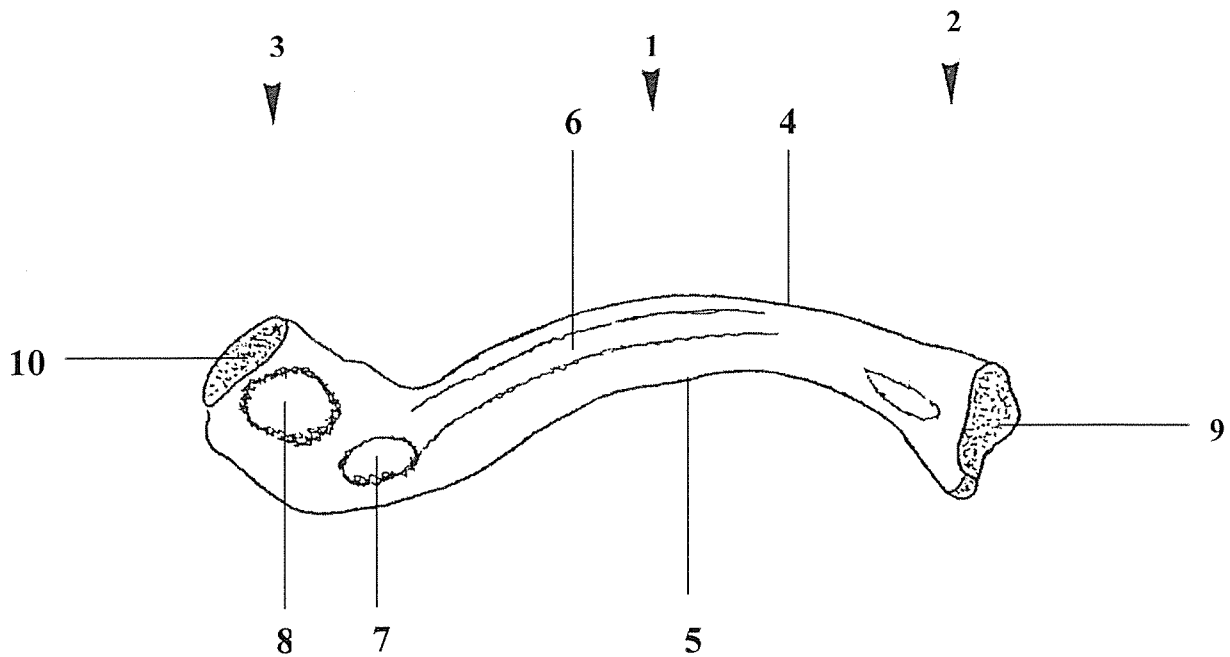

Fig. 7 : Clavicule droite, vue inférieure.

- | | |
|-------------------------|------------------------------------|
| 1 : corps | 6 : gouttière du m. subclavier |
| 2 : extrémité sternale | 7 : tubercule conoïde |
| 3 : extrémité acromiale | 8 : ligne trapézoïde |
| 4 : bord antérieur | 9 : surface articulaire sternale |
| 5 : bord postérieur | 10 : surface articulaire acromiale |

Planche 105 : SCAPULA

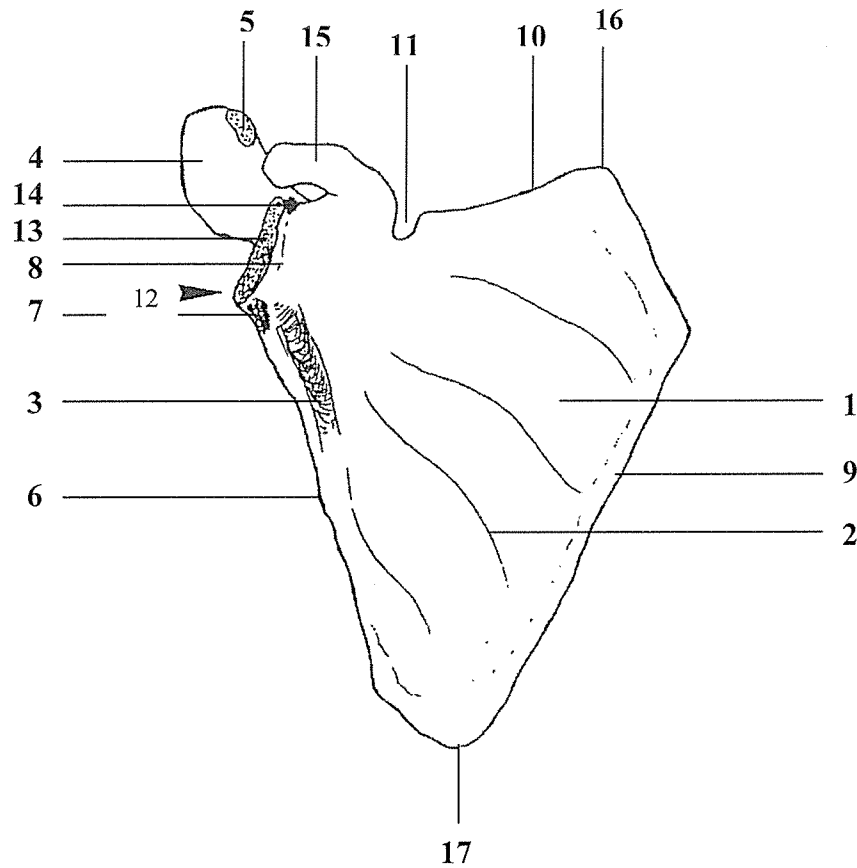

Fig. 8 : Scapula droite, vue antérieure : face costale

- 1 : fosse subscapulaire
- 2 : crêtes d'insertion du m. subscapulaire
- 3 : pilier
- 4 : acromion
- 5 : surface articulaire de l'acromion
- 6 : bord latéral
- 7 : tubercule infraglénoïdal
- 8 : col de la scapula
- 9 : bord médial
- 10 : bord supérieur
- 11 : incisure scapulaire
- 12 : angle latéral
- 13 : cavité glénoïdale
- 14 : tubercule supraglénoïdal
- 15 : processus coracoïde
- 16 : angle supérieur
- 17 : angle inférieur

Planche 106 : scapula

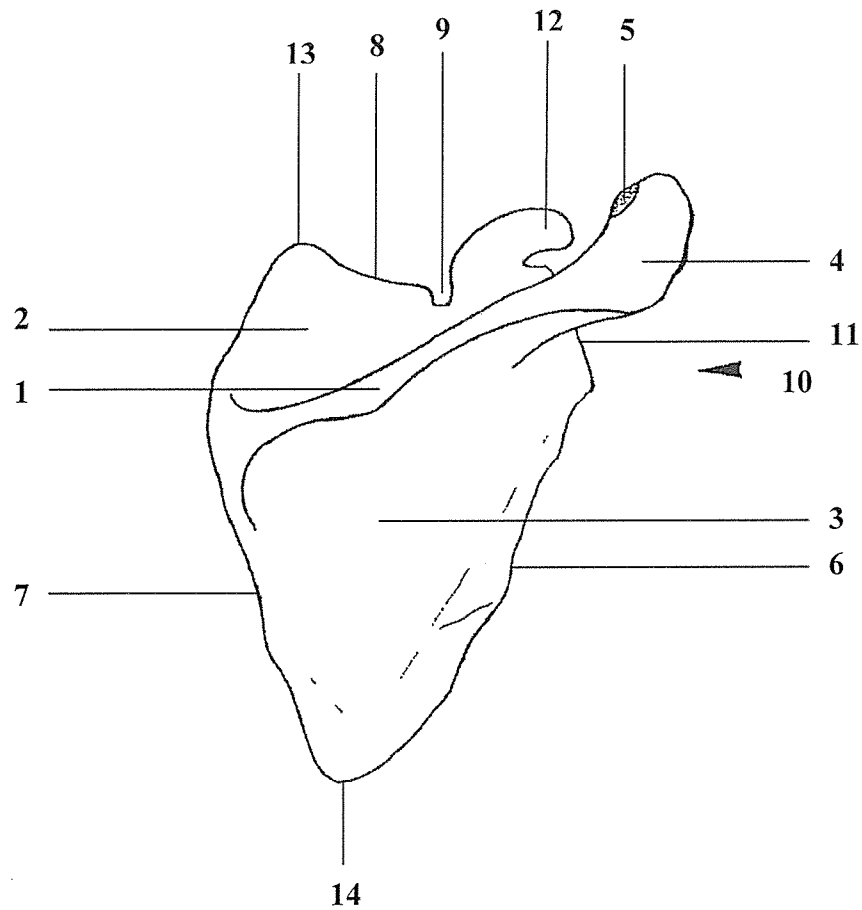

Fig.9 : Scapula droite, vue postérieure face dorso-latérale.

- 1 : épine scapulaire
- 2 : fosse supra-épineuse
- 3 : fosse infra-épineuse
- 4 : acromion
- 5 : surface articulaire de l'acromion
- 6 : bord latéral
- 7 : bord médial
- 8 : bord supérieur
- 9 : incisure scapulaire
- 10 : angle latéral
- 11 : cavité glénoïde
- 12 : processus coracoïde
- 13 : angle supérieur
- 14 : angle inférieur

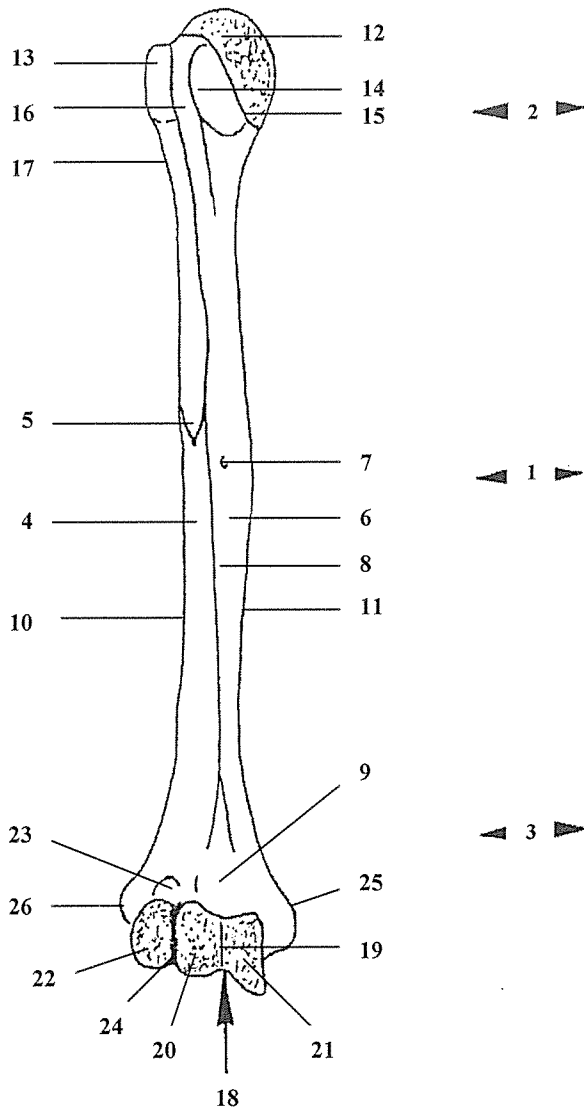

Fig. 10 : Humérus droit, vue antérieure

- 1 : diaphyse
- 2 : épiphyse proximale
- 3 : épiphyse distale ou condyle
- 4 : face antéro-latérale
- 5 : tubérosité deltoïdienne
- 6 : face antéro-médiale
- 7 : trou nourricier
- 8 : bord antérieur
- 9 : fosse coronoïdienne
- 10 : bord latéral
- 11 : bord médial
- 12 : tête humérale
- 13 : tubercule majeur
- 14 : tubercule mineur
- 15 : col anatomique
- 16 : sillon intertuberculaire
- 17 : col chirurgical
- 18 : trochlée
- 19 : gorge de la trochlée
- 20 : joue latéral de la trochlée
- 21 : joue médiale de la trochlée
- 22 : capitulum
- 23 : fosse radiale
- 24 : zone capitulo-trochléenne
- 25 : épicondyle médiale
- 26 : épicondyle latéral

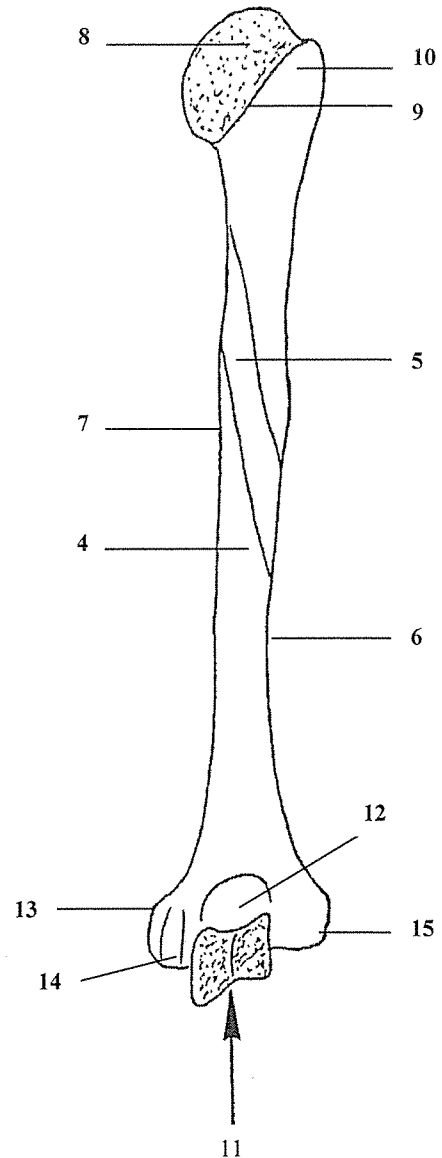

Fig. 11 : Humérus droit, vue postérieure

- 1 : diaphyse
- 2 : épiphyse proximale
- 3 : épiphyse distale ou condyle
- 4 : face postérieure
- 5 : sillon nerf radial
- 6 : bord latéral
- 7 : bord médial
- 8 : tête humérale
- 9 : col anatomique
- 10 : tubercule majeur
- 11 : trochlée
- 12 : fosse olécraniennne
- 13 : épicondyle médial
- 14 : sillon du nerf ulnaire
- 15 : épicondyle latéral

Planche 108 : HUMERUS

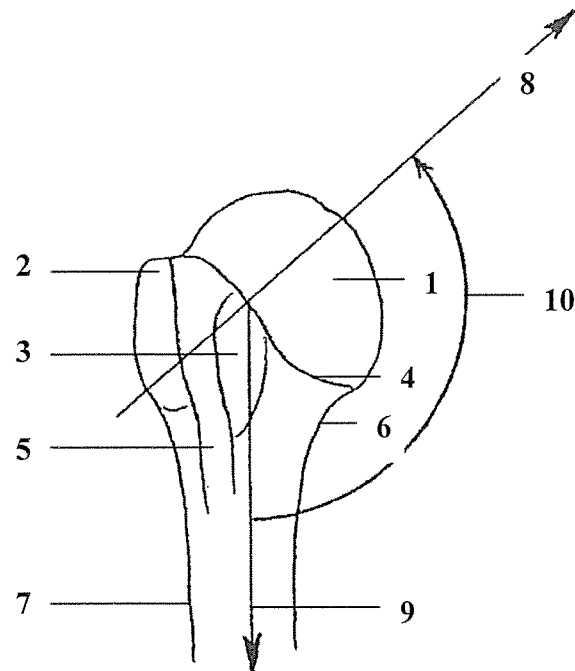

Fig. 12 : Humérus droit, épiphyse proximale, vue antérieure

- 1 : tête humérale
- 2 : tubercule majeur
- 3 : tubercule mineur
- 4 : col anatomique
- 5 : sillon intertuberculaire
- 6 : col chirurgical
- 7 : diaphyse
- 8 : axe de la tête
- 9 : axe de la diaphyse
- 10 : angle d'inclinaison

Planche 109 : humérus

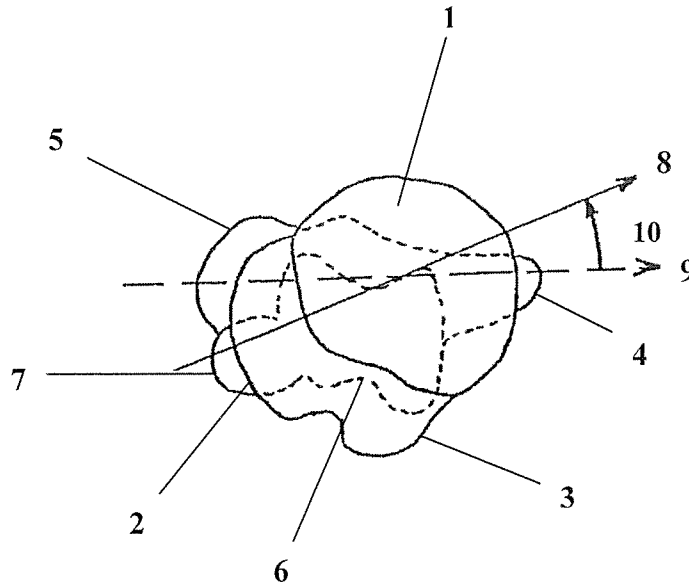

Fig. 13 : Humérus droit, projection supérieure

- 1 : tête humérale
- 2 : tubercule majeur
- 3 : tubercule mineur
- 4 : épicondyle médial
- 5 : épicondyle latéral
- 6 : trochlée
- 7 : capitulum
- 8 : axe de la tête
- 9 : grand axe de l'épiphyse distale
- 10 : angle de déclinaison

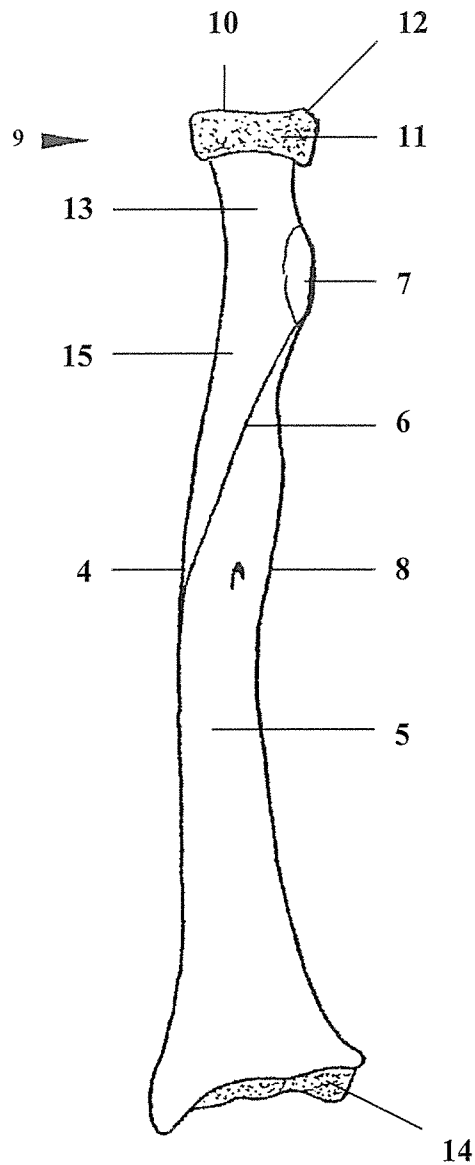

Fig. 14 : Radius droit, vue antérieure

- 1 : diaphyse
- 2 : épiphyse proximale
- 3 : épiphyse distale
- 4 : sommet de la courbure pronatrice
- 5 : face antérieure
- 6 : bord antérieur
- 7 : tubérosité du radius
- 8 : bord interosseux
- 9 : tête du radius
- 10 : fovea radiale
- 11 : circonférence articulaire
- 12 : biseau de la tête radiale
- 13 : col du radius
- 14 : surface articulaire avec le carpe
- 15 : face latérale

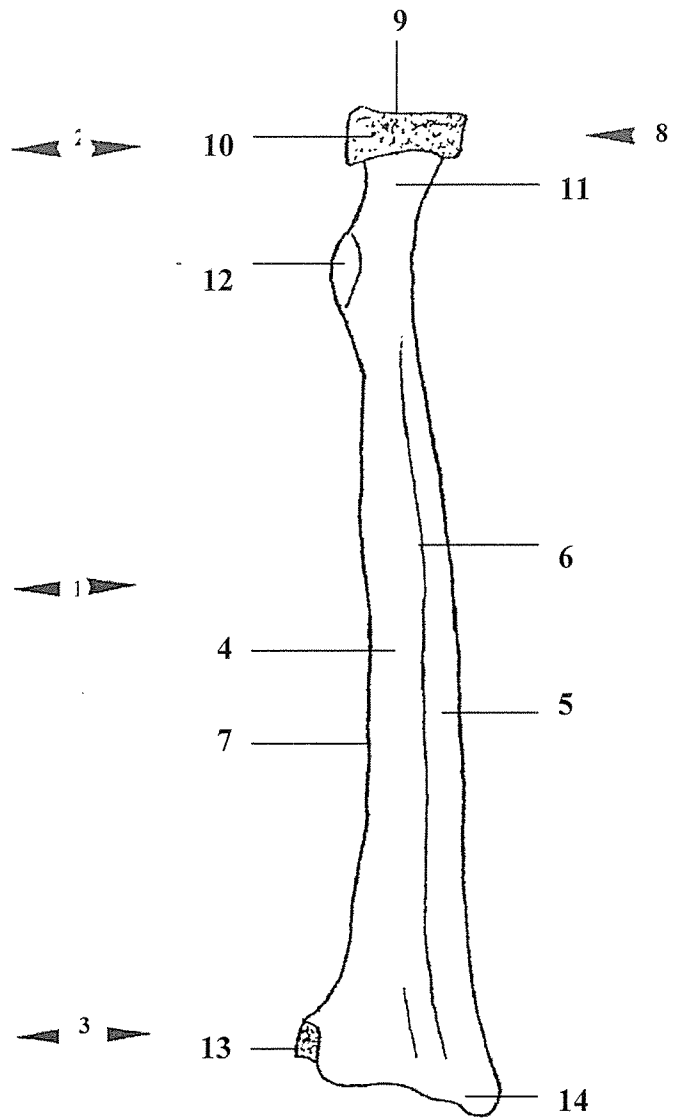

Fig. 15 : Radius droit, vue postérieure

- 1 : diaphyse
- 2 : épiphyse proximale
- 3 : épiphyse distale
- 4 : face postérieure
- 5 : face latérale
- 6 : bord postérieur
- 7 : bord interosseux
- 8 : tête du radius
- 9 : fovea radiale
- 10 : circonférence articulaire
- 11 : col du radius
- 12 : tubérosité du radius
- 13 : incisure ulnaire
- 14 : processus styloïde

Planche 111 : RADIUS

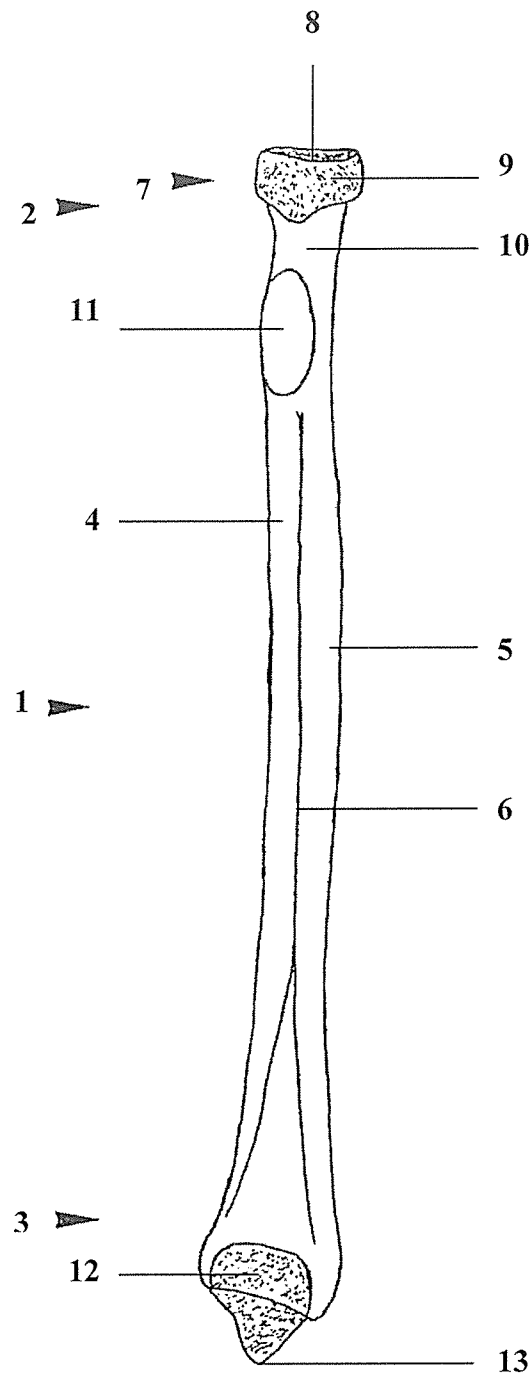

Fig. 16 : Radius droit, vue interne

- 1 : diaphyse
- 2 : épiphyse proximale
- 3 : épiphyse distale
- 4 : face antérieure
- 5 : face postérieure
- 6 : bord interosseux
- 7 : tête du radius
- 8 : fovea radiale
- 9 : circonférence articulaire
- 10 : col du radius
- 11 : tubérosité du radius
- 12 : incisure ulnaire
- 13 : processus styloïde

Planche 112 : avant-bras

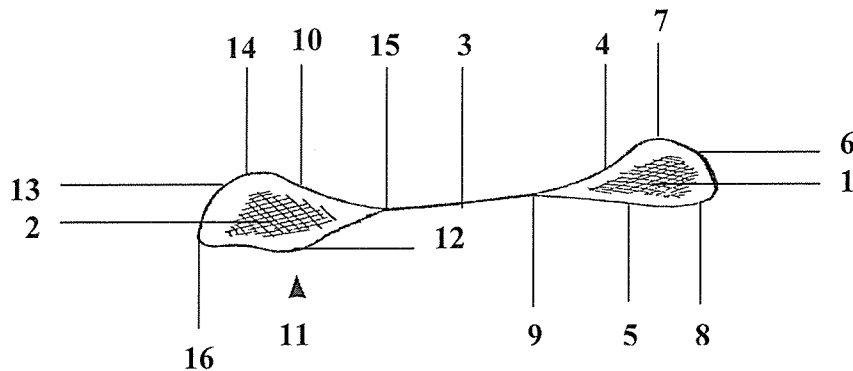

Fig. 17 : Coupe transversale des deux os de l'avant-bras, segment distal

- 1 : radius
- 2 : ulna
- 3 : membrane interosseuse antébrachiale
- 4 : face antérieure
- 5 : face postérieure
- 6 : face latérale
- 7 : bord antérieur
- 8 : bord postérieur
- 9 : bord interosseux
- 10 : face antérieure
- 11 : face postérieure
- 12 : crête longitudinale
- 13 : face médiale
- 14 : bord antérieur
- 15 : bord interosseux
- 16 : bord postérieur

Planche 113 : ULNA

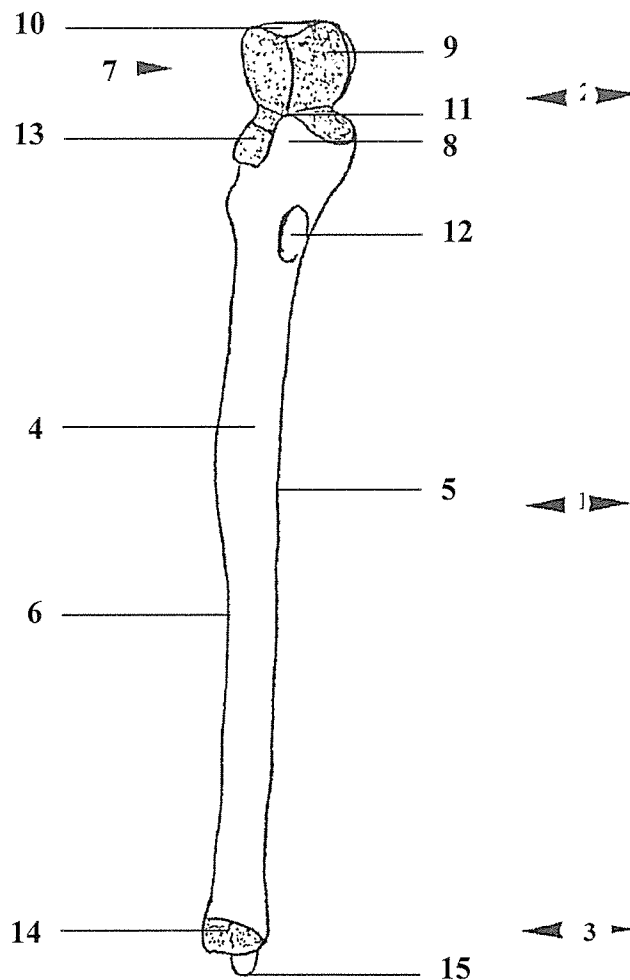

Fig. 18 : Ulna droit, vue antérieure

- 1 : diaphyse
- 2 : épiphyse proximale
- 3 : épiphyse distale
- 4 : face antérieure
- 5 : bord antérieur
- 6 : bord interosseux
- 7 : olécrane
- 8 : processus coronoïde
- 9 : incisure trochléaire
- 10 : bec de l'olécrane
- 11 : bec du processus coronoïde
- 12 : tubérosité ulnaire
- 13 : incisure radiale
- 14 : tête de l'ulna
- 15 : processus styloïde

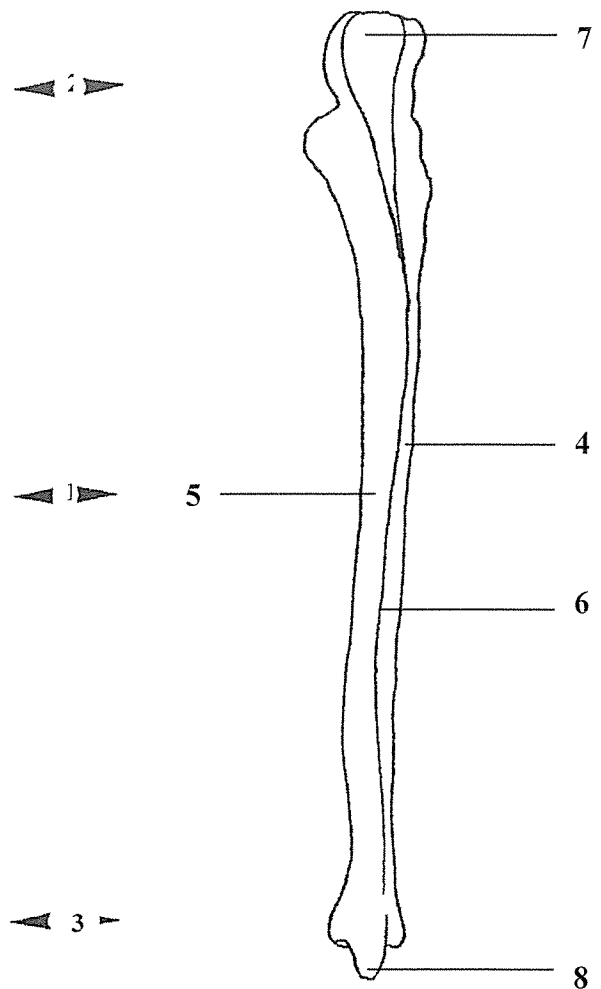

Fig. 19 : Ulna droit, vue postérieure

- 1 : diaphyse
- 2 : épiphyse proximale
- 3 : épiphyse distale
- 4 : face postérieure
- 5 : face médiale
- 6 : bord postérieur
- 7 : olécrane
- 8 : processus styloïde

Planche 114 : ULNA

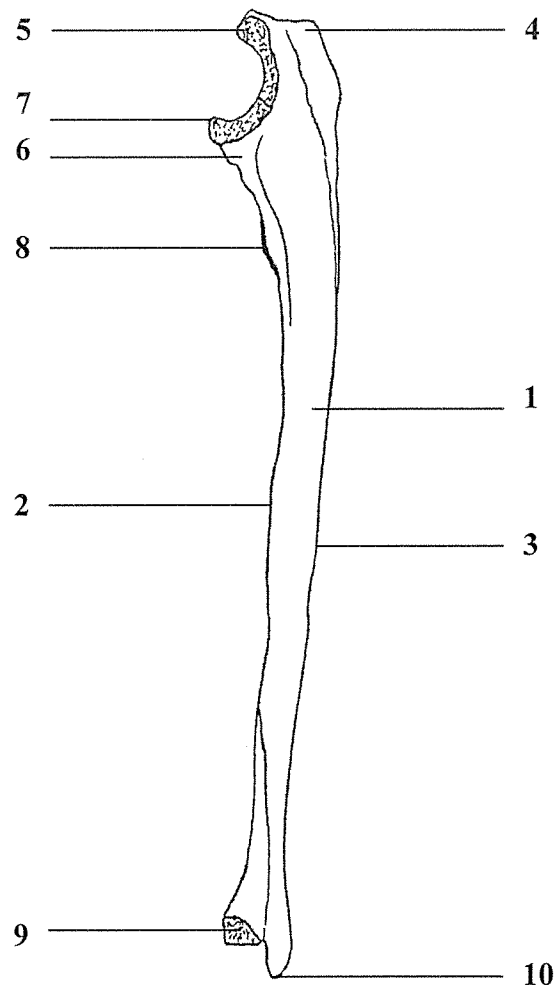

Fig. 20 : Ulna droit, vue médiale

- 1 : face médiale
- 2 : bord antérieur
- 3 : bord postérieur
- 4 : olécrane
- 5 : bec de l'olécrane
- 6 : processus coronoïde
- 7 : bec du processus coronoïde
- 8 : tubérosité ulnaire
- 9 : tête de l'ulna
- 10 : processus styloïde

Planche 115 : ulna

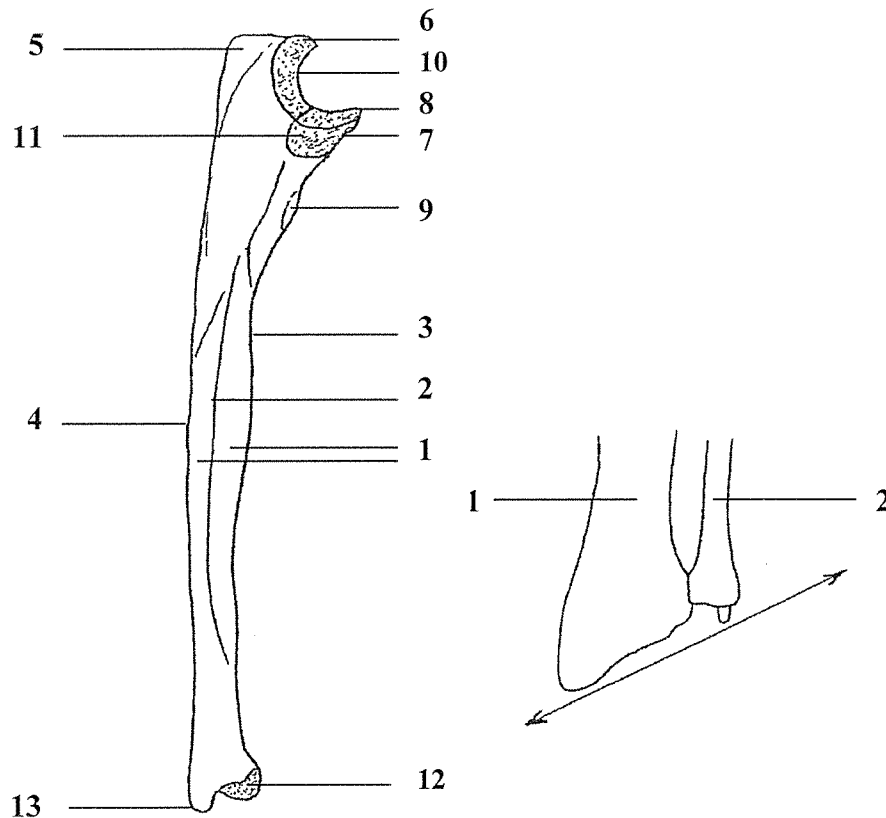

Fig. 21 : Ulna droit, vue latérale

- 1 : face postérieure
- 2 : crête longitudinale
- 3 : bord interosseux
- 4 : bord postérieur
- 5 : olécrane
- 6 : bec de l'olécrane
- 7 : processus coronoïde
- 8 : bec du processus coronoïde
- 9 : tubérosité ulnaire
- 10 : incisure trochléaire
- 11 : incisure radiale
- 12 : tête de l'ulna
- 13 : processus styloïde

Fig.22 : Vue antérieure de l'extrémité inférieure des deux os de l'avant-bras

- 1 : radius
- 2 : ulna

Planche 116 : SQUELETTE DE LA MAIN

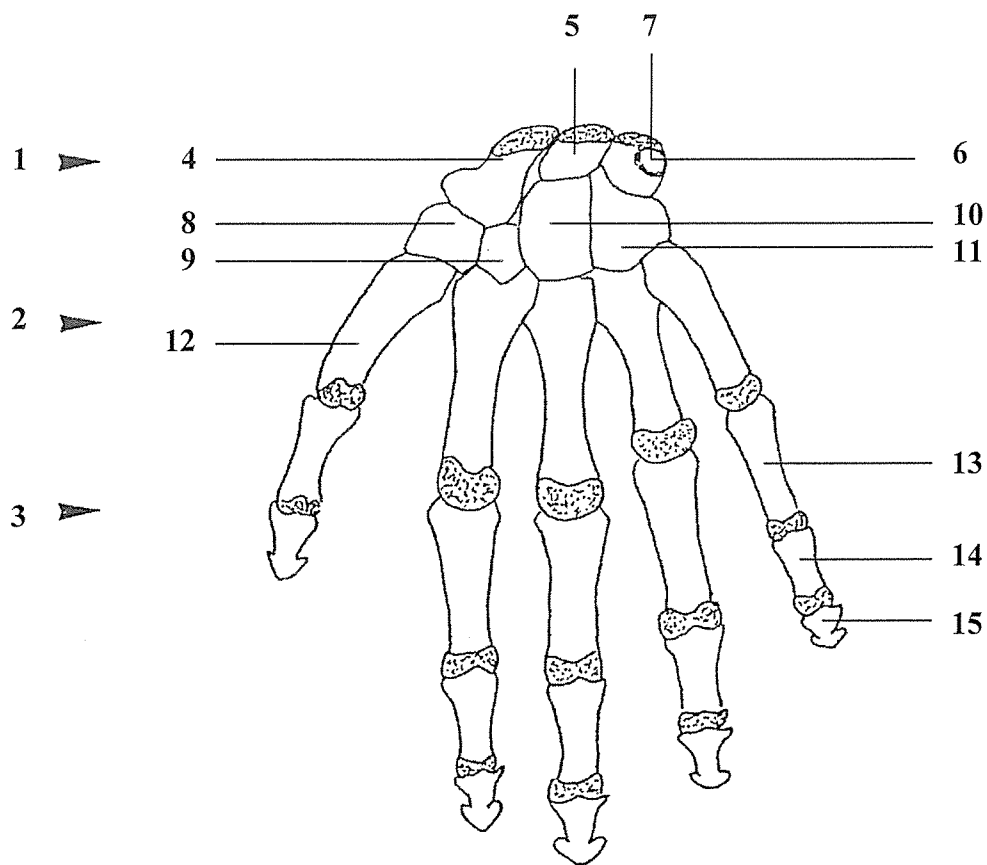

Fig.23 : Squelette de la main, vue antérieure

- 1 : carpe
- 2 : métacarpe
- 3 : phalanges
- 4 : scaphoïde
- 5 : lunatum ou semi-lunaire
- 6 : triquetrum ou pyramidal
- 7 : pisiforme
- 8 : trapèze
- 9 : trapézoïde
- 10 : capitum
- 11 : hamatum ou os crochu
- 12 : premier métacarpien
- 13 : phalange proximale
- 14 : phalange moyenne
- 15 : phalange distale

Planche 117 : canal carpien

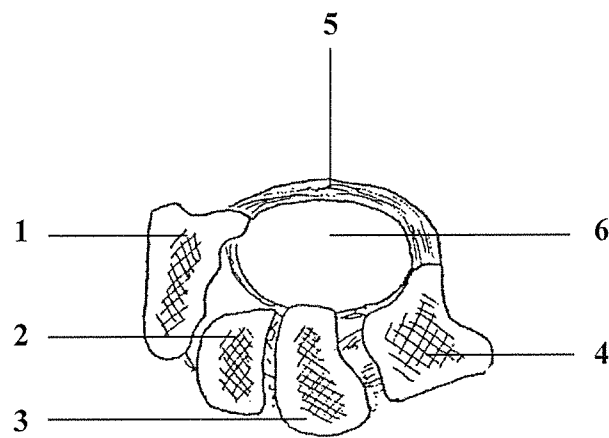

Fig.24 : Coupe transversale passant par le canal carpien

- 1 : trapèze
- 2 : trapézoïde
- 3 : capitatum
- 4 : hamatum ou os crochu
- 5 : rétinaculum des fléchisseurs
- 6 : canal carpien

Planche 118 : MEMBRE PELVIEN DROIT MISE EN PLACE

VUE DE FACE

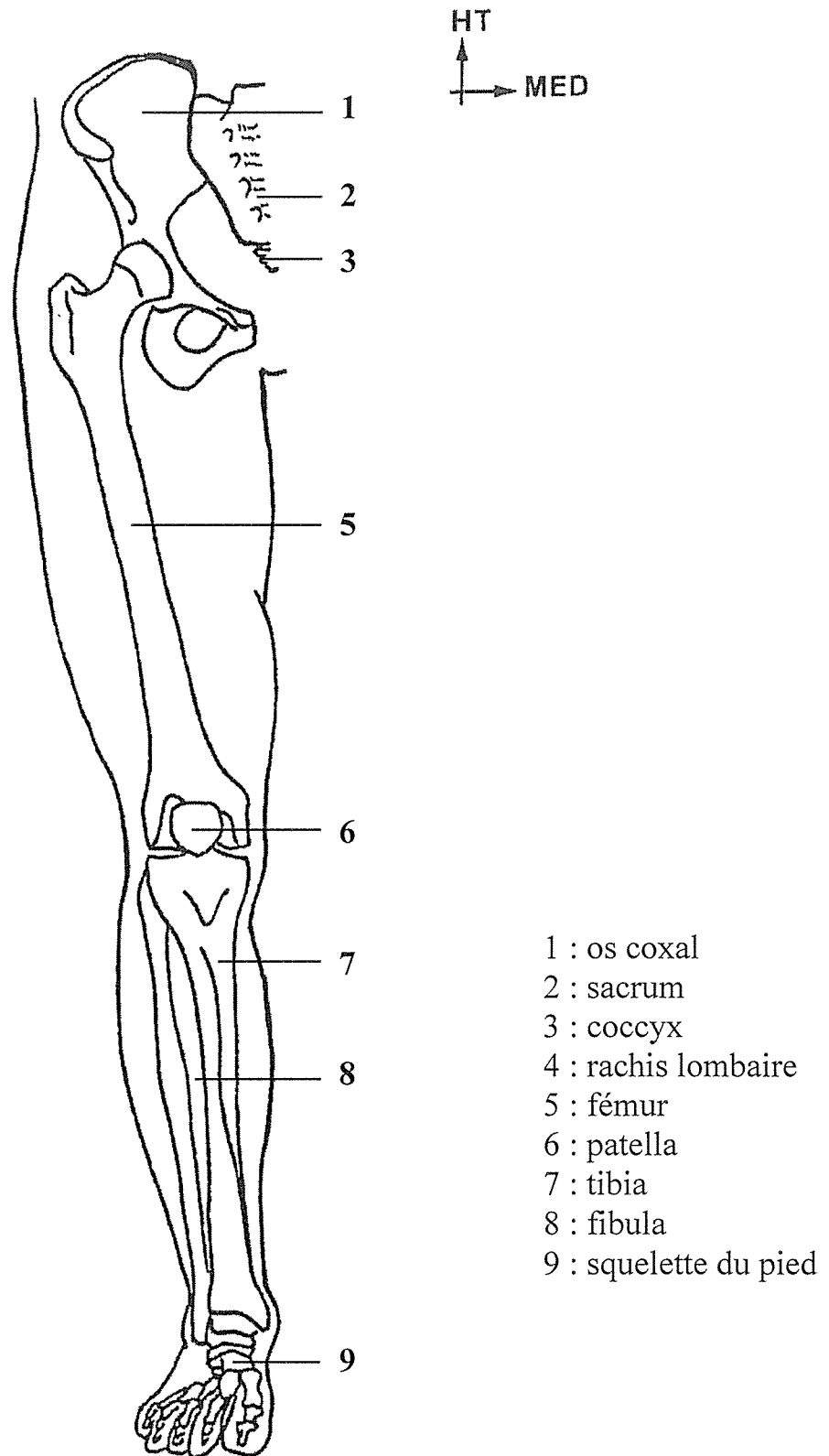

Planche 119 : VUE LATÉRALE DU MEMBRE PELVIEN

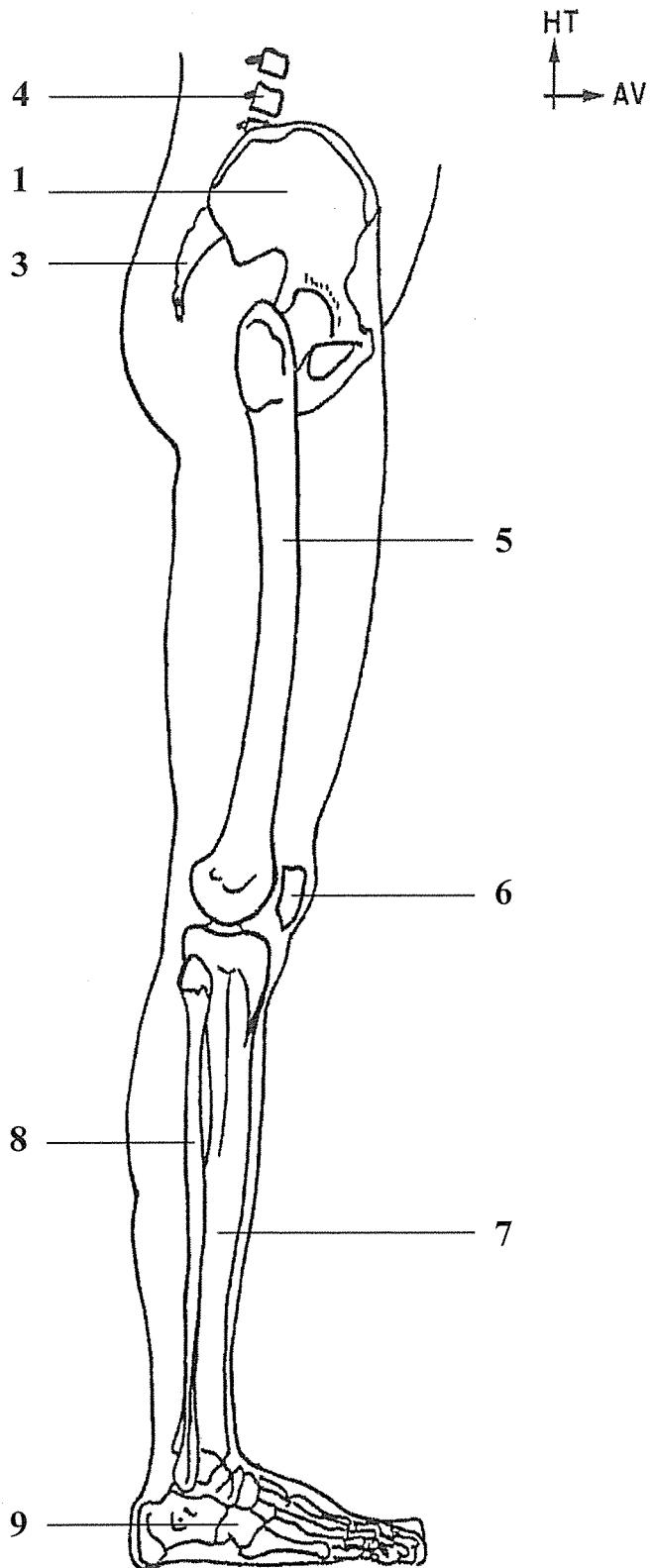

- 1 : os coxal
- 3 : coccyx
- 4 : rachis lombaire
- 5 : fémur
- 6 : patella
- 7 : tibia
- 8 : fibula
- 9 : squelette du pied

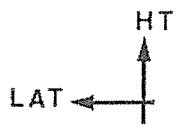

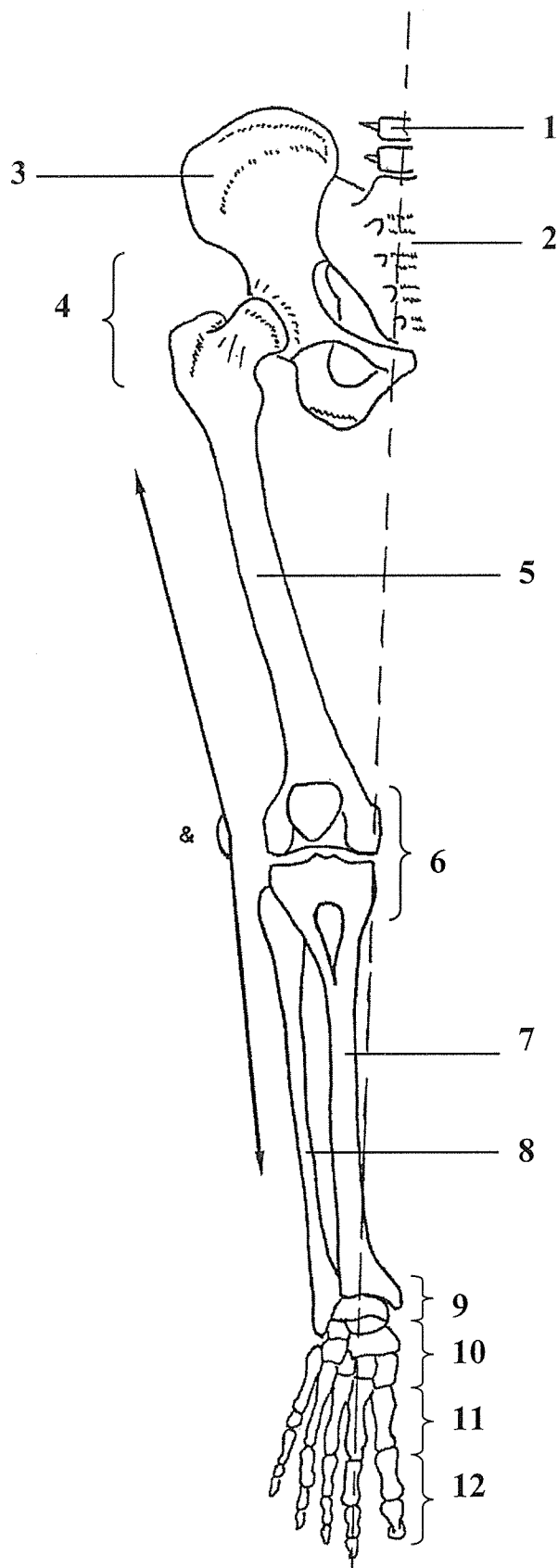

- 1 : rachis lombaire
- 2 : sacrum
- 3 : os coxal
- 4 : articulation de la hanche
- 5 : fémur
- 6 : articulation du genou
- 7 : tibia
- 8 : fibula
- 9 : articulation de la cheville
- 10 : tarse
- 11 : métatarse
- 12 : phalanges
- angle & = valgus physiologique

Planche 121 : OS COXAL



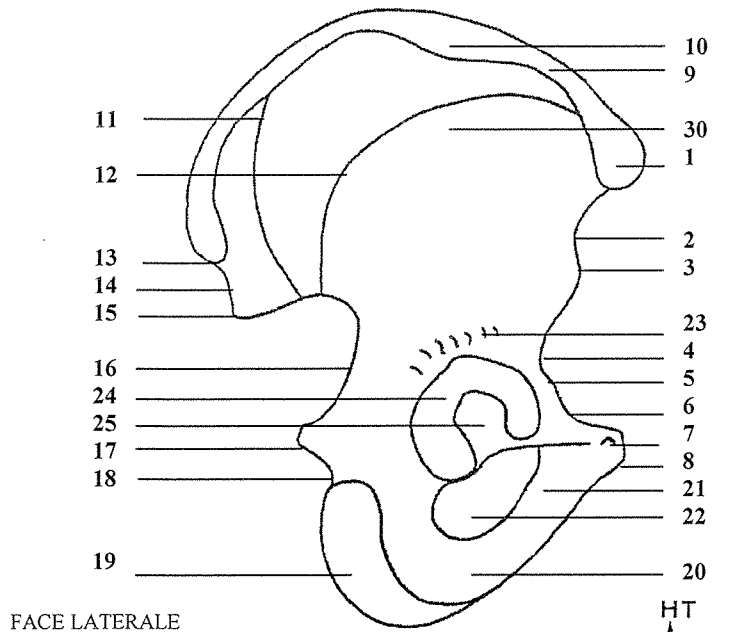

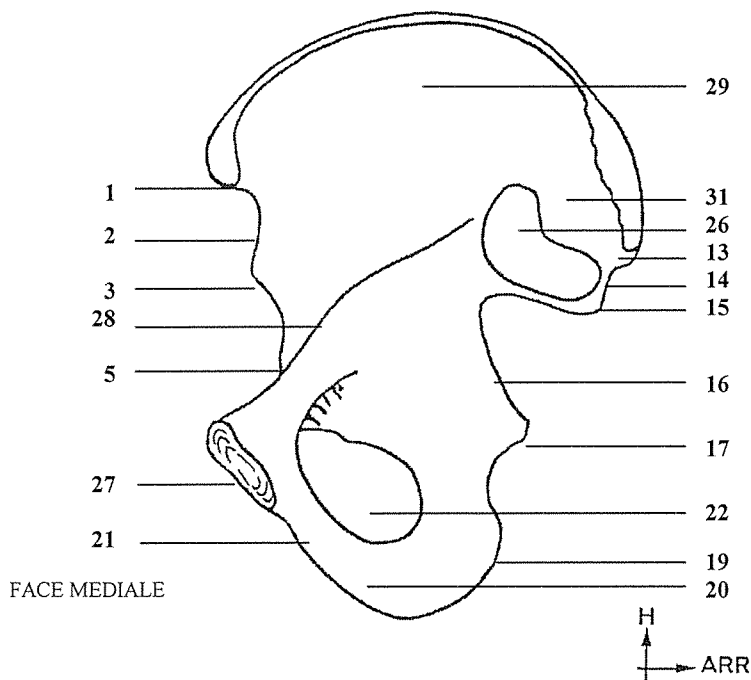

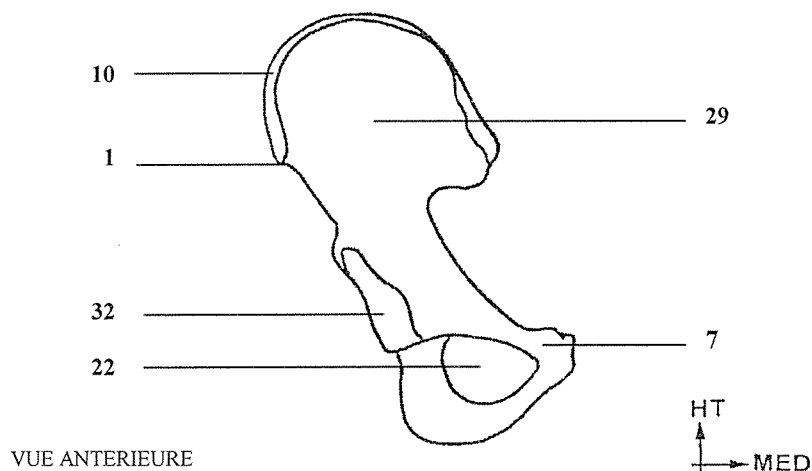

- 1 : épine iliaque antéro-supérieure (EIAS)
- 2 : échancrure inominée
- 3 : épine iliaque antéro-inférieure (EIAI)
- 4 : échancrure du muscle ilio-psoas
- 5 : éminence ilio-pubienne
- 6 : pecten du pubis
- 7 : tubercule pubien
- 8 : angle du pubis
- 9 : crête iliaque
- 10 : tubercule des muscles fessiers
- 11 : ligne glutéale postérieure
- 12 : ligne glutéale antérieure
- 13 : épine iliaque postéro-supérieure (EIPS)
- 14 : échancrure inter-épineuse
- 15 : épine iliaque postéro-supérieure (EIPi)
- 16 : grande échancrure ischiatique
- 17 : épine ischiatique
- 18 : petite échancrure ischiatique
- 19 : tubérosité ischiatique
- 20 : branche de l'ischium
- 21 : branche inférieure du pubis
- 22 : foramen obturé
- 23 : sillon supra-acétabulaire
- 24 : surface semi-lunaire
- 25 : fosse acétabulaire
- 26 : surface auriculaire
- 27 : surface symphysaire
- 28 : ligne arquée de l'ilium
- 29 : fosse iliaque
- 30 : face glutéale
- 31 : tubérosité iliaque
- 32 : acétabulum (= 24 + 25)



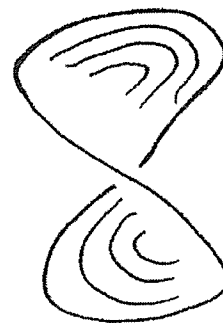

Morphologie générale de l'os coxal



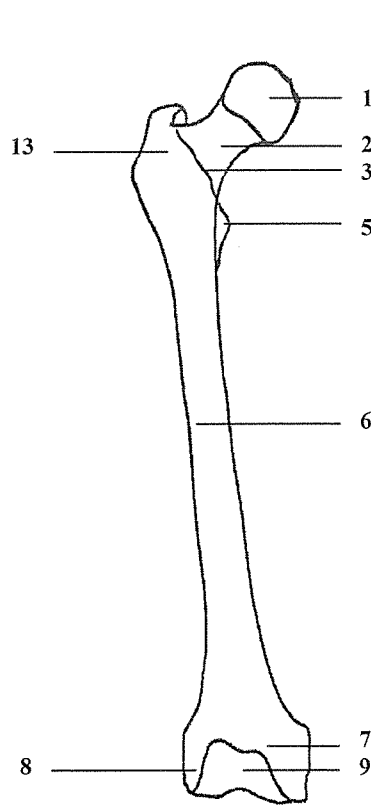

VUE ANTERIEURE



- 1 : tête
- 2 : col anatomique
- 3 : ligne intertrochantérique
- 4 : crête intertrochantérique
- 5 : petit trochanter
- 6 : corps ou diaphyse
- 7 : épicondyle médial
- 8 : épicondyle latéral
- 9 : trochlée
- 10 : condyle latéral
- 11 : condyle médial
- 12 : fosse intercondylaire
- 13 : grand trochanter
- 14 : fovea capitis (fossette du ligament rond)
- 15 : ligne âpre



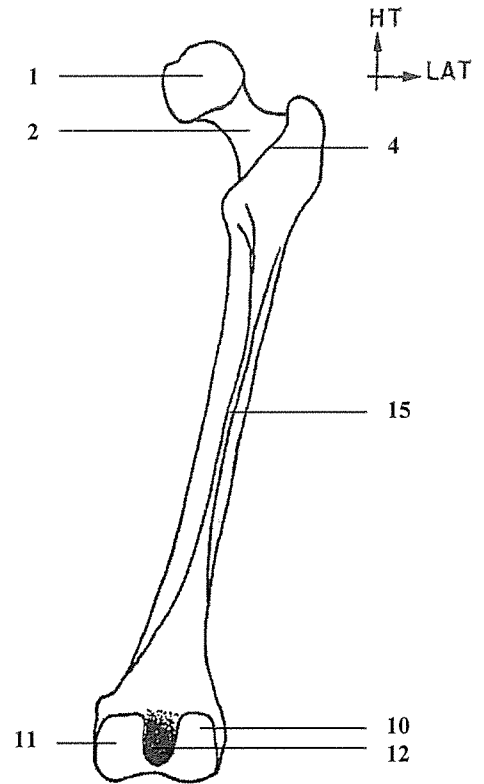

VUE POSTERIEURE



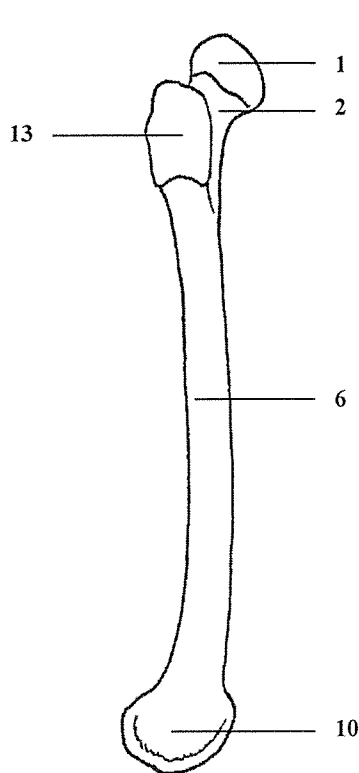

VUE LATERALE



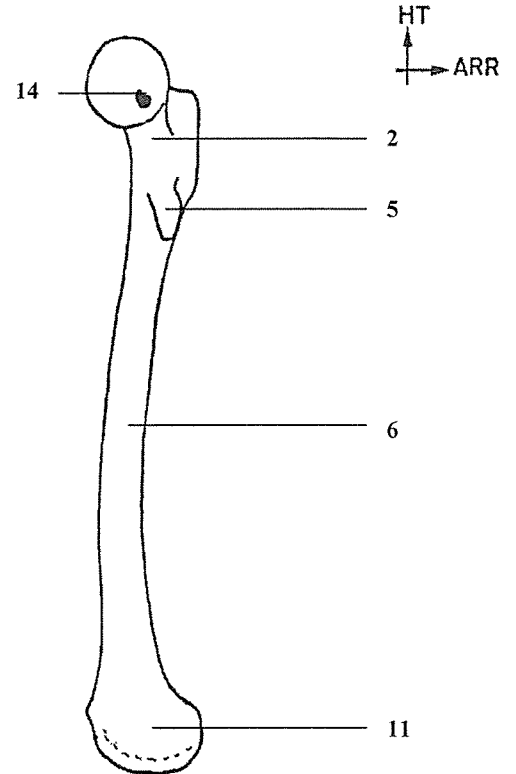

VUE MEDIALE



Planche 123 : LE FEMUR ET SES ORIENTATIONS



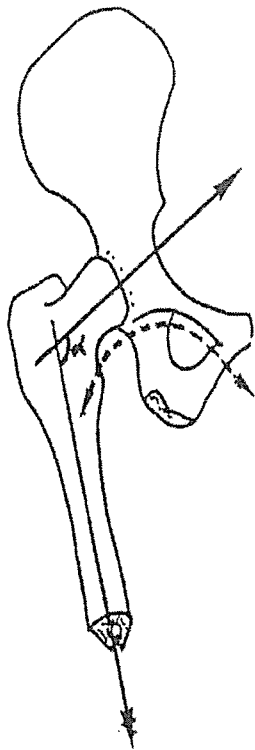

HANCHE ET CEINTRE
CERVICO-OBSTURATEUR



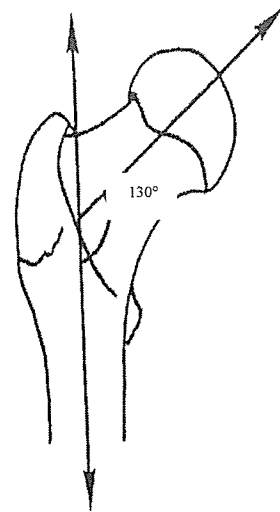

ANGLE D'INCLINAISON



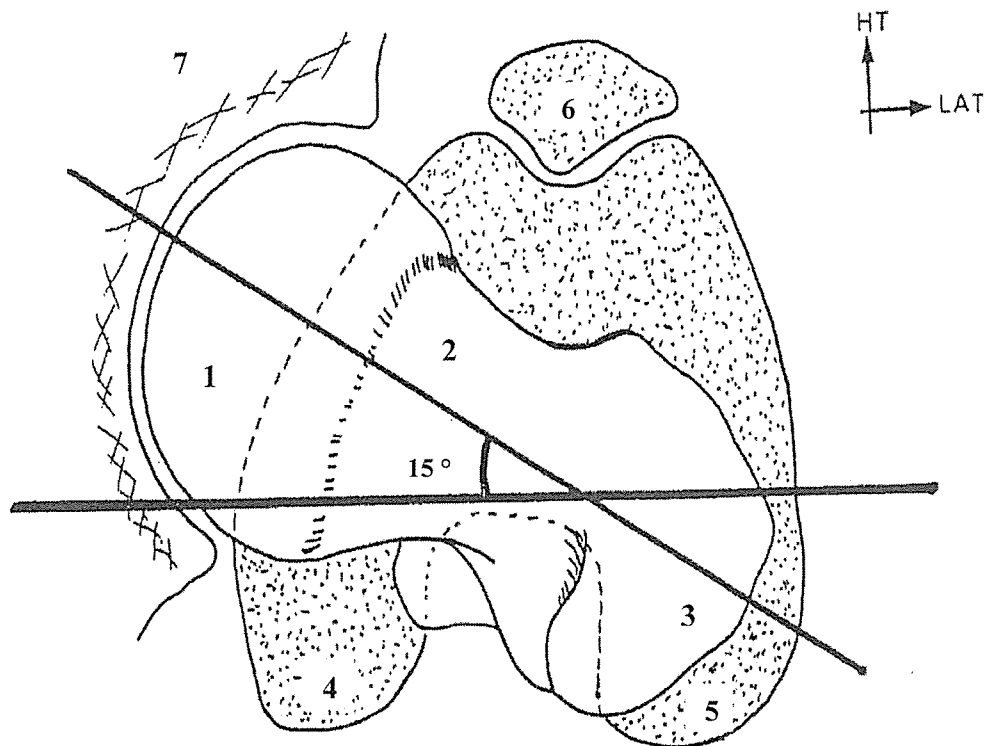

ANGLE D'ANTEVERSION

En gris : projection de l'épiphyse distale
(4 : condyle médial, 5 : condyle latéral, 7 :
acétabulum, 6 : patella)
En blanc : épiphyse proximale
(1 : tête, 2 : col, 3 : grand trochanter)

Planche 124 : FEMUR : STRUCTURE DE L'EPIPHYSE PROXIMALE



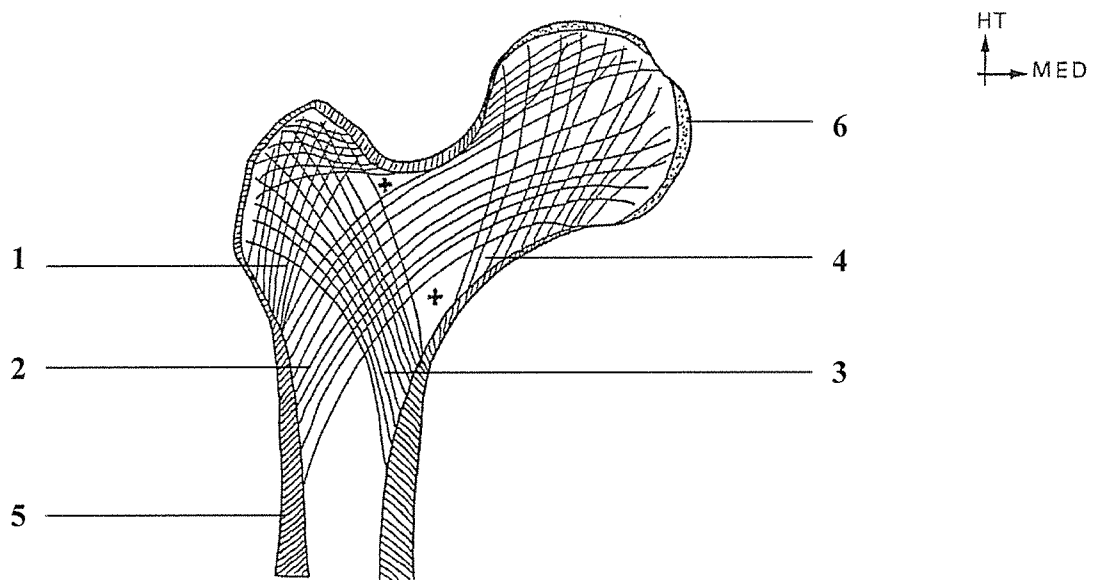

- 1 : trabécules trochantériques
 - 2 : trabécules céphalo-diaphysaires
 - 3 : trabécules trochantéro-diaphysaires
 - 4 : trabécules céphalo-cervicales
 - 5 : os compact
 - 6 : cartilage hyalin de la tête
- (les croix indiquent les zones de faiblesse)

**Planche 125 : FEMUR :
VASCULARISATION DE L'EPIPHYSE
PROXIMALE**



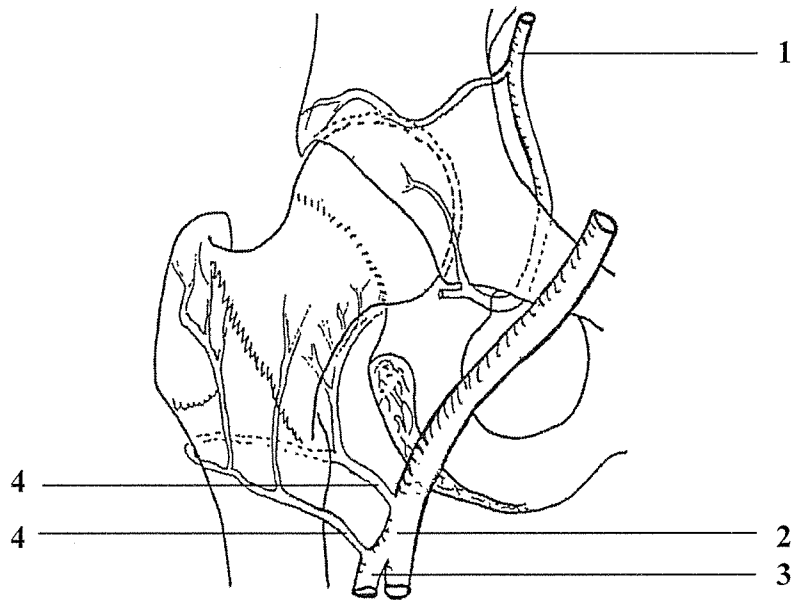

- 1 : artère obturatrice
- 2 : artère fémorale
- 3 : artère fémorale profonde
- 4 : artère cervico-céphalique

Planche 126 : PATELLA

VUE ANTERIEURE



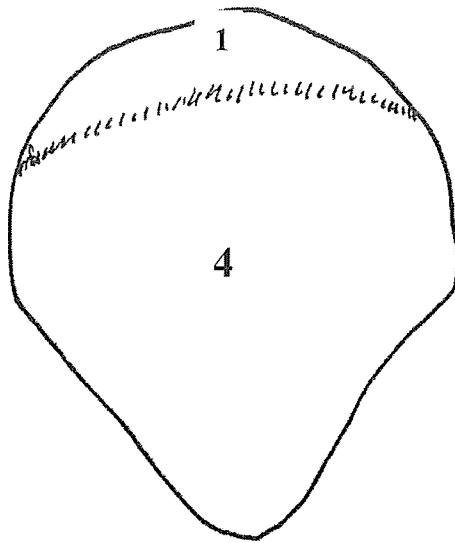

- 1 : base
- 2 : surfaces articulaires fémorales
- 3 : apex (sommet)
- 4 : face antérieure



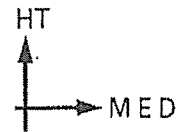

VUE POSTERIEURE



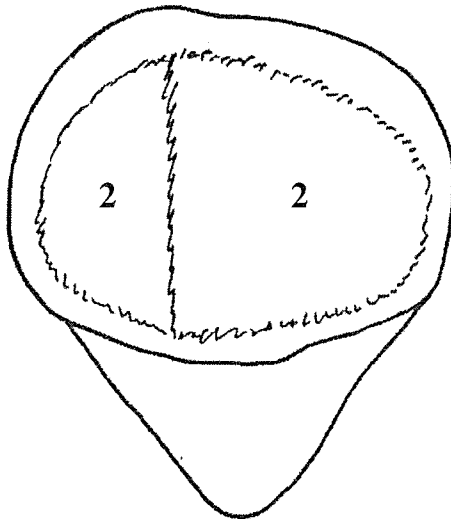

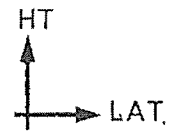

VUE SUPERIEURE

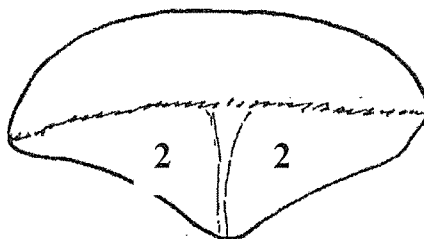

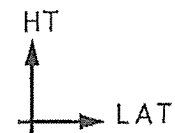

Planche 127 : TIBIA

VUE DE FACE

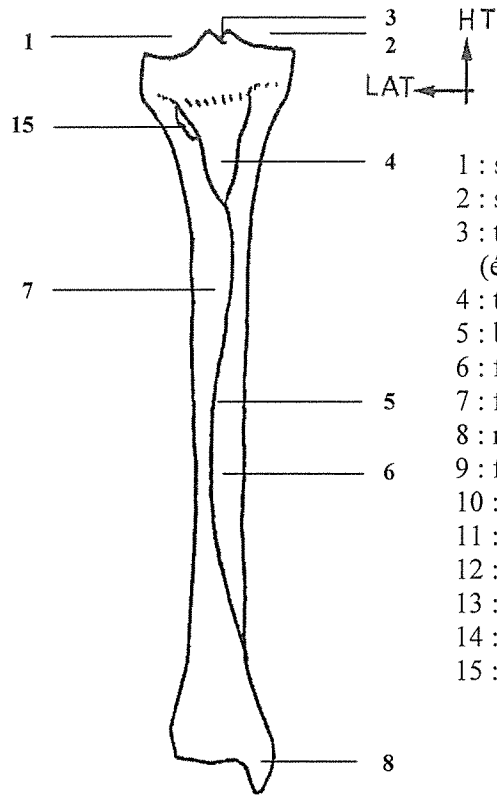

- 1 : surface glénoïdale latérale
- 2 : surface glénoïdale médiale
- 3 : tubercules intercondylaires (épines)
- 4 : tubérosité tibiale
- 5 : bord antérieur
- 6 : face antéro-médiale
- 7 : face antéro-latérale
- 8 : malléole médiale
- 9 : facette fibulaire supérieure
- 10 : ligne du muscle soléaire
- 11 : face postérieure
- 12 : facette fibulaire inférieure
- 13 : aire intercondylaire ant.
- 14 : aire intercondylaire post.
- 15 : tubercule de GERDY

VUE POSTERIEURE



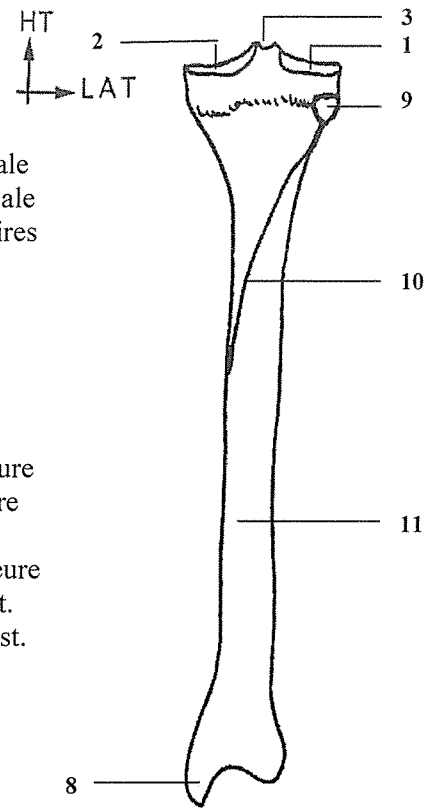

VUE LATERALE



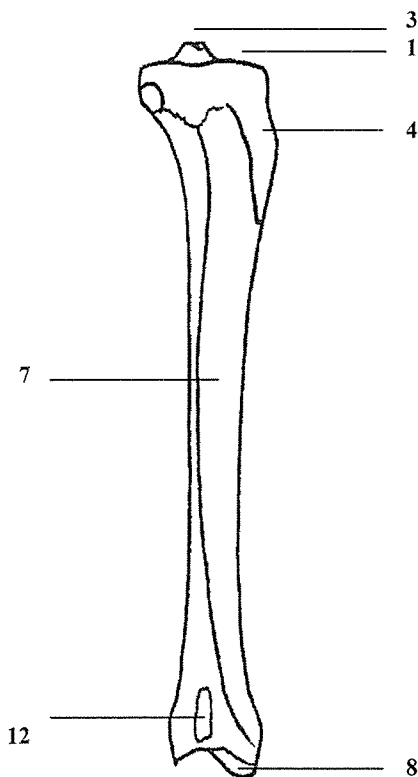

VUE MEDIALE



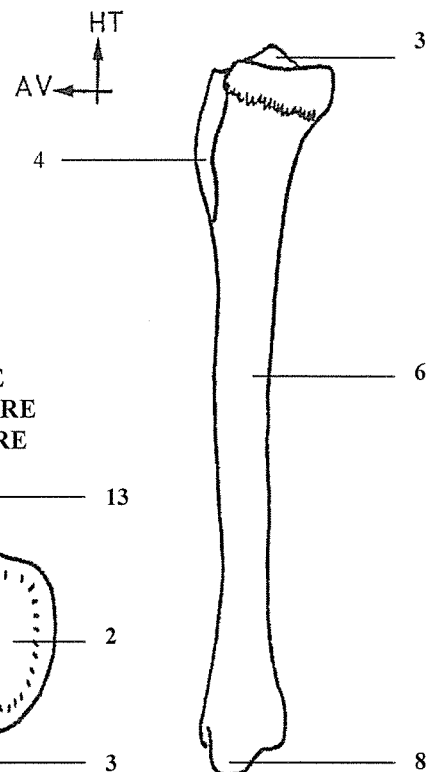

SURFACE ARTICULAIRE SUPERIEURE

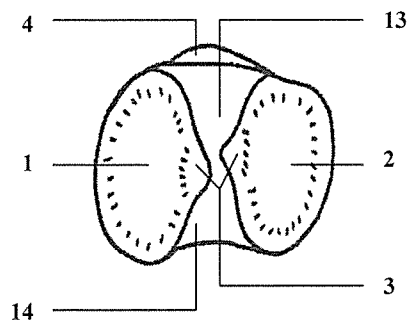

Planche 128 : FIBULA

VUE MEDIALE

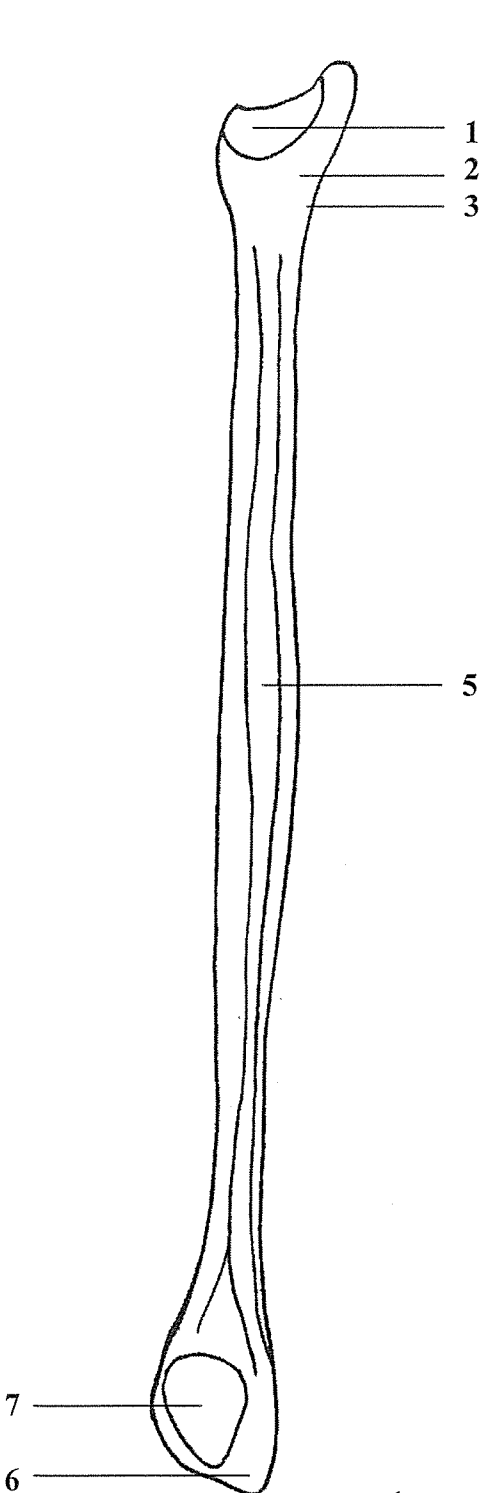

VUE LATÉRALE



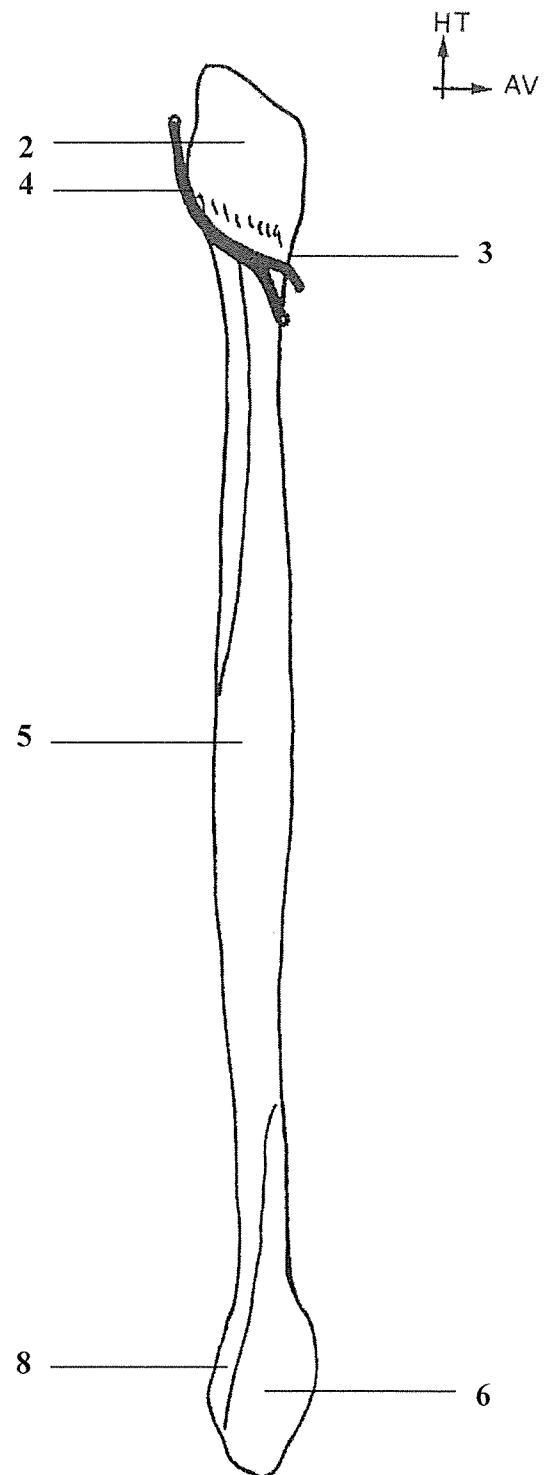

- 1 : surface articulaire supérieure
- 2 : tête
- 3 : col
- 4 : nerf fibulaire commun
- 5 : corps
- 6 : malléole latérale
- 7 : surface articulaire inférieure
- 8 : gouttière des muscles péroniers

Planche 129 : SQUELETTE DU PIED **VUE LATÉRALE**



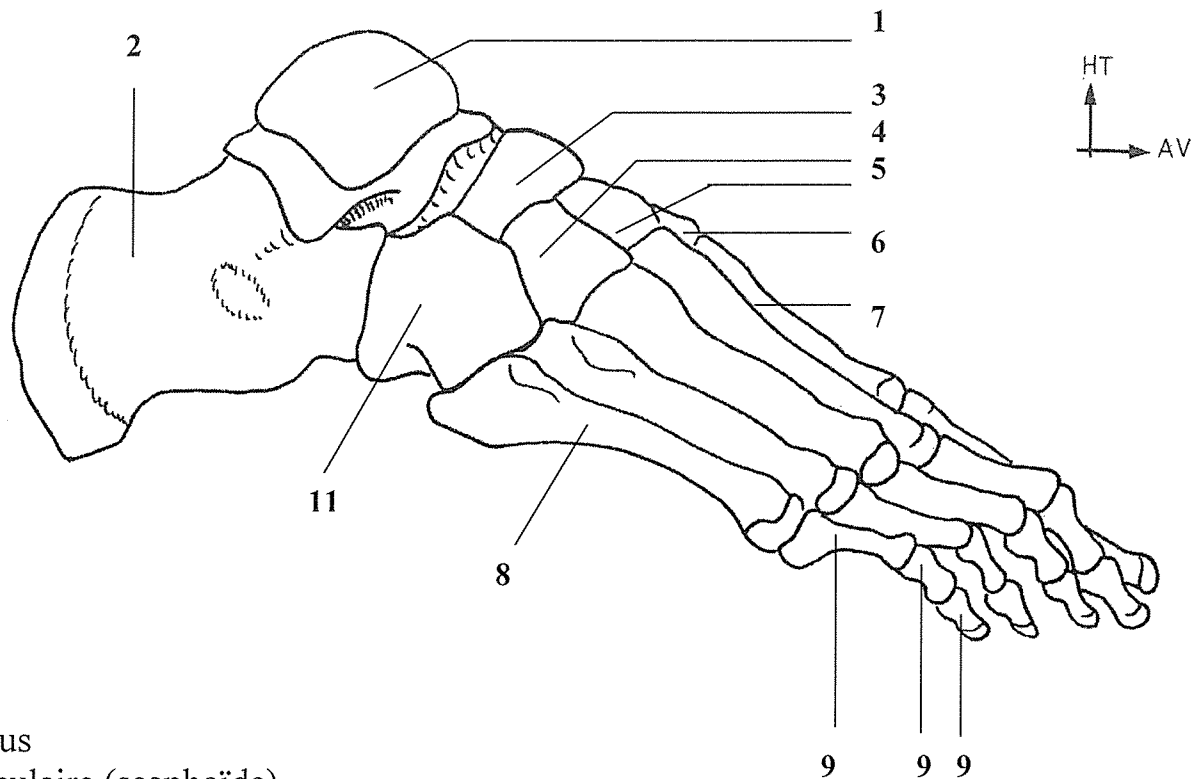

- 1 : talus
- 2 : calcanéus
- 3 : os naviculaire (scaphoïde)
- 4 : cunéiforme latéral
- 5 : cunéiforme intermédiaire
- 6 : cunéiforme médial
- 7 : 1° métatarsien (M1)
- 8 : 5° métatarsien (M5)
- 9 : phalanges
- 10 : sustentaculum tali
- 11 : cuboïde

VUE MEDIALE

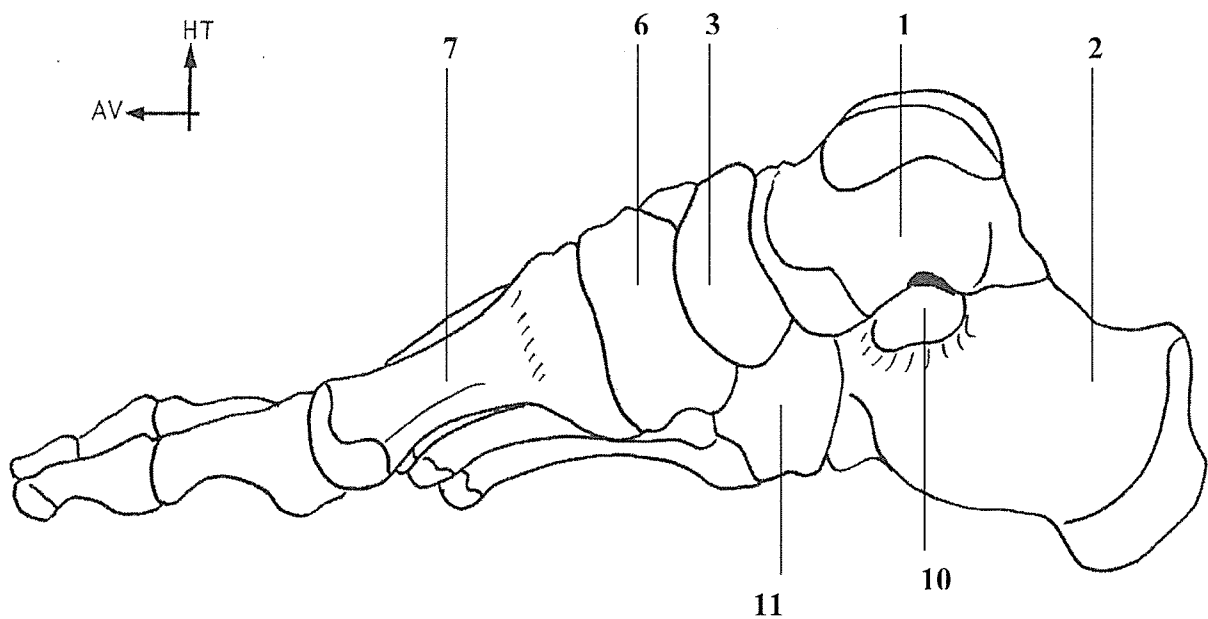

Planche 130 :
SQUELETTE DU PIED
VUE DORSALE (SUPERIEURE)

- 1 : phalange distale
- 2 : phalange intermédiaire
- 3 : phalange proximale
- 4 : M5
- 5 : M1
- 6 : cunéiforme médial
- 7 : cunéiforme intermédiaire
- 8 : cunéiforme latéral
- 9 : naviculaire (scaphoïde)
- 10 : cuboïde
- 11 : tête du talus
- 12 : trochlée du talus
- 13 : calcanéus

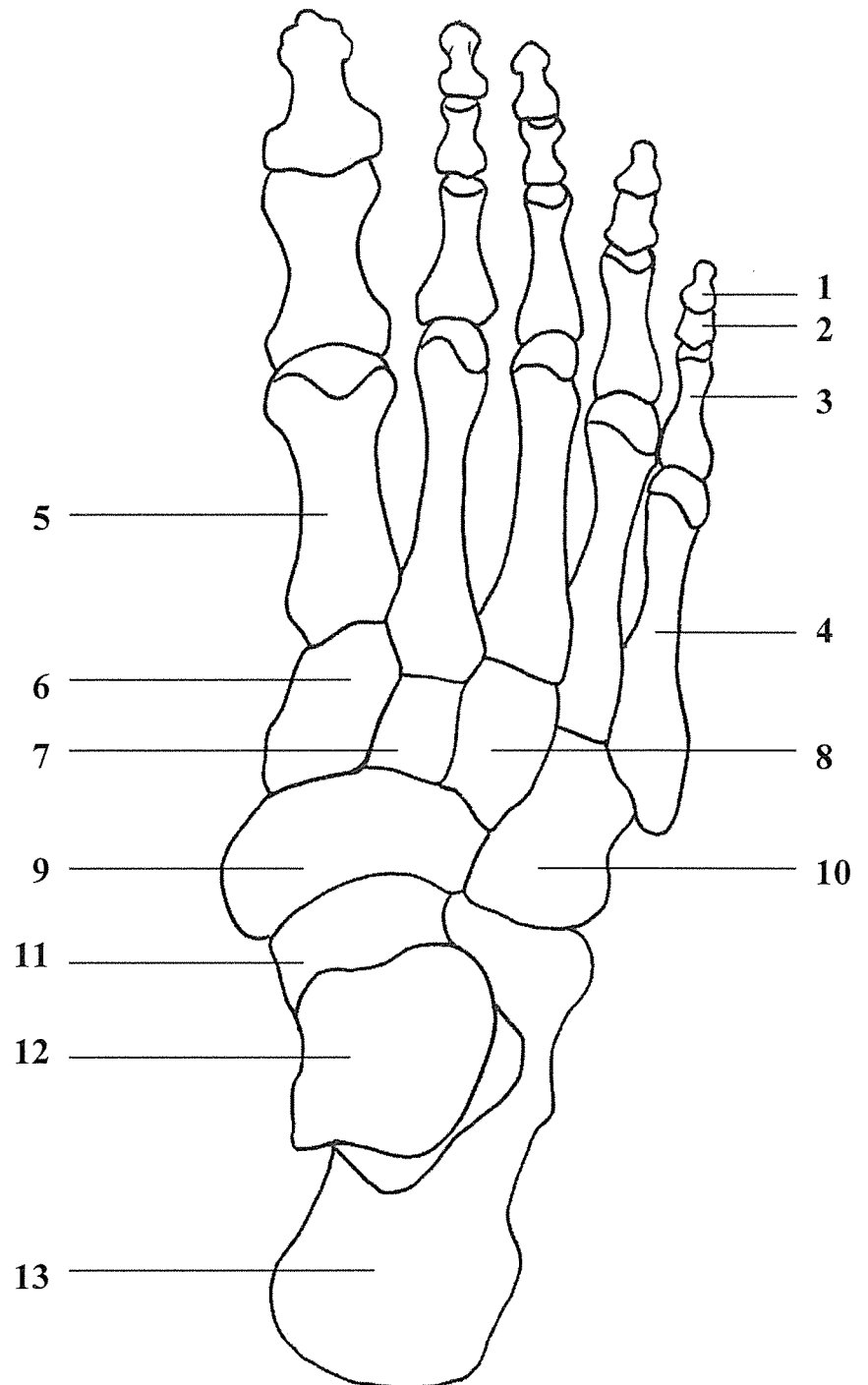

Planche 131 : SQUELETTE DU PIED

VUE PLANTAIRE (INFERIEURE)

En gris : empreinte plantaire



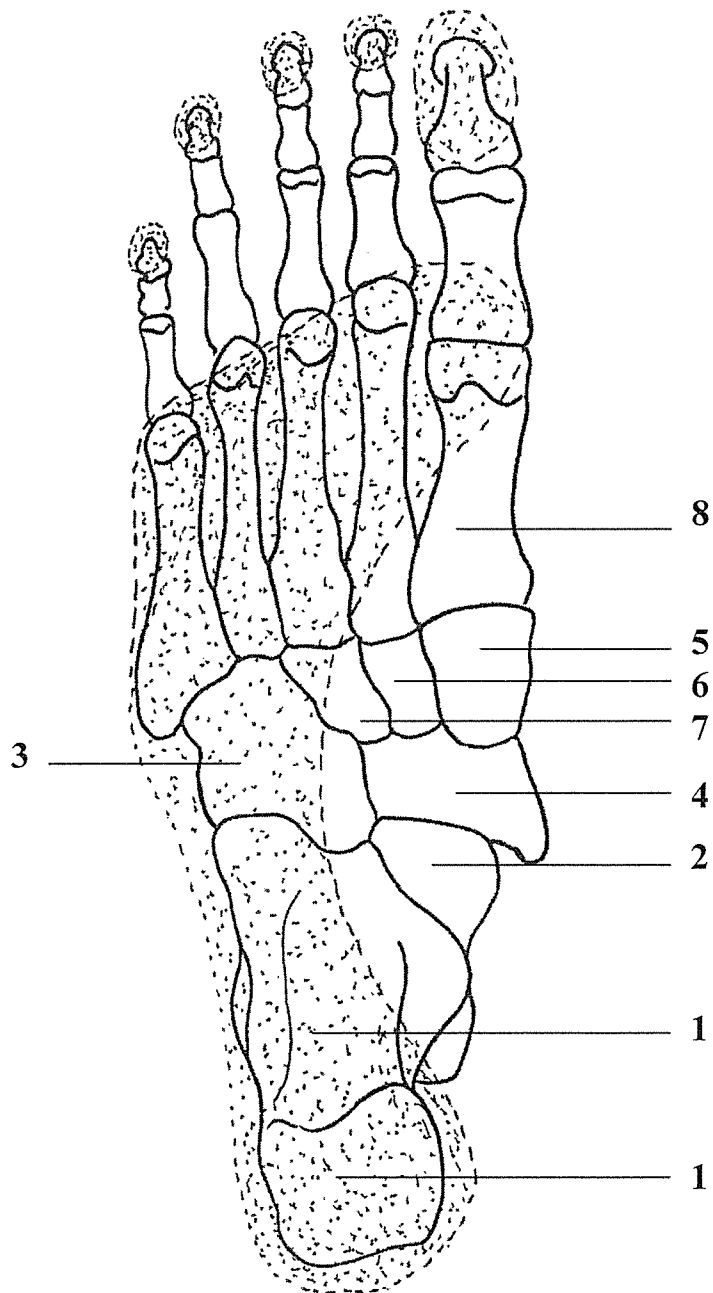

- 1 : calcaneus
- 2 : talus
- 3 : cuboïde
- 4 : naviculaire
- 5 : cunéiforme médiale
- 6 : cunéiforme intermédiaire
- 7 : cunéiforme latéral
- 8 : M1

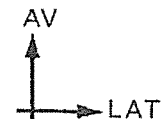

Planche 132 : TALUS



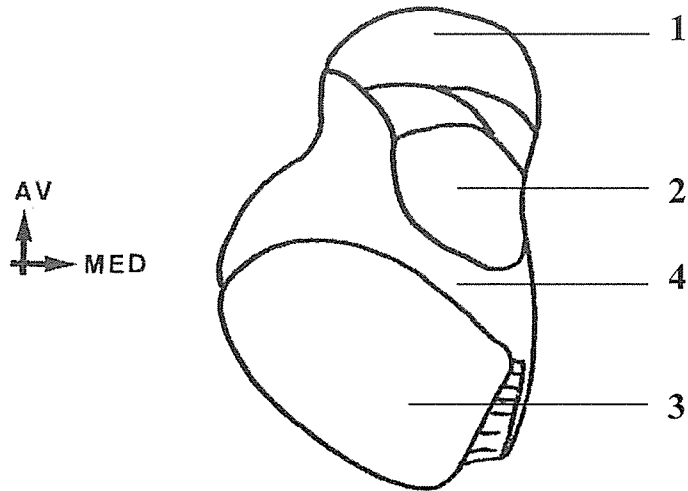

VUE INFERIEURE

VUE MEDIALE

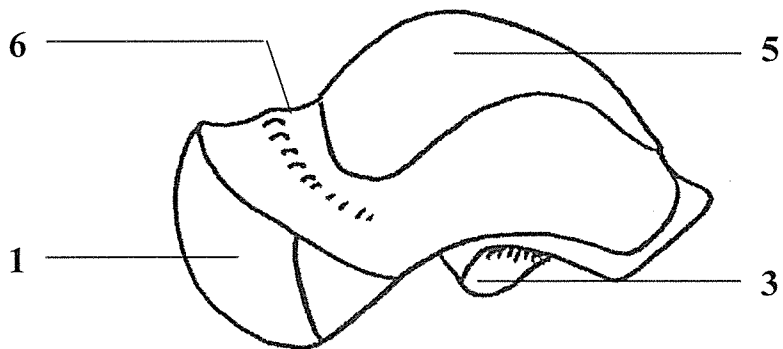

- 1 : tête (surface articulaire naviculaire)
- 2 : surface articulaire calcanéenne antérieure
- 3 : surface articulaire calcanéenne postérieure
- 4 : sillon de l'astragale
- 5 : surface malléolaire médiale
- 6 : col

Planche 133 : CALCANEUS



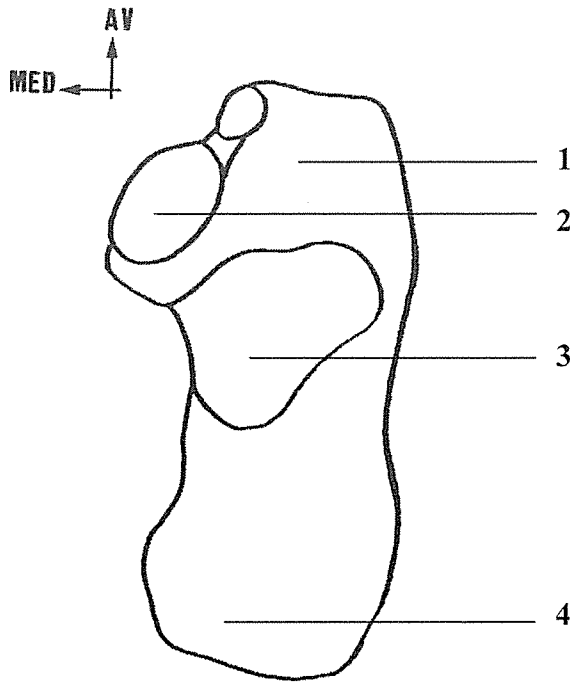

VUE SUPERIEURE



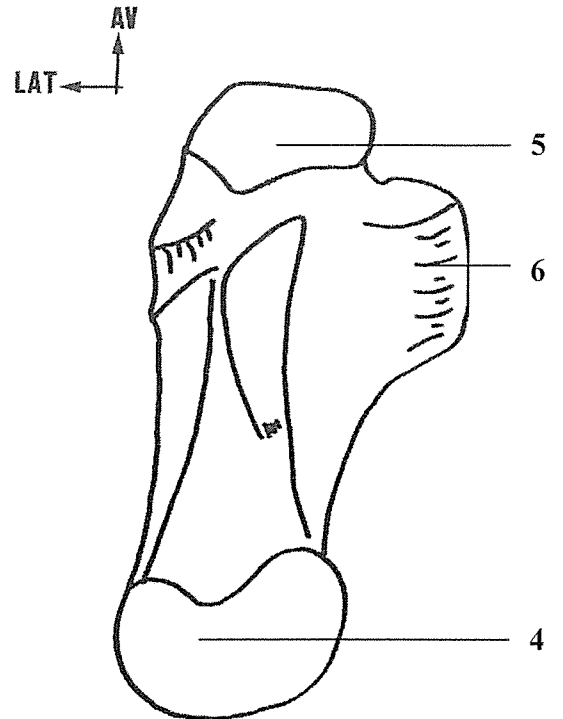

VUE INFERIEURE

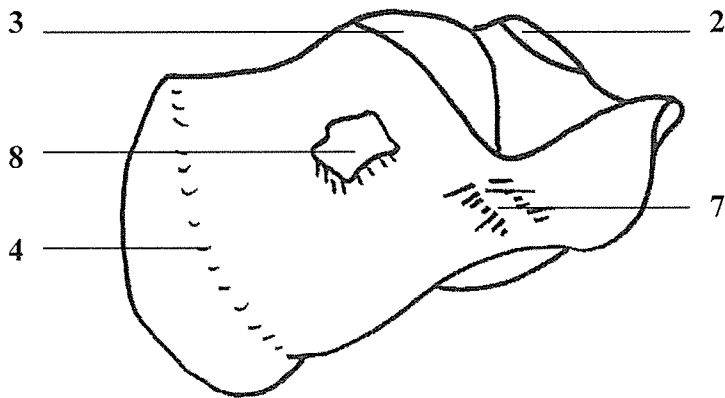

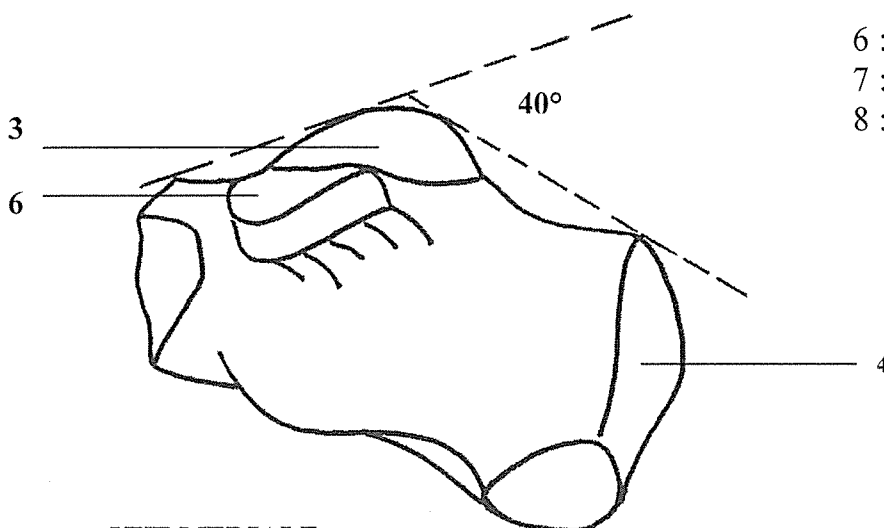

VUE MEDIALE

- 1 : grande apophyse
- 2 : surface articulaire talaire antérieure
- 3 : surface articulaire talaire postérieure
- 4 : tubérosité du calcaneus
- 5 : surface articulaire avec le cuboïde
- 6 : sustentaculum tali
- 7 : tubercule des péroniers
- 8 : zone d'insertion du ligament calcanéo-fibulaire

40° = Angle de BÖHLER

Planche 134 : TARSE : AXES DU TALUS ET DU CALCANEUS



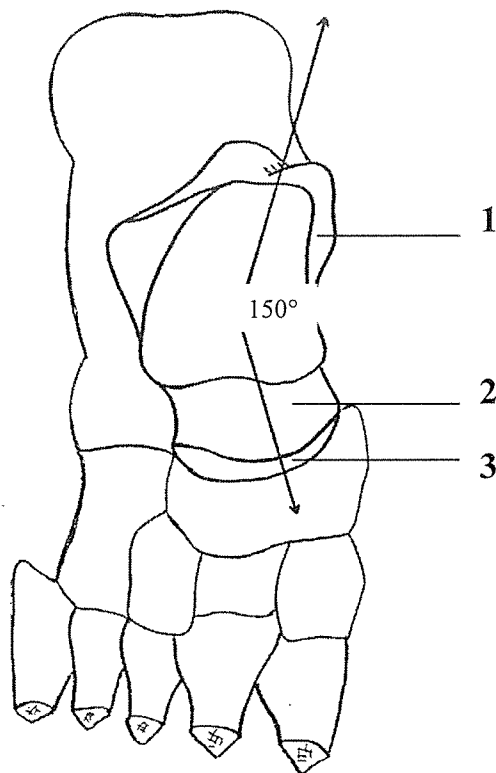

Angle de déclinaison = 150°

1 : corps
2 : col
3 : tête

VUE DORSALE



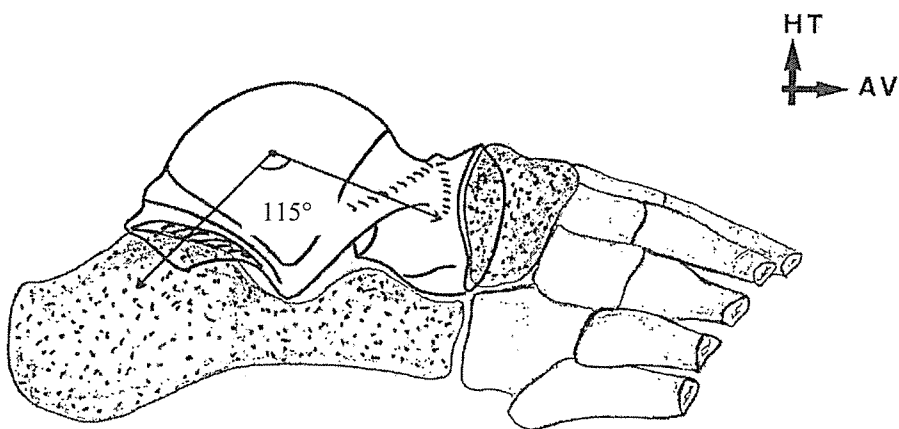

VUE LATÉRALE

Angle d'inclinaison = 115°