

健康体检报告

MEDICAL EXAMINATION REPORT

史瑞卿

项目号: T1618A0051

性别: 男

单位: 上海蚁众企业管理咨询有限公司

联系电话: 138****7452

项目简称: 蚁众咨询

员工号:

类别: 员工

卡号: 0027000003099631

部门: 研发

报告递送方式: 电子

体检号: 5720181117101



上海爱康国宾福康门诊部

检查日期: 2018. 11. 17

30 / 1791

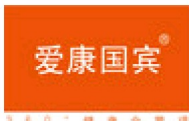

爱康国宾是中国最大的健康管理集团之一, 每年为数百万客户提供健康体检、疾病检测、齿科服务和私人医生等服务。依托旗下健康医疗服务中心、IT技术平台和强大的客户服务体系, 爱康国宾为个人及团体提供从体检、检测、医疗、齿科、家庭医生、慢病管理、健康保险等全方位个性化服务, 帮助其全面摆脱亚健康、预防慢性病、解决就医难, 为根本提高现代中国人的整体健康水平和生命质量作贡献。同时, 爱康国宾为保险公司以及银行提供第三方的健康管理服务以及客户关系管理的解决方案

爱康的体检中心城市(已在官网正式上线展示的城市)包括: 北京, 上海, 广州, 深圳, 南京, 成都, 凯里, 杭州, 苏州, 重庆, 天津, 长春, 沈阳, 绵阳, 烟台, 济南, 潍坊, 威海, 青岛, 常州, 镇江, 江阴, 无锡, 芜湖, 宁波, 福州, 佛山, 长沙, 武汉, 西安, 银川, 贵阳, 毕节。

爱康国宾健康体检管理集团有限公司 版权所有

www.ikang.com

尊敬的 史瑞卿 先生：您好！

上海爱康国宾福康门诊部感谢您的光临和对我们的信任和支持。现将您2018年11月17日的体检报告呈上。

报告阅读说明

您本次体检报告由健康信息、本次体检主要阳性结果和异常情况、专家指导建议及本次体检结果等部分组成。

健康体检数据只是针对本次体检覆盖的相关器官的相关项目或指标的检查结果，并非能覆盖人体全部器官及全部指标。

您的体检报告结论是基于您提供的健康信息及本次临床检查结果，隐瞒和错误的信息都可能会误导医生作出错误的判断。如果您提供的健康信息不完整，可能会导致相关检查结论有偏差。

因为检查方法的不同，针对同一器官或者系统的检查结果可能会有所差异。

由于体检选项、检查方法及医学本身的局限性，本次体检未见异常并不代表没有疾病，如您有不适应症状，请及时到医院就诊。

阳性结果和异常情况

- 【1】 血压正常高值（收缩压120-139mmHg和/或舒张压80-89mmHg）
- 【2】 颈椎生理曲度变直
- 【3】 甲状腺结节：（超声提示）
- 【4】 屈光不正

专家建议与指导

【1】 血压正常高值（收缩压120-139mmHg和/或舒张压80-89mmHg）：

根据我国流行病学统计，血压水平120-139/80-89mmHg的人群，10年后心血管风险比血压水平110/75mmHg的人群增加1倍以上；血压在此范围的中年人群，10年后分别有45%和64%成为高血压患者。建议改变生活方式，低脂、低盐饮食，戒烟限酒，坚持适量运动，保持正常体重，减少精神压力，保持心理平衡等，定期监测血压，以免发展为高血压。

【2】 颈椎生理曲度变直：

- 1、若无症状可不需特殊处理；若出现头晕、头痛、双手麻木等不适，请到专科治疗。
- 2、适度颈部活动，改变不良用颈习惯。
- 3、适当理疗、按摩。

【3】 甲状腺结节：（超声提示）

是临床常见的病征。若甲状腺结节为孤立结节、突然迅速、无痛地增大或有甲状腺肿瘤家族史者，建议您及时去医院专科做进一步检查，以便明确诊断。

【4】 屈光不正：

注意用眼卫生，定期眼科随访。

牙列图

口腔检查

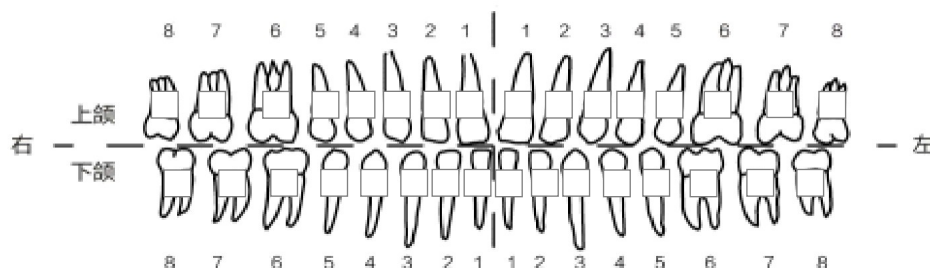

牙齿

未见明显异常

牙周

①牙结石

牙列

未见明显异常

颞下颌关节

未见明显异常

唇

未见明显异常

口腔腺体

未见明显异常

口腔粘膜

未见明显异常

舌

未见明显异常

腭

未见明显异常

口腔科其它

未见明显异常

口腔健康整体解决方案/建议

检查者:左新平

结论	建议
牙结石	牙结石: 1、是附着在牙表面的沉积或正在沉积的细菌钙化性团块。 2、多与缺乏口腔清洁习惯、牙面粗糙或牙排列不齐有关。可引发牙龈炎、牙周炎。 3、建议到口腔科洁牙,保持口腔清洁。

牙齿护理知识

定期洁牙,提倡每半年或一年洁牙一次,定期清洁牙石,预防牙周疾病的发生。

不要用牙齿咬坚硬的物品,以防止外伤。

正确合理的刷牙方式是保护牙齿的最佳方法。

建议定期去齿科医院进行检查,养成看牙医的习惯,早期治疗可避免病情恶化或导致全身其他疾病的发生。

正确的刷牙方法

1

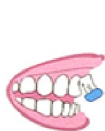

2

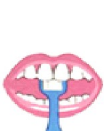

3

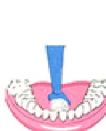

4



5

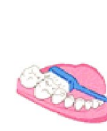

6

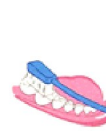

齿科咨询热线 4006-190-920

健康体检结果

• 一般项目检查				检查者: 李丹
检查项目	测量结果	单位	异常描述	正常参考值
身高	175.1	cm		
体重	65.0	Kg		
体重指数	21.2			18.5 -- 23.99
收缩压	127	mmHg		90 -- 139
舒张压	73	mmHg		60 -- 89
初步意见	血压正常高值（收缩压120-139mmHg和/或舒张压80-89mmHg）			

• 内科		检查者：张红
检查项目	检查所见	单位
病史	无	
家族史	无特殊	
心率（次/分）	80	次/分
心律	齐	
心音	正常	
肺部听诊	双侧呼吸音未闻及异常	
肝脏触诊	肝脏肋下未触及	
脾脏触诊	脾脏肋下未触及	
肾脏叩诊	双肾区无叩痛	
内科其它	无	
初步意见	未见明显异常	

• 外科

检查者: 陆华宁

检查项目	检查所见	单位
皮肤	未见明显异常	
浅表淋巴结	颈部、锁骨上、腋窝及腹股沟未见明显异常	
甲状腺(外科)	未见明显异常	
乳房	未见明显异常	
脊柱	未见明显异常	
四肢关节	未见明显异常	
外生殖器	放弃检查	
肛门、直肠指诊	放弃检查	
前列腺(外科)	放弃检查	
外科其它	无	
初步意见	未见明显异常	

• 眼科

检查者: 程建娣、管爱平

检查项目	检查所见	单位
裸视力(右)		
裸视力(左)		
矫正视力(右)	1.2	
矫正视力(左)	1.0	
色觉	正常	
外眼	未见明显异常	
眼科其它	无	
初步意见	屈光不正	

• 耳鼻咽喉科		检查者: 管 爱平
检查项目	检查所见	单位
既往史	无特殊	
外耳	未见明显异常	
外耳道	未见明显异常	
鼓膜	未见明显异常	
鼻腔	未见明显异常	
鼻中隔	未见明显异常	
咽	未见明显异常	
扁桃体	未见明显异常	
耳鼻咽喉科其它	无	
初步意见	未见明显异常	

• 血常规

操作者: 李云鹏 审核者: 凌来娣

检查项目	缩写	测量结果	提示	参考区间	单位
白细胞计数	WBC	7.8		3.5 -- 9.5	10 ⁹ /L
红细胞计数	RBC	5.44		4.3 -- 5.8	10 ¹² /L
血红蛋白	Hb	162.0		130 -- 175	g/L
红细胞压积	HCT	0.458		0.400 -- 0.500	L/L
平均红细胞体积	MCV	84.2		80 -- 100	fL
平均红细胞血红蛋白含量	MCH	29.8		27.0 -- 34.0	pg
平均红细胞血红蛋白浓度	MCHC	354.0		316 -- 354	pg
血小板计数	PLT	246.0		125 -- 350	10 ⁹ /L
平均血小板体积	MPV	9.5		9.4 -- 12.6	fL
血小板分布宽度	PDW	10.4		9.8 -- 16.1	fL
淋巴细胞百分比	LYMPH%	37.4		20 -- 50	%
中间细胞百分比	MON%	6.9		0 -- 15	%
中性粒细胞百分比	NEUT%	55.7		40.0 -- 75.0	%
淋巴细胞绝对值	LYMPH	2.9		1.1 -- 3.2	10 ⁹ /L
中间细胞绝对值	MON#	0.6		0.1 -- 1.4	10 ⁹ /L
中性粒细胞绝对值	NEUT	4.3		1.8 -- 6.3	10 ⁹ /L
红细胞分布宽度-标准差	RDW-SD	35.1		35 -- 54	f/L
大血小板比率	P-LCR	21		10 -- 50	%
小结	未见明显异常				

此检验结果仅对本次标本负责, 仅供临床参考

• 尿常规

操作者: 冯淑敏 审核者: 李云鹏

检查项目	缩写	测量结果	提示	参考区间	单位
尿比重	SG	1.015		1.003 -- 1.030	
尿酸碱度	PH	6.0		4.5 -- 8.0	
尿白细胞	LEU	阴性		阴性	
尿亚硝酸盐	NIT	阴性		阴性	
尿蛋白质	PRO	阴性		阴性	
尿糖	GLU	阴性		阴性	
尿酮体	KET	阴性		阴性	
尿胆原	URO	阴性		阴性	
尿胆红素	BIL	阴性		阴性	
尿隐血	BLD	阴性		阴性	
尿镜检红细胞	RBC	0		0 -- 3	/HP
尿镜检白细胞	WBC	0		0 -- 5	/HP
管型	CAST	0		0	个/LP
尿液透明度		清		清	
尿液颜色	Colour	淡黄		淡黄	
尿液其它		无		无	
小结	未见明显异常				

此检验结果仅对本次标本负责, 仅供临床参考

• 实验室检查

操作者: 刘波、邵琰婕 审核者: 胡文芳、翟红礼

检查项目	缩写	测量结果	提示	参考区间	单位
丙氨酸氨基转移酶	ALT	32		0 -- 50	U/L
天门冬氨酸氨基转移酶	AST	20		0 -- 40	U/L
肌酐	Cr	75		44 -- 106	umol/L
空腹血葡萄糖	FBG	5.43		3.5 -- 6.1	mmol/L
总胆固醇	TC	5.43		3.1 -- 5.7	mmol/L
甘油三酯	TG	1.06		0.45 -- 1.7	mmol/L
磷酸肌酸激酶	CK	79.00		38 -- 174	U/L
磷酸肌酸激酶同工酶	CK-MB	13.80		0 -- 24	U/L
乳酸脱氢酶	LDH	134		90 -- 250	U/L
甲胎蛋白定量	AFP	2.68		0 -- 13	ng/ml
癌胚抗原定量	CEA	2.02		0 -- 5	ng/ml
小结	未见明显异常				

此检验结果仅对本次标本负责, 仅供临床参考

• 心电图室

检查者: 孔宪芬

检查项目	检查所见	单位
心电图	窦性心律, 心率60~100次/分, P波、P-R间期、QRS波群、ST段、T波、电轴、电压等系列指标参数, 均在正常范畴内。	
初步意见	正常范围心电图	

• 超声检查室

检查者: 杨念珍

检查项目	检查所见	单位
甲状腺	甲状腺左侧叶见边界尚清晰的单发低回声, 大小约3×2mm。CDFI: 血流未见明显异常。甲状腺右侧叶未见明显异常	
肝	肝脏形态大小正常, 表面光滑, 包膜完整, 肝内回声分布均匀, 血管纹理走行清晰, 门静脉正常	
胆	胆囊形态大小正常, 囊壁光整, 胆汁充盈良好, 胆总管内径正常	
胰	胰腺形态大小正常, 内部回声分布均匀, 主胰管未见扩张。CDFI: 血流显示正常	
脾	脾脏形态大小正常, 包膜完整光滑, 内部回声分布均匀, 脾门血管正常	
双肾	双肾形态大小位置正常, 包膜完整, 实质回声正常。CDFI: 血流显示正常	
前列腺	前列腺形态大小正常, 包膜清晰, 内部回声均匀	
初步意见	甲状腺结节(随访)	

• 放射科		检查者: 余小弟
检查项目	检查所见	单位
颈部	颈椎生理曲度变直, 各椎体及附件骨质未见异常, 椎间隙均匀, 周围软组织未见异常。	
胸部	双肺纹理较清晰, 肺野未见明显实变影。双肺门结构尚清晰。心影大小尚属正常范围之内。双侧膈面光整, 肋膈角锐利。	
初步意见	颈椎生理曲度变直	

评审医师: 唐蕙萍

主检医师: 张红

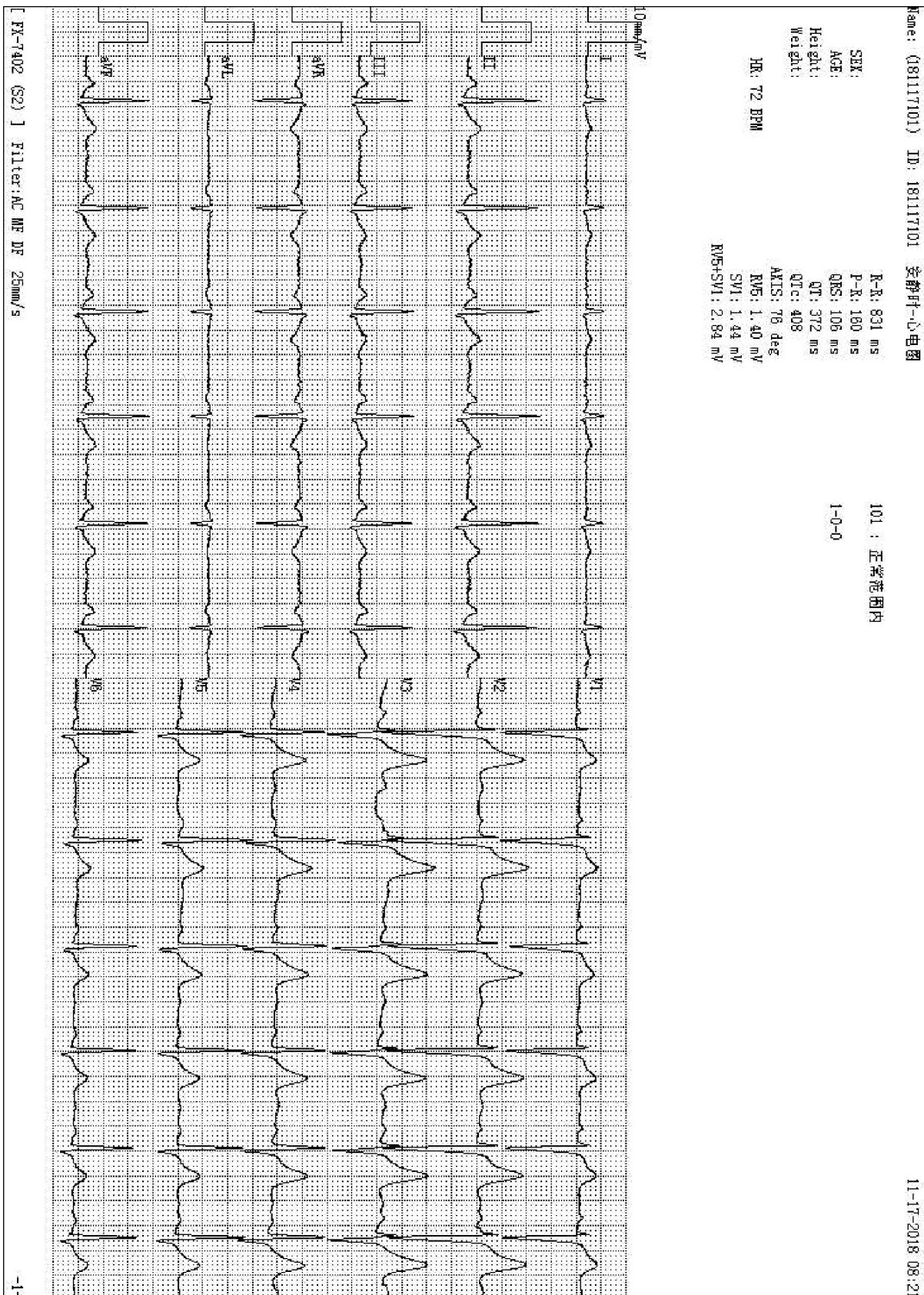

11-17-2018 08:21

深度咨询或风险评估产品建议

●尊敬的用户您好, 近年国内肠癌胃癌呈高发趋势, 建议您和家人重点关注。

如需了解更多, 您可以关注我们的产品宣传单, 或下载爱康APP, 了解更多和购买。

上海爱康国宾福康门诊部
全国统一报告解读专线: 4000818899

iKang 爱康



扫码下载爱康APP

想第一时间看到体检报告？
想对比您的历史体检报告？

爱康APP，检前检后全管理！

约体检

查报告

历史数据对比

专家解读

三甲医院挂号

iKangCare+，有人“管”的体检！