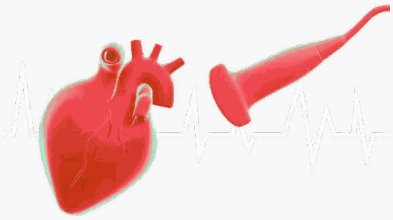
CEFVETS
LATINOAMERICA



ÍNDICE DE CONTENIDOS

Estructura Modular

Fundamentos físicos, anatomía cardíaca y preparación del paciente 01

Ecocardiografía estructural 2D y ventanas ecocardiográficas 02

Ecocardiografía estructural en modo M 03

Principios del Doppler cardíaco 04

Evaluación hemodinámica por Doppler 05

Ecocardiografía en el paciente crítico (POCUS) 06

Cardiopatías adquiridas I: enfermedad mixomatosa valvular mitral 07

Cardiopatías adquiridas II: miocardiopatías 08

Introducción a las cardiopatías congénitas frecuentes 09

ÍNDICE DE CONTENIDOS

Estructura Modular

01 Fundamentos físicos, anatomía cardíaca y preparación del paciente

- Principios físicos del ultrasonido aplicados a la cardiología y seguridad del equipo.
- Mandos del ecógrafo: ganancia, profundidad y foco. Artefactos comunes.
- Anatomía funcional: cámaras, válvulas y grandes vasos.
- Ciclo cardíaco: correlación entre eventos mecánicos y eléctricos.
- Precarga, poscarga y contractilidad.
- Anatomía ecográfica de la aorta y la arteria pulmonar.
- Preparación del paciente: posicionamiento, rasurado y ventanas estándar.

02 Ecocardiografía estructural 2D y ventanas ecocardiográficas

- Ventana paraesternal derecha, eje largo: cortes de cuatro y cinco cámaras.
- Identificación de estructuras, optimización de imagen y errores comunes.
- Ventana paraesternal derecha, eje corto: ápex, músculos papilares y cuerdas tendinosas.
- Cortes de la válvula mitral y de la base cardíaca: signo de Mercedes-Benz.
- Ventana apical izquierda: vistas de cuatro, cinco y dos cámaras.
- Ventana craneal izquierda: tractos de salida y grandes vasos.

03 Ecocardiografía estructural en modo M

- Indicaciones y obtención de trazas en los ejes cortos ventricular y aórtico.
- Mediciones morfológicas y relación atrio izquierdo/aorta (AI/Ao).
- Fracción de acortamiento y espesores de pared.

Estructura Modular

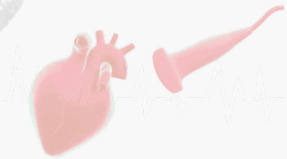
04 Principios del Doppler cardíaco

- Física del Doppler: color, continuo (CW) y pulsado (PW).
- Alineación del haz y optimización de la escala.
- Identificación de flujos laminares y turbulentos.

05 Evaluación hemodinámica por Doppler

- Velocidades máximas en los tractos de salida aórtico y pulmonar.
- Estimación de gradientes de presión.
- Evaluación de flujos regurgitantes mitrales y tricuspídeos.

06 Ecocardiografía en el paciente crítico (POCUS)



- Protocolos TFAST y Vet BLUE: identificación de congestión venosa y edema.
- Efusión pericárdica y colecciones neoplásicas.
- Identificación de líquido pericárdico y taponamiento cardíaco.
- Signos precoces de colapso de cámaras.
- Masas cardíacas: hemangiosarcoma y quemodectoma.
- Evaluación de la volemia: vena cava caudal como indicador de precarga.
- Guía ecográfica para pericardiocentesis.

Estructura Modular

07 Cardiopatías adquiridas I: enfermedad mixomatosa valvular mitral

- Fisiopatología ecográfica de la enfermedad valvular crónica en perros.
- Estadificación según ACVIM.
- Remodelado cardíaco y criterios ecocardiográficos para iniciar tratamiento médico.

08 Cardiopatías adquiridas II: miocardiopatías

- Miocardiopatía dilatada (MCD) en perros: signos ecográficos y diagnóstico diferencial.
- Fenotipos de miocardiopatías en gatos: hipertrófica y restrictiva.
- Detección de trombos en el atrio izquierdo.

09 Introducción a las cardiopatías congénitas frecuentes

- Persistencia del conducto arterioso (PDA).
- Estenosis subaórtica.
- Estenosis pulmonar.
- Comunicación interventricular (CIV).

