

소화기

급성 복통

소화불량/만성 복통

토혈

혈변

구토

배변 이상(변비/설사)

황달

전부 공통 급성 복통, 소화불량/만성 복통, 토혈, 혈변, 구토, 배변 이상(변비/설사), 황달

[전신] 발열/오한/피로/체중 변화

암기법 오발탄이 피로 변하다

설명 오발탄(오한, 발열)이 피로(피로) 변하다(체중 변화)

[소화기] 구역/구토/식욕 부진/설사/변비, 황달, 토혈, 지방변/흑색변/혈변, 소화불량, 복부 팽만

암기법 99도로 부진하게 설비된 황토 찜질방에서 검붉은 불이 커지고 있다.

설명 99도(구구 : 구역 구토)로 부진하게(식욕 부진) 설비된(설사, 변비) 황토(황달, 토혈) 찜질방(지방변)에서 검붉은(흑색변, 혈변) 불(소화 불량)이 커지고 있다 (복부팽만).

급성복통, 구토

[비뇨기] 거품뇨/빈뇨/혈뇨/배뇨통/소변색 변화

암기법 거 빈혈 있다더니 통 안색이 안 좋네

설명 거(거품뇨) 빈혈(빈뇨, 혈뇨)있다더니 통(배뇨통) 안색(소변색 변화)이 안 좋네

배출량이 늘어난 증례 토혈, 혈변, 구토, 설사+ 황달

[과다출혈, 탈수] 목마름/호흡곤란/두근거림/어지럼/소변량 감소

암기법 마른 호두를 어지럽힌 소감

설명 마른(목마름) 호두(호흡곤란, 두근거림)를 어지럽힌(어지럼) 소감 (소변량 감소)

*암기법에서 **파란색** 글씨는 증례명(주 호소)이고, **주황색**은 글자를 딴 암기 단어, **초록색**은 연상되는 단어입니다.

피가 나는 증례 토혈, 혈변+항달

[출혈 경향] **멍이 잘 들/코나 입에서 피/출혈 후 안 멎음**

암기법 **멍 때리니까 코피가 안 멎지**

설명 멍(멍이 잘 들) 때리니까 코피(코나 입에서 피)가 안 멎지(출혈 후 안 멎음)

하부 위장관 증례 혈변, 배변 이상

[결장/직장암, 치핵/항문 열창] **뒤무직, 항문 통증/복부 종괴/튀어나온 덩이**

암기법 **뒤로 통통 튀는 복덩이**

설명 뒤로(뒤무직) 통통(항문 통증) 튀는(튀어나온 덩이) 복덩이(복부 종괴)

배변 이상 설사, 변비

[갑상샘/정신] **우울/수면 장애/추위/더위 불내성**

암기법 **사시사철 우수에 찬 눈빛**

설명 사시사철(더위/추위 불내성) 우수(우울/수면)에 찬 눈빛

항달 다른 증례도 항달 있으면 물어 봄

[항달 증상] **배가 부풀음(복수)/소변색 진해짐/대변색 변화(회색)/가려움**

암기법 **복수극으로 소진된 대회를 가려고?**

설명 복수(복수)극으로 소진(소변색 진해짐)된 대회(대변색 회색)를 가려고(가려움)?

시험 관련 코멘트



복통의 경우 급성/만성 통증으로 구분 후 통증을 호소하는 부위에 따라 우선적으로 감별해야 하지만, 소화기 질환 뿐만 아니라 반드시 **비뇨생식계 질환, 순환, 호흡기 증상과 여성의 경우 산과적 질환도 감별**해야 합니다.

비뇨생식계가 의심될 경우에는 CVA tenderness 신체 검진과 산과적 질환 의심 시 산과 문진을 잊지 말아야 합니다.

황달의 경우 감별해야 하는 요인과 신체 진찰이 많아 시간이 부족할 수 있어 주의해야 합니다.

간혹 문진 전부터 진통제를 요구할 수 있는데, 이때는 당황하지 말고 **진통제를 먼저 투여 시 정확한 진단이 어려울 수 있음을 설명하고 진찰 또는 진단을 내린 후 진통제를 드려**겠다고 단호히 되차분한 어조로 설명해야 합니다. 또한 응급 조치 및 수술이 필요한 경우, 환자 교육 파트에서 수술의 필요성을 잘 설명할 수 있어야 합니다.

마지막으로 **복부 신체 진찰 시** 복부에 힘이 들어가지 않도록 **다리를 굽히는 것**을 잊지 말아야 합니다.

질병별 진단 / 치료 계획 정리

계통	원인	질병	진단 키워드	검사/치료
상복부	위/십이지장	위염 (gastritis) / 위궤양 (gastric ulcer)	[병력] 식후 심해지는 통증, 명치 부분이 아픔, 메스꺼움, 구토, 속쓰림, 흑색변(궤양) [검진] 복부 압통	[검사] 위내시경, 요소날숨검사, 신속요소분해효소검사 [치료] 양성자펌프억제제, 제산제, <i>H. pylori</i> (위나 선균) 제균 치료, 위점막보호제
		소화 천공 궤양★ (peptic ulcer perforation)	[병력] 위궤양 증상 + 두근거림/어지럼 [검진] 전반적 복부 압통/ 반발 압통	[검사] 흉부 X-ray, 복부 CT [치료] 응급 개복 수술
		십이지장궤양 (duodenal ulcer)	[병력] 위염과 비슷한데 공복 시 통증 [검진] 복부 압통	[검사] 위내시경 [치료] 양성자펌프억제제, 제산제 등 위염과 동일

상 복 부	췌장	급성 췌장염★ (acute pancreatitis)	[병력] 전날 과음 후 극심한 찌르는 듯한 통증 발생, 몸을 앞으로 굽히면 나아짐, 음식 섭취 후 악화, 구역, 구토 [검진] 극심한 복부 압통	[검사] 혈중 amylase, Lipase, 복부 CT [치료] 전해질 교정 및 수분 공급, 진통제(morphine), 코위관 삽입
	담도계	급성 담낭염★ (acute cholecystitis) /담석증(cholelithiasis)★ /담관염(cholangitis)★	[병력] RUQ pain, 황달(담관 염), 발열, 간헐적 통증 [검진] RUQ 압통 + Murphy's sign	[검사] 복부 CT, 복부초음파, 간기능검사 [치료] 담낭절제술, 항생제
	간	급성 간염 (acute hepatitis)	[병력] 황달, 우측골라 불편함, 메스꺼움, 피로, 관절통, 근육통 [검진] 간비대	[검사] 복부초음파, 간기능검사 [치료] 황달 부분 참조
	대동맥	복부 대동맥류 파열	[병력] 호흡곤란/ 극심한 찢어지는 통증 [검진] 복부의 박동성 종괴	[검사] 복부 CT [치료] 응급개복수술
	충수	급성 충수염★ (acute appendicitis)	[병력] 명치 부분에서 RLQ로 옮겨가는 통증, 구역, 구토, 식욕 저하 [검진] RLQ 압통, Rovsing's sign, Obturator sign, Psoas sign	[검사] 복부초음파, 복부 CT [치료] 충수절제술, 항생제
하 복 부	장	크론병 (crohn disease)	[병력] 혈변, 설사, 체중 감소, 항문 통증 [검진] 직장수지검사서에서 혈변	[검사] 대장내시경 [치료] 설파살라진, 스테로이드, Infliximab, 충분한 영양 공급
		장폐색증 (ileus)	[병력] 이전 복부 수술력, 배꼽 주위 통증 [검진] 장음 항진	[검사] 복부 X-ray [치료] 코위관 삽입
	비뇨 기계	요관 결석★ (ureter stone)	[병력] 옆구리 통증, 배뇨통, 혈뇨, 간헐적 [검진] CVAT	[검사] 소변검사, KUB, 골반 CT [치료] 수액 치료, 초음파쇄석술, 수술

하 복 부	비뇨 기계	급성 신우신염 (acute pyelonephritis)	[병력] 혈뇨, 발열, 옆구리 통증 [검진] CVAT	[검사] 소변검사, 소변배양검사 [치료] 항생제
	여성	자궁 외 임신 (ectopic pregnancy)	[병력] 젊은 여성, 임신 가능성, 생리 주기 변화(무월경) [검진] 골반 진찰	[검사] 골반초음파검사, urine hCG [치료] 메토크레사이트, 복강경술
		난소 꼬임 (ovarian torsion)	[병력] 여성, 구토, 극심한 통증 [검진] 골반 진찰	[검사] 질경유초음파(TVUS) [치료] 복강경술
		골반염증 질환 (PID)	[병력] 발열, 질분비물, 산부인과 수술 [검진] 골반 진찰	[검사] 소변검사, 복부 CT, 질분비물 배양, CBC [치료] 항생제(ceftriaxone)

증례별 알고리즘





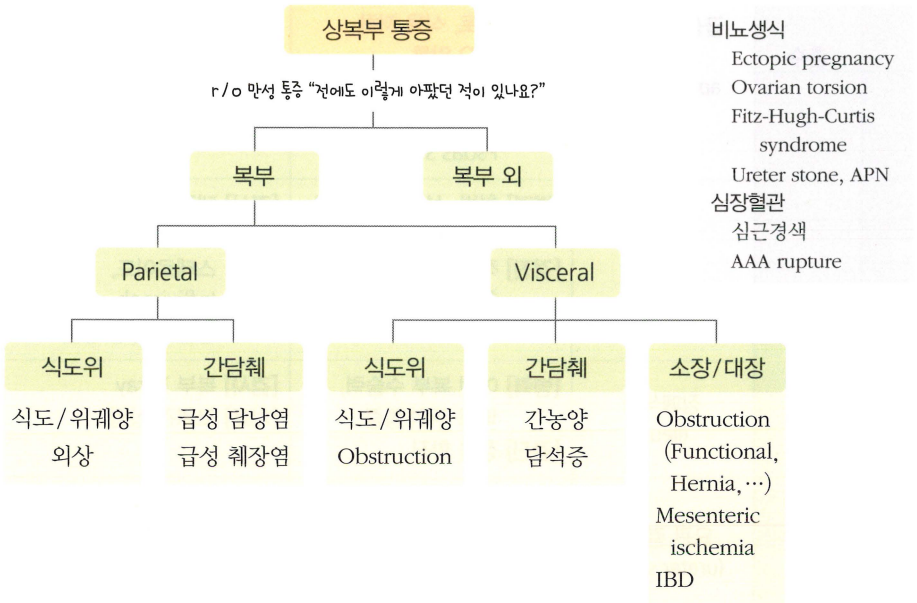

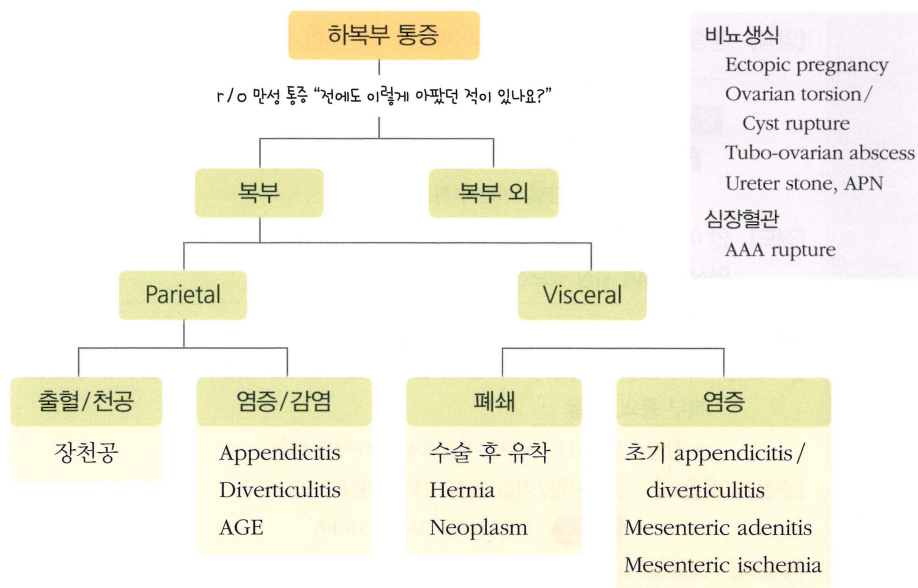

C	[양상] 통증의 양상은 어떤가요? (쥐어짜듯이, 타는듯이, 베이듯이 등) → 구체적으로 말씀해 주시겠어요? 암기법 강도가 불타는 칼을 쥐어 계속 찌른다. 설명 강도(통증의 강도)가 불타는(타는 듯한) 칼을 쥐어(쥐어짜듯, 조이듯) 계속 (지속 or 간헐) 찌른다(찌르는 듯). [정도] 안 아플 때 0점, 가장 아플 때를 10점이라 하면 어느 정도인가요? 일상 생활에 지장 있으신가요?
A	[전신] 발열/오한/피로/체중 변화/식은땀 [소화기] 식욕 감소/구역질/구토/변비/설사/토혈/흑색변/혈변/지방변/복부 팽만감/ 복부 종괴/황달 ☞ 황달이 있는 경우 : 가려움, 복수, 소변색/대변색 변화 [순환기/호흡기] 호흡곤란/가슴 통증/가래/기침이 있나요? 암기법 호통치더니 그냥 가거나? [부인과] 질출혈/질분비물(양의 변화, 색의 변화, 냄새 변화) [비뇨기] 거품뇨/빈뇨/혈뇨/배뇨통/소변색 변화 암기법 거 빈혈 있다더니 통 안색이 안 좋네 설명 거(거품뇨) 빈혈(빈뇨, 혈뇨)있다더니 통(배뇨통) 안색(소변색 변화)이 안 좋네
F	[식사] 식사 후 통증이 심해지나요?/공복 시 통증이 심해지나요? [음주] 음주 후 통증이 심해지나요? [자세] 자세에 따라서 통증이 변화하나요? (취장염 → 앞으로 숙이면 나아지나요?) [배뇨/배변] 배뇨/배변 등에 의해 통증이 변화하나요?
E	[건강 검진] 이전 건강 검진에서 이상 소견 있으셨나요? 언제였나요?
외	[수술] 이전에 복부 수술을 받으신 적 있나요? [외상] 복부를 다친 적이 있나요?
과	이전에 진단 받은 병이 있나요? 고혈압/당뇨/고지혈증 있나요?
약	현재 복용하시는 약물이 있나요? (복부 대동맥류 파열 → 고혈압 시 약 복용은 잘 했는지) ☞ 만약 환자가 없다고 할 경우 구체적인 약물 복용을 확인해야 하는데, 진통소염제(NSAID)와 제산제 복용 여부를 구체적으로 물어야 합니다.