

姓 名		
性 别	男	

年 龄	36岁	
联系电话		
体检编号		
体检日期	2021-11-08	
单位部门		
体检单位		

健康体检报告

Health Examination Report



一次体检 · 终身受益

尊敬的

贵宾：

您好！

首先感谢您的信赖！

我们很荣幸为您完成了这次健康体检和健康管理服务。现将您的健康体检报告呈上
请您着重关注本次健康体检的异常部分，仔细阅读专家对您的重点问题的提示内容。

【健康风险评估与主要阳性发现】

1. 一般检查：体重指数超重(27.45↑)、收缩压偏高(154↑)、舒张压偏高(103↑)

耳鼻喉检查：咽部：慢性咽炎，扁桃体Ⅰ°肿大

尿常规：尿蛋白阳性+、维生素C阳性++

血常规五分类：平均血小板体积偏低(7.5↓)

常规十二导心电图：1、窦性心动过缓。2、P波时限增宽。

男性下腹部彩超（输尿管膀胱前列腺）：前列腺钙化灶。

上腹部彩超（肝胆胰脾双肾）：肝右叶囊肿。

【健康指导建议】

1、疑高血压病：本次体检血压154/103mmHg，考虑高血压病2级。长期的血压增高会导致心、脑、肾和周围血管的损害。建议您及时到心内科就诊，明确诊断，规范降压治疗及监测血压。平时注意劳逸结合，保持良好身心状态。避免血压升高的各种诱因：如情绪低落、紧张等；改进生活方式，注意低盐、低脂、低胆固醇饮食，忌烟酒，适量运动。

2、窦性心动过缓：原因有功能性和器质性，前者见于正常人、体力劳动者、运动员或迷走神经张力过高等；有一部分人与心脏窦房结病变、颅内高压、甲状腺功能减退等器质性疾病有关。建议：定期复查；若心率<50次/分，心血管内科诊治。

3、P波时限增宽：心电图提示P波增宽。常见于各种原因导致的左房肥大、左房内传导阻滞等，建议您行心脏彩超进一步明确诊断，并到心内科就诊咨询，定期复查心电图。

4、肝右叶囊肿：肝囊肿是常见的肝脏良性病灶，其内为良性水囊结构，可单个或数个发生。多为先天性，通常没有症状，也不影响肝功能。有时会随年龄增长而增大，较大者直径超过5cm需要进一步诊治，请您定期复查肝脏B超。

5、前列腺钙化灶：可能与高脂饮食、饮酒、吸烟及久坐少运动或前列腺炎等因素有关。建议您多饮水、忌烟酒，忌辛辣刺激性食物，不忍尿、憋尿，定期复查。如出现尿痛、尿急、排尿不畅等症状，请及时到我院泌尿外科诊治。

6、超重：中国体重参考标准： $24 \leq \text{BMI} < 28 \text{ kg/m}^2$ 之间即为超重。饮食宜低脂肪、低糖、低盐，控制主食量，辅以优质蛋白（鱼、蛋、奶类等）以及各类蔬菜。加强运动消耗多余脂肪。可依年龄及体重状况，选择适合自己的运动方式和时间，以达到减轻体重的目的。

7、慢性咽炎、扁桃体 I ° 肿大：慢性咽炎，常发生于上呼吸道感染治疗不彻底或长时间受刺激性食物或气体刺激的结果。扁桃体 I ° 肿大，可合并有慢性咽喉炎，多由长期饮食刺激引起，同时提示机体抵抗力下降。建议您少吃辛辣刺激食物，多饮水，多吃水果蔬菜，适度运动，必要时可到医院耳鼻喉科诊治。

8、尿蛋白阳性：生理性血尿见于剧烈运动、饮水少等，病理性见于急慢性肾炎、泌尿系结石、炎症或肿瘤等。建议多饮水，反复多次复查，如有持续异常请到肾内科进一步诊治。

9、尿维生素C阳性++：单纯尿维生素C阳性一般无临床意义，正常人尿中都含有维生素C，不是人体病理表现，与进食富含维生素C的食品或水果等有关，建议不用过度紧张，放松心情，保持心情愉快，平时的生活中要注意增加饮水即可。

10、温馨提示：本次建议未提及之弱阳性、偏高（↑）或偏低（↓）指标等，临床意义较小，仅供参考，无需特殊处理。

本体检报告所选择的检查项目并未涵盖所有脏器，因此医师所作出的健康诊断和健康指导建议是依据您的陈述和本次体检的结果而得出的，我们建议您对异常的结果进行随访复和其他相关检查。同时，为了您的健康，建议您至少每年进行一次健康体检。

主检医师：

总检医师：

一般检查

项目名称	检查结果	参考值	单位
身高	166.5		cm
体重	76.1		kg
体重指数	27.45 ↑	18.5-23.99	kg/m ²
收缩压	154 ↑	90-139	mmHg
舒张压	103 ↑	60-89	mmHg
脉搏	63	60-100	次/分
小 结: *一般检查: 体重指数超重(27.45 ↑);收缩压偏高(154 ↑);舒张压偏高(103 ↑); 检查医师: 体检日期: 2021-11-08			

耳鼻喉

项目名称	检查结果
耳廓及耳周	未见异常
外耳道	未见异常
鼓膜	未见异常
听力	未见异常
鼻窦	未见异常
鼻腔	未见异常
咽部	慢性咽炎,扁桃体 I ° 肿大
喉部	未见异常
其他	未见异常
建议	定期复查
小 结: *耳鼻喉检查: 咽部:慢性咽炎,扁桃体 I ° 肿大; 检查医师: 体检日期: 2021-11-08	

心电图(体检)

项目名称	检查结果
常规十二导心电图所见	采样时间:33 seconds , 心率:52 bpm , P波时限:120 ms , QRS波时限:98 ms , T波时限:222 ms , PR 间期:170 ms , QT 间期:452 ms , QTc间期:420 ms , P 轴:10.5 , QRS 轴:34.0
常规十二导心电图诊断	1、窦性心动过缓。2、P波时限增宽。
小 结: *常规十二导心电图: 1、窦性心动过缓。2、P波时限增宽。; 检查医师: 体检日期: 2021-11-08	

*尿常规

项目名称	检查结果	参考值	单位
*尿颜色	淡琥珀色	淡黄色	
*清晰度	轻度浑浊	清	
*尿胆原	正常	阴性	

*尿胆红素	阴性	阴性	
*尿酮体	阴性	阴性	
*尿隐血	阴性	阴性	
*尿蛋白	阳性+	阴性	
*亚硝酸盐	阴性	阴性	
*白细胞(LEU)	阴性	阴性	
*尿葡萄糖	阴性	阴性	
*尿比重	1.023	1.003-1.03	
*酸碱度	6.0	4.5-8	
*维生素C	阳性++	阴性	
*细菌计数	0	0-100	/uI
*鳞状上皮细胞	1	0-28	/uI
*非鳞状上皮细胞	<1	0-6	/uI
*结晶检查	0	0-16	/uI
*粘液丝	1	0-320	/uI
*镜检红细胞	未见	0-偶见	/HP
*镜检白细胞	未见	0-3	/HP
*镜检管型	未见	0-偶见	/LP
*镜检结晶	未见		/HP
*透明管型	0	0-2	/LP
*尿红细胞	3	0-17	/uI
*尿白细胞(WBC)	2	0-28	/uI
*芽殖酵母	0		/uI
*假菌丝酵母	0		/uI
*病理管型	0		/LP
审核医师:		体检日期: 2021-11-08	

*便隐血

项目名称	检查结果	参考值	单位
*隐血试验	阴性	阴性	
审核医师:		体检日期: 2021-11-08	

*血常规五分类

项目名称	检查结果	参考值	单位
*有核红细胞计数	0.005	0-0.02	$\times 10^9/L$
*有核红细胞比率	0.06	0-0.4	%
*白细胞(WBC)	8.34	4-10	$\times 10^9/L$
*中性粒细胞计数	5.38	2-7	$\times 10^9/L$
*中性粒细胞百分比	64.5	50.0-70.0	%
*淋巴细胞计数	2.17	1.32-3.57	$\times 10^9/L$
*淋巴细胞百分比	26	20.0-40.0	%

*单核细胞计数	0.61	0.2-1	$\times 10^9/L$
*单核细胞百分比	7.3	3-10	%
*嗜酸性粒细胞计数	0.16	0.05-0.3	$\times 10^9/L$
*嗜酸性粒细胞百分比	1.9	1-6	%
*嗜碱性粒细胞计数	0.03	0.01-0.08	$\times 10^9/L$
*嗜碱性粒细胞百分比	0.3	0.2-1.2	%
*红细胞	5.27	4-5.5	$\times 10^{12}/L$
*血红蛋白	153	120-160	g/L
*红细胞压积	0.16	0.16-0.4	%
*红细胞平均体积	86.7	80-100	fL
*平均血红蛋白量	29.0	26-34	pg
*平均血红蛋白浓度	334	320-360	g/L
*红细胞分布宽度	13.4	11-14.5	fL
*血小板	217	100-300	$\times 10^9/L$
*血小板压积	0.16	0.16-0.4	%
*平均血小板体积	7.5 ↓	7.6-13.2	fL
*血小板分布宽度	16.8	9-18.1	%
审核医师:		体检日期: 2021-11-08	

*肝功二项

项目名称	检查结果	参考值	单位
*谷丙转氨酶	21	2.4-42.1	U/L
*谷草转氨酶	20	5-43.6	U/L
*谷草/谷丙	0.95		
审核医师:		体检日期: 2021-11-08	

*总前列腺特异性抗原

项目名称	检查结果	参考值	单位
*总前列腺特异性抗原(T-PSA)	0.9	0-4.00	ng/mL
审核医师:		体检日期: 2021-11-09	

*癌胚抗原

项目名称	检查结果	参考值	单位
*癌胚抗原 (CEA)	0.3	0-4.7	ng/mL
审核医师:		体检日期: 2021-11-09	

*甲胎蛋白

项目名称	检查结果	参考值	单位
*甲胎蛋白 (AFP)	3.32	0-7	ng/mL
审核医师:		体检日期: 2021-11-09	

***空腹葡萄糖**

*葡萄糖	4.62	3.9-6.1	mmol/L
审核医师:		体检日期: 2021-11-08	

***肾功能四项**

项目名称	检查结果	参考值	单位
*尿素	5.3	3.1-8	mmol/L
*肌酐	93	57-97	umol/L
*尿酸	333	208-428	umol/L
*二氧化碳	25.9	22.7-29.4	mmol/L
*尿素/肌酐	0.06		
审核医师:		体检日期: 2021-11-08	

***EB病毒抗体IgA（鼻咽癌筛查）**

项目名称	检查结果	参考值	单位
*EB病毒壳抗原IgA抗体	阴性	阴性	COI
审核医师:		体检日期: 2021-11-09	

***血脂四项**

项目名称	检查结果	参考值	单位
*甘油三酯	0.73	≤1.7	mmol/L
*总胆固醇	4.09	3.1-5.18	mmol/L
*高密度脂蛋白	1.29	1.28-1.72	mmol/L
*低密度脂蛋白胆固醇	2.38	2-3.33	mmol/L
审核医师:		体检日期: 2021-11-08	

C14呼气试验

项目名称	检查结果	参考值	单位
DPM	0	0-50	
结果	阴性		
审核医师:		体检日期: 2021-11-08	



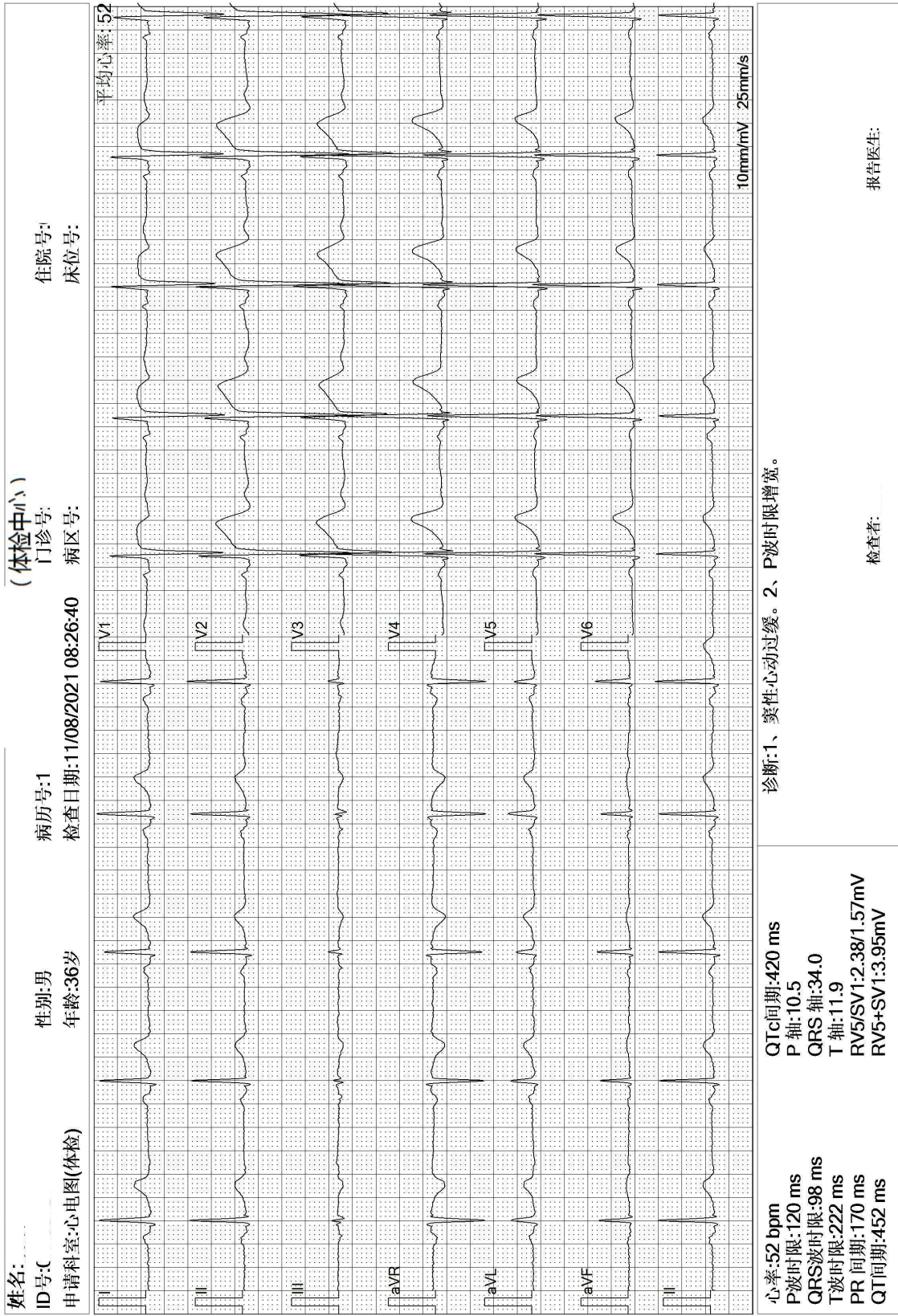

彩色超声报告单

检查时间: 2021-11-08 08:08

姓 名: 性 别: 男 年 龄: 36岁 科 别: 彩超
病人 ID: (床 号: 检查项目 男性下腹部彩超 (输尿管膀胱前列腺)

告知:超声检查受诸多因素影响,如患者自身因素(肥胖、气体干扰、准备欠佳、配合差、病变位置特殊、疾病所处不同阶段等)、设备因素(仪器型号及性能不同、其图像质量有差异)、检查者因素(超声结论依据国内外公认的影像特征,对图像的阅读不同检查者之间可能存在差异)等。此报告是影像检查结果,请以病理诊断或临床最后诊断为准,与检查相关的医疗活动应充分了解上述因素并与临床医生沟通。



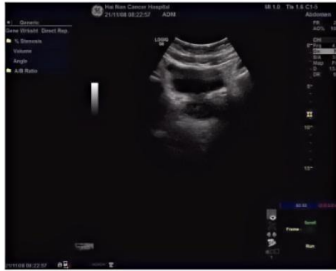

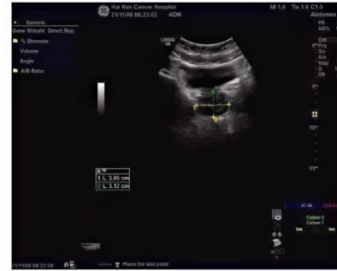

超声所见:

下腹扫查:

双侧输尿管未见扩张。

膀胱:充盈好,壁光整,延续性好,腔内透声可。

前列腺:形态饱满,轮廓清,前列腺回声欠均匀,其内可见点状强回声。

超声提示:

前列腺钙化灶。

审核时间:2021-11-08 08:26

来源:体检

记录员:

此报告仅供临床参考!检查医师签字有效!

彩色超声报告单

检查时间: 2021-11-08 08:08

姓 名: 性 别: 男 年 龄: 36岁 科 别: 彩超

病人 ID: **床号:** **检查项目** 上腹部彩超（肝胆胰脾双肾）

告知:超声检查受诸多因素影响,如患者自身因素(肥胖、气体干扰、准备欠佳、配合差、病变位置特殊、疾病所处不同阶段等)、设备因素(仪器型号及性能不同、其图像质量有差异)、检查者因素(超声结论依据国内外公认的影像特征,对图像的阅读不同检查者之间可能存在差异等)。此报告是影像检查结果,请以病理诊断或临床最后诊断为准,与超声相关的医疗活动应充分了解上述因素并与临床医生沟通。



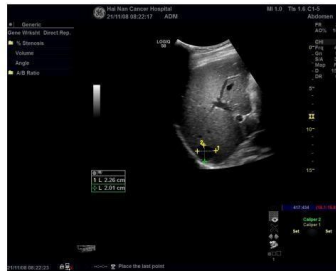

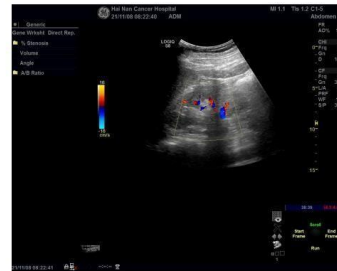

超声所见:

肝、胆、脾、胰、双肾扫查:

肝脏大小、形态如常，包膜光滑，肝右叶可见一无回声区，大小约23×20mm，壁薄，内透声可，后方回声增强；余实质回声均匀，肝内血管走向正常，CDFI：肝内未见明显异常血流信号。门静脉主干内径不宽。

胆囊已切除。

肝内外胆管未见增宽，内未见明显异常回声。

脾脏大小、形态如常，包膜光滑，实质回声均匀。

胰腺大小、形态如常，轮廓清，实质回声均匀，胰管未见明显扩张。

双肾大小形态如常，包膜完整，皮髓质分界清，集合系统未见液性分离。CDFI：双肾血流信号未见明显异常。

超声提示:

肝右叶囊肿。

审核时间:2021-11-08 08:27 来源:体检

此报告仅供临床参考！检查医师签字有效！

X-Ray 诊断报告书

放射号: 检查日期: 2021-11-08 09:37:49
病人姓名: i 性别: 男 年龄: 36 岁 病人号: 体检
申请科室: 放射科 门诊号: 住院号: 床号:
临床诊断:

检查项目: 胸部正位

影像表现: 两侧胸廓对称, 所见肋骨及锁骨骨质未见明确异常。两肺纹理清晰, 无增粗、增多、变形; 肺野透过度正常, 未见异常密度增高影; 两肺门无增大、增浓。心影大小、形态如常, 主动脉未见异常。纵隔居中, 两膈面光整, 肋膈角清晰锐利。

诊断意见: 胸部正位片未见明显异常。

报告医师: 报告日期: 2021-11-09 08:53:42

审核医师: 审核日期: 2021-11-09 10:41:42

注: 1. 本报告书仅反映受检者当时检查情况, 仅供临床参考, 不做任何证明。
2. 本报告审核医生签名有效, 祝您健康!