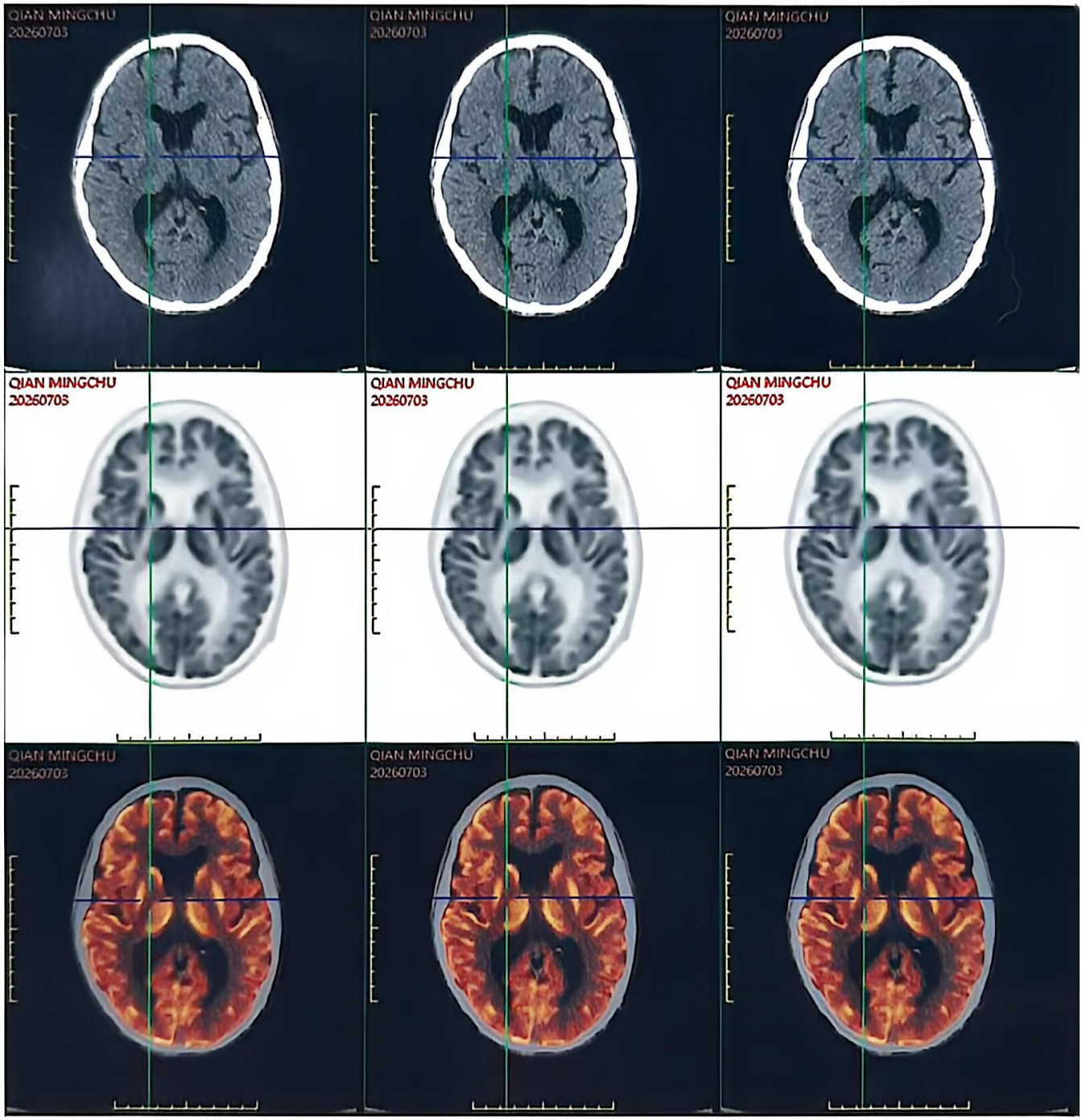
姓名：[redacted] 性别：男 年龄：79岁 检查日期：2026-07-03 检查号：[redacted]



江南大学附属医院

PET/CT 影像诊断报告

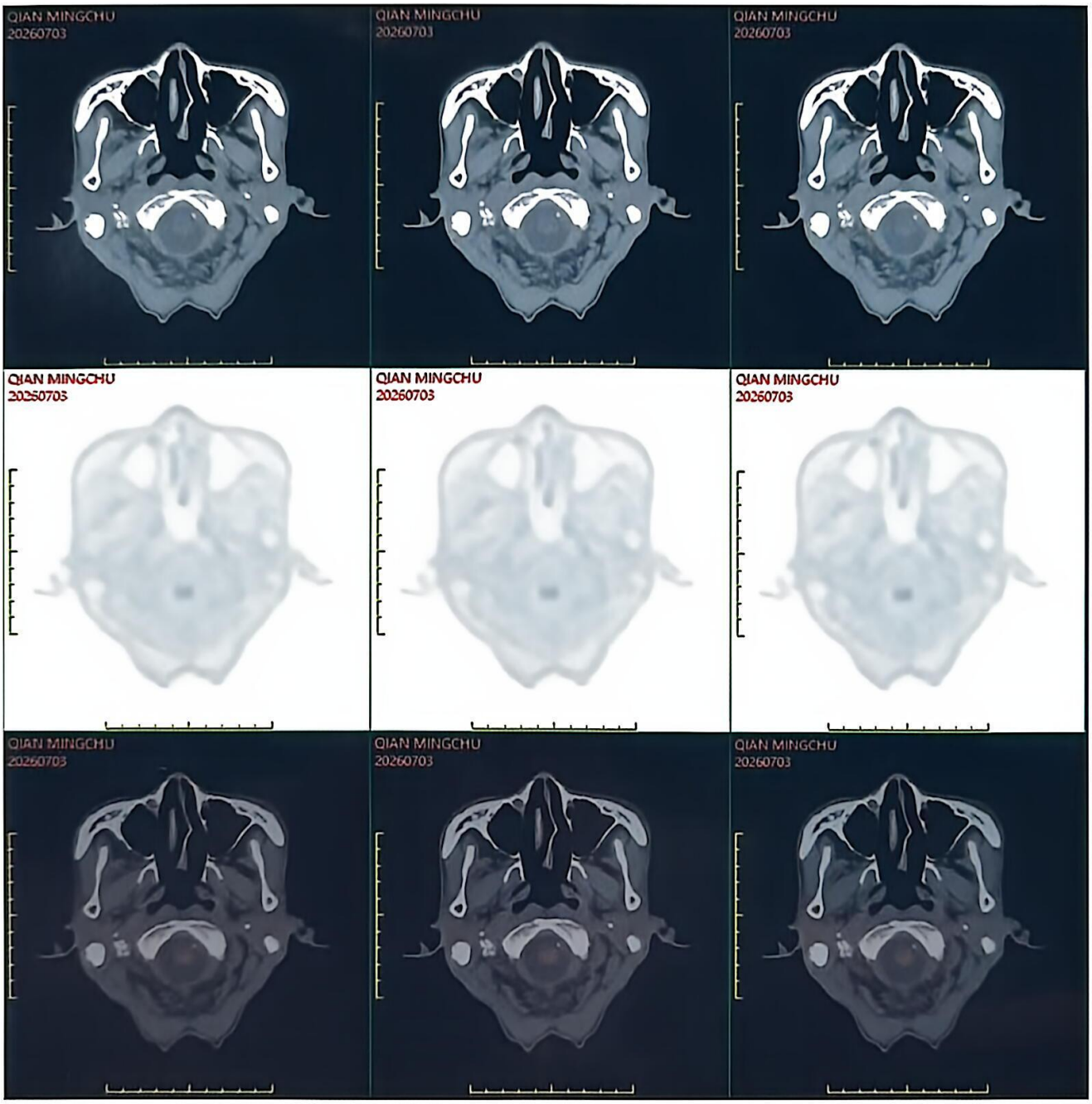
姓名：[redacted]　性别：男　年龄：79 岁　检查日期：2026-07-03　检查号：[redacted]



江南大学附属医院

PET/CT 影像诊断报告

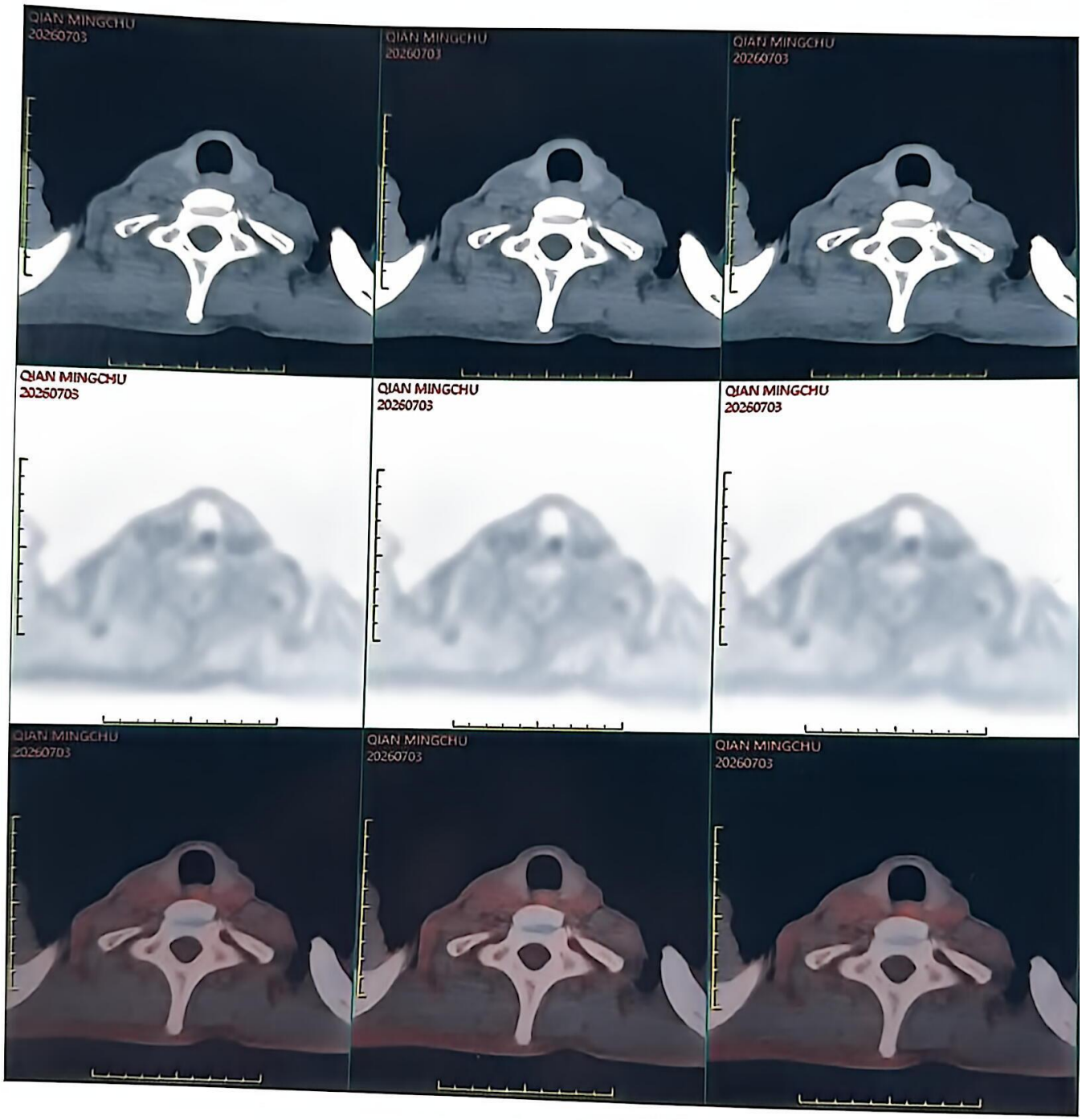
姓名：[redacted] 性别： 男 年龄： 79 岁 检查日期： 2026-07-03 检查号：[redacted]



江南大学附属医院

PET/CT 影像诊断报告

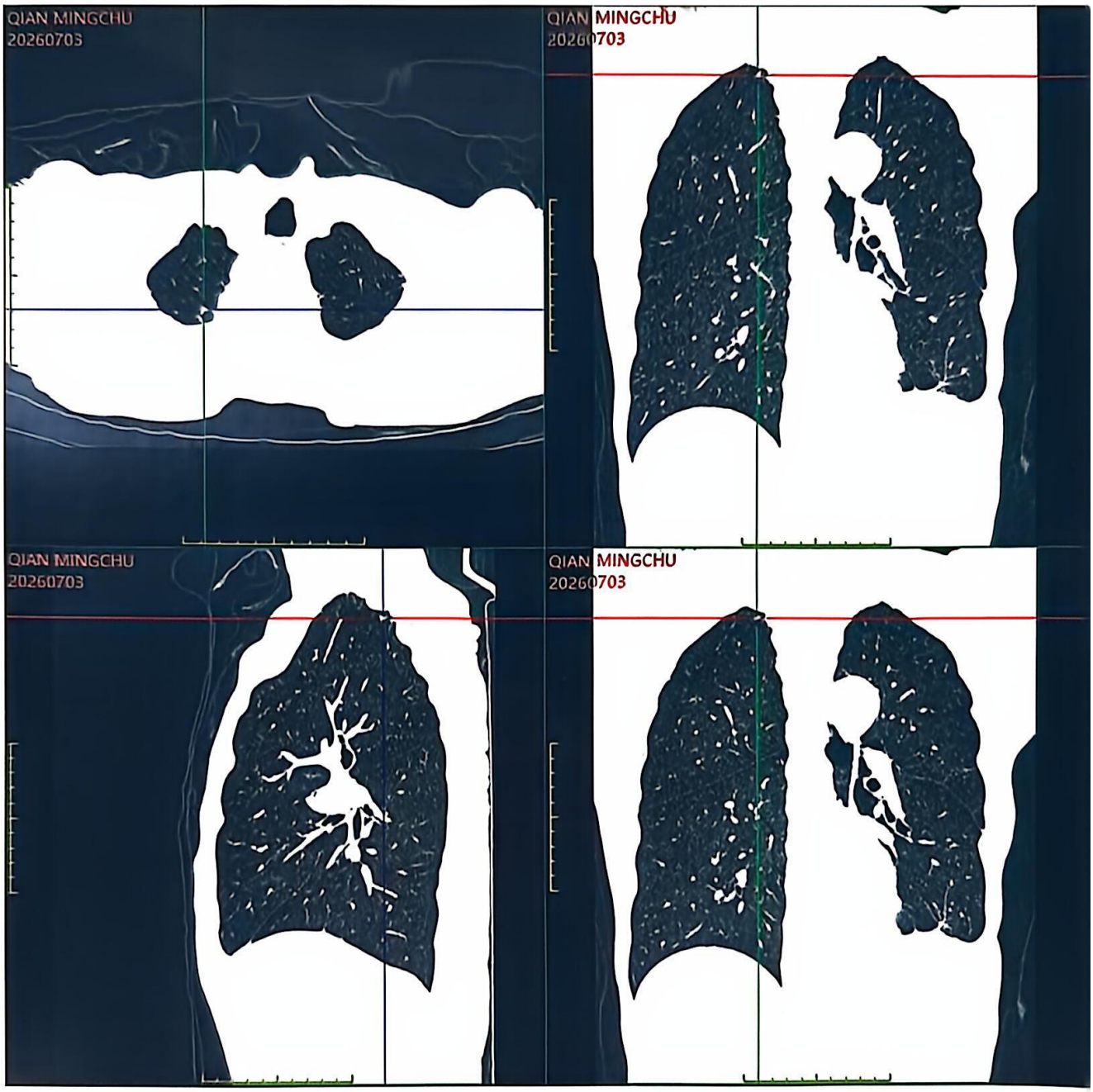
姓名：[redacted] 性别： 男 年龄： 79 岁 检查日期： 2026-07-03 检查号：[redacted]



江南大学附属医院

PET/CT 影像诊断报告

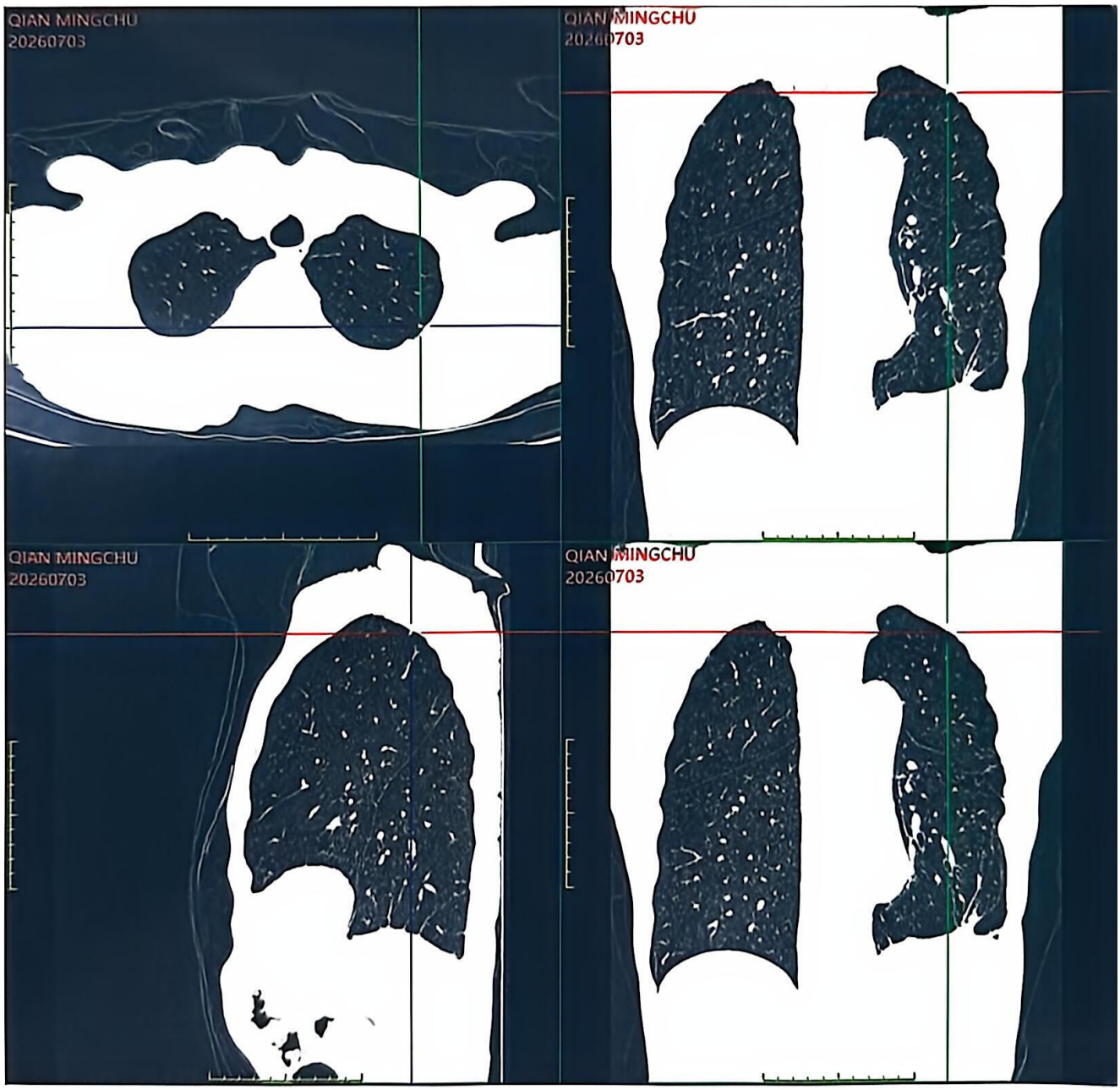
姓名：[redacted] 性别： 男 年龄： 79 岁 检查日期： 2026-07-03 检查号：[redacted]



江南大学附属医院

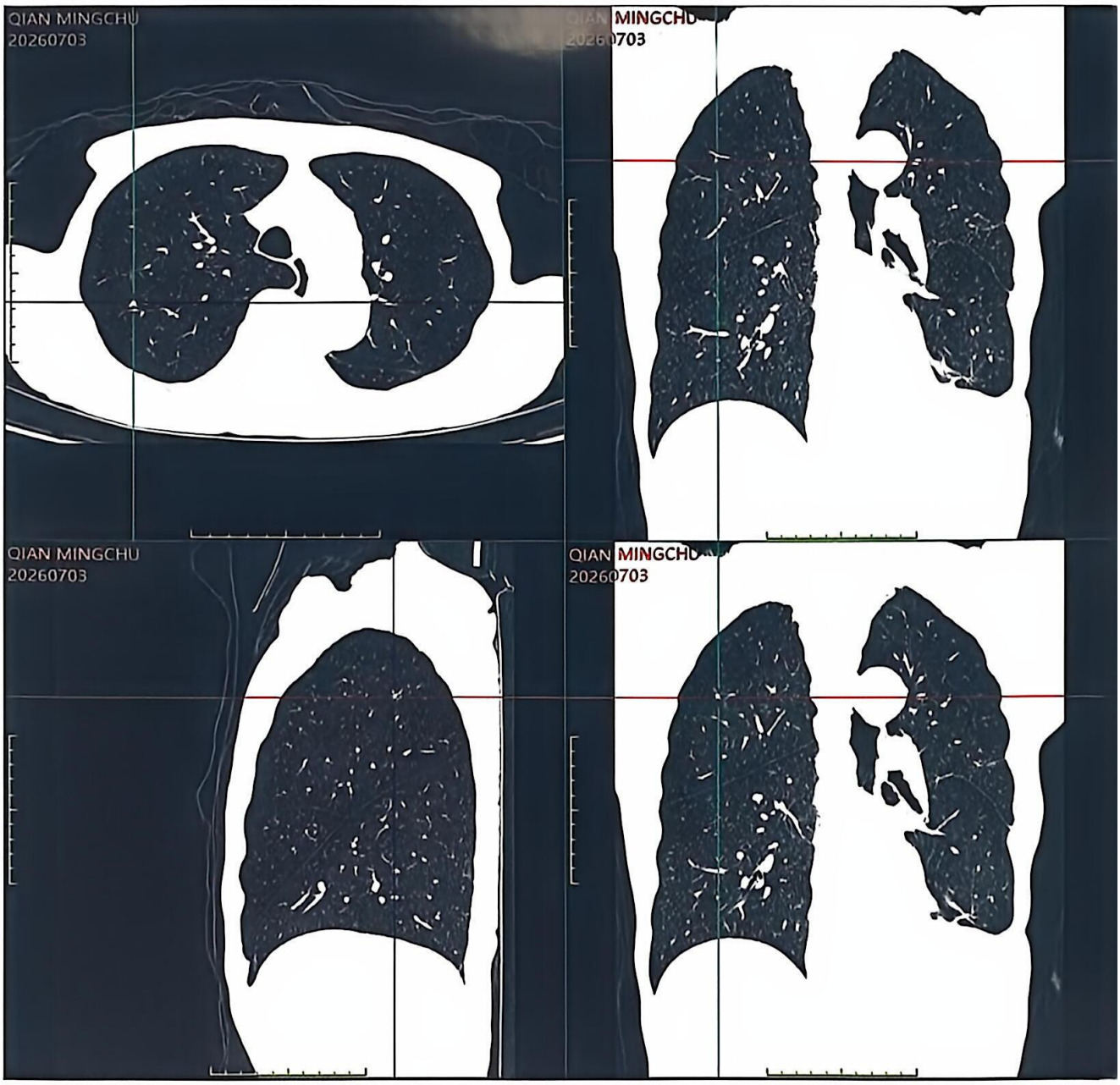
PET/CT 影像诊断报告

姓名：[redacted]　性别：男　年龄：79 岁　检查日期：2026-07-03　检查号：[redacted]



PET/CT 影像诊断报告

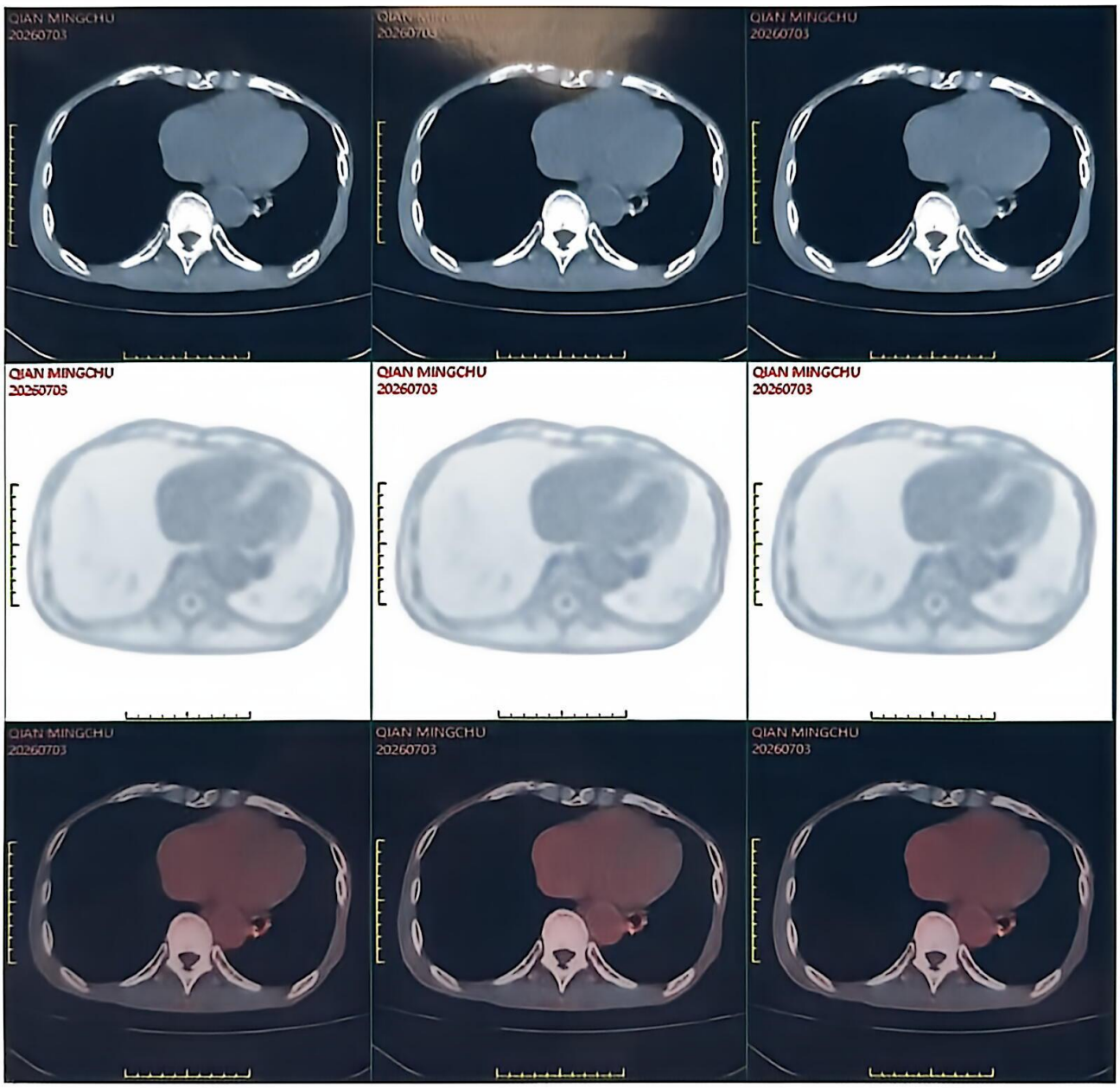
姓名：[redacted] 性别： 男 年龄： 79 岁 检查日期： 2026-07-03 检查号：[redacted]



江南大学附属医院

PET/CT 影像诊断报告

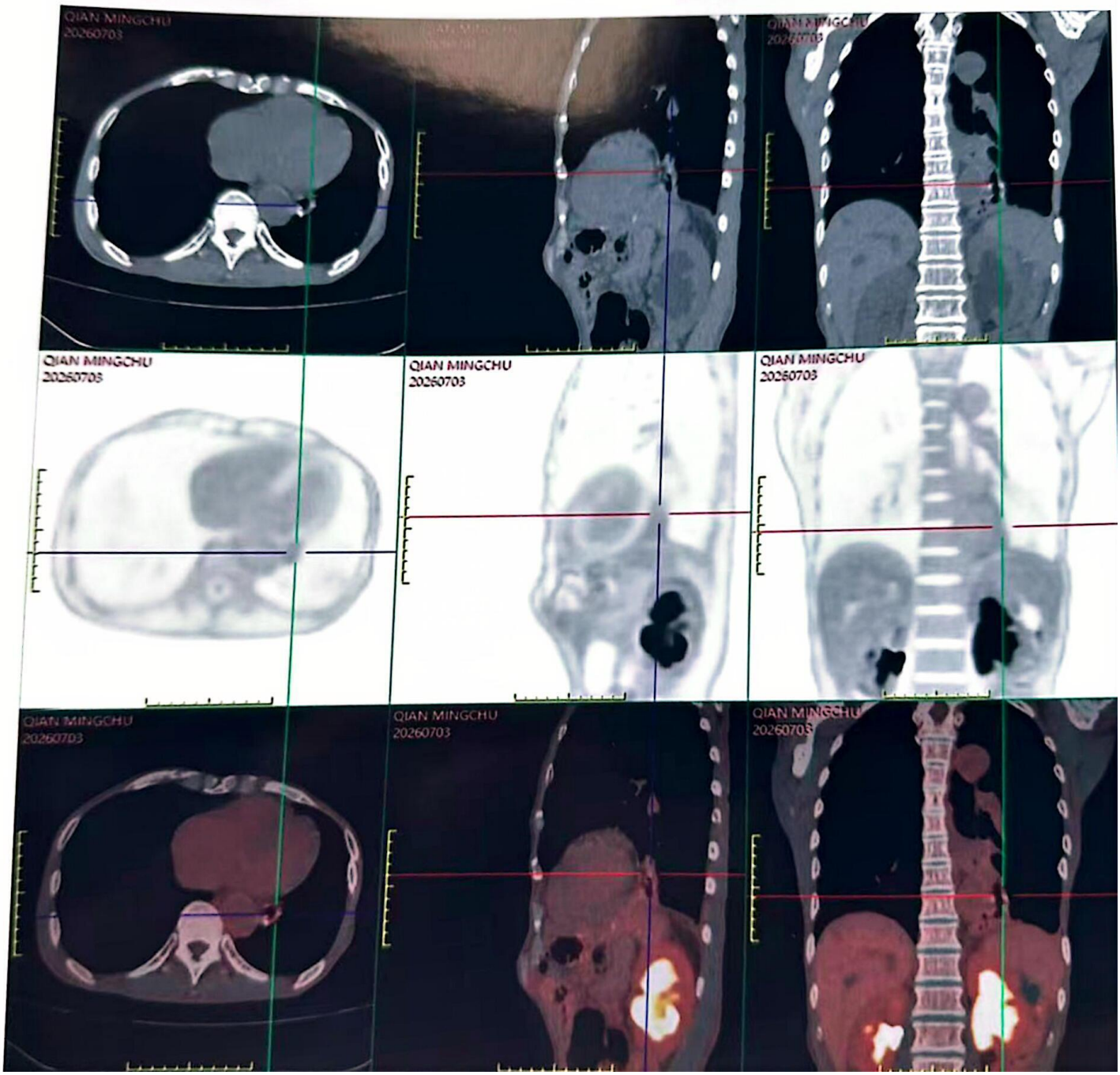
姓名：[redacted] 性别： 男 年龄： 79 岁 检查日期： 2026-07-03 检查号：[redacted]



江南大学附属医院

PET/CT 影像诊断报告

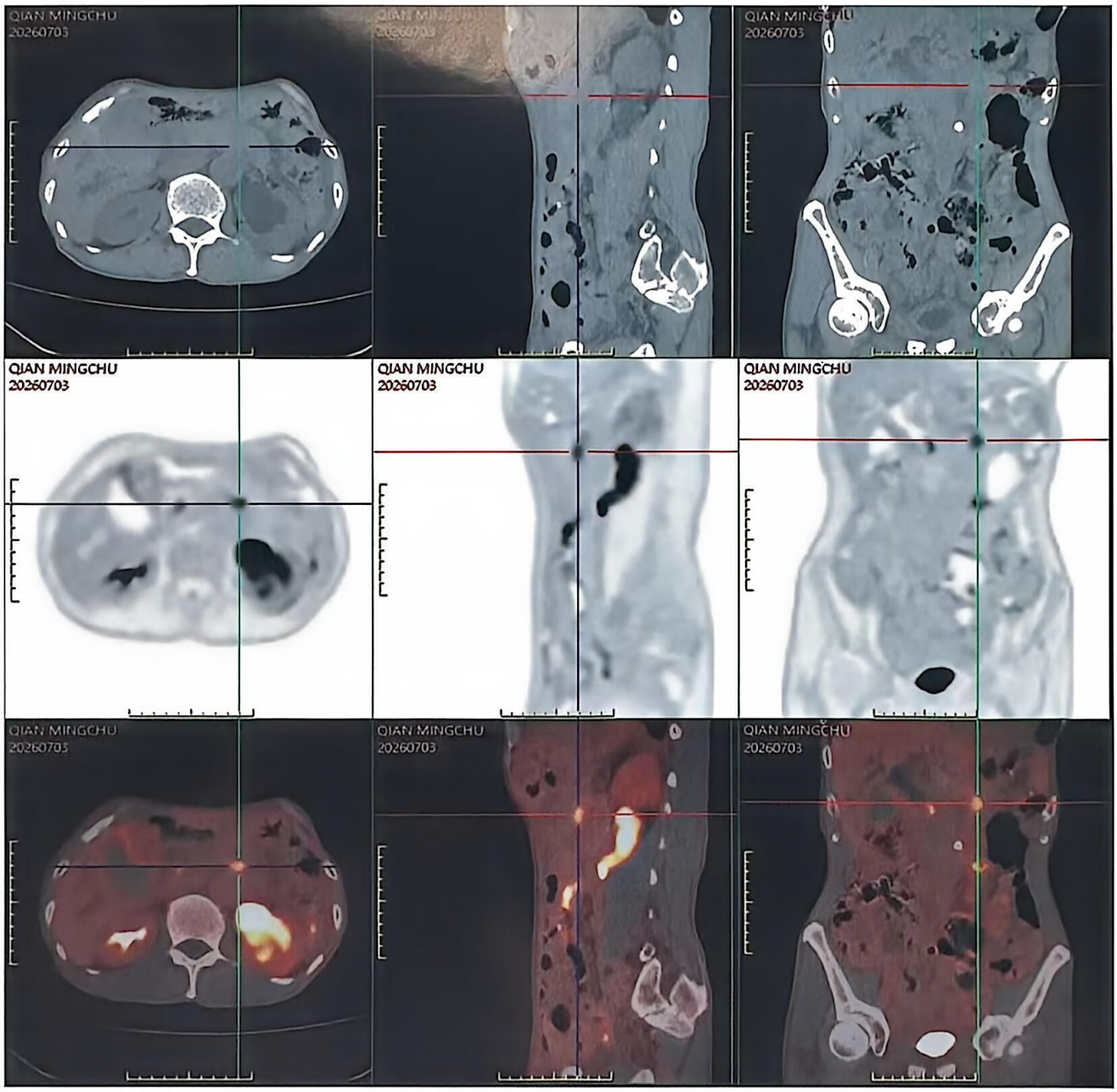
姓名：[redacted]　性别：男　年龄：79 岁　检查日期：2026-07-03　检查号：[redacted]



江南大学附属医院

PET/CT 影像诊断报告

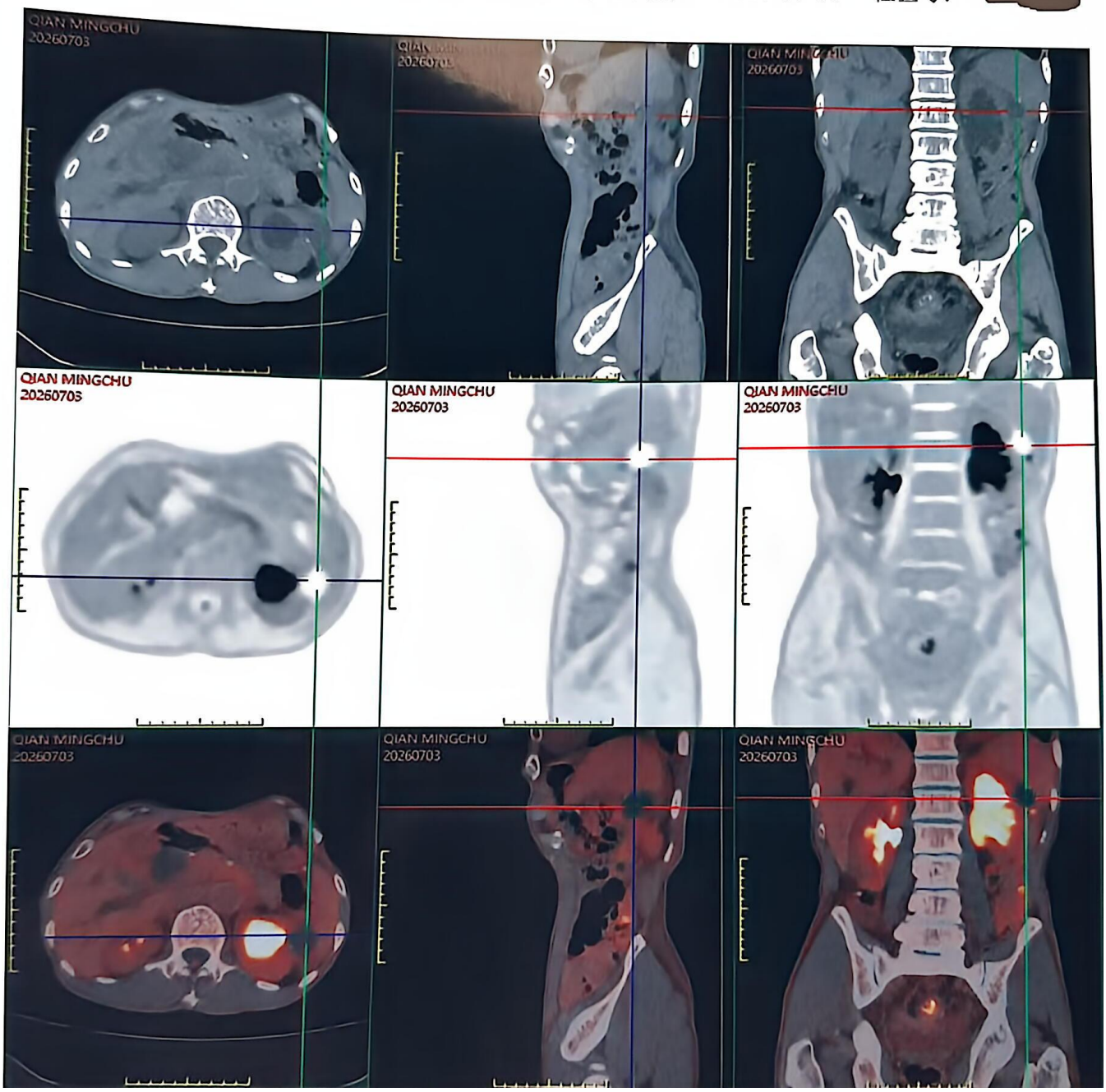
姓名：[redacted]　性别：男　年龄：79 岁　检查日期：2026-07-03　检查号：[redacted]



江南大学附属医院

PET/CT 影像诊断报告

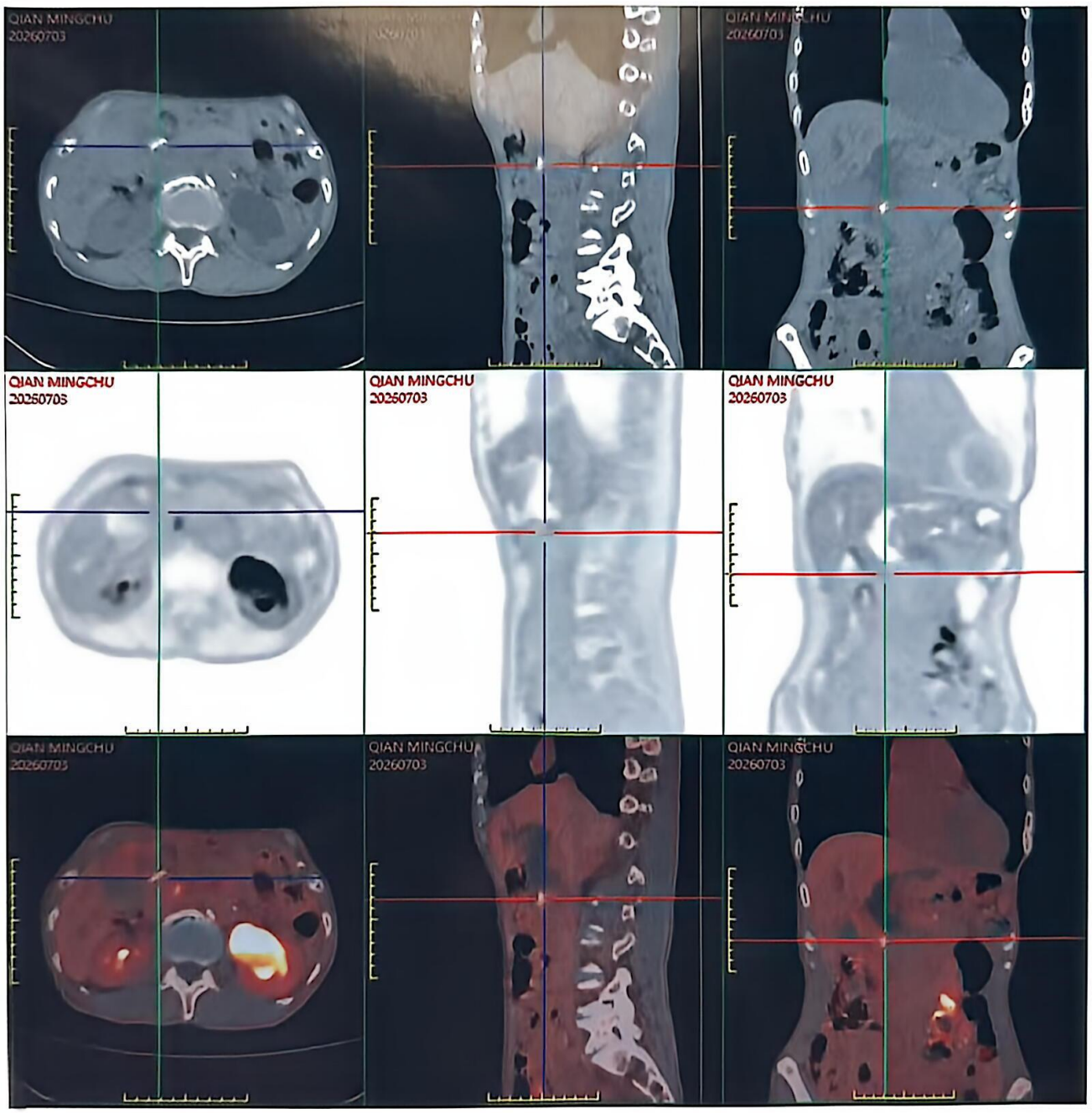
姓名：[redacted]　性别：男　年龄：79 岁　检查日期：2026-07-03　检查号：[redacted]



江南大学附属医院

PET/CT 影像诊断报告

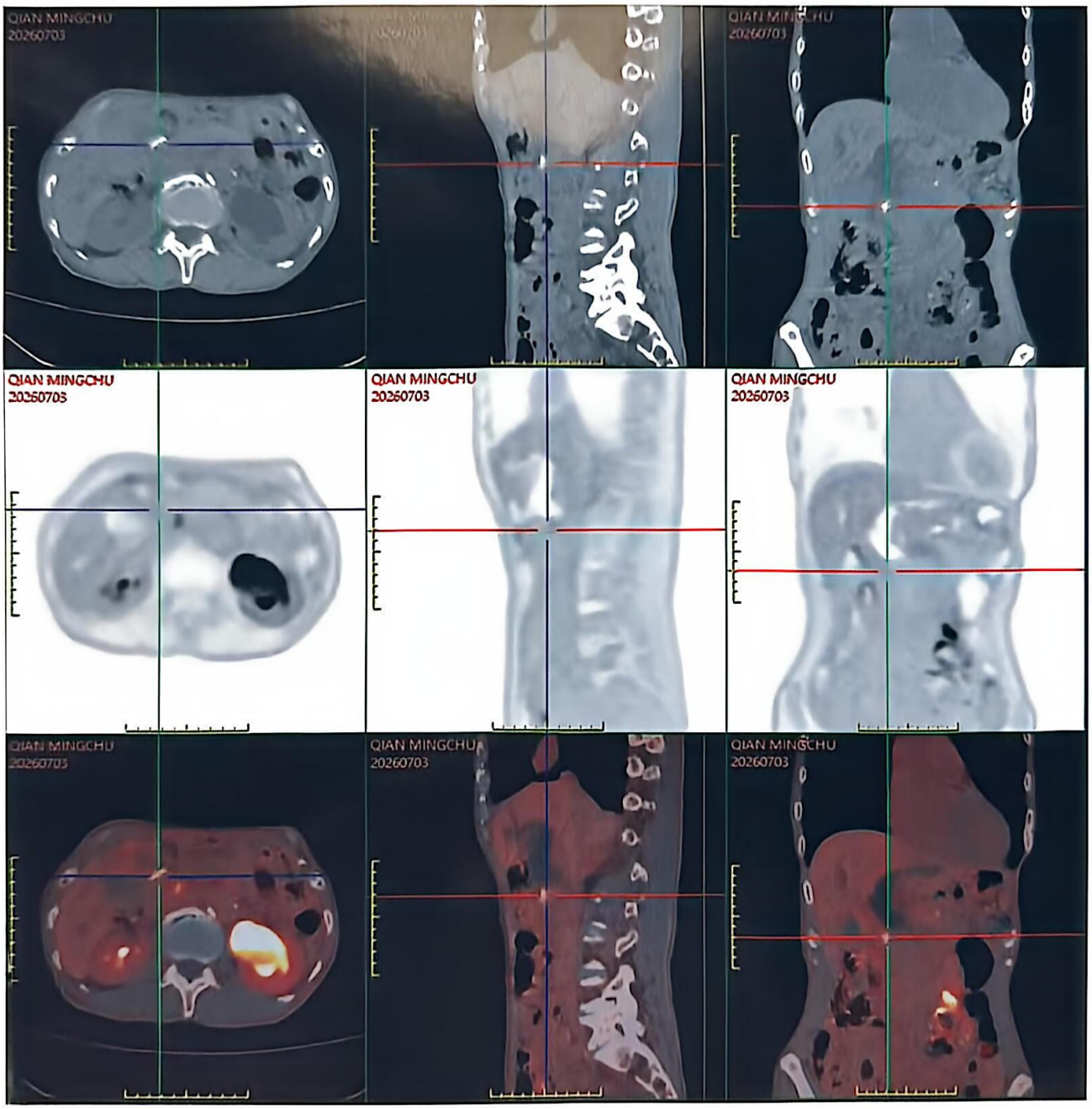
姓名：[redacted]　性别：男　年龄：79 岁　检查日期：2026-07-03　检查号：[redacted]



江南大学附属医院

PET/CT 影像诊断报告

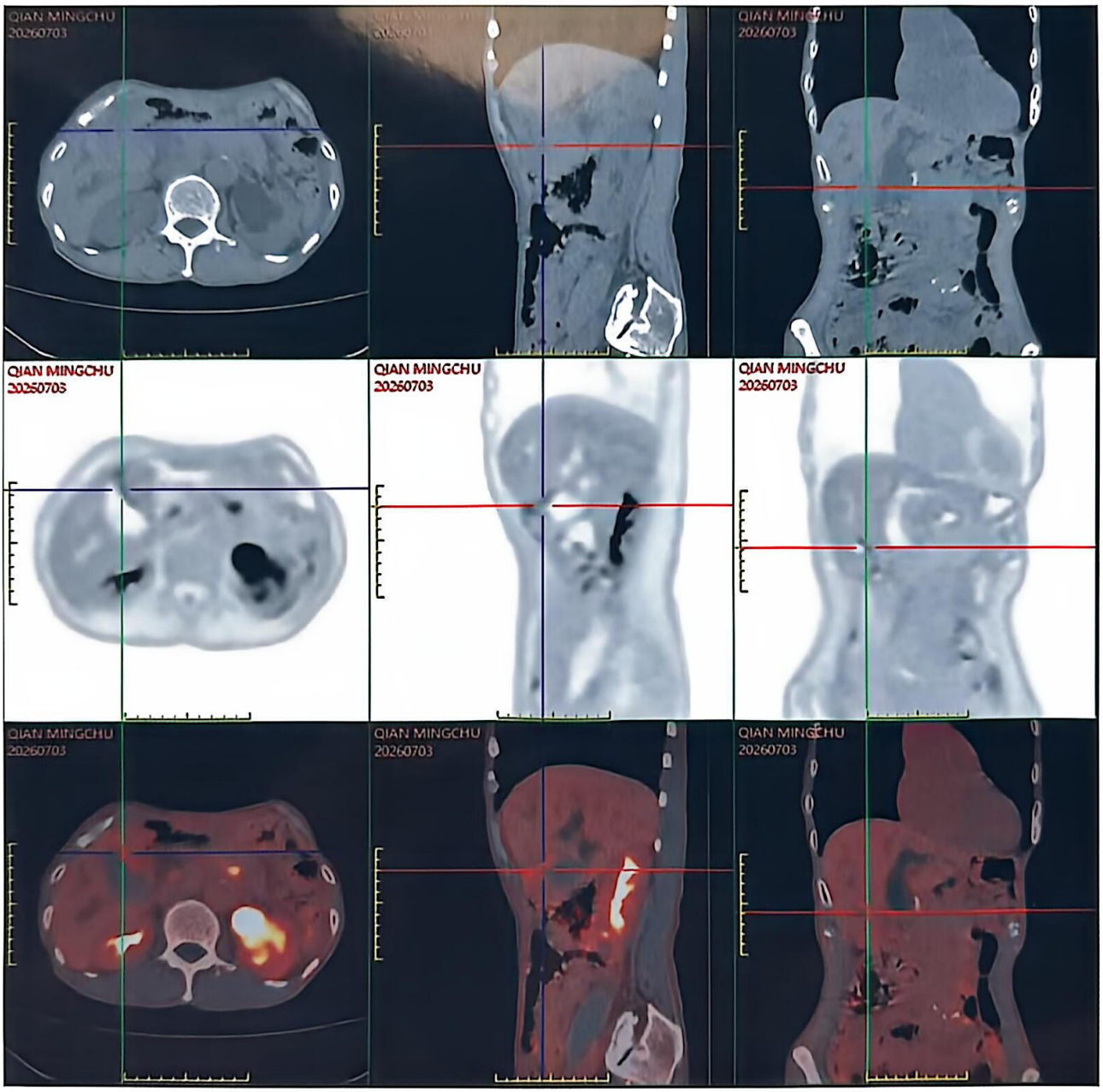
姓名：[redacted] 性别： 男 年龄： 79 岁 检查日期： 2026-07-03 检查号：[redacted]



江南大学附属医院

PET/CT 影像诊断报告

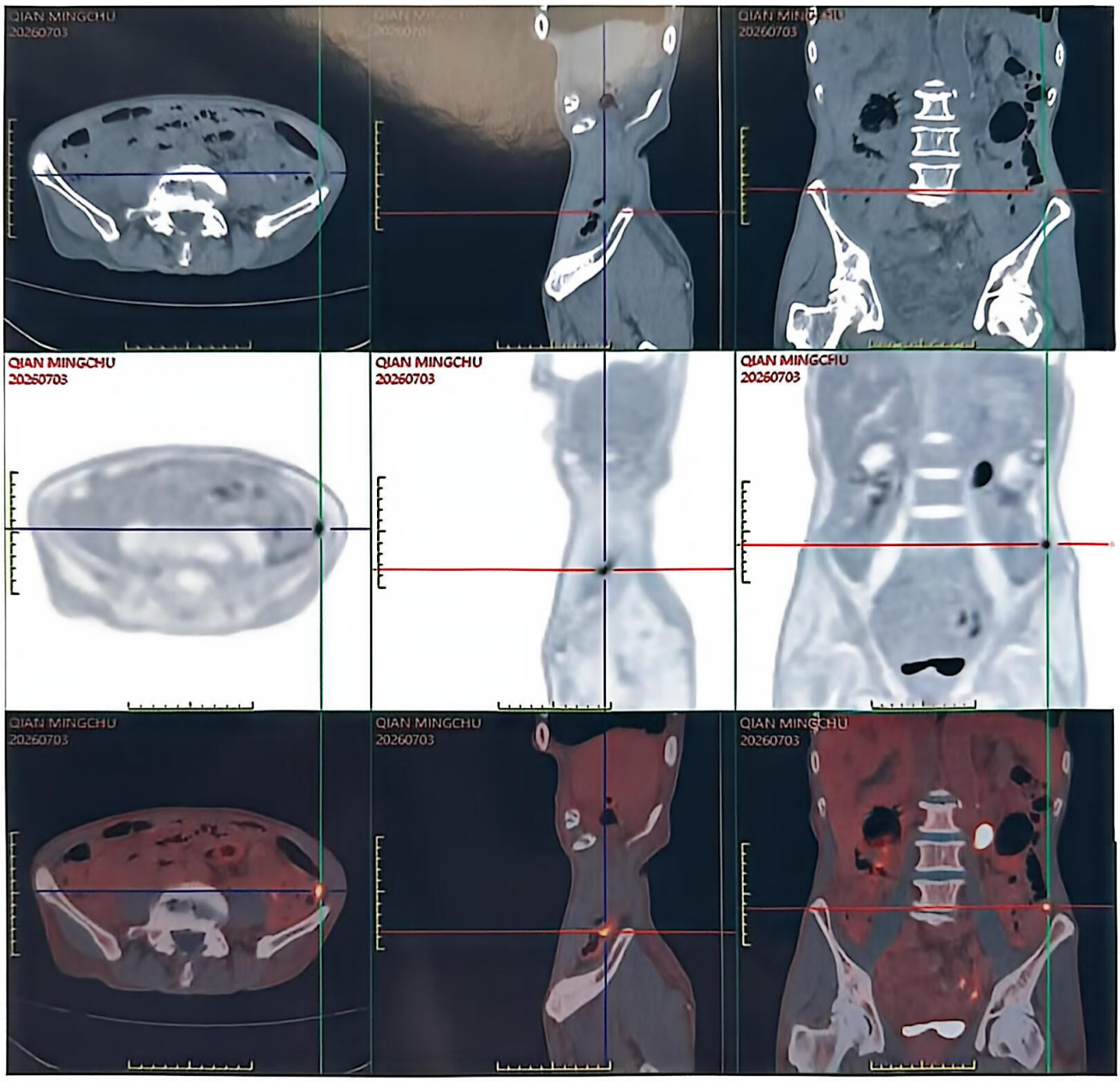
姓名：[redacted]　性别：男　年龄：79 岁　检查日期：2026-07-03　检查号：[redacted]



江南大学附属医院

PET/CT 影像诊断报告

姓名：[redacted]　性别：男　年龄：79 岁　检查日期：2026-07-03　检查号：[redacted]



江南大学附属医院

PET/CT 影像诊断报告

姓名：[redacted]　性别：男　年龄：79 岁　检查日期：2026-07-03　检查号：[redacted]

