Nombre: CHAVERRA CABRERA JUAN PABLO **Numero de orden:** 571440
ID: 1017270476 **Edad:** 26 Años
Fecha de estudio: 09/09/2025 **Aseguradora:** SALUD TOTAL
Teléfono del domicilio: 3017923174

INFORME DE VIDEO-NASOLARINGOSCOPIA





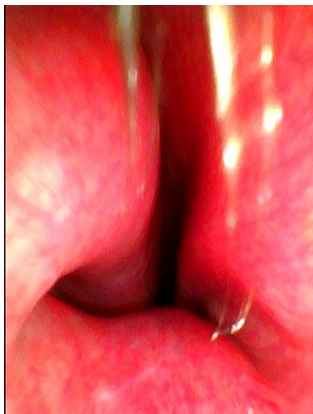

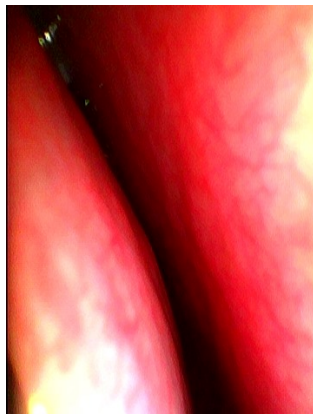

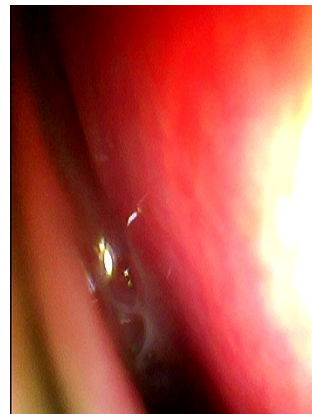

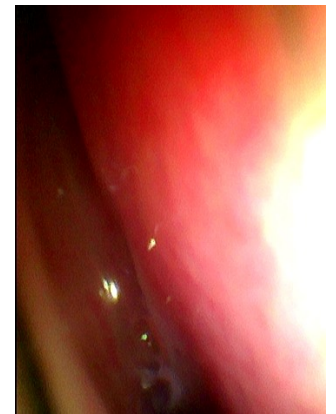

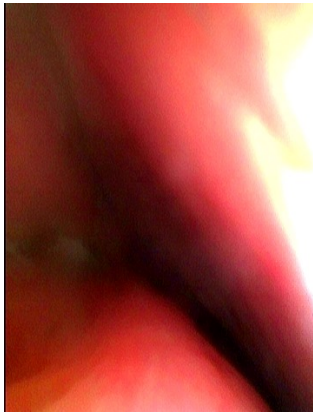

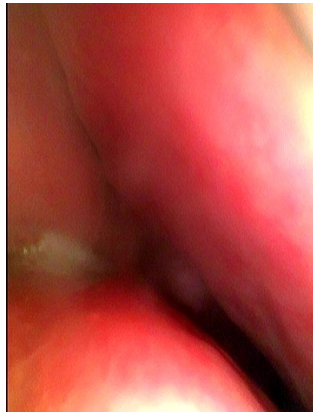

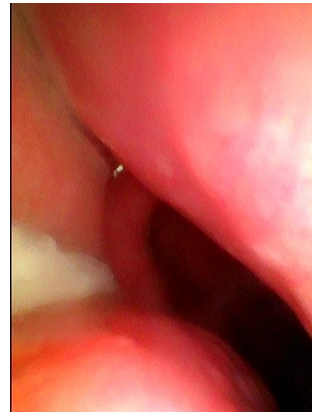

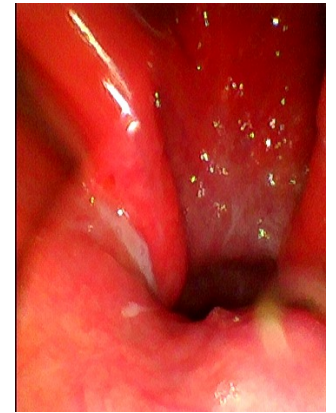

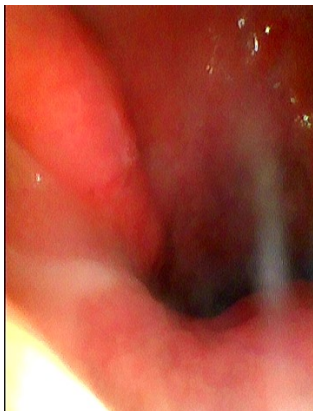

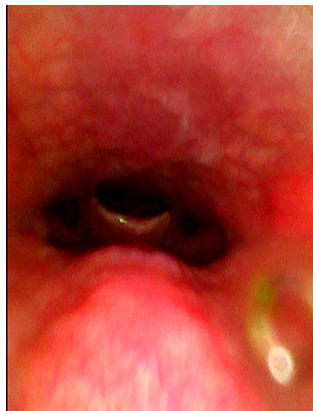

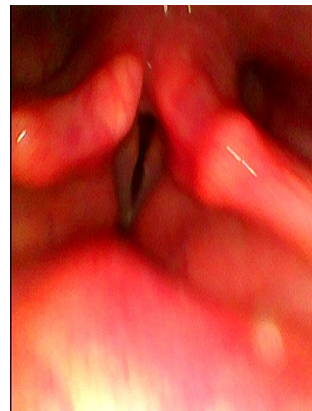

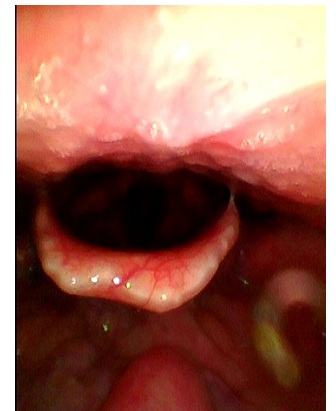

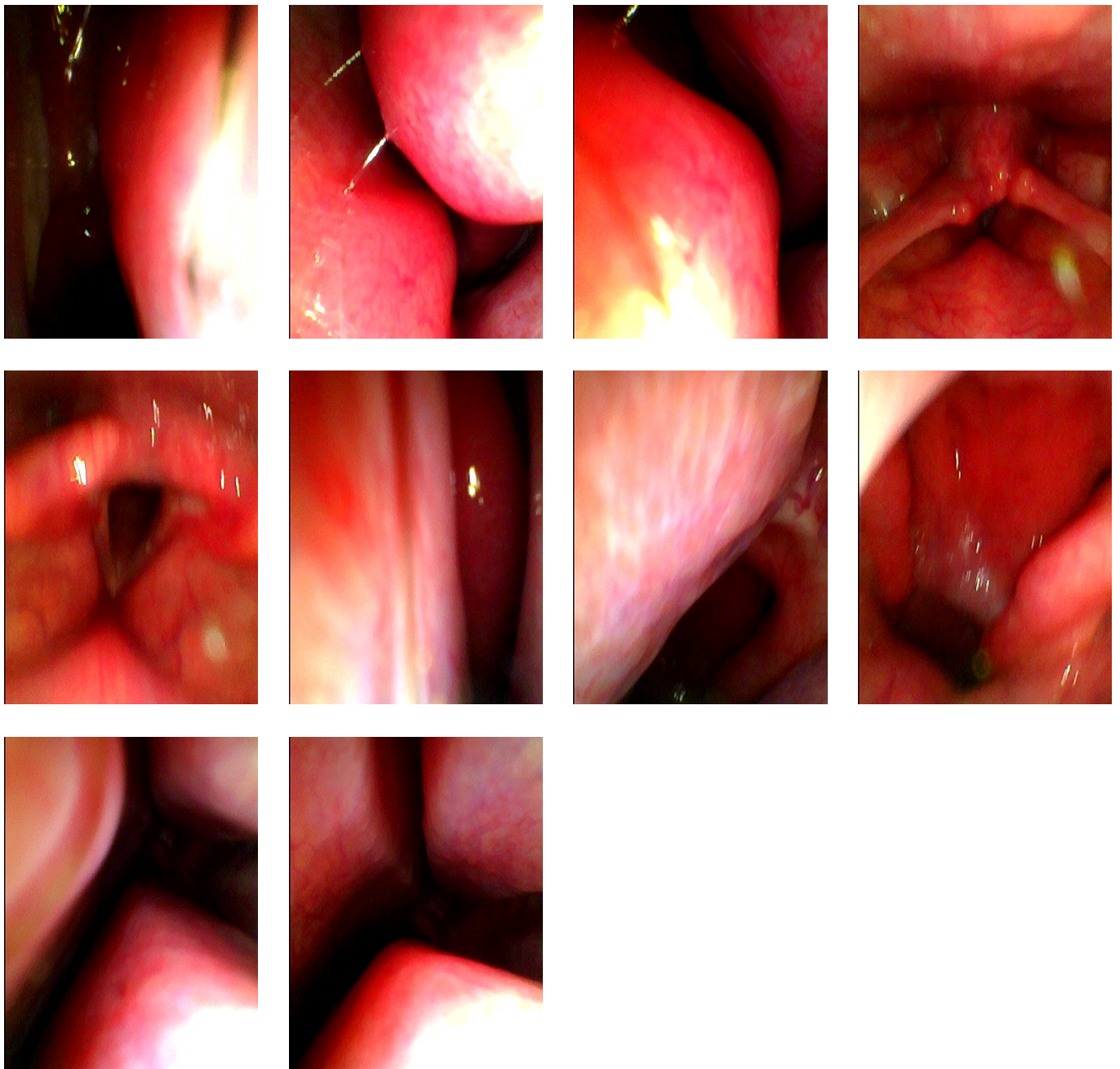

Indicación: Sinusitis crónica

Previo firma de consentimiento informado, usando medidas de protección personal. Explico procedimiento y riesgos, se realiza nasofibrolaringoscopia encontrando:

FOSA NASAL DERECHA: septo funcional, cornete inferior eutrófico, meato medio con secreción mucosa espesa en abundante cantidad, mucosa edematosa.

FOSA NASAL IZQUIERDA: septo funcional, cornete inferior eutrófico, meato medio libre, mucosa sana, sin secreciones.

NASOFARINGE: Rodetes tubáricos libres, fositas de Rosenmüller sin lesiones, pared posterior sin lesiones, movilidad palatina normal.

ORO E HIPOFARINGE: paredes faríngeas sin alteración, amígdalas linguales normales, vallecúlas y senos piriformes libres

LARINGE: Epiglotis sin lesiones. Mucosa interaritenóidea sin alteraciones, bandas ventriculares sin lesiones. Pliegues vocales móviles, sin lesiones en su borde libre, cierre glótico completo. Porción visualizada de subglotis normal

CONCLUSION:

-Secreción mucosa proveniente de meato medio derecho

Nathalie Arboleda

Nathalie Cristina Arboleda Villa

OTORRINOLARINGOLOGA

RM 5016812

Dir. Cra. 47 # 56 - 35 / Primer Piso - Ed. APABI / Cel: 312 833 58 83 / www.estudiosendoscopicos.co
estudendos@une.net.co / PBX: 444 63 88