モニター心電図

見分けマップ③ 幅の広いQRS



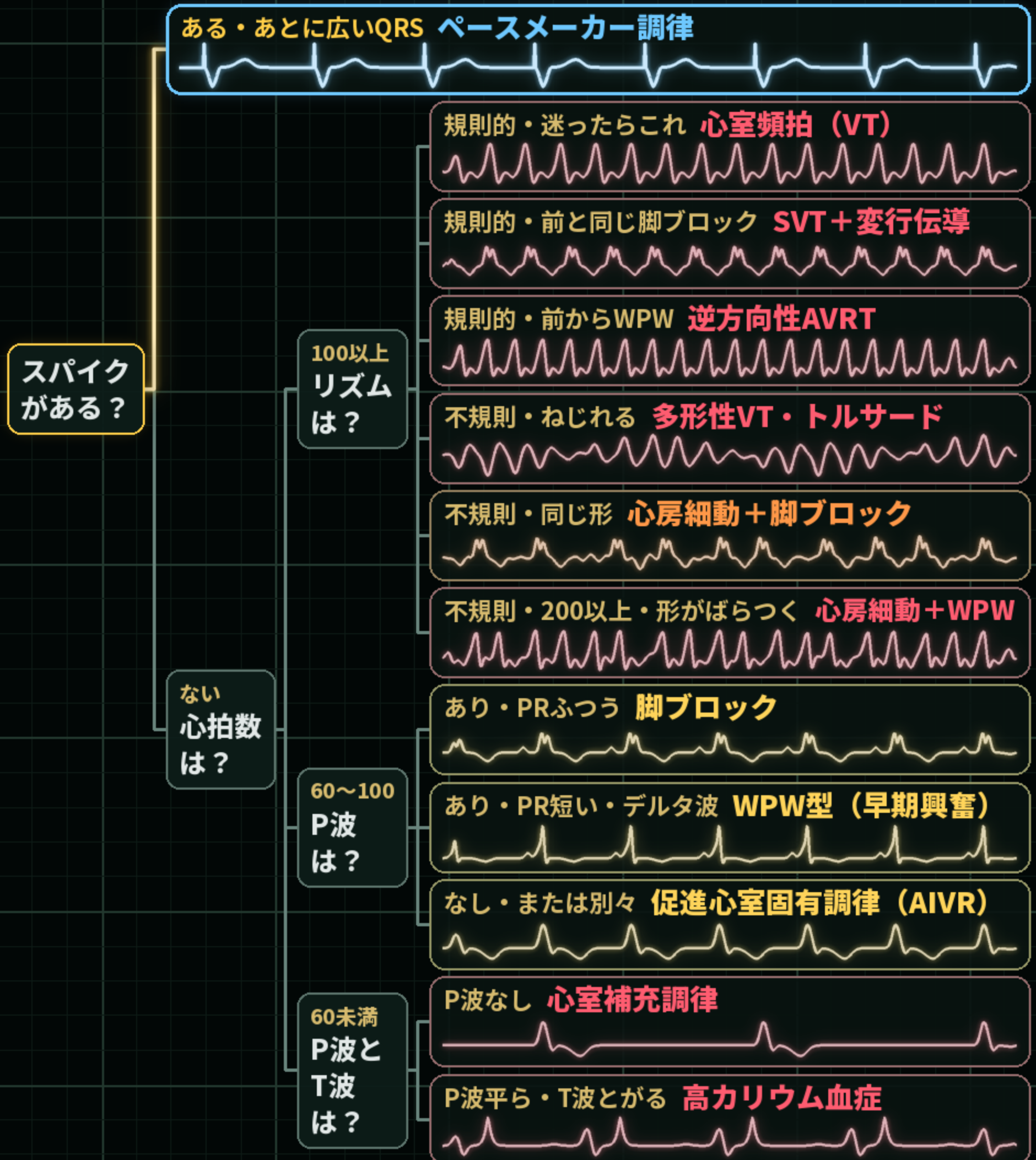

※幅の広い速い頻拍は、**迷ったらVT**。まず患者さん

※II誘導の一例。右脚・左脚の区別は12誘導で

※T波がとがる・QRSが広がるなら、どの心拍数でも高カリウム血症を疑う

@nurse_polarbearden

モニター心電図

見分けマップ③ 幅の広いQRS



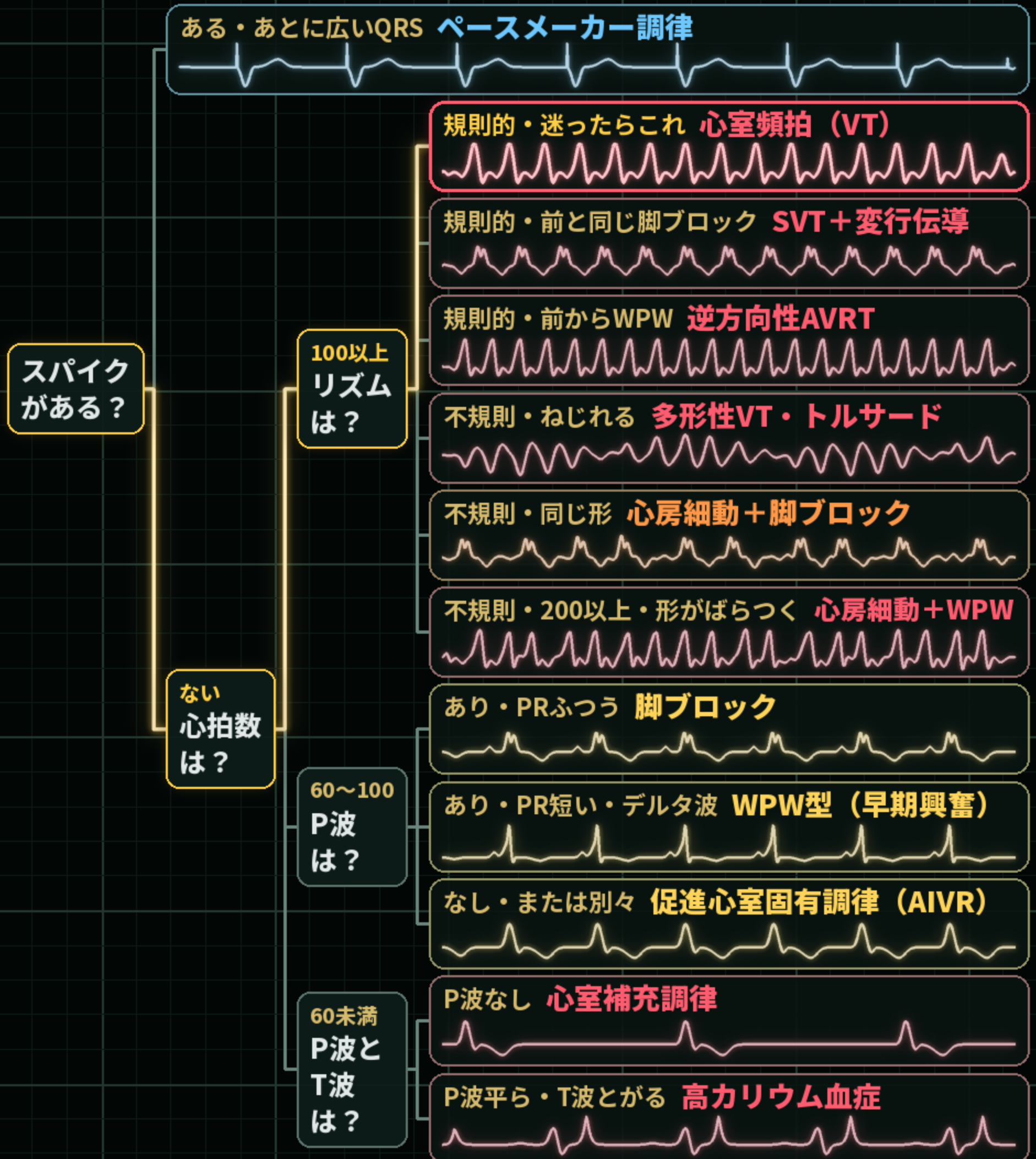

※幅の広い速い頻拍は、**迷ったらVT**。まず患者さん

※II誘導の一例。右脚・左脚の区別は12誘導で

※T波がとがる・QRSが広がるなら、どの心拍数でも高カリウム血症を疑う

@nurse_polarbearden

モニター心電図

見分けマップ③ 幅の広いQRS



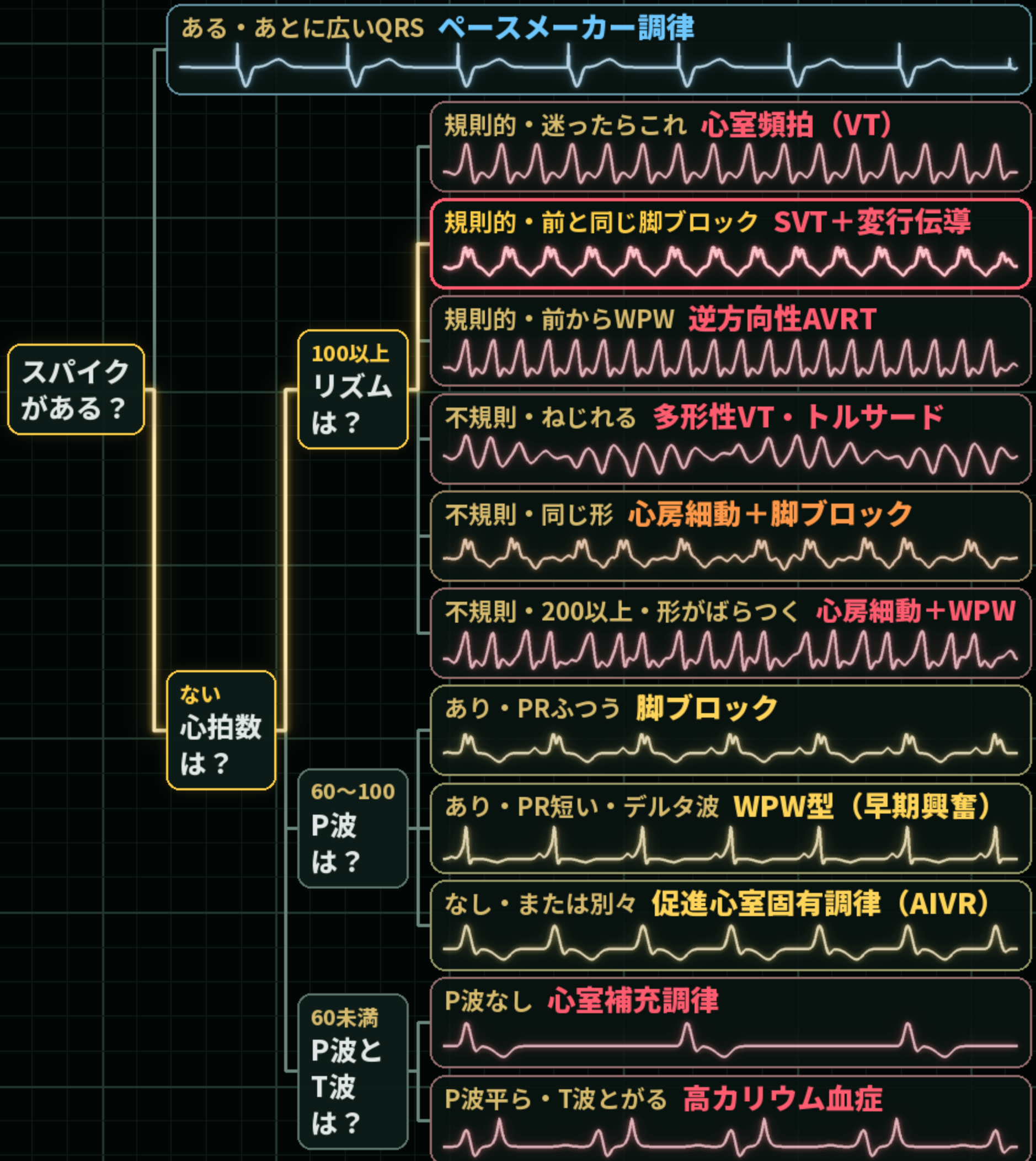

※幅の広い速い頻拍は、**迷ったらVT**。まず患者さん

※II誘導の一例。右脚・左脚の区別は12誘導で

※T波がとがる・QRSが広がるなら、どの心拍数でも高カリウム血症を疑う

@nurse_polarbearden

モニター心電図

見分けマップ③ 幅の広いQRS



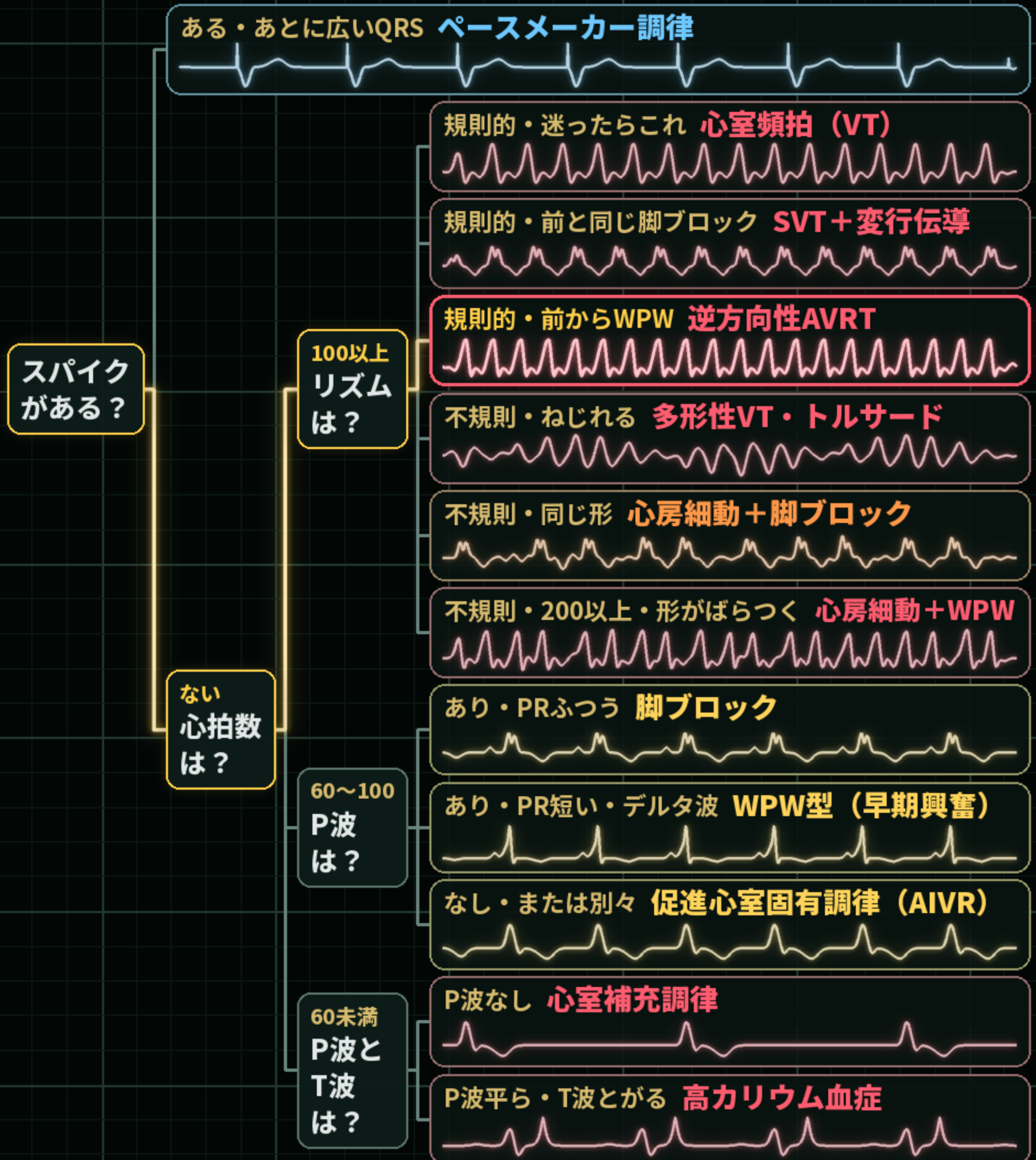

※幅の広い速い頻拍は、**迷ったらVT**。まず患者さん

※II誘導の一例。右脚・左脚の区別は12誘導で

※T波がとがる・QRSが広がるなら、どの心拍数でも高カリウム血症を疑う

@nurse_polarbearden

モニター心電図

見分けマップ③ 幅の広いQRS



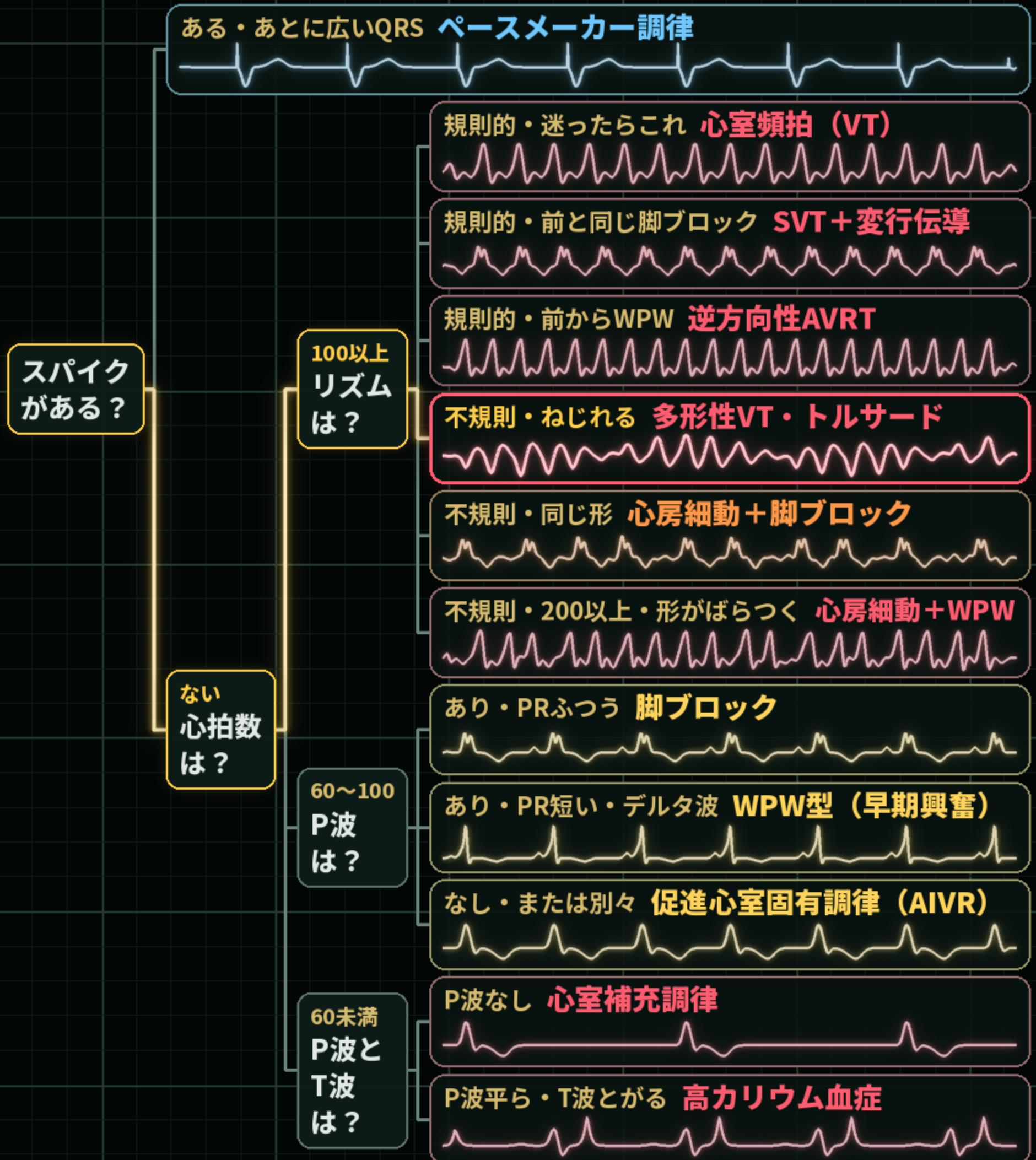

※幅の広い速い頻拍は、**迷ったらVT**。まず患者さん

※II誘導の一例。右脚・左脚の区別は12誘導で

※T波がとがる・QRSが広がるなら、どの心拍数でも高カリウム血症を疑う

@nurse_polarbearden

モニター心電図

見分けマップ③ 幅の広いQRS



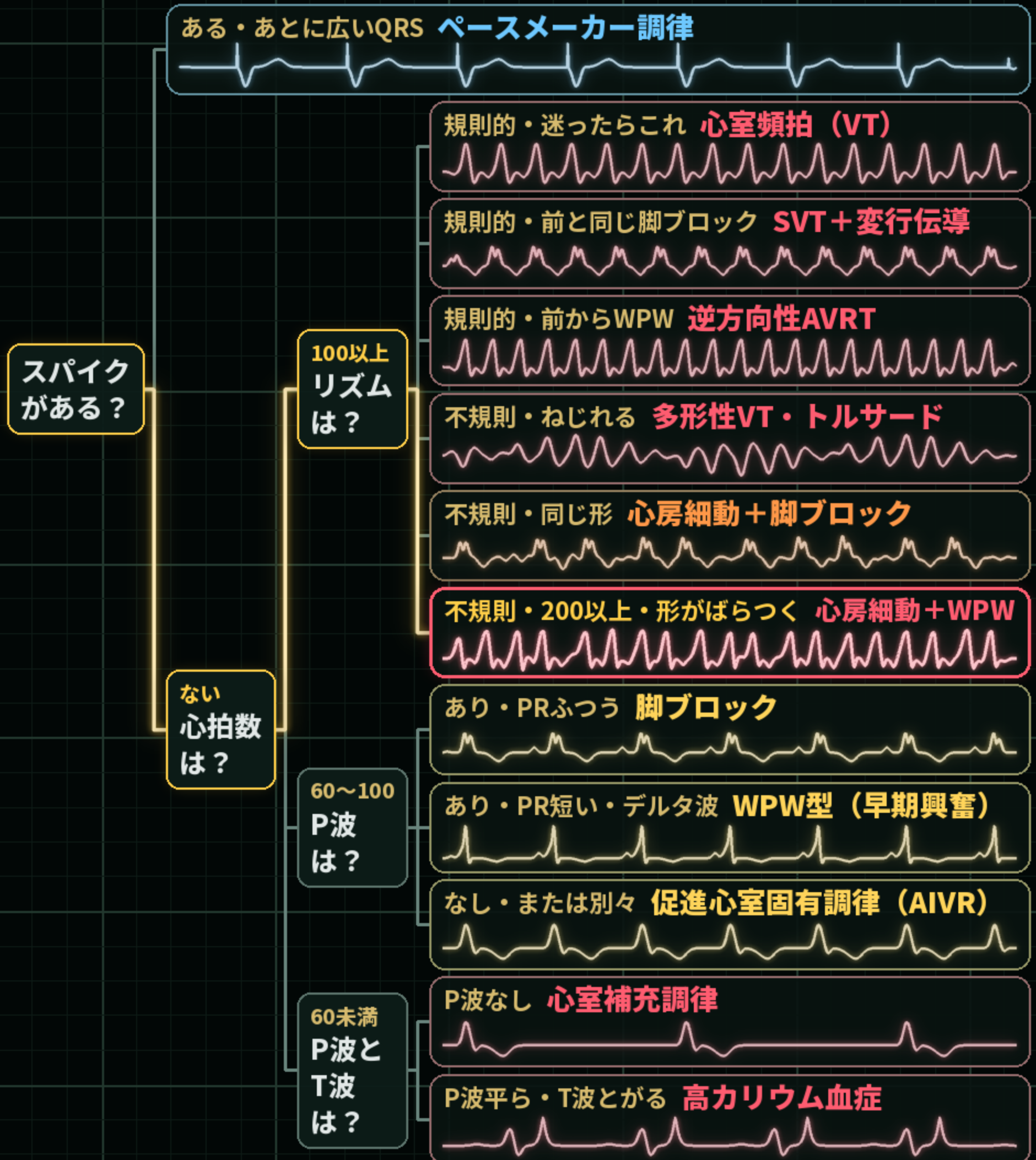

※幅の広い速い頻拍は、**迷ったらVT**。まず患者さん

※II誘導の一例。右脚・左脚の区別は12誘導で

※T波がとがる・QRSが広がるなら、どの心拍数でも高カリウム血症を疑う

@nurse_polarbearden

モニター心電図

見分けマップ③ 幅の広いQRS



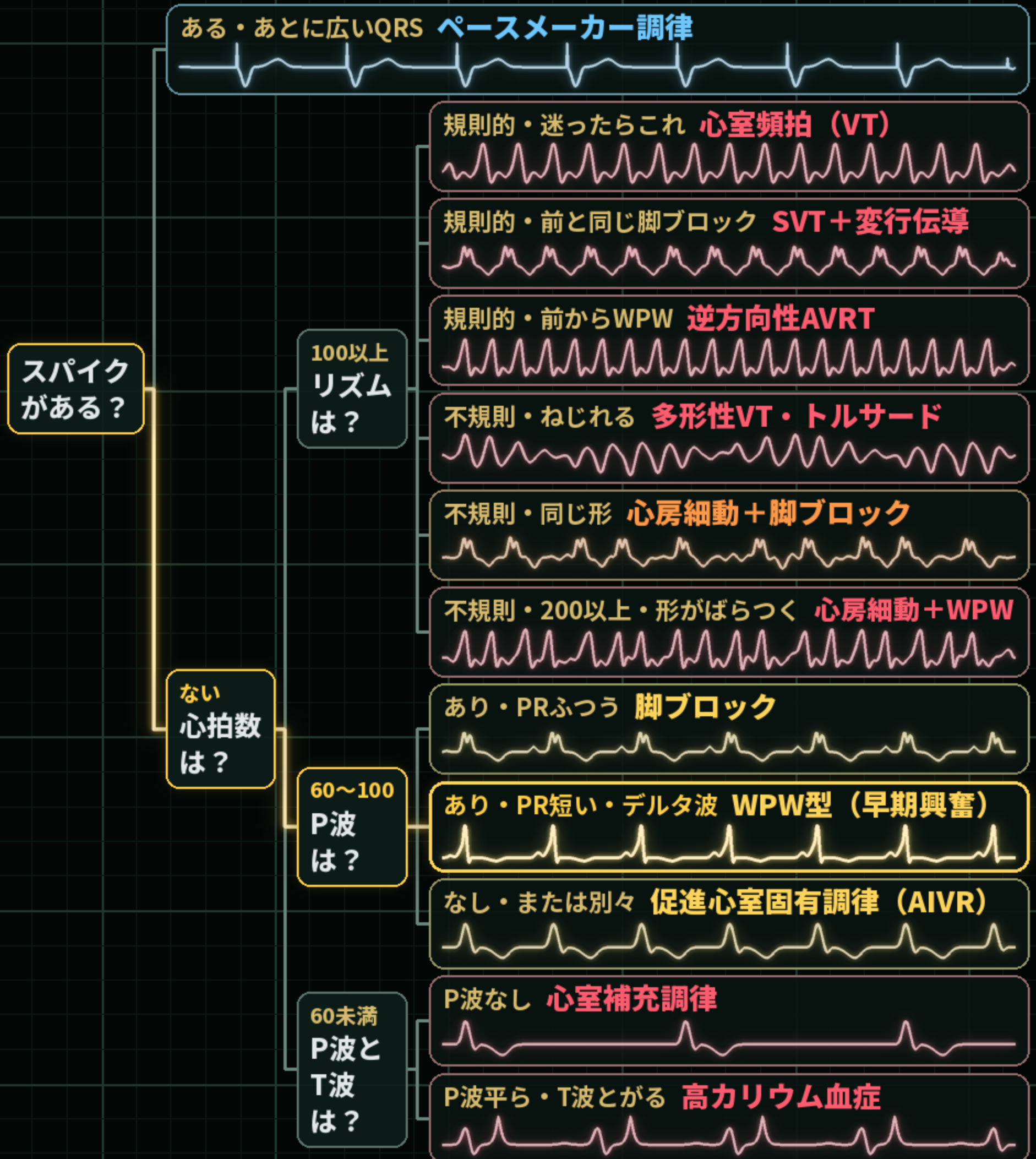

※幅の広い速い頻拍は、**迷ったらVT**。まず患者さん

※II誘導の一例。右脚・左脚の区別は12誘導で

※T波がとがる・QRSが広がるなら、どの心拍数でも高カリウム血症を疑う

@nurse_polarbearden

モニター心電図

見分けマップ③ 幅の広いQRS



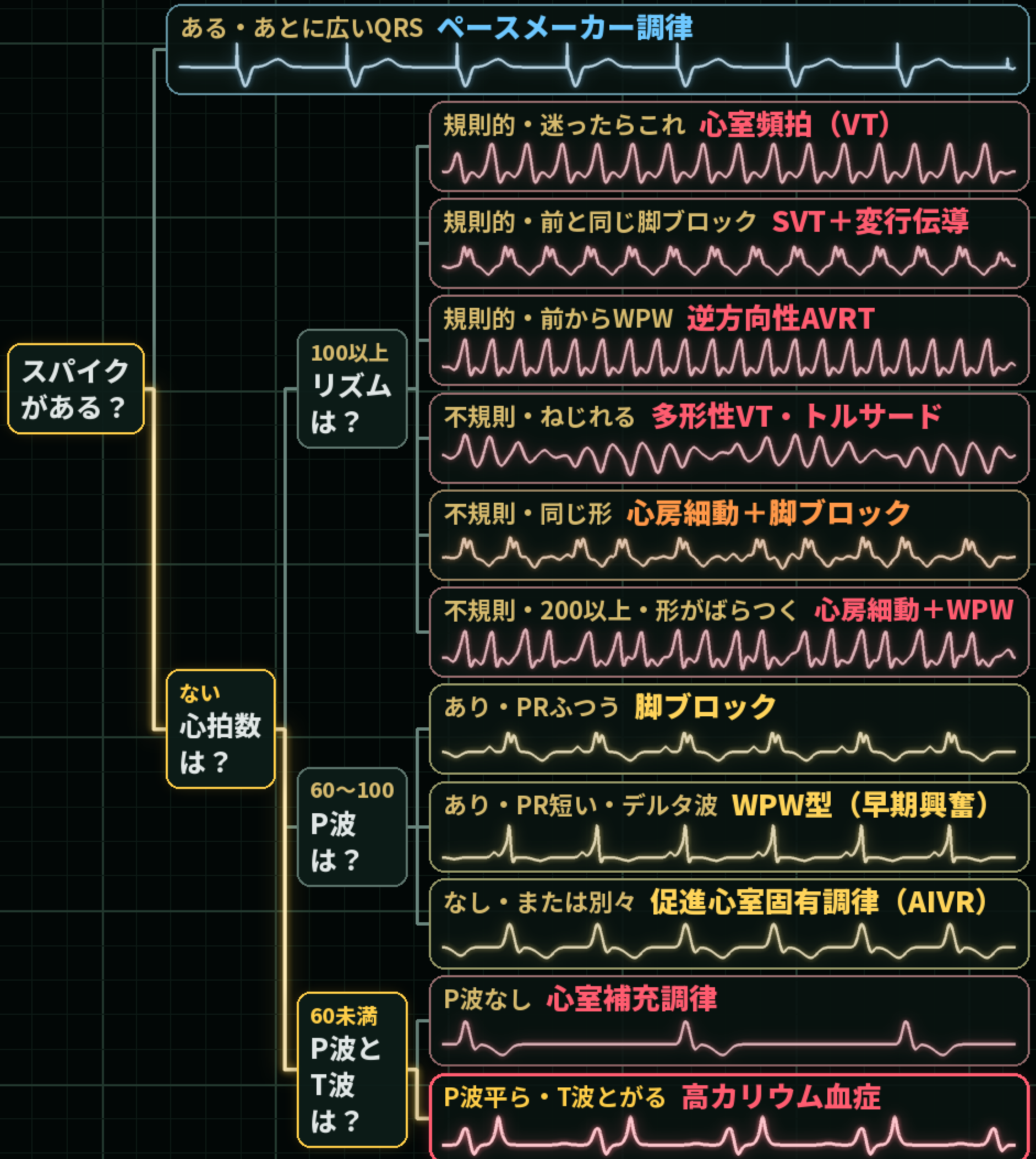

※幅の広い速い頻拍は、**迷ったらVT**。まず患者さん

※II誘導の一例。右脚・左脚の区別は12誘導で

※T波がとがる・QRSが広がるなら、どの心拍数でも高カリウム血症を疑う

@nurse_polarbearden

拡大（参考・2倍）：心拍数100以上

規則的・迷ったらこれ **心室頻拍（VT）**



規則的・前と同じ脚ブロック **SVT＋変行伝導**



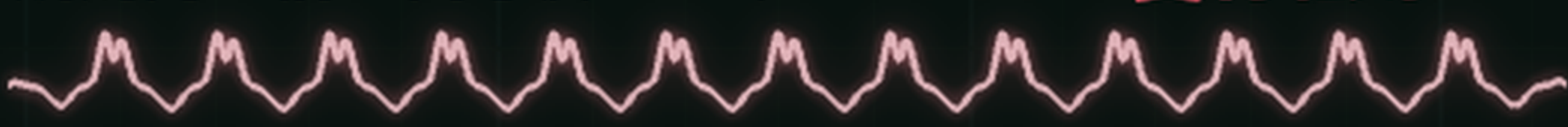

規則的・前からWPW **逆方向性AVRT**



不規則・ねじれる **多形性VT・トルサード**



不規則・同じ形 **心房細動＋脚ブロック**



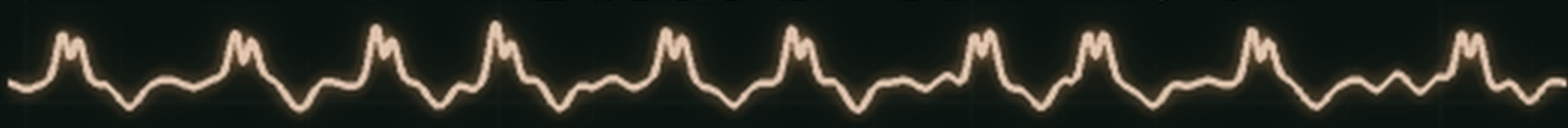

不規則・200以上・形がばらつく **心房細動＋WPW**



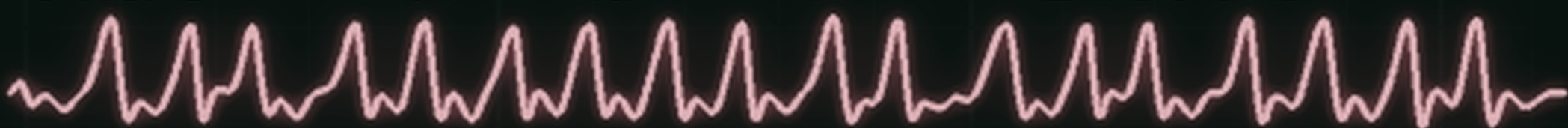

拡大（参考・2倍）：60～100・60未満

あり・PRふつう **脚ブロック**



あり・PR短い・デルタ波 **WPW型（早期興奮）**



なし・または別々 **促進心室固有調律（AIVR）**



P波なし **心室補充調律**

P波平ら・T波とがる **高カリウム血症**



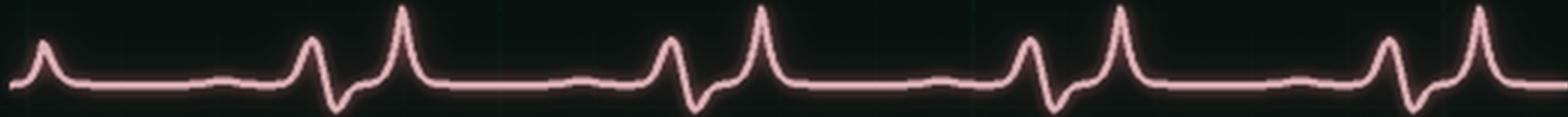

モニター心電図

見分けマップ③ 幅の広いQRS



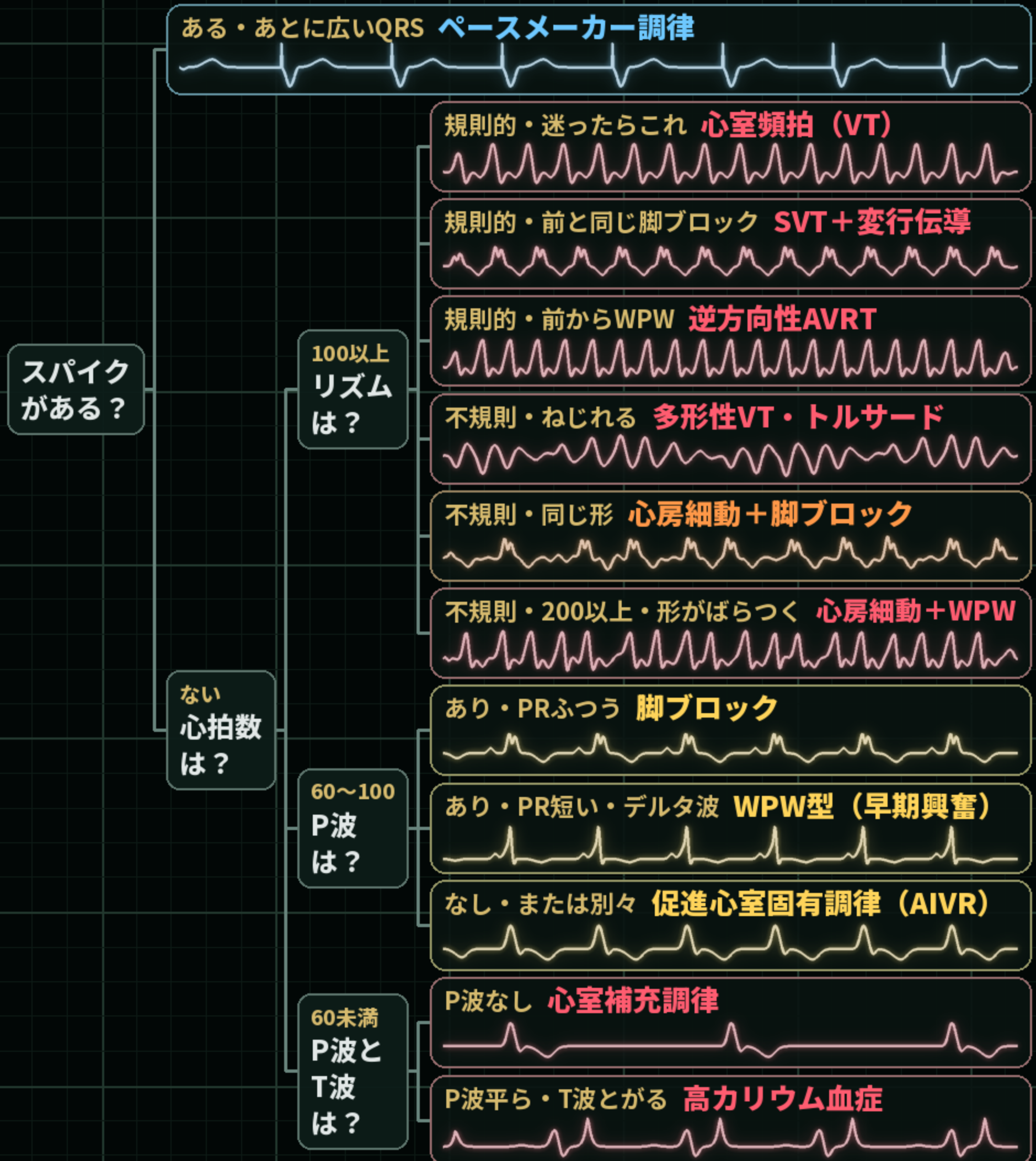

※幅の広い速い頻拍は、**迷ったらVT**。まず患者さん

※II誘導の一例。右脚・左脚の区別は12誘導で

※T波がとがる・QRSが広がるなら、どの心拍数でも高カリウム血症を疑う