

Schnittstelle Parodontitis-Organismus

„subgingivale Wunde“



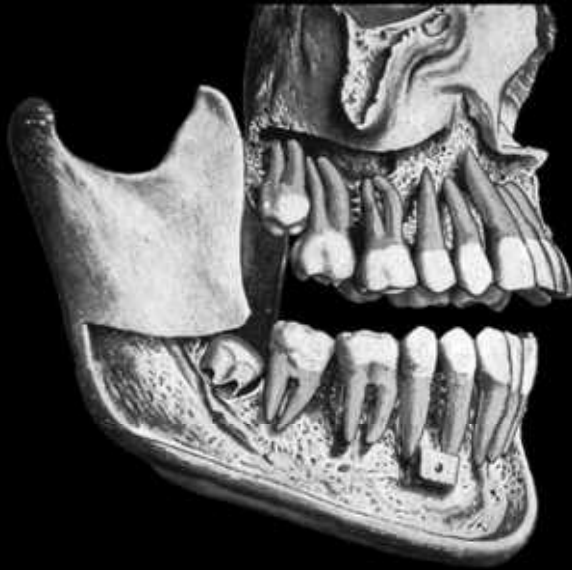

Wundfläche: 8 – 20 cm²



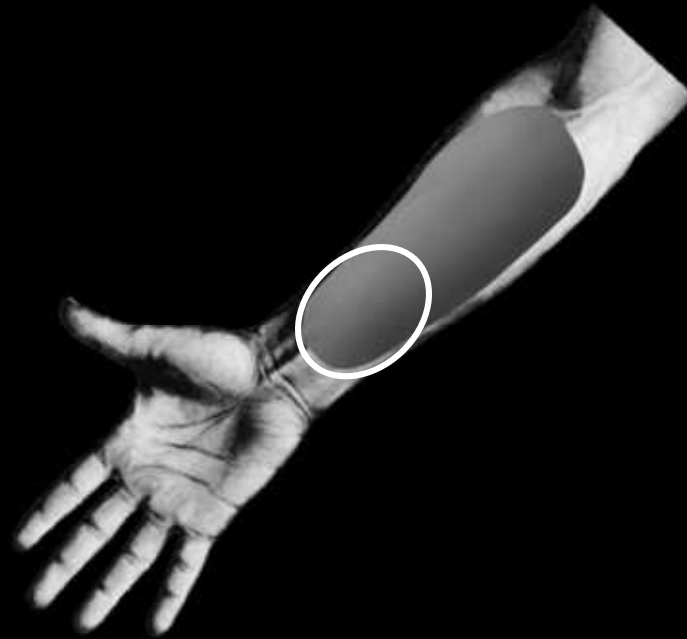

© Prof. Dr. Dr. T.-S. Kim, Heidelberg