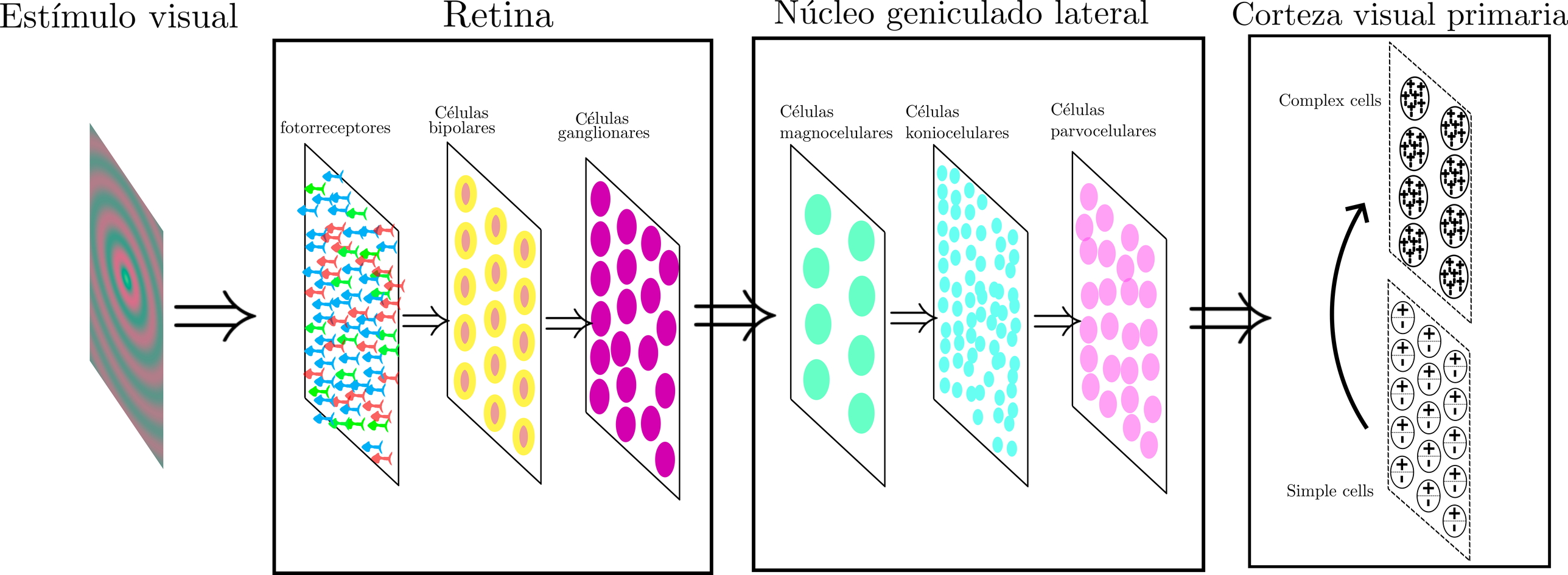
Estímulo visual
Retina
fotorreceptores
Células bipolares
Células ganglionares
Núcleo geniculado lateral
Células magnocelulares
Células koniocelulares
Células parvocelulares
Corteza visual primaria
Complex cells
Simple cells