耳下腺の腫瘍：手術後に顔面神経麻痺の可能性

毎日何リットルも唾液を作って、口を湿らせています。よく働くから、よく腫瘍も発生します。
子供のおたふく風邪で腫れるのも耳下腺です。昔ばなしのこぶとり爺さんも、耳下腺腫瘍でした。



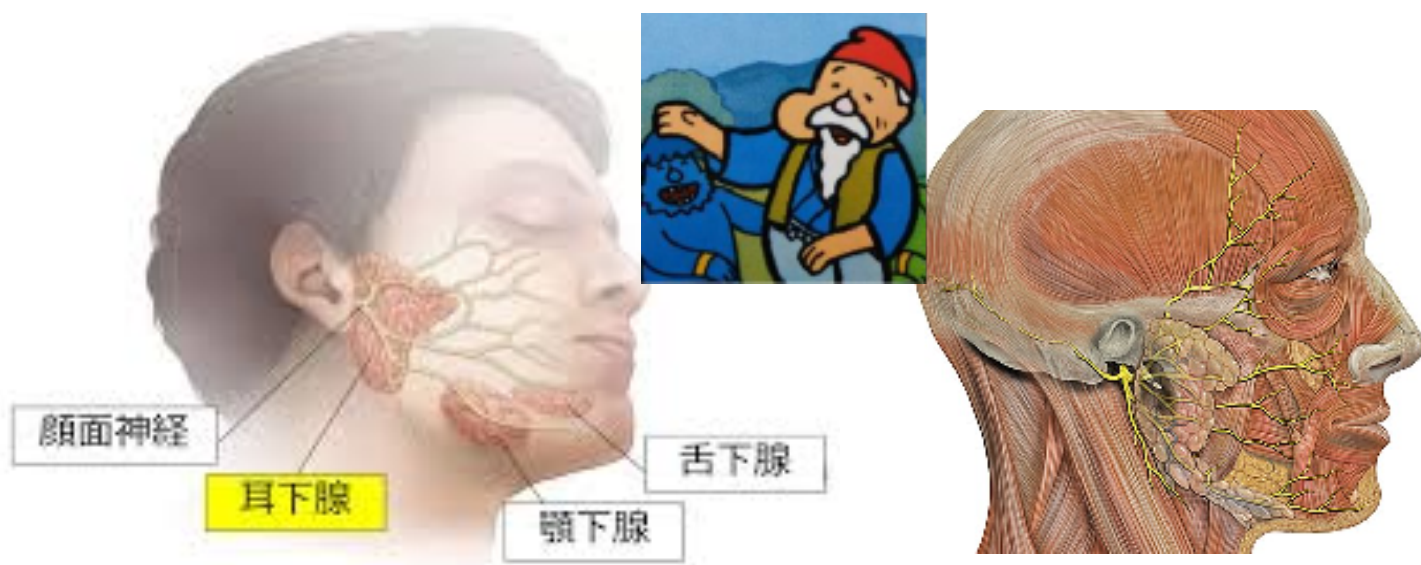

顔を動かす顔面神経は、耳の下から出て、耳下腺の中で枝分かれしています。腫瘍にからんでいる顔面神経を、そっとはがします。その時、神経は切れなくても、ちょっと触るだけで、麻痺することがあります。



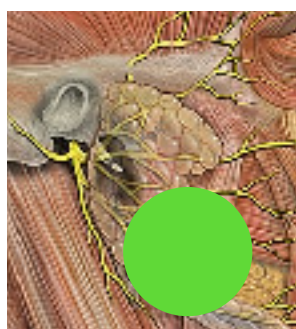

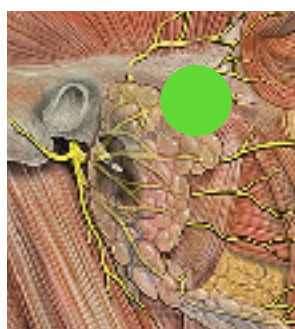

腫瘍の場所と大きさによって、口が曲がる、眼が閉じにくいなど、顔面神経麻痺の症状が変わります。

腫瘍の種類によって、手術するかしないか決めます。

	良性か悪性か	手術のすすめ	そのほか特徴
多型腺腫	10年で10%が癌化する	小さいうちに手術する	片側性、若年者、女性
ワルチン腫瘍	癌化しない	よほど大きければ手術	両側性、喫煙者、高齢

多型腺腫が疑われたら、癌になる前に手術をすすめます。術者としては、腫瘍が小さいうちに手術したほうが、顔面神経麻痺を生じにくいので、ありがたいです。

傷が目立たないように、耳の後ろを切って、遠くから顔の皮膚をはがして手術します。手術のYouTube動画は、右上のQRコードから見てください（年齢制限あり）。

