复旦大学附属华山医院核医学/PET中心

PET影像诊断报告单

姓 名： 章旭昌 性 别： 男 PET检查号： P218283



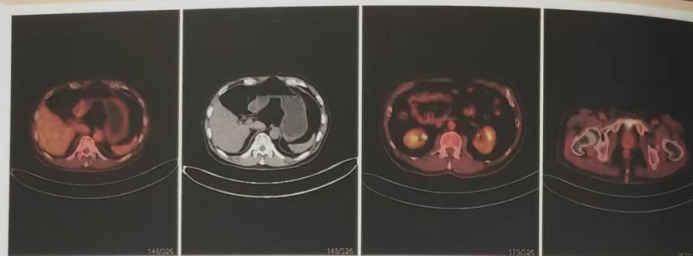

小关节骨质增生。

诊断结果：

1. 左侧颞叶占位，伴FDG代谢异常增高，左侧侧脑室后角旁低密度影FDG代谢轻度增高，结合病史，考虑颅内原发病变、肿瘤可能，建议结合临床及病理明确；体部PET显像未见FDG代谢明显异常增高灶。
2. 左肺下叶钙化灶；双肺纤维灶。
3. 脂肪肝；右肾盂小结石。
4. 轻度胃炎。
5. 椎体退行性变。

SUV: Standard Uptake Value (标准摄取值)

核片医师：

张慧峰

写片医师：

刘亚

(此报告仅供临床医师参考)

报告日期：2026/6/22



复旦大学附属华山医院核医学/PET中心
PET影像诊断报告单

姓 名: 章旭昌 性 别: 男 PET检查号: P218283



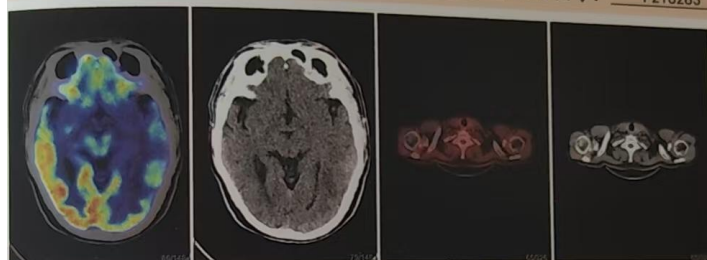

检查结果:

禁食状态下, 静脉注射 ^{18}F -FDG约1.5小时后行PET/CT全身显像(3D+TOF采集, TrueX重建), 图像显示清晰。

大脑各部显像清晰。CT示左侧颞叶见异常密度影, 边界不清, 周围见片状低密度影, PET示其放射性摄取异常增高, 较大摄取范围约 $2.6 \times 1.7\text{cm}$, SUV最大值为10.0, 左侧侧脑室后角轻度受压, 左侧颞叶脑沟、脑裂局部变浅, 脑中线结构居中; 左侧侧脑室后角旁少许低密度影, PET示其放射性摄取轻度异常增高, SUV最大值为5.7。骨窗示颅骨骨质未见异常。余大脑皮质内放射性分布欠均匀。

眼眶部显像清晰。PET示眼球、眼眶内均未见放射性摄取异常增高灶。CT示眼球环壁完整, 球内未见异常密度灶, 眼内肌对称未见增粗及异常变细, 视神经未见异常密度灶, 眶内脂肪间隙清晰, 骨窗观察眼眶壁、视神经管、眶上裂、眶下裂未见破坏扩大。

鼻咽部显像清晰。PET示鼻咽部及咽旁间隙均未见放射性摄取异常增高灶。CT示鼻咽顶后壁无增厚, 表面光滑, 两侧壁软组织

SUV: Standard Uptake Value (标准摄取值)