

Thomas Deniffel (* 06.04.1994 / # 5506) - 54493 Archiviert am 21.04.2020

From: Kliniken Oberallgaeu To: 08304 / 93014 Page: 1/1 Date: 15.04.2020 11:43:51



Dr. med. Johannes Fuchs
Dr. med. Peter Katzmaier
Dr. med. Jan Schneider
Dr. med. Franz Keller
Prof. Dr. med. Manfred Nellitz
Nicole Zirkel

Orthopädie, Unfall- und Handchirurgie
Spezielle Orthopädische Chirurgie
Kinderorthopädie
Sportmedizin, Chirotherapie
Physikalische Therapie, Rheumatologie
D-fuß-Verfahren
Ambulante und stationäre Operationen

MVZ Oberstdorf GmbH
Tretlachstraße 16
87561 Oberstdorf
Telefon: 08322 / 703 - 103
Telefax: 08322 / 703 - 110

Filialpraxis Kempten
Bahnhofstraße 19
87435 Kempten
Telefon: 0831 / 6658695
Telefax: 0831 / 6658694

Info@mvz-oberstdorf.de
www.mvz-oberstdorf.de

MVZ Oberstdorf • Tretlachstr. 16 • 87561 Oberstdorf

Dr. med. Benedikt Mair
Bergstr. 2

87499 Wildpoldsried

Empfänger-Fax: 08304 / 93014

15. April 2020

Sehr geehrter Herr Kollege,

ich berichte über den Krankheitsverlauf von Thomas Deniffel, geb. 06.04.1994, wohnhaft 87499 Wildpoldsried, Ellenberg 116.

Diagnose:
HKB-Ruptur links

Anamnese:
Vorstellung zur MRT-Abklärung des linken Kniegelenkes.

Röntgen:
MRT li. Knie intern: HKB narbig verändert, insgesamt kontinuierlich darstellbar. CM III° MFC, leichtes subchondrales Ödem, Meniscus lateral weitgehend unauffällig, medial II° Veränderung, kein Riss..

Therapie:
MRT-Durchsicht und Besprechung, aktuell wurden mögliche operative Maßnahmen des HKB-Ersatzes besprochen, bei geringem Leidensdruck möchte Herr Deniffel aktuell noch zuwarten. Muskuläre Stabilisierung, koordinatives Training weiter empfohlen.

Mit freundlichen Grüßen

Dr. med. Jan Schneider

Geschäftsführer:
Dr. Johannes Fuchs
Dr. Peter Katzmaier
Dr. Jan Schneider

Prof. Dr. Manfred Nellitz
Andreas Ruland
Michael Osbergerhaus

Zulassung durch die
Arztekammer am 14.09.05
KV-Nr. 7044027

Sitz Oberstdorf (Allgäu)
Amtsgericht Kempten
HRB 8963

Sperrkasse Allgäu
CE44733500000810589209
BYLADEM1ALG

Stadelmann,
Thomas

Thomas Deniffel (* 06.04.1994 / # 5506) -

53075

Archiviert am 20.02.2020

From: Kliniken Oberallgaeu To: 08304 / 93014 Page: 1/1 Date: 20.02.2020 16:44:43



Dr. med. Johannes Fuchs
Dr. med. Peter Katzmaier
Dr. med. Jan Schneider
Dr. med. Franz Keller
Prof. Dr. med. Manfred Nelitz
Nicole Zirkel

Orthopädie, Unfall- und Handchirurgie
Spezielle Orthopädische Chirurgie
Kinderorthopädie
Sportmedizin, Chirotherapie
Physikalische Therapie, Rheumatologie
D-Arzt-Verfahren
Ambulante und stationäre Operationen

MVZ Oberstdorf GmbH
Tretlachstraße 16
87561 Oberstdorf
Telefon: 08322 / 703 - 103
Telefax: 08322 / 703 - 110

Filialpraxis Kempten
Bahnhofstraße 19
87435 Kempten
Telefon: 0831 / 5658696
Telefax: 0831 / 5658694

Info@mvz-oberstdorf.de
www.mvz-oberstdorf.de

MVZ Oberstdorf • Tretlachstr. 16 • 87561 Oberstdorf

Dr. med. Benedikt Mair
Bergstr. 2

87499 Wildpoldsried

Empfänger-Fax 08304 / 93014

20. Februar 2020

Sehr geehrter Herr Kollege,

ich berichte über den Krankheitsverlauf von Thomas Deniffel, geb. 06.04.1994, wohnhaft
87499 Wildpoldsried, Ellenberg 116.

Diagnose:
HKB-Ruptur links

Anamnese:
Der Patient stellt sich mit Schmerzen im linken Knie seit 3 Monaten, damals Anpralltrauma
beim Fußball.

Befund:
Linkes Knie: reizloses Knie, kein Erguss, Beweglichkeit 20-0-140°, kollateral stabil, sagittal
im Lachmann stabil, in 90° positiver Durchhangs Test nach dorsal, weicher hinterer
Anschlag.

Therapie:
MRT Durchsicht, hintere, nicht mehr ganz frische HKB Ruptur. Verordnung MT, Kontrolle im
Anschluss. Abhängig vom Verlauf ggf. auch OP-Planung, dies vor allem in Abhängigkeit der
subjektiven Instabilität. Rezept über Genustrainbandage ausgestellt. Kontrolle in 6 Wochen
vereinbart.

Mit freundlichen Grüßen

Dr. med. Jan Schneider

Geschäftsführer:
Dr. Johannes Fuchs
Dr. Peter Katzmaier
Dr. Jan Schneider

Prof. Dr. Manfred Nelitz
Andreas Ruland
Michael Osbergerhaus

Zulassung durch die
Arztekammer am 14.09.05
KV-Nr. 7044027

Sitz Oberstdorf (Allgäu)
Amtsgericht Kempten
HRB 8963

Sportkiesse Allgäu
DE44733500000510589269
BYLADEM1ALC

Thomas Deniffel (* 06.04.1994 / # 5506) -

52358

Archiviert am 27.01.2020

27 Jan 2020 09:03

ID: +49 831 52320-20

Radiologie am Forum, Kempten

1/1

**Radiologische
Praxen**
Kempten - Oberallgäu

Radiologische Praxen KE-OA, Bahnhofstr. 42, 87435 Kempten

Herrn
Dr. med. Benedikt Mair
Arzt für Allgemeinmedizin
Bergstr. 2
87499 Wildpoldsried

Dr. med. Harald Träger
FA für diagnostische Radiologie
FA für Nuklearmedizin
Dr. med. Uwe Ehrenhöfer
FA für Radiologie
Dr. med. Florian Brausewetter
FA für diagnostische Radiologie
Frau Britta Asbeck
FA für diagnostische Radiologie
Dr. med. Christian Billich
FA für Radiologie und Neuroradiologie
Dr. med. Hubertus Bülow
FA für diagnostische Radiologie
FA für Nuklearmedizin

Robert-Wetzer-Str. 48a, 87439 Kempten
Telefon 0831 / 5232-05
Telefax 0831 / 52320-70

Bahnhofstr. 42, 87435 Kempten
Telefon 0831 / 5232-00
Telefax 0831 / 52320-20

Im Stille 3, 87509 Immenstadt
Telefon 08323 / 96688-0
Telefax 08323 / 96688-18
www.radiologie-obgyn.de
www.compuhilt.de

27.01.20

@@+FAX:08304 93014;U20@@

Sehr geehrter Herr Kollege Mair,

vielen Dank für die Überweisung Ihres Patienten

Thomas Deniffel, geb. 06.04.94

Klinik/rechtfertigende Indikation: Z.n. Kniegelenksdistorsion vor 2-3 Monaten. Persistierende Belastungsschmerzen. Binnenläsion?

Kernspintomografie des linken Knies vom 27.01.2020:

Technik: 15 Kanal Knie-Spule; T1 sag, T2 PD fs sag, T2 PD fs cor, T2 PD fs tra. (Fettsuppression).
Bearbeitung und Auswertung an separater Workstation.

Erhaltene Artikulationsverhältnisse im Kniegelenk. Regelrechtes Knochenmarksignal.
Kein Nachweis höhergradiger, fokaler chondraler Läsionen femorotibial. Fokale drittgradige chondrale Fissur der medialen Retropatellarfläche.
Signalarm durchgezogenes vorderes Kreuzband. Das hintere Kreuzband erscheint deutlich signalangehoben und vor allem proximal ausgedünnt. Signalarm durchgezogene Kollateralbänder.
Kein Nachweis einer Rissbildung im Bereich der Menisci.
Reizloser Hoffa-Fettkörper.
Geringgradiger Gelenkerguss. Kleine Plica mediopatellaris und suprapatellaris.
Intakte Quadrizeps- und Patellarsehne.

Beurteilung:

1. Befund vereinbar mit nicht mehr frischer, fortgeschrittener Ruptur des hinteren Kreuzbandes.
2. Intakter übriger Kapselbandapparat und Menisci.
3. Fokale Chondropathie Grad III der medialen Retropatellarfläche.
4. Geringgradiger Gelenkerguss.

Mit freundlichen Grüßen

Ihr

Dr. med. Hubertus Bülow
FA für diagn. Radiologie und Nuklearmedizin

Thomas Deniffel, geb. 06.04.94

Seite 1 von 1

Thomas Deniffel (* 06.04.1994 / # 5506) -

19150

Archiviert am 09.09.2014

Klinikum Kempten
Akademisches Lehrkrankenhaus der Universität Ulm



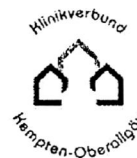

Klinikum Kempten-Oberallgäu GmbH - Robert-Winkler-Str. 50 - 87439 Kempten (Allgäu)

Zentrale interdisziplinäre Notaufnahme

Herrn
Dr. med. Benedikt Mair
Arzt für Allgemeinmedizin
Bergstr. 2
87499 Wildpoldsried

Chefärztin:
Dr. med. univ. Dagmar Strauß

Tel.: 0831 530 - 3241

Fax: 0831 530 - 3451

Kempten, 03.09.2014

Entlassbrief

Post / Finke
Status: erstellt

Patient:

Deniffel Thomas geb. am 06.04.1994

Haldenweg 7a, 87499 Wildpoldsried

Aufenthalt: vom 03.09.2014

Sehr geehrter Herr Dr. Mair,
wir berichten über den Aufenthalt des o. g. Patienten.

Diagnose(n):
Beckenprellung

Anamnese:
Der Pat. kommt mit starken Schmerzen im Bereich des linken Beckenkamms nach Stollentritt beim Fußball privat hierher.

Untersuchungsbefund:

Vigilanz:
wach, ansprechbar, orientiert

Abdomen:
weich, kein Druckschmerz, keine Abwehrspannung, Sono FAST: keine freie Flüssigkeit, keine Organverletzungen soweit beurteilbar

Extremitäten:
Becken: DS im Bereich der Spina Iliaca ant. sup. und Beckenkamm links, Becken stabil, Flexion aktiv schmerzhaft, Hüfte passiv frei beweglich, pDMS ungestört
Sono: Kein Hämatom, keine Muskelverletzung erkennbar.

Röntgenbefunde:
Beckenübersicht und ALa Aufnahme links: kein Frakturachweis

Verlauf auf der Notaufnahme:

Beratung
Untersuchung
Analgesie

Procedere:
Bei BESchwerdepersistenz oder Verschlimmerung Wiedervorstellung jederzeit.

Klinikum Kempten

Klinik Immenstadt

Klinik Sonthofen

Klinik Oberstdorf

Klinikverbund Kempten-Oberallgäu gGmbH | Akademische Lehrkrankenhäuser der Universität Ulm
Geschäftsführer: Andreas Ruland und Michael Osberghaus | Sitz der Gesellschaft: Immenstadt (Allgäu) | Amtsgericht: Kempten (Allgäu) HRB 10601

Arztbrief ZNA

1/2

Thomas Deniffel (* 06.04.1994 / # 5506) - 19150 Archiviert am 09.09.2014

Pat.: Thomas Deniffel, Geb.Dat.: 06.04.1994, Fallnummer: 11465936

Medikation:
Arcoxia 90mg b. Bedarf

Mit freundlichen kollegialen Grüßen

Dr. med. univ. Dagmar Strauß
Chefärztin


Marc Post
Assistenzarzt



Dr. med. Benedikt Mair, Bergstrasse 2, 87499
Wildpoldsried, Tel.: 0830493010

Laborblatt vom 04.03.2026

Seite 1.2 von 3.2

Stadelmann, Thomas, (5506), geb. 06.04.1994

			19.04.2019	18.04.2019	14.05.2014	13.10.2011
Eiweiss	Albumin	54,7-66,0	60,5			
	Alpha-1-Globulin	3,1-5,6	4,8			
	Alpha-2-Globulin	6,8-13,7	8,8			
	Beta-Globulin	9,0-13,7	11,0			
	Gamma-Globulin	10,6-19,8	14,9			
Schilddrüse	TSH basal	(*)	2,03			
Eisenspeicher	Eisen	(*)				
	Transferrin	2,0-3,6				
	Ferritin	20,0-200,0				
	Lipase	<40,0				
	Alpha-Amylase im Serum	<110,0				
	CK gesamt	<270,4				
	Anti-HBs	10 bis				
	Befundinterpretation Hepatitis					
	EBV-Capsid IgG LIA	Cut off: 20	182			
	EBV-Capsid IgM LIA	<19,0	negativ			
	EBV Interpretation		Abgelauf..			
	Phosphat im Serum	3,1-5,3				
	Chlorid	94,0-111,0				
	Immunglobulin A	0,7-4,0	2,50			
	Immunglobulin G	6,95-16,04	11,4			
	Immunglobulin M	0,4-2,3	0,59			

(*) Die Normwerte haben sich im dargestellten Zeitraum geändert.



Dr. med. Benedikt Mair, Bergstrasse 2, 87499
Wildpoldsried, Tel.: 0830493010

Laborblatt vom 04.03.2026

Seite 3.1 von 3.2

Stadelmann, Thomas, (5506), geb. 06.04.1994

			11.07.2008
Prax Lab	Comburtest		
	Strept-Test		pos
Entzündung	Blut-Senkung	(*)	
	CRP	(*)	
	CRP qualitativ		
Blutbild	LEUK	(*)	
	ERY	(*)	
	Thrombozyten	(*)	
	Retikulozyten	6,0-29,0	
	Hämoglobin	(*)	
	Hämatokrit	(*)	
	MCH	(*)	
	MCHC	(*)	
	MCV	(*)	
	RDW (Ery-Verteilungsbr.)	<15,0	
	Neutrophil	(*)	
	Lymphozyte	(*)	
	Eosinophil	(*)	
	Monozyten	(*)	
	Basophile	(*)	
	Sonstige	(*)	
Blutfette	Cholesterin	(*)	
	LDL-Chol	<160,0	
	HDL-Chol	40,0-150,0	
	Cholesterin/HDL-Cholest.		
	LDL-/HDL-Chol. Quotient		
	Triglyceride	(*)	
Diabetes	Blutzucker	60.0 bis 125.0	
Niere	Kreatinin	(*)	
	eGFR	(*)	
	Harnstoff	10,0-50,0	
	Harnsäure	(*)	
Leber	GGT	(*)	
	GOT	(*)	
	GPT	(*)	
	LDH	(*)	
	Alk. Phosph	(*)	
	Bili	<1,0	
	Cholinesterase	5,25-12,94	
Elektrolyte	Natrium	134,0-150,0	
	Kalium	3.5 bis 5.6	
	Calcium	(*)	
	Magnesium	0,75-1,0	
Gerinnung	Quick	70,0-100,0	
	INR - Wert		
	PTT	26,0-36,0	
	Plasma-Thrombinzeit	14,0-21,0	
Eiweiss	Gesamt-Eiweiss	(*)	

(*) Die Normwerte haben sich im dargestellten Zeitraum geändert.



			 18.08.2010	17.08.2010	11.02.2010	24.07.2008
Prax Lab	Comburtest				Eiw+	
	Strept-Test					
Entzündung	Blut-Senkung	(*)		2		4
	CRP	(*)	< 1.0 mg/l			< 1.0 mg
	CRP qualitativ		negativ			negativ
Blutbild	LEUK	(*)		6,8		6.8
	ERY	(*)		5,10		5.17
	Thrombozyten	(*)		261		345
	Retikulozyten	6,0-29,0		8		
	Hämoglobin	(*)		16,0		16.4
	Hämatokrit	(*)		45		44
	MCH	(*)		31		32
	MCHC	(*)		35		37
	MCV	(*)		89		85
	RDW (Ery-Verteilungsbr.)	<15,0				
	Neutrophil	(*)		62,6		
	Lymphozyte	(*)		24,5 (-)		
	Eosinophil	(*)		4,1		
	Monozyten	(*)		8,1		
	Basophile	(*)		0,7		
	Sonstige	(*)		0.0		
Blutfette	Cholesterin	(*)		166		154
	LDL-Chol	<160,0		104		
	HDL-Chol	40,0-150,0		51,0		
	Cholesterin/HDL-Cholest.			3,3		
	LDL-/HDL-Chol. Quotient			2,0		
	Triglyceride	(*)		52		82
Diabetes	Blutzucker	60.0 bis 125.0		79		84
Niere	Kreatinin	(*)		0,96		0.83
	eGFR	(*)		104		
	Harnstoff	10,0-50,0		37		
	Harnsäure	(*)		6,5 (+)		7.0
Leber	GGT	(*)		17		13
	GOT	(*)		24		
	GPT	(*)		21		18
	LDH	(*)		183		
	Alk. Phoph	(*)		96		172
	Bili	<1,0		0,75		
	Cholinesterase	5,25-12,94		7,0		
Elektrolyte	Natrium	134,0-150,0		141		
	Kalium	3.5 bis 5.6		4,5		4.8
	Calcium	(*)		2,40		
	Magnesium	0,75-1,0		0,85		
Gerinnung	Quick	70,0-100,0	92			
	INR - Wert		< 1.5			
	PTT	26,0-36,0	30			
	Plasma-Thrombinzeit	14,0-21,0	19			
Eiweiss	Gesamt-Eiweiss	(*)		7,45		7.62

(*) Die Normwerte haben sich im dargestellten Zeitraum geändert.



Dr. med. Benedikt Mair, Bergstrasse 2, 87499
Wildpoldsried, Tel.: 0830493010

Laborblatt vom 04.03.2026

Seite 1.1 von 3.2

Stadelmann, Thomas, (5506), geb. 06.04.1994

			19.04.2019	18.04.2019	14.05.2014	13.10.2011
Prax Lab	Comburtest					neg.
	Strept-Test				neg.	
Entzündung	Blut-Senkung	(*)		5	2	
	CRP	(*)	6,3 (+)			
	CRP qualitativ				negativ	
Blutbild	LEUK	(*)	4,9		5,0	
	ERY	(*)	5,21		5,36	
	Thrombozyten	(*)	282		246	
	Retikulozyten	6,0-29,0				
	Hämoglobin	(*)	16,2		17,6 (+)	
	Hämatokrit	(*)	47		49	
	MCH	(*)	31		33 (+)	
	MCHC	(*)	35		36	
	MCV	(*)	90		91	
	RDW (Ery-Verteilungsbr.)	<15,0	12,2		12,1	
	Neutrophil	(*)	58,8		56,1	
	Lymphozyte	(*)	28,1		29,9	
	Eosinophil	(*)	3,3		4,2	
	Monozyten	(*)	9,0		9,2	
	Basophile	(*)	0,8		0,6	
	Sonstige	(*)	0.0		0.0	
Blutfette	Cholesterin	(*)				
	LDL-Chol	<160,0				
	HDL-Chol	40,0-150,0				
	Cholesterin/HDL-Cholest.					
	LDL-/HDL-Chol. Quotient					
	Triglyceride	(*)				
Diabetes	Blutzucker	60.0 bis 125.0				
Niere	Kreatinin	(*)	1,00		1,18	
	eGFR	(*)	104		79	
	Harnstoff	10,0-50,0				
	Harnsäure	(*)				
Leber	GGT	(*)	14		15	
	GOT	(*)	32		26	
	GPT	(*)	36			
	LDH	(*)	209		195	
	Alk. Phoph	(*)	54			
	Bili	<1,0				
	Cholinesterase	5,25-12,94				
Elektrolyte	Natrium	134,0-150,0				
	Kalium	3.5 bis 5.6				
	Calcium	(*)	2,38			
	Magnesium	0,75-1,0				
Gerinnung	Quick	70,0-100,0				
	INR - Wert					
	PTT	26,0-36,0				
	Plasma-Thrombinzeit	14,0-21,0				
Eiweiss	Gesamt-Eiweiss	(*)	7,16			

(*) Die Normwerte haben sich im dargestellten Zeitraum geändert.



Dr. med. Benedikt Mair, Bergstrasse 2, 87499
Wildpoldsried, Tel.: 0830493010

Laborblatt vom 04.03.2026

Seite 3.2 von 3.2

Stadelmann, Thomas, (5506), geb. 06.04.1994

			11.07.2008
Eiweiss	Albumin	54,7-66,0	
	Alpha-1-Globulin	3,1-5,6	
	Alpha-2-Globulin	6,8-13,7	
	Beta-Globulin	9,0-13,7	
	Gamma-Globulin	10,6-19,8	
Schilddrüse	TSH basal	(*)	
Eisenspeicher	Eisen	(*)	
	Transferrin	2,0-3,6	
	Ferritin	20,0-200,0	
	Lipase	<40,0	
	Alpha-Amylase im Serum	<110,0	
	CK gesamt	<270,4	
	Anti-HBs	10 bis	
	Befundinterpretation Hepatitis		
	EBV-Capsid IgG LIA	Cut off: 20	
	EBV-Capsid IgM LIA	<19,0	
	EBV Interpretation		
	Phosphat im Serum	3,1-5,3	
	Chlorid	94,0-111,0	
	Immunglobulin A	0,7-4,0	
	Immunglobulin G	6,95-16,04	
	Immunglobulin M	0,4-2,3	

(*) Die Normwerte haben sich im dargestellten Zeitraum geändert.



Dr. med. Benedikt Mair, Bergstrasse 2, 87499
Wildpoldsried, Tel.: 0830493010

Laborblatt vom 04.03.2026

Seite 2.2 von 3.2

Stadelmann, Thomas, (5506), geb. 06.04.1994

			18.08.2010	17.08.2010	11.02.2010	24.07.2008
Eiweiss	Albumin	54,7-66,0				
	Alpha-1-Globulin	3,1-5,6				
	Alpha-2-Globulin	6,8-13,7				
	Beta-Globulin	9,0-13,7				
	Gamma-Globulin	10,6-19,8				
Schilddrüse	TSH basal	(*)				1.46
Eisenspeicher	Eisen	(*)		142		158
	Transferrin	2,0-3,6		2,94		
	Ferritin	20,0-200,0		56		
	Lipase	<40,0		26		
	Alpha-Amylase im Serum	<110,0		44		
	CK gesamt	<270,4		86		
	Anti-HBs	10 bis				26.6
	Befundinterpretation Hepatit					Keine au
	EBV-Capsid IgG LIA	Cut off: 20				
	EBV-Capsid IgM LIA	<19,0				
	EBV Interpretation					
	Phosphat im Serum	3,1-5,3		4,21		
	Chlorid	94,0-111,0		103		
	Immunglobulin A	0,7-4,0				
	Immunglobulin G	6,95-16,04				
	Immunglobulin M	0,4-2,3				

(*) Die Normwerte haben sich im dargestellten Zeitraum geändert.