Rua Caldeira 263, Centro, Ribeirão Preto-SP
Telefones de contato com DDD: (38) 3463-5715



Código validador: FDOY1

Laudo de Tomografia Computadorizada

Controle: 202505/131

Nome:	BRUNA SIQUEIRA VALE DAMÁSIO	Indicação:	CEFALEIA
Data de nascimento:	03/05/1957 (68 a. 0 m.)	Data do exame:	07/05/2025
Sexo:	FEMININO	Convênio:	SULAMÉRICA

TOMOGRAFIA DE CRÂNIO SEM CONTRASTE

Conclusões:

Análise:

- Hematoma subdural crônico à direita, com espessura máxima de 11 mm.
- Desvio da linha média de 3 mm.
- Sem sinais de herniação.
- Parênquima sem lesão intra-axial aguda adicional.
- Calota craniana íntegra.

Considerações:

Hematoma subdural crônico à direita com mínimo efeito de massa. Avaliação neurocirúrgica conforme status clínico.

Documento sintético gerado para fins educacionais e de treinamento de modelos. Não corresponde a paciente, exame ou ato médico reais.

Ribeirão Preto, 7 de maio de 2025 às 10:27hs.



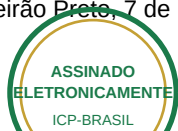

Dr. Otávio Belmonte Cruz
CRM SP 75117 / RQE: 8169 - Radiologista