Logo marca

Rua Fagundes 1799, Centro, Campo Grande-MS
Telefones de contato com DDD: (75) 3628-3495



Código validador: IH2PQ

Laudo Radiográfico

Controle: 202406/146

Nome:	RENATO QUEIROZ DIAS DAMÁSIO	Indicação:	AVALIAÇÃO MÉDICA (CLÍNICO)
Data de nascimento:	21/10/1942 (81 a. 7 m.)	Data do exame:	02/06/2024
Sexo:	MASCULINO	Convênio:	UNIMED

JOELHO DIREITO - AP e Perfil

Conclusões:

Análise:

- Redução assimétrica da interlinha femorotibial medial.
- Osteófitos marginais no côndilo femoral e platô tibial.
- Esclerose subcondral.
- Patela com osteófito no polo superior.
- Sem sinais de fratura aguda.

Considerações:

Gonartrose medial moderada. Correlação clínica e, se necessário, ressonância magnética.

Documento sintético gerado para fins educacionais e de treinamento de modelos. Não corresponde a paciente, exame ou ato médico reais.

Campo Grande, 2 de junho de 2024 às 11:54hs.



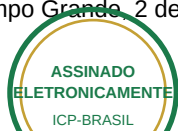

Dr. Renan Vasques Lobo

CRM MS 16155 / RQE: 5918 - Radiologista