Logo marca

Rua Leal 1251, Centro, Ribeirão Preto-SP
Telefones de contato com DDD: (61) 3513-2094



Código validador: 7YRWQ

Laudo de Ultrassonografia

Controle: 202207/376

Nome:	ÚRSULA BERNARDES PINTO FAGUNDES	Indicação:	AVALIAÇÃO MÉDICA (CLÍNICO)
Data de nascimento:	20/01/2011 (11 a. 5 m.)	Data do exame:	07/07/2022
Sexo:	FEMININO	Convênio:	AMIL

ULTRASSONOGRAFIA DE ABDÔMEN TOTAL

Conclusões:

Análise:

- Fígado com aumento da ecogenicidade, sugestivo de esteatose moderada.
- Múltiplos cálculos em vesícula biliar, o maior de 12 mm, sem sinais de colecistite aguda.
- Vias biliares intra e extra-hepáticas de calibre normal.
- Rins sem cálculos visíveis neste método.
- Baço de dimensões conservadas.

Considerações:

Esteatose hepática moderada e colelitíase. Sem sinais de colecistite aguda neste exame.

Documento sintético gerado para fins educacionais e de treinamento de modelos. Não corresponde a paciente, exame ou ato médico reais.

Ribeirão Preto, 7 de julho de 2022 às 08:28hs.



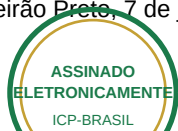

Dr. Renan Vasques Lobo
CRM SP 58547 / RQE: 6555 - Radiologista