Logo marca

Rua Mesquita 461, Centro, São Luís-MA
Telefones de contato com DDD: (33) 3429-6975



Código validador: KUQXX

Laudo de Angiotomografia

Controle: 202510/023

Nome:	PEDRO VILELA CAMPOS PORTELLA	Indicação:	DOR TORÁCICA
Data de nascimento:	19/08/1946 (79 a. 1 m.)	Data do exame:	01/10/2025
Sexo:	MASCULINO	Convênio:	SULAMÉRICA

ANGIOTOMOGRAFIA DE TÓRAX (TEP)

Conclusões:

Análise:

- Falhas de enchimento em artérias segmentares dos lobos inferiores, bilaterais.
- Artéria pulmonar principal de calibre limítrofe.
- Relação VD/VE discretamente aumentada.
- Pequenas opacidades periféricas de base pleural à direita, possíveis infartos.
- Sem aneurisma de aorta neste campo de visão.

Considerações:

Tromboembolismo pulmonar agudo segmentar bilateral, com sinais discretos de repercussão no ventrículo direito.

Documento sintético gerado para fins educacionais e de treinamento de modelos. Não corresponde a paciente, exame ou ato médico reais.

São Luís, 1 de outubro de 2025 às 14:33hs.



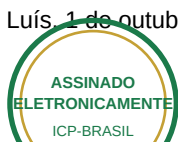

Dra. Helena Mendonça Paiva
CRM MA 96698 / RQE: 19689 - Radiologista