

Data do Exame: 14/11/2025 15:22:42

Responsável: GIULIA
Paciente: TOBIAS
Espécie: FELINA
Raça: SRD

ID: 327_10053096
Idade: 5 ANOS E 0 MÊS
Gênero: M

Veterinário Solicitante: DRA. BRUNA MAYUMI
Data da Solicitação do Laudo: 14/11/2025 17:23:58



Precisão Vet
Ultrasound | X-ray

LAUDO RADIOGRÁFICO

Região(ões): Tórax

Projeções e considerações: Foram avaliadas três imagens nas projeções laterolaterais (decúbito direito e esquerdo) e ventrodorsal.

Achados radiográficos:

- Não caracterizam-se paredes brônquicas espessadas e/ou lúmens dilatados, ou áreas de infiltrado alveolar.
- Silhueta cardíaca sem evidenciar aumento significativo de suas dimensões.
- Trajeto e lumen traqueal preservados.
- Sem alterações nos grandes vasos e vasos pulmonares, espaço pleural, mediastino ou na cúpula diafragmática.
- Arcos costais preservados.

Impressões diagnósticas:

Neste estudo, não foram observadas alterações pulmonares evidentes.

Laudo assinado (assinatura eletrônica avançada) em 14/11/2025 17:48:55, por **Gabriela Guimaraes Barros Porto - CRMV-SP 40.186**

O valor preditivo de qualquer exame de diagnóstico depende da análise conjunta de dados clínicos e demais exames do paciente.

Telediagnóstico por meio de tecnologia de informação e comunicação aderente às Resoluções editadas pelo CFMV. Os dados presentes no cabeçalho foram preenchidos pela instituição/médico veterinário solicitante do telediagnóstico.



Serviço de telediagnóstico **Imagen.vet - Telemecina Veterinária**

PRECISAO VET
Avenida Jaboti, 2339 - Apucarana/PR

ID Paciente: 316436

327_10053096

Nome: TOBIAS

Nascimento: 14/11/2020

Data: 14/11/2025

Tobias , 5y 0m

UID: 10053096

DOB: 14/11/2020

Male Felino

14/11/2025 15:26:55

993x1184 (2552x3095) px

181 dpi

Zoom: 1,6x

VD

E



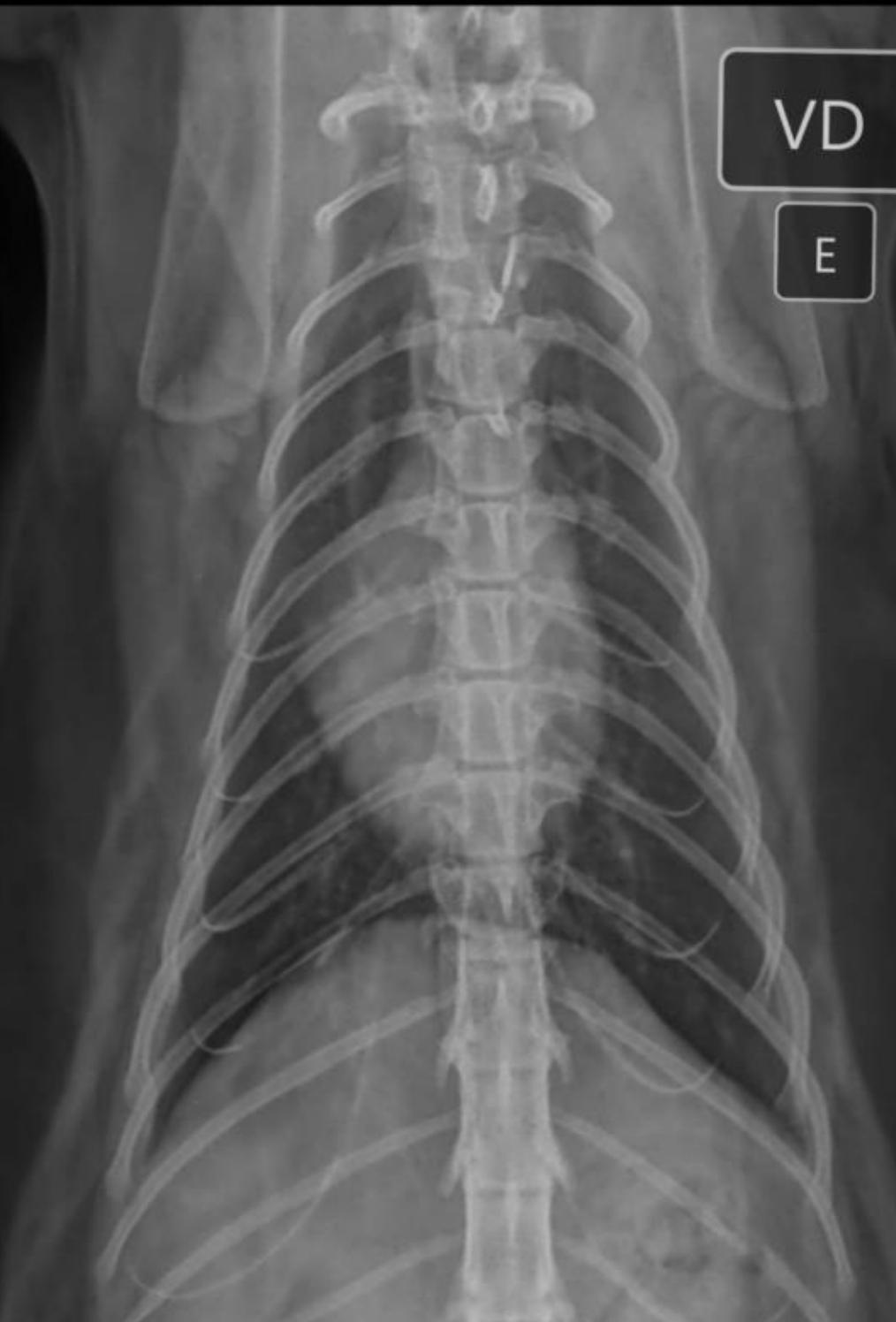

Desvio de exposição: -34,3%

B: 0, C: 0, S: 0, Hard
L/W: 17,8%, 56,7%, Spline

Exposição real: 1908

Precisão Vet

Alvo de exposição: 2902

Acc: 606

Por:

Por:

sexta-feira, 14 de novembro de 2025

Tórax VD

ID Paciente: 316436

327_10053096

Nome: TOBIAS

Nascimento: 14/11/2020

Data: 14/11/2025

Tobias, 5y 0m
UID: 10053096
DOB: 14/11/2020
Male Felino

14/11/2025 15:25:53
1545x1016 (3334x2853) px
181 dpi
Zoom: 1.9x

LLD



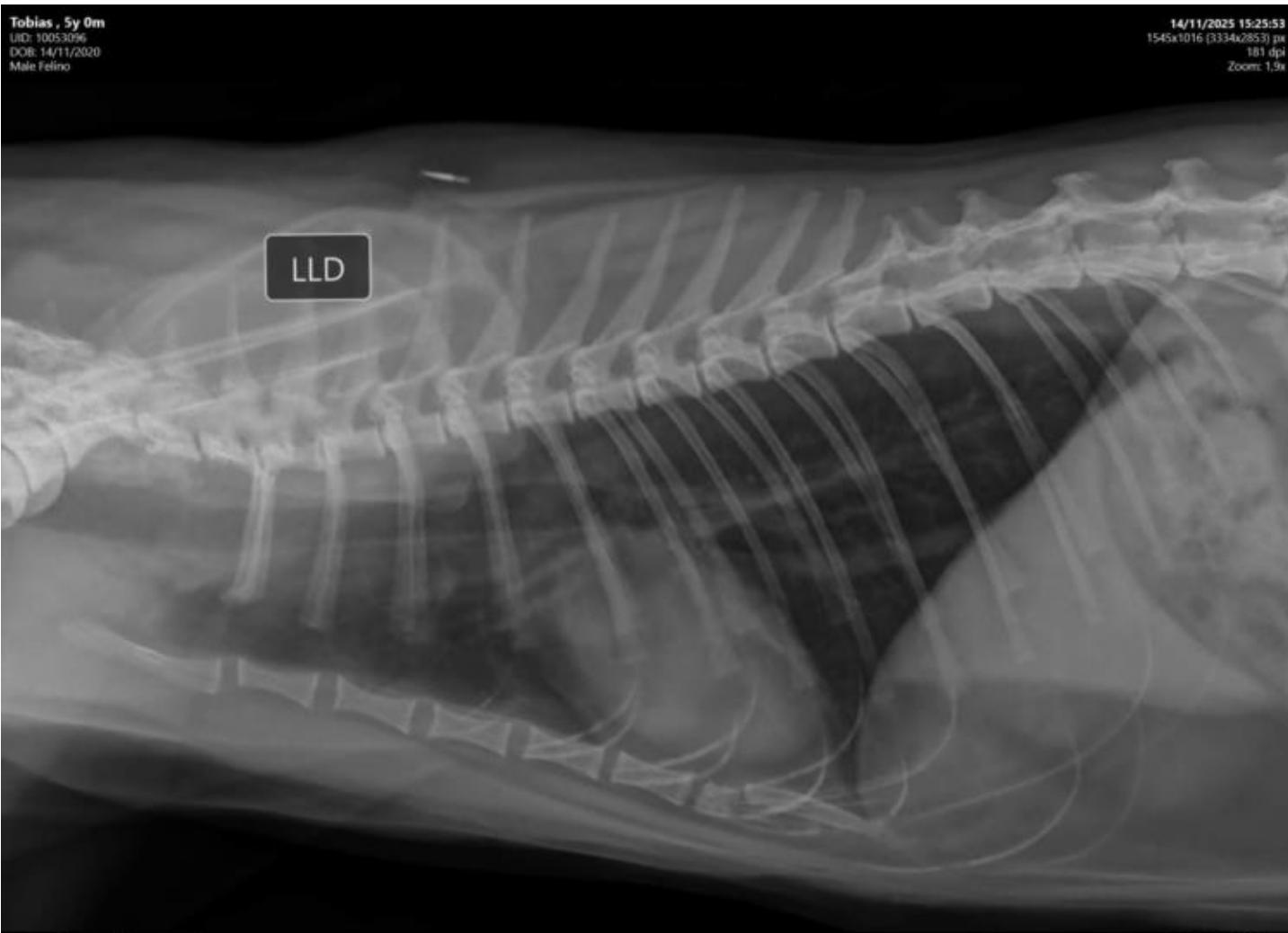

Desvio de exposição: -40,3%

B: 0, C: 0, S: 0, Medium

Exposição real: 2429

L/W: 17,1%, 55,6%, Spine

Alvo de exposição: 4066

Precisão Vet

Acc: 606

Por:

Por:

sexta-feira, 14 de novembro de 2025

Tórax LLD

ID Paciente: 316436

327_10053096

Nome: TOBIAS

Nascimento: 14/11/2020

Data: 14/11/2025

