



Bệnh viện Hỗ trợ sinh sản và Nam học Sài Gòn

87 Lý Chiêu Hoàng, Phường Bình Phú, Thành phố Hồ Chí Minh, Việt Nam

Điện thoại: 033.758.6226 / 033.844.6226

Email: lienhe@benhvienhiemmuonsaigon.

Website: <https://benhvienhiemmuonsaigon>

Mã Y tế

7975725021337

PHIẾU TRẢ KẾT QUẢ SIÊU ÂM

Họ và Tên: **LÊ THỊ THƯƠNG**

Ngày sinh: 23/01/1983

Giới: Nữ

Địa chỉ: Xóm Trống, Nghĩa Thọ, Nghĩa Đàn, Nghệ An

Mã lần khám: **25021337**

Mã chỉ định: 250929.0103

Chẩn đoán: HIỄM MUỖN I- 1 NĂM (GD2)

BSCĐ: BSCKII. Hồ Cao Cường

Phòng khám: PK BSCKII. Hồ Cao Cường

Chỉ định chụp: **Siêu âm bụng tổng quát**

KẾT QUẢ

Gan	Gan kích thước bình thường, nhu mô đều, âm gan bình thường. Tĩnh mạch cửa + Tĩnh mạch trên gan không giãn.
Đường mật	Đường mật trong và ngoài gan không giãn, không có sỏi.
Túi mật	Thành mỏng, dịch mật trong, không giãn, không có sỏi.
Tụy	Kích thước bình thường, nhu mô đều, ống tụy chính không giãn.
lách	Lách kích thước bình thường, nhu mô đều.
Thận phải	Kích thước bình thường, nhu mô đều, phân biệt tủy - vỏ rõ, đài bể thận không giãn, không có sỏi. Niệu quản không giãn, không có sỏi.
Thận trái	Kích thước bình thường, nhu mô đều, phân biệt tủy - vỏ rõ, đài bể thận không giãn, không có sỏi. Niệu quản không giãn, không có sỏi.
Bàng quang	Ít nước tiểu hạn chế khảo sát
Tử cung phần phụ	Hạn chế khảo sát
Nhận xét khác	



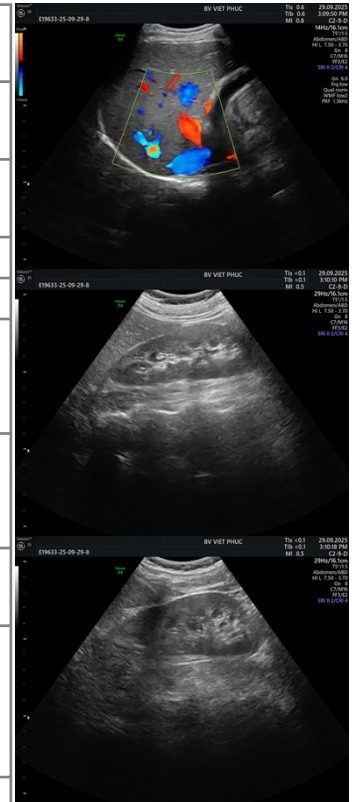

Kết Luận: Hình ảnh siêu âm ổ bụng hiện tại không thấy bất thường.

TP. Hồ Chí Minh, Ngày 29 tháng 09 năm 2025

BS chuyên khoa



Signature valid

BSCKI. Bùi Đức Dũng