

诊断报告

诊断 ID: 10

患者信息

姓名	韦乐涛
出生日期	2003-06-15
联系电话	19102849794

病情描述

症状：疼痛，有肿块。

症状起始时间：2025-04-19

症状持续时间：持续3天，症状略微加重。

智能超声图像诊断

图像 1:

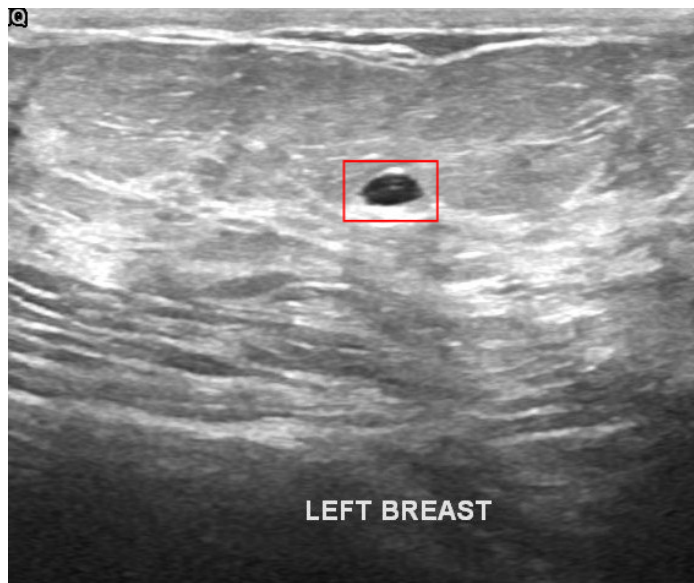

图像 2:

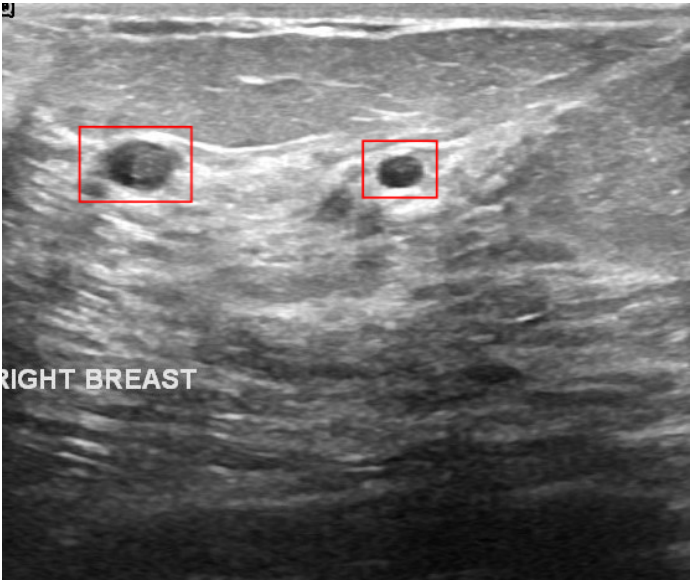

病灶框选

图像 1 的病灶区域：

区域	X	Y	宽 × 高
1	309.18925181806975	140.981468408048	85.88763712560092 × 54.98058595128839

图像 2 的病灶区域：

区域	X	Y	宽 × 高
1	71.50020954024406	114.0245395162714	102.8654258597313 × 68.99593950450185
2	332.1592012818933	127.02377449538045	67.9111549365216 × 51.99693991643616

医生诊断意见

诊断意见：存在肿块，边缘清晰，怀疑为良性肿瘤。

治疗建议：活检确诊。