פ'N/73J'ד/ כ'ר/כ2K
'2 ה'ר
כ'K2ה כ'כ/72





אבחנת (התזונת)

אבחנת לשון

אבחון לשון



הלשון קשורה באופן ישיר או עקיף לכל האיברים הפנימיים, ולכן היא משקפת באופן מדויק את מצב הצ'י, הדם ונוזלי הגוף.
היא מהווה מראה לאיברים הפנימיים, ולכן בדיקת הלשון היא אחת מטכניקות האבחון החשובות ביותר.
ביטוי הלשון הינו אמין ביותר, במצבים בהם סימנים קלינים אחרים עלולים להיות מבלבלים בדרך לאבחנה מבדלת, לשון תראה את המצב הבסיסי והשורשי בגוף.

בדיקת הלשון כוללת התבוננות במרקם ובצבע של גוף הלשון ובציפוי שלה.
גוף הלשון מתייחס למבנה השרירים וכלי הדם של הלשון,
ואילו הציפוי מתייחס לשאריות על פני הלשון.
ברפואה הסינית המסורתית, הציפוי נוצר מהתאדות של צ'י העולה מהטחול ומהקיבה.

אזתון זיסי על העלון

חלקים שונים של הלשון משקפים איברים פנימיים שונים

- קצה (טיפ) הלשון משויך ללב ולריאות
- החלק האמצעי לטחול ולקיבה
- שורש הלשון לכליות
- צידי הלשון: מתאימים לכבד ולכיס המרה.



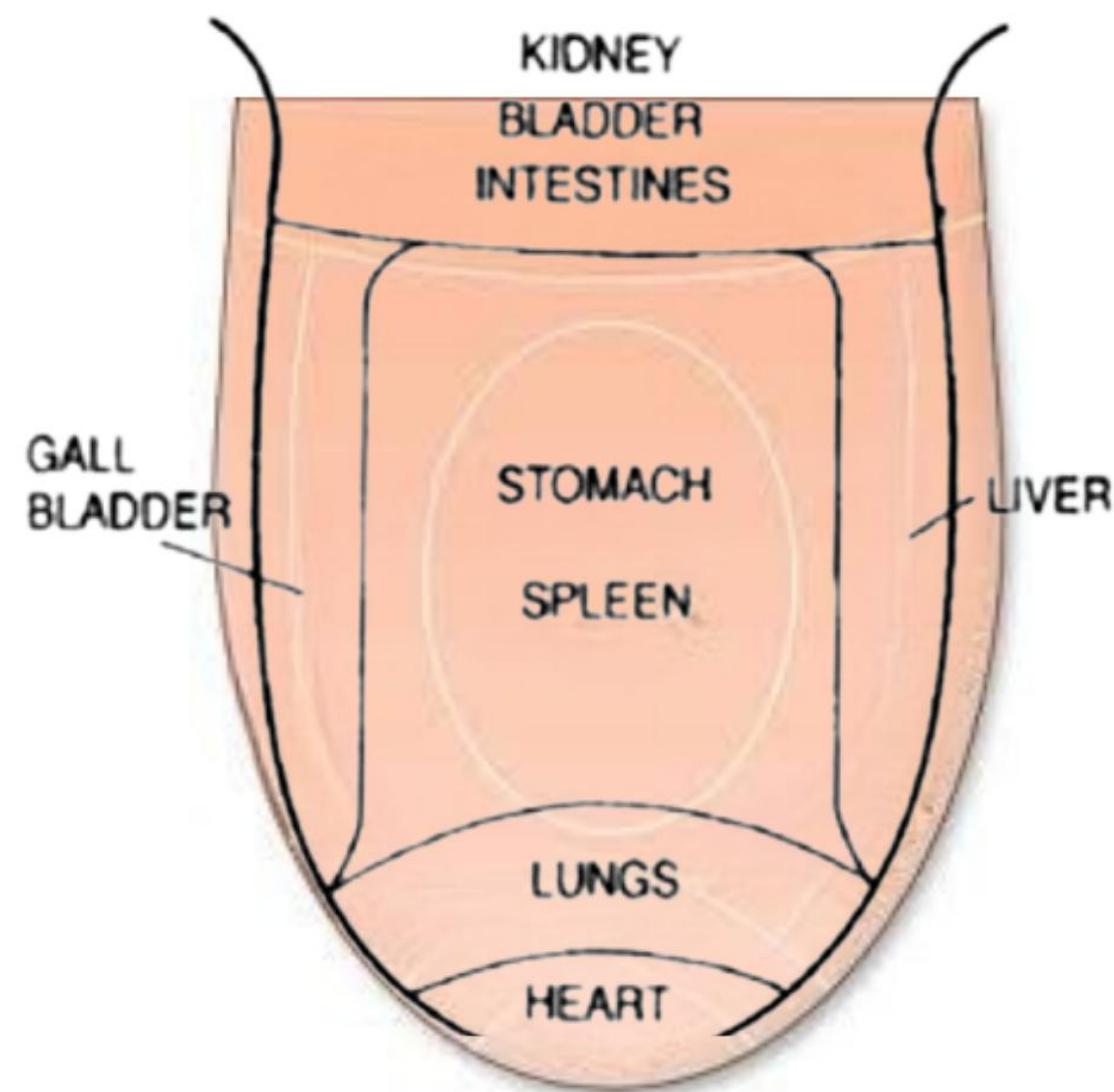

לשון תקינה



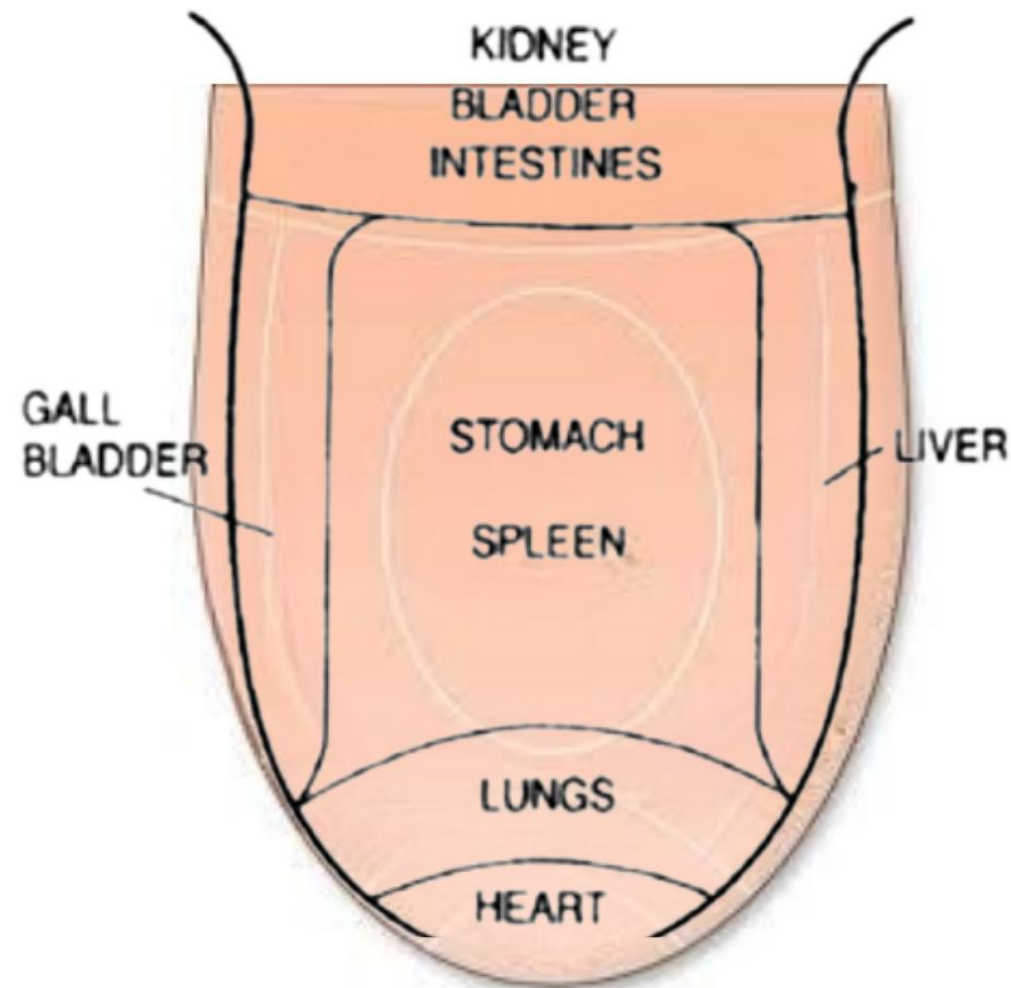

לגוף לשון נורמלי יש את המאפיינים הבאים:

גמיש וזריז (יוצאת בקלות, אינה נוקשה, רופסת או רוטטת)
צבעו אדמדם בהיר

מבנה גוף הלשון אינו שמן ולא צר או דק; וצורתו נורמלית.

הציפוי הנורמלי הוא דק ולבן, לח אך לא רטוב, ולא שמנוני או דביק.

ניתן להבחין בבירור בגרגרים (פפילוט) הפזורים באופן אחיד; גרגרים אלה מושרשים ואינם ניתנים לגרידה.

הלשון הנורמלית מאופיינת בדרך כלל כ"לשון אדומה בהירה עם ציפוי דק ולבן".

חשוב לנתח את הלשון ואת הציפוי שלה יחד. אך ישנם הבדלים בדגשים. באופן כללי, גוף הלשון

חשוב יותר להערכת מצב האיברים הפנימיים, והציפוי של הלשון חשוב יותר להערכת חומרת המחלה

ואת תקינות צי' הקיבה.

אזתון זימים של הדלן



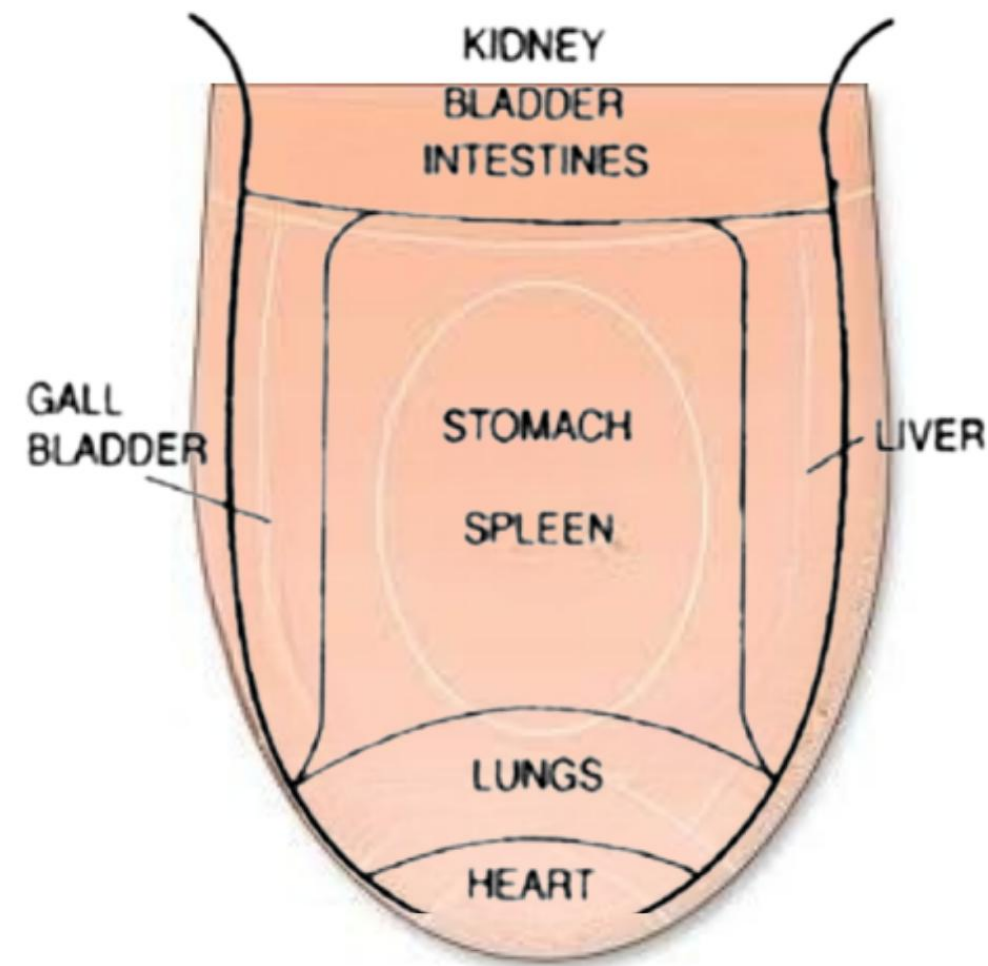

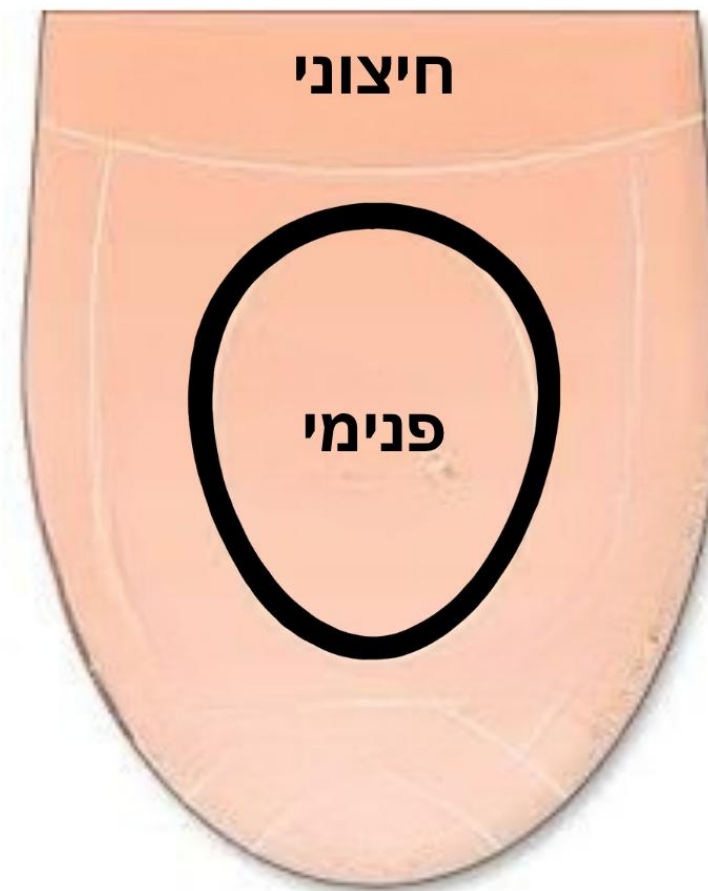

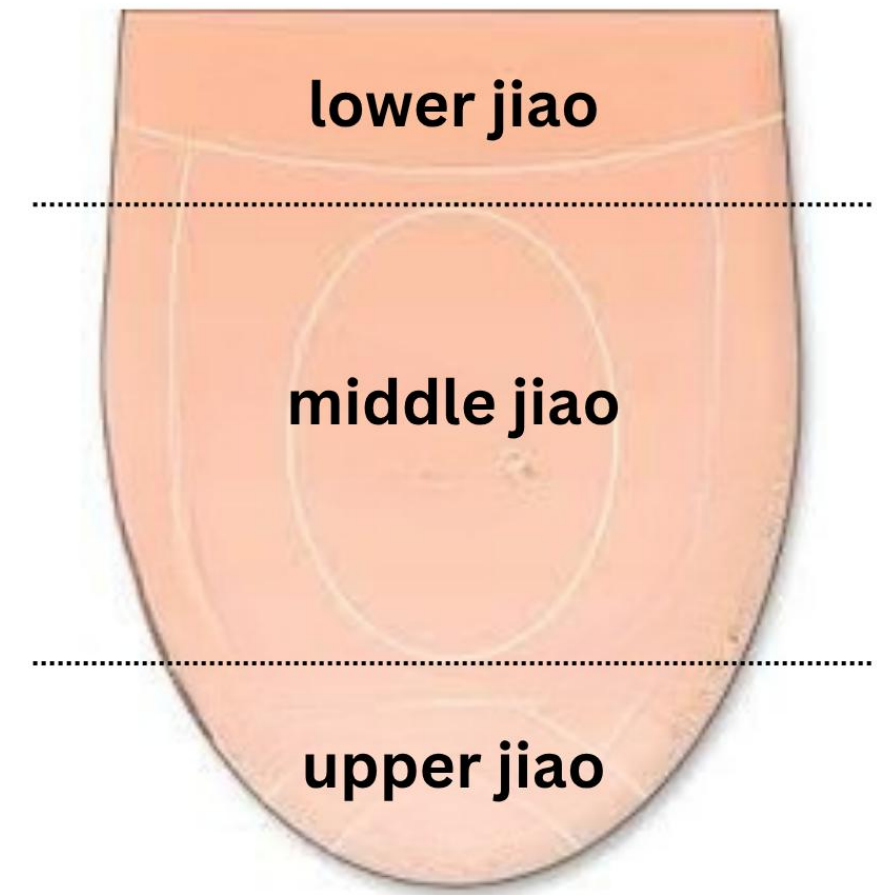

צבע גוף לשון

צבע גוף לשון נורמלי: אדום בהיר.
צבע גוף הלשון מעיד על מצב הדם, נוזלים חיוניים ואברי ה - YIN .

חמישה צבעים פתלוגים של גוף הלשון:

1. צבע חיוור
2. צבע אדום
3. צבע אדום כהה
4. צבע סגול
5. צבע כחול/ שחור

צבע חיוור

1. צבע חיוור –

חסר יאנג: (לרוב בחסר יאנג גם תהיה מעט נפוחה ורטובה), היאנג חלש ולכן אינו מתמיר ומניע את הנוזלים.

חסר דם: בחסר דם, לרוב הלשון תהיה גם יבשה.
אם צידי הלשון בהירים מאוד, או בצבע תפוז, יעיד על חסר דם בכבד

2. צבע אדום – חום, חום מלא עם חיפוי, חום חסר ללא חיפוי.

טיפ אדום על לשון אדומה יעיד על חסר יין בלב, באם יש חיפוי אש בלב.
כתמים אדומים או פפילוט, גם יעידו על עודף חום. נפיחות באזור תעיד על מצב חמור יותר, כנל אזורים אחרים בלשון.

צבע אדום כהה

3. צבע אדום כהה- כנל כמו הצבע האדום, אך מצב חמור יותר של חום

4. צבע סגול – תמיד יעיד על סטגנציה של דם

סגול כמו צנון : חום ותקיעות של דם, שיתפתח מלשון אדומה

סגול כחול: קור ותקיעות של דם שיתפתח מלשון חיוורת

5. צבע סגול – לרוב יופיע בצידי הלשון ויעיד על תקיעות בדם הכבד, במרכז: תקיעות דם בקיבה

צבע כחול/ שחור – התקדמות של צבע כחול סגול ומעיד על מצב של קור פנימי שהתפתח

לתקיעות של דם.

צורת גוף הלשון

צורת גוף הלשון נותנת אינדיקציה על מצב הדם ו/או הנוזלים החיוניים. ומשקפת את מצב העודף או החסר.

גוף לשון דק:

מעיד על: חסר דם אם היא חיוורת
חסר יין אם היא אדומה . בשני המצבים תעיד על מצב כרוני

גוף לשון נפוח:

לשון חיוורת ונפוחה מעידה על הצטברות של לחות מחוסר יאנג.
אם היא אדומה או בצבע נורמלי מעידה על הצטברות של חום ולחות

גוף לשון נוקשה:

בד"כ מעיד על רוח פנימית

לשון רופסת:

חוסר בנוזלי גוף.

צורת אב הלשון

צורת גוף הלשון נותנת אינדיקציה על מצב הדם ו/או הנוזלים החיוניים.
ומשקפת את מצב העודף או החסר.

לשון ארוכה:

מעידה על נטייה לחום, בעיקר חום בלב

לשון קצרה:

קור פנימי – אם היא חיוורת ורטובה או חוסר משמעותי ב יין אם היא אדומה.

לשון מחורצת:

- חום מלא או חום ריק : קצרים ואופקיים- st yin def
- חריצים עמוקים ארוכים במרכז המגיעים לטיפ: נטייה לדפוסי חום

לשון רוטטת:

חולשת sp qi

לשון סוטה:

בד"כ מעיד על רוח פנימית

חיפוי הלשון

בעת בדיקת חיפוי הלשון, יש לשים לב לשינויים בצבע ובמרקם שלו:

- חיפוי הלשון מעיד על מצב האברים היאנגים ובעיקר על מצב היאנג של הקיבה.
- החיפוי על הלשון נוצר מ"שאריות לכלוך" של לחות שנוצרות מהקיבה ועולות מעלה ללשון.
- החיפוי יעיד על קיומם או העדרותם של גורמים פתוגנים והעוצמה שלהם.
- חיפוי עבה תמיד יעיד על נוכחות גורם פתוגני וככל שהחיפוי עבה יותר מעיד על פתוגן חזק יותר.
- נוכחות של פתוגן יכולה להיות פנימית או חיצונית: כגון רוח קור בחיצון, לחות פנימית או חיצונית, קור, תקיעות מזון, ליחה, חום ואש.
- חוסר בחיפוי מעיד על חסר יין בקיבה ו/או חסר בייין הכליות: אם הלשון גם אדומה כולה- חסר יין הכליות.
- חיפוי לבן דק – פעילות תקינה של הקיבה.
- חיפוי דק מאפשר לראות את גוף הלשון דרכו, בעוד שחיפוי עבה אינו מאפשר זאת.
- חיפוי לבן דק, לח ומפוזר באופן אחיד הוא נורמלי.
- אך אם יש צמרמורות וחום ודופק צף, אז חיפוי לבן דק ונורמלי מעיד על שלבים מוקדמים של מחלה, כאשר גורם המחלה עדיין נמצא בחוץ.
- נוכחות או היעדרות של חיפוי משקפת לא רק את התחזקות או היחלשות צ'י הקיבה, אלא גם את המאבק בין הצ'י אמיתי לצ'י פתוגני. היעלמות החיפוי מעידה על חוסר בצ'י הקיבה וביין ועל ירידה בצ'י האמיתי.

חיפוי הבלעון

ארבעה צבעים פתולוגים של חיפוי הנפוצים בקליניקה:
לבן, צהוב, אפור ושחור.

ציפוי לבן : מעיד על דפוסים של קור

ציפוי לבן דק ולח מצביע על קור או לחות קרה.
ציפוי לבן דק ויבש מצביע על כך שהמחלה לא הוסרה מהחוץ ונוזל הריאות נפגע.
ציפוי לבן
ציפוי לבן ועבה עשוי להיגרם מקור או מחום. אם הוא חלקלק או שמנוני, הדבר מעיד על
הצטברות ליחה, קור-לחות או מזון שנשאר בגוף וגורם לחסימה. אם הוא יבש, הדבר מצביע על ליחה
עכורה התוקפת כלפי מעלה עם חום הפוגע בנוזלים.

ציפוי צהוב : מעיד על דפוסים של חום מלא

במצב בו חום פטוגני נכנס לפנים או כאשר קור פתוגני חודר לפנים והופך לחום.
הוא נפוץ גם במקרים של בעיות עיכול. מחקרים אחרונים הראו כי היווצרות ציפוי צהוב קשורה קשר הדוק להפרעות בתפקודי העיכול
הנגרמות מחום גבוה.
ציפוי צהוב דק וחלק מעיד על כך שהרע הפתוגני נכנס זה עתה לפנים, אך החום עדיין לא פגע בנוזלים.
ציפוי צהוב דק ויבש מעיד על כך שהחום הרע התבסס ופגע בנוזלים. ציפוי צהוב שומני, לח ורטוב מעיד על הצטברות פנימית של לחות וחום.

חיפוי הלשון

ארבעה צבעים פתולוגים של חיפוי הנפוצים בקליניקה:
לבן, צהוב, אפור ושחור.

ציפוי אפור ושחור: יכולים להעיד על מצב קיצון של חום או קור- תלוי אם הלשון יבשה או רטובה

קילוף פירוש הדבר הוא שחלק מהציפוי או כולו התקלף. ישנם שמות שונים המציינים איזה חלק מהציפוי התקלף. בקילוף קדמי רק החלק הקדמי התקלף. בקילוף מרכזי רק החלק המרכזי התקלף. בקילוף לא אחיד התקלפו כתמים מפוזרים, כך שכתמי הציפוי מעורבבים עם אזורים של משטח לשון חלק וגלוי. בלשון גיאוגרפית, הציפוי שנותר הוא בפיסות הדומות ליבשות על מפה. בלשון מראה, לא נותר ציפוי ומשטח הלשון חלק ומבריק כמו מראה. קילוף מתרחש במספר מצבים. החשובים שבהם הם: פגיעה ביין ובצ'י, באופן כללי, מידת הקילוף עם חומרת המחלה.

רמת הלחות בלשון:

- רמת הלחות בלשון תתן אינדיקציה על מצב הנוזלים בגוף.
- כאשר הלשון בצבע אדון או אדום כהה, יש לבדוק את רמת הלחות:
- אם הלשון גם יבשה: החום החל לפגוע בנוזלי הגוף.
- לשון במצב תקין צריכה להיות מעט לחה, מה שיעיד על טרנספורמציה וטרנספורטציה תקינה של נוזלים בגוף.
- אם הלשון רטובה מידי, מעיד על כך שהיאנג לא מניע טמתמיר נוזלים והרטיבות בלשון נוצרת מהצטברות של לחות.
- לשון יבשה- יעיד על חום מלא או חום ריק, תלוי אם יש חיפוי או לא
- אם החיפוי דביק או שמנוני – מעיד על הצטברות של ליחה או לחות.