Rapport Médical de Segmentation Tumorale



Informations Patient

Nom: kallah wissal

ID: 0009123456782

Âge: 20 ans

Antécédents : migraines

Traitements: aucun

Date IRM: 2025-05-31

Médecin : Dr. Amine Benchekroun

Résultats de l'analyse

Volume tumoral: 359.10 cm³

Centroïde: (109.73, 125.95, 66.97)

Score Dice: None

Recommandations médicales

Prochain examen: 3 mois

Recommandations: aucune

Visualisation des Résultats

IRM originale



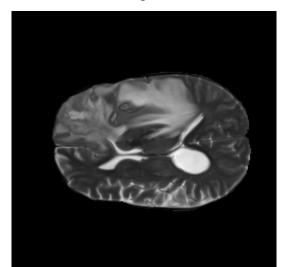

Masque de segmentation

