

Informations Patient

Nom : kallah wissal

ID : 00091234567821

Âge : 20 ans

Antécédents : migraines

Traitements : aucun

Date IRM : 2025-05-31

Médecin : Dr. wissal kallah

Résultats de l'analyse

Volume tumoral : 359.10 cm³

Centroïde : (109.73, 125.95, 66.97)

Score Dice : None

Recommandations médicales

Prochain examen : aucun

Recommandations : aucune

Visualisation des Résultats

IRM originale

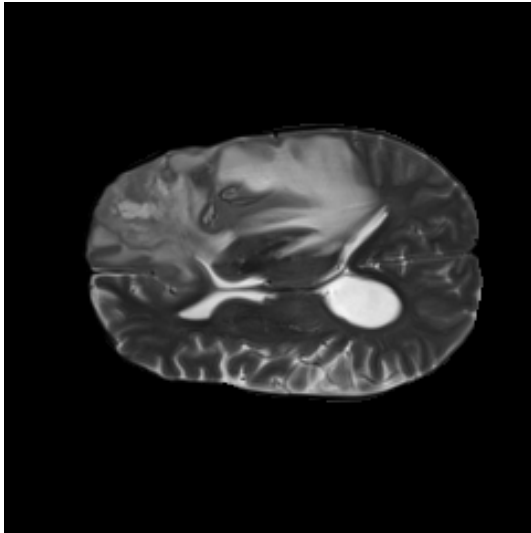

Masque de segmentation

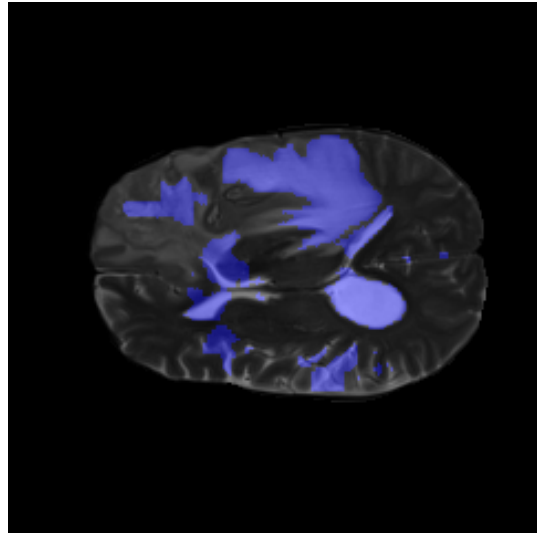

Rapport généré le 31/05/2025 à 21:22

Médecin : Dr. wissal kallah

Signature :