מרחב אשר

המטופל הנשימתי





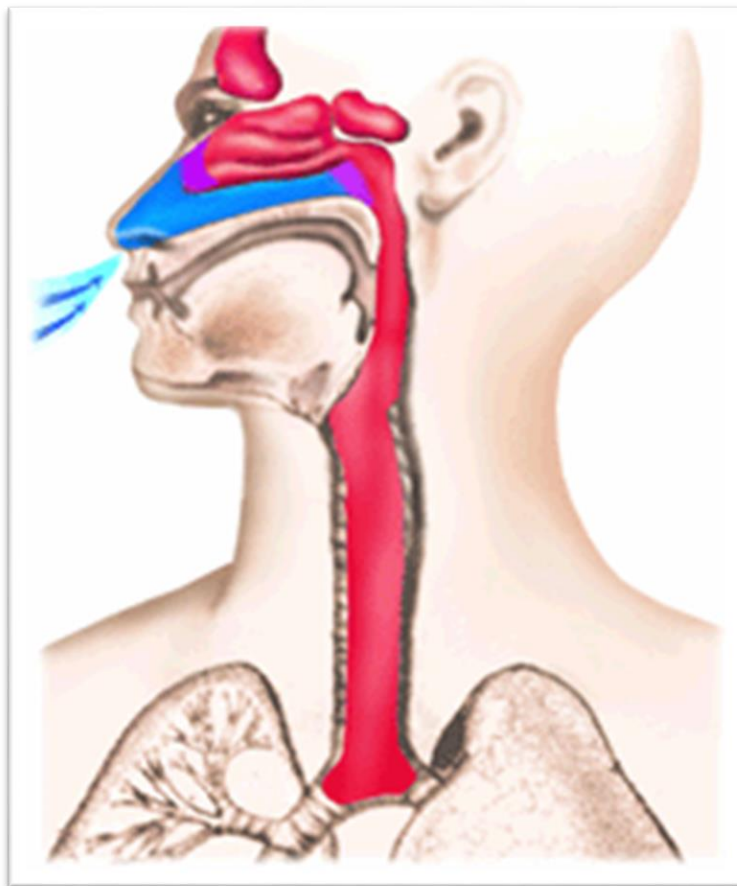

על מה נדבר?

מרחב אשר

● סקירה קצרה וחזרה על מערכת הנשימה

● הגישה למטופל עם מצוקה נשימתית

● פרוטוקול השתנקות וחנק מגוף זר

● פרוטוקול הפסקת נשימה מאיימת

● עזרים בעת הטיפול



תפקידי המערכת

מרחב אשר

● תפקידה העיקרי:

- הובלת חמצן דרך מע' הדם אל התאים.
- סילוק הפחמן הדו-חמצני.

● תפקידים נוספים:

- הפקת הקול.
- פליטת חום וכימיקלים שונים ע"י אידוי.
- ויסות הלחץ החלקי של הפד"ח בדם.
- חלק ממנגנון ויסות מאזן חומצה בסיס.
- ויסות לחץ הדם על ידי הפרשת אנזים.





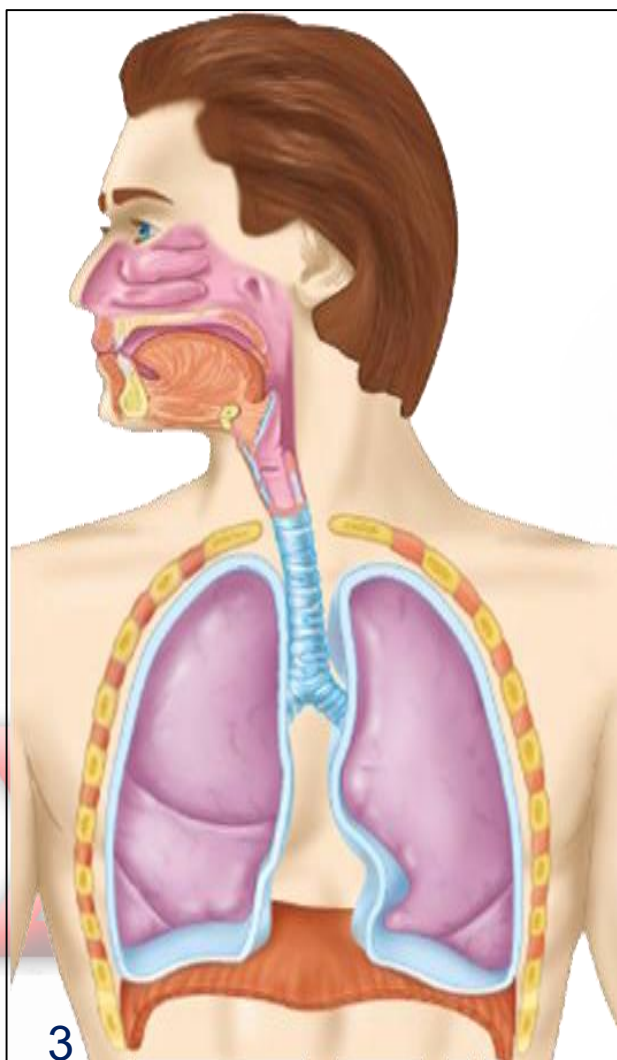

המועגל הנשימתי

מרחב אשר





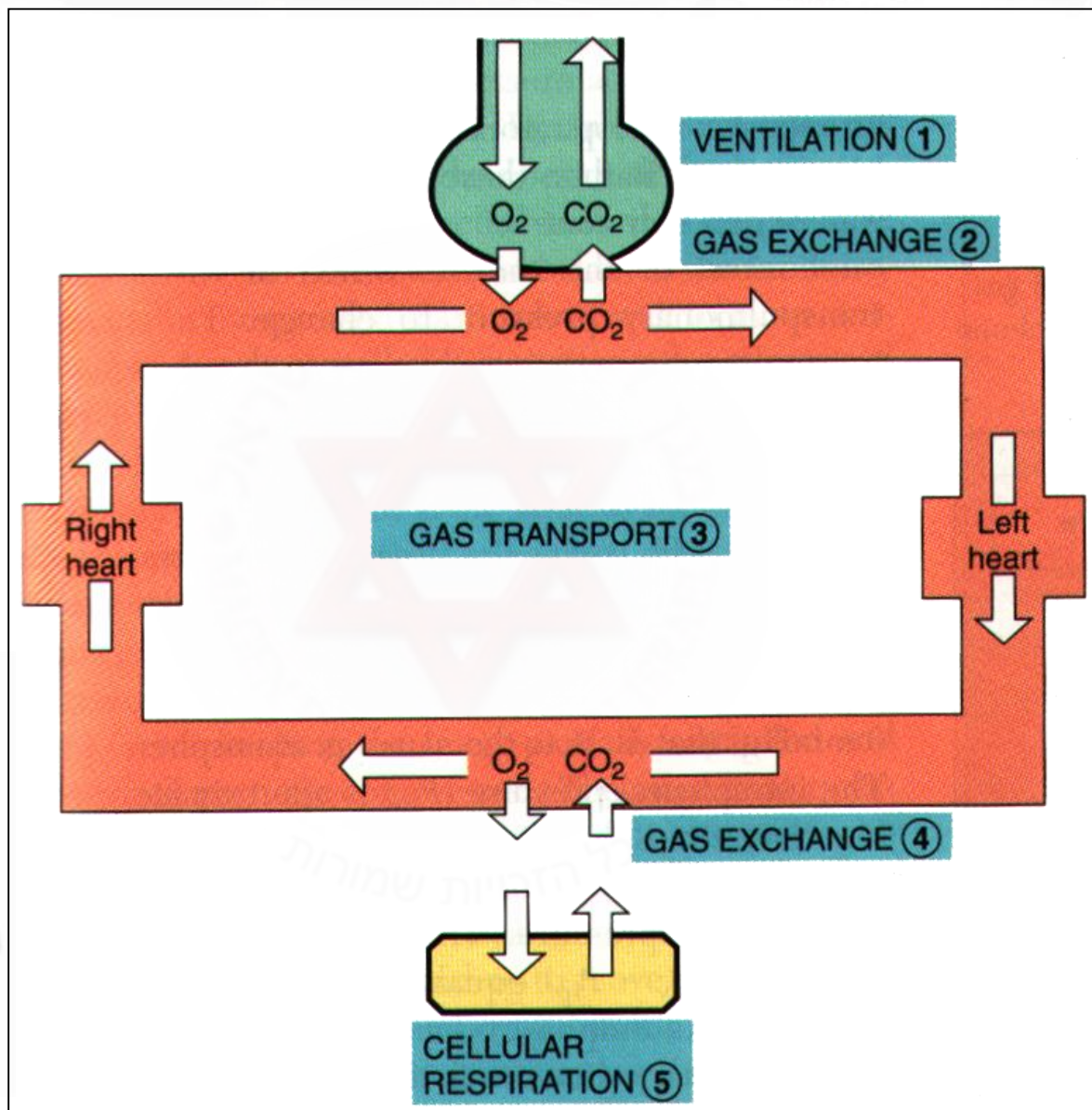



אנטומיה (בקטנה)

מרחב אשר

” החלק הנשימתי :”

- קנה הנשימה
- נק' הפיצול
- סימפונות
- הריאות

” החלק המוביל :”

- חלל האף
- חלל הפה
- חלל הגרון
- מכסה הגרון
- תחילת קנה הנשימה

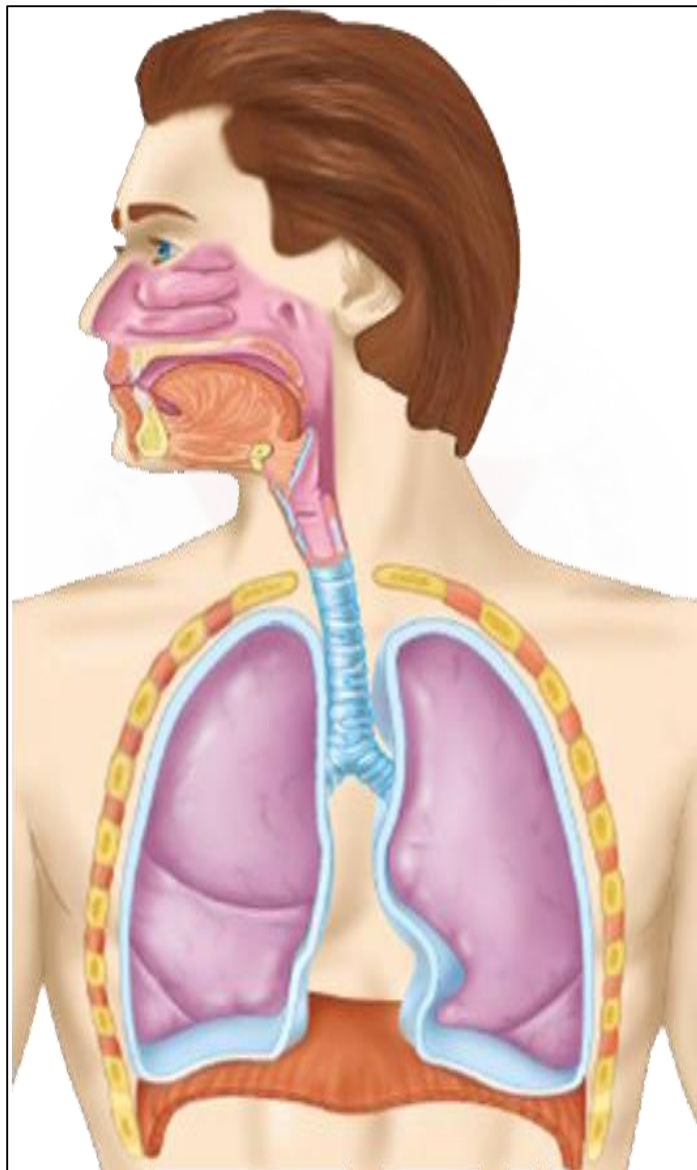

אנטומיה (בקטנה המושד)

מרחב אשר

עצמות הבריח



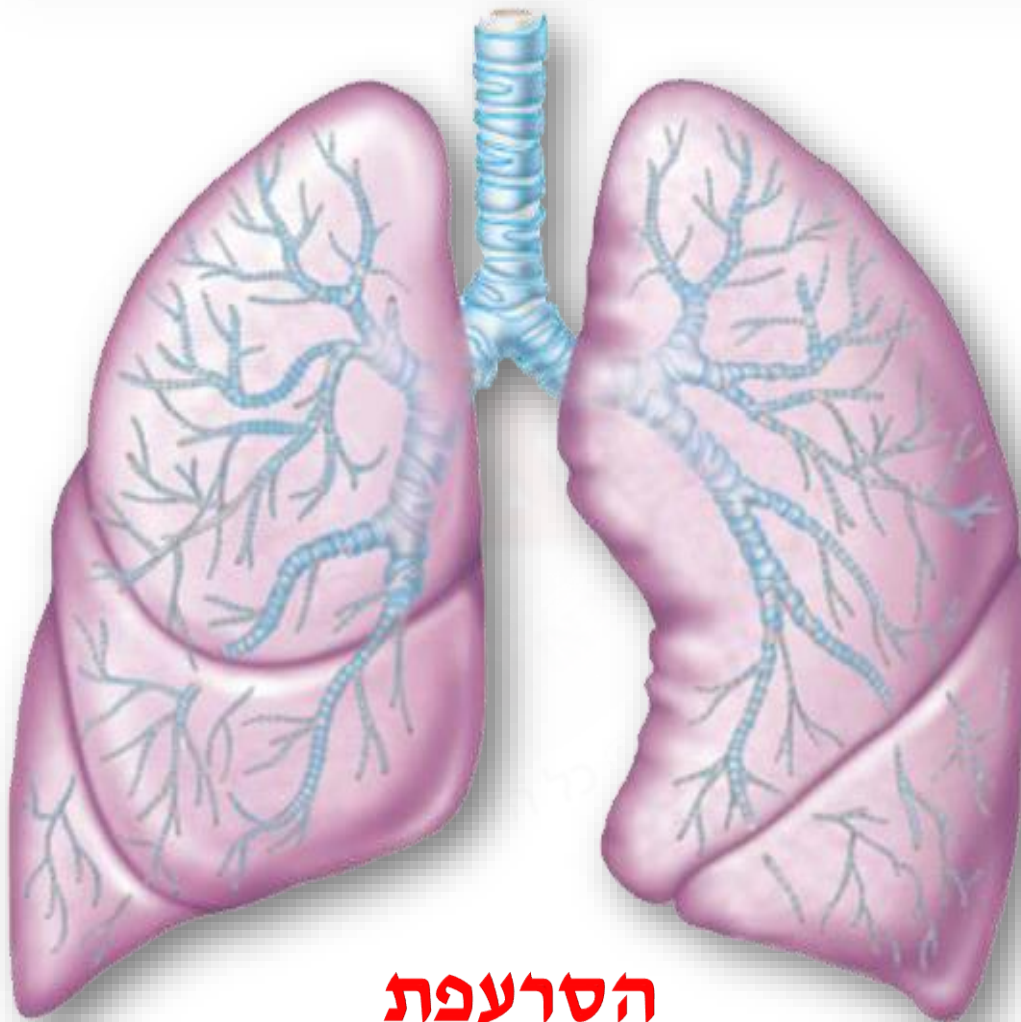

הסרעפת







נק' ציון - "אפיגלוטיס"

מרחב אשר



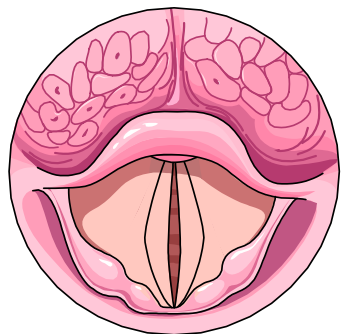

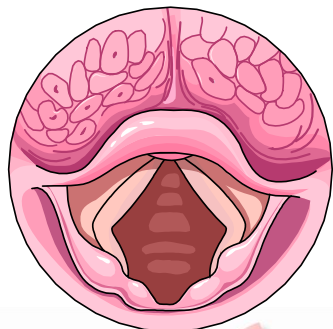

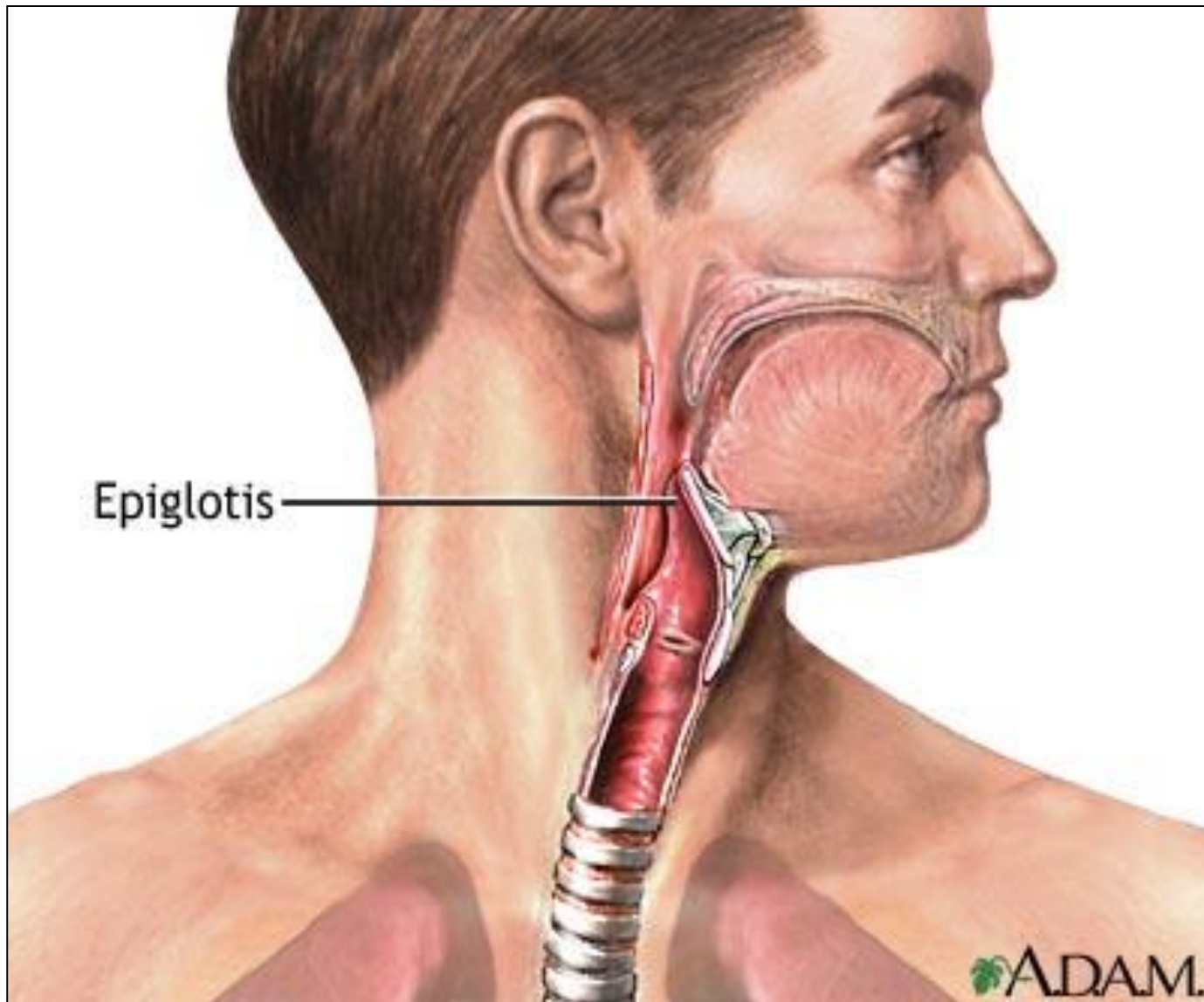

MAGEN
DAVID
ADOM
IN ISRAEL





מגן דוד
אדום
בישראל

פזיולוגיה (בקטנה)



מערכת
הנשימה



פזיולוגיה (המושד)

מרחב אשר

● בעת שאיפה מאומצת קיים שימוש בשרירי עזר:

סרטוס קדמי



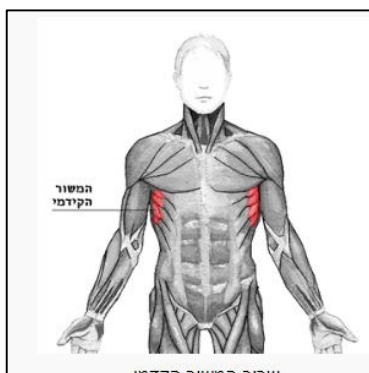

סטרנוקלאידומסטואיד פקטורליס מיינור



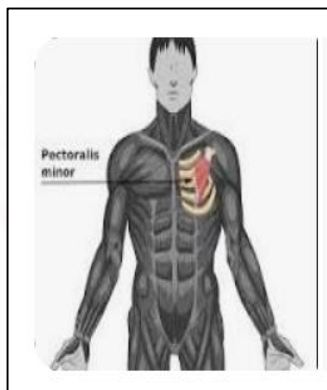

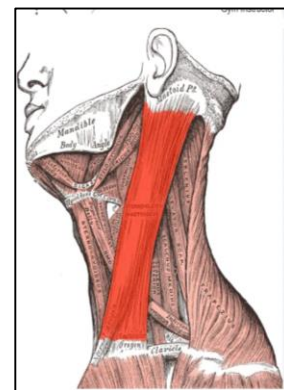

● בעת נשיפה מאומצת קיים שימוש בשרירי עזר:

■ שרירי בטן

■ שרירים בין-צלעיים פנימיים





מרכז הבקרה הנשימתי

מרחב אשר

● פעולת הנשימה היא פעולה קצבית ובלתי רצונית.

● מרכז הפיקוח נקרא "מרכז הנשימה" הנמצא במוח המוארך

(Medulla Oblongata).

● מרכז נשימה זה מורכב מ:

■ קבוצת נוירונים.

■ תאי עצב ארוכים המעצבבים את אברי הנשימה.

■ תאי חישה מבקרים את ריכוזם של חומרים מסוימים

בדם.



מוערד הנשימה העצבי

מרחב אשר



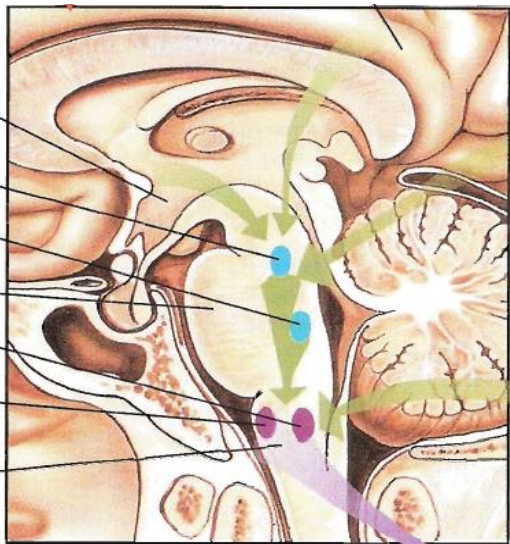

● עצבוב סומטי\אוטונומי ו- Efferent של הנשימה

■ C3-C5- Phrenic nerve – רוב העבודה על ידי

■ C1/2 - Intercostal Nerves

● מרכזי הנשימה ב-Medulla שבגזע המוח:

■ VRG (Ventral Respiratory Group) - מרכז הנשיפה.

■ DRG (Dorsal Respiratory Group) - מרכז השאיפה.

■ Apneustic – אחראי על שאיפה עמוקה וממושכת.

■ Pnumotaxic – מבקר את הקצב ודפוס הנשימה.





תחלואה הגורמת להיפוקסיה

מרחב אשר

● אוורור לקוי, חמצון ירוד

- פגיעה או נתק לאורך הציר מדולה-שרירי הקצה הנשימתיים.
- חבלה או נזק מבני לכלוב בית החזה.
- חסימה של דרכי האוויר העליונות.

● דיפוזיה לקויה

- מצבי התעבות של ממברנת הנאדיות ופגיעה ביכולת מעבר גזים בריאות. למרות זאת, האוורור נשמר בשלבים ראשוניים.

● Shunt

- מעקף אנטומי של זרימת דם מלב ימין ללב שמאל.
- האוורור לעתים נשמר עקב פיצוי עצמוני של החולה.

● Ventilation - Perfusion Inequality

הסיבה הנפוצה ביותר - מצבי תחלואת ריאות כרוניים



MAGEN
DAVID
ADOM
IN ISRAEL





מגן
דוד
אדום
בישראל

הגישה למטופל עם מצוקה נשימתית

מרחב אשר







השתנקות וחנק מגוף זר

מרחב אשר







השתנקות וחנוק מגוף זר

מרחב אשר







מרחב אשר

פרוטוקולים שנסקור היום

● ניהול נתיב אוויר מתקדם, ע' 51-55.

● השתנקות כתוצאה משאיפת גוף זר, ע' 56-57.

● סיוע נשימתי לטיפול באי ספיקה נשימתית, ע' 58-59.



עזרים לטיפול במטופל נשימות

מרחב אשר





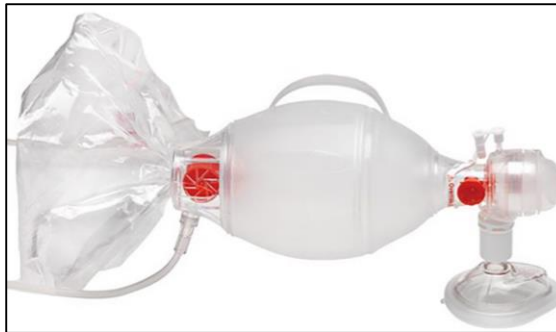

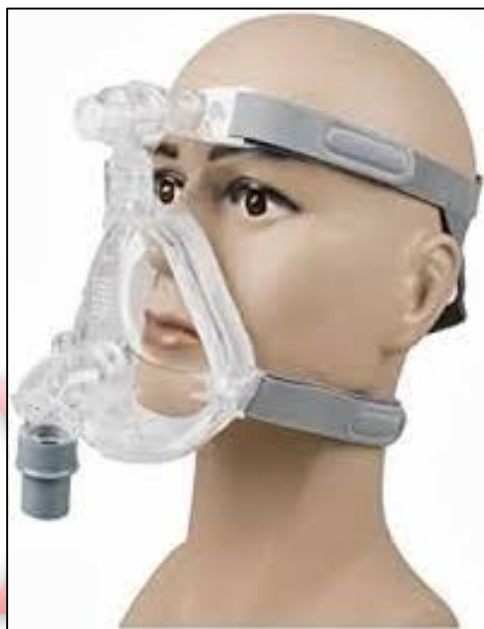

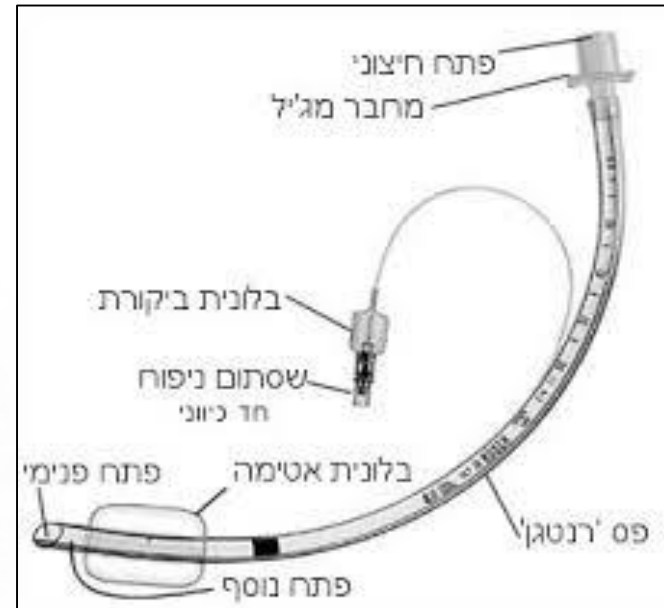

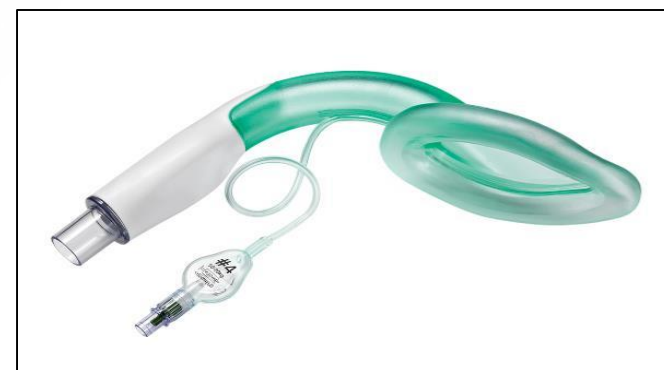



מרחב אשר

שאלות עד כה ?







מרחב אשר

פינוי מטופל לביה"ח תו"כ

המשד פעולות החייאה

ע' 43-47



מרחב אשר

הימנעות מביצוע פעולות

החייאה או הפסקתו

ע' 48-49





אי ביצוע / הפסקת פעולות החייאה





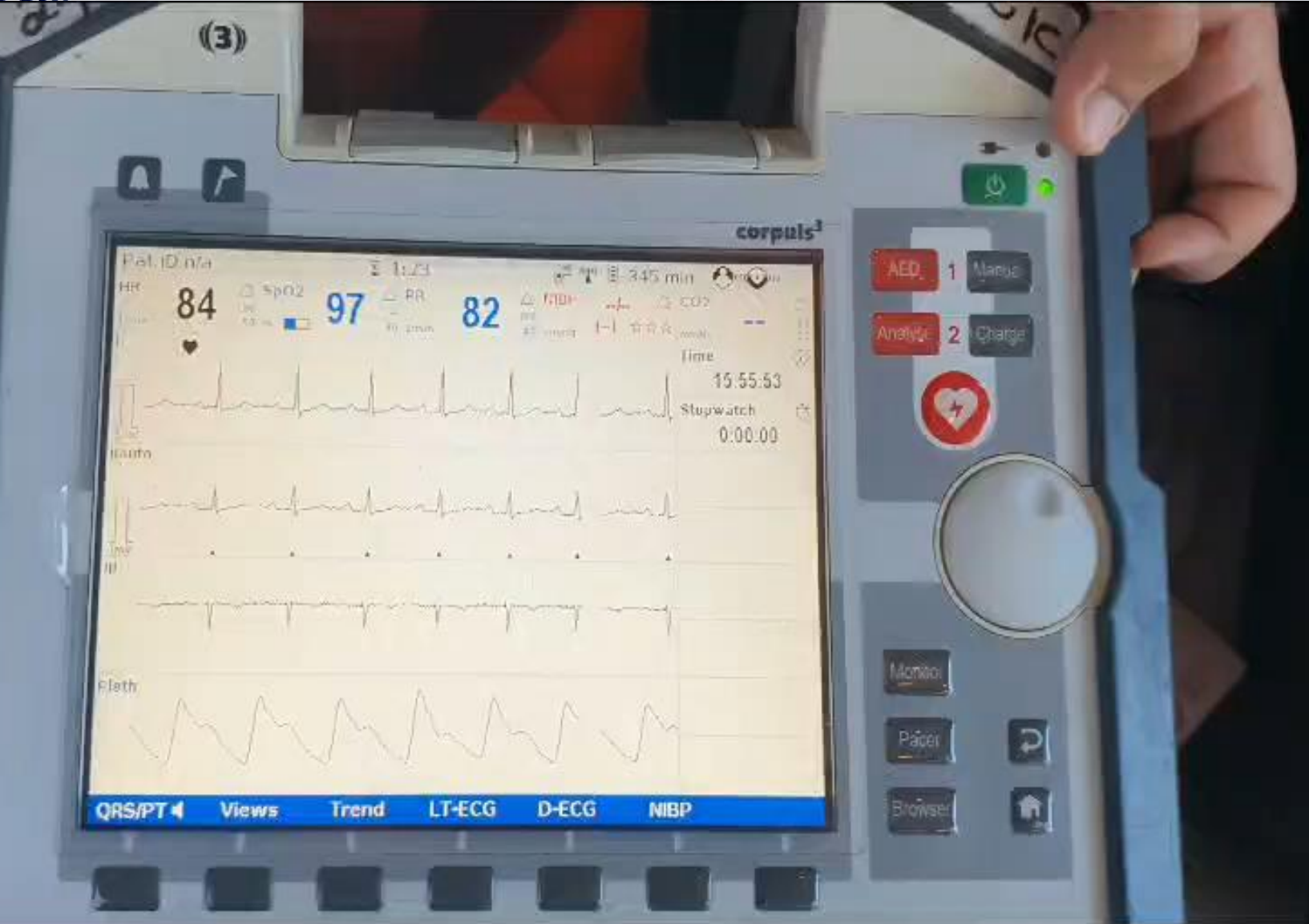



מרחב אשר

שאלות ?

