



GoBroad  
Healthcare Group  
高博医疗集团



Artemed  
上海阿特蒙医院

体检号码 (Number):	2407300007
体检日期 (Date):	2024-07-30
姓 名 (Name):	杨正鑫
性 别 (Sex):	男
年 龄 (Age):	24岁
联系电话 (Contact):	15318814947
单位名称 (Company):	且康健康管理咨询 (上海) 有限公司

# 上海阿特蒙医院 体检报告

Shanghai Artemed Hospital  
Health Screening Report



扫码查看报告

注:本报告仅用于健康检查,不做任何其它用途。

咨询电话: 021-6020 1699 地址: 中国(上海)自由贸易试验区台新灵路106号

第 1/17 页

## 医学申明

尊敬的贵宾：

您好！感谢您配合我们完成此次的体检，衷心感谢您对上海阿特蒙医院健康管理中心的信任，我们已为您建立个人健康档案，您可随时登录上海阿特蒙医院微信公众号查询体检报告！

本次体检报告作为您近期身体健康情况的评估，反映您本次体检相关项目的检查结果汇总；体检中发现的异常（筛查）结果，已在体检报告“专家建议及指导”中提出了专业指导及建议，若出现不适症状，请及时就医明确诊断、排查疾病，请至少每年进行一次系统的健康体检，了解自己的健康动态。

若您对本次体检报告结果有任何疑问或对我们工作有任何建议，请及时反馈我院健康管理中心，我们将竭诚为您服务！

上海阿特蒙医院·健康管理中心

1. 体检重要异常结果

- 1. 肺慢性炎症可能
- 2. 肝脂肪浸润
- 3. 脾稍大
- 4. 超重
- 5. 前列腺钙化灶形成
- 6. 尿酸(UA) 偏高

日期: 2024-08-05

终检医师: 孟庆方

2. 各科项目结论汇总

1. 一般项目结论:

超重  
脉搏偏快

2. 内科结论:

未见异常

3. 外科结论:

未见异常

4. 眼科结论:

矫正视力右:5.0  
矫正视力左:5.0

5. 检查项目:彩超结论:

肝脂肪浸润  
脾稍大  
前列腺钙化灶形成

6. 放射结论:

颈椎侧位未见明显异常。

7. 检查项目:CT结论:

双肺多发纤维条索、右上叶毛玻璃密度、双上胸膜局限性增厚，均考虑慢性炎症改变，建议定期复查随访。

8. 检查项目:心电图结论:

窦性心律  
正常心电图

9. (T) 肾功能-4项

(1) 血清尿酸(UA) 偏高: 582.6↑ (μmol/L)

日期: 2024-08-05

主检医师: 孟庆方

### 3. 专家建议及指导

1. 肺慢性炎症可能: 提示各种细菌或其他病原微生物引起的肺实质或肺间质的慢性疾病。常见症状有发热、咳嗽, 咳痰和胸痛、胸闷等。

建议:

- 1) 请您结合临床, 呼吸内科诊治。
- 2) 适当运动, 增强免疫力, 预防呼吸道感染。

2. 肝脂肪浸润: 是指过多的脂肪在肝内沉积。

建议:

低脂饮食, 适当运动, 必要时消化内科咨询诊治。

3. 脾稍大: 常见原因为肝脏疾病、充血性心力衰竭、血液病、淋巴瘤、寄生虫病等, 也可见于少数健康人。

建议:

请您结合临床, 复查随访, 必要时进一步相关检查, 明确原因。

4. 超重: 体重指数 (BMI):  $24.0 \leq \text{BMI} \leq 27.9$  范围内为超重。

建议:

- 1) 适当控制饮食, 定时定量进食, 以清淡、低脂、低热量的食物为主, 细嚼慢咽。
- 2) 适当增加运动量, 尽量保证每天30分钟以上有氧运动, 比如游泳、快步走、慢跑或跳绳等。

5. 前列腺钙化灶形成: 前列腺钙化是前列腺发生炎症愈合后留下的疤痕, 也有可能是组织功能退化引起, 是人体自我修复的一种表现。一般无需治疗, 复查随访即可。

建议:

请您结合临床, 复查随访。不酗酒, 少食辛辣, 避免久坐。如有不适, 泌尿外科咨询诊治。

6. 尿酸 (UA) 偏高: 生理性因素: 如在检测尿酸前进食大量的高嘌呤饮食, 或在剧烈运动后会导致尿酸增高。病理性因素: 如单纯高尿酸血症、痛风、肾炎等疾病或长期服用利尿剂等药物。

建议:

- 1) 请您结合临床综合分析, 如有上述疾病, 积极治疗。在医生指导下药物治疗, 内分泌科或肾内科就诊。
- 2) 改善生活方式: 控制体重, 规律运动。限制酒精及高嘌呤 (动物内脏、肉类食品及嘌呤含量高的

3. 专家建议及指导

海产品)、高果糖饮食的摄入,鼓励奶制品和新鲜蔬菜的摄入,不推荐也不限制豆制品(如豆腐)的摄入,适量饮水。

一般项目

项目名称	检查结果	参考值
身高(cm)	171	
体重(Kg)	76.9	
体重指数	26.3	18.5-23.9
收缩压(mmHg)	124	
舒张压(mmHg)	90	
脉搏(次/分)	104	
检查结论	超重 脉搏偏快	
检查者:		陈美金

内科

项目名称	检查结果
既往病史	烫伤修复术后
药物及其他过敏史	无
心率(次/分)	82
呼吸（次/分）	16
心律	整齐
心音	无杂音
肺部听诊	双肺未闻及干、湿性啰音
肝脏触诊	肋下未触及
脾脏触诊	未触及
肾脏叩诊	无叩击痛
内科其它	未见异常
检查结论	未见异常
检查医生：赵棱	

外科

项目名称	检查结果
既往史	无
皮肤	未见异常
浅表淋巴结	未见异常
甲状腺	未见异常
脊柱	未见异常

外科

项目名称	检查结果
四肢关节	未见异常
外生殖器	未见异常
肛门	弃检
直肠指诊	弃检
前列腺	弃检
外科其它	未见异常
检查结论	未见异常
检查医生: 孙燕来	

眼科

项目名称	检查结果
矫正视力右	5.0
矫正视力左	5.0
辨色力	正常
眼睑	正常
既往史	近视
泪器	正常
眼位	正常
眼球运动	正常
视网膜	未见异常
视乳头	未见异常
黄斑区	正常
玻璃体	正常
裂隙灯检查	正常
睑结膜	未见异常
检查结论	矫正视力右:5.0 矫正视力左:5.0
检查医生: 徐晋生	

耳鼻喉

项目名称	检查结果
外耳	未见异常
耳鼻喉其它	未见异常
既往史	无



耳鼻喉

项目名称	检查结果
外耳道	未见异常
鼓膜	未见异常
鼻腔	未见异常
口咽	未见异常
扁桃体	未见异常
鼻咽	未查
咽喉	未查
检查医生: 王建华	

检查项目: 彩超

项目名称	检查结果
检查描述	<p>肝脏: 肝脏大小形态正常, 肝表面光滑, 包膜完整, 肝区回声细密, 分布欠均匀, 血管纹理清晰。</p> <p>胆囊: 胆囊形态大小正常, 壁尚光整, 腔内未见明显异常回声。胆总管未见增宽。</p> <p>胰腺: 胰腺大小、形态正常, 内部回声尚均匀, 胰管未见明显扩张。</p> <p>脾脏: 脾脏大小122×40mm, 形态饱满, 边缘圆钝, 内回声细密, 尚均匀。</p> <p>肾脏: 双肾大小形态正常, 包膜完整, 实质回声均匀, 皮髓质分界清晰, 集合系统未见明显分离。</p> <p>前列腺: 前列腺大小形态正常, 内部回声欠均匀, 内可见一枚强回声, CDFI示未见明显异常血流信号。</p> <p>甲状腺: 双侧甲状腺大小形态正常, 内部回声尚均匀。CDFI未见明显异常血流信号。</p>
检查结论	<p>肝脂肪浸润</p> <p>脾稍大</p> <p>前列腺钙化灶形成</p> <p>检查医生: 刘亚南</p>

DR-颈椎侧位片

项目名称	检查结果
检查描述	颈椎生理弯曲度存在，各椎体形态大小未见异常，未见骨质增生硬化、破坏或骨折征象，各椎间隙未见异常，椎旁软组织未见肿胀，附件无特殊。
检查结论	颈椎侧位未见明显异常。
检查医生：蒋伟	

检查项目：CT

项目名称	检查结果
检查描述	胸廓对称，气管居中，两肺见多发纤维条索，右上叶见小片状毛玻璃密度，各叶段支气管开口通畅；纵隔内未见肿大淋巴结，心脏大血管未见异常密度影。双上胸膜局限性胸膜增厚。
检查结论	双肺多发纤维条索、右上叶毛玻璃密度、双上胸膜局限性增厚，均考虑慢性炎症改变，建议定期复查随访。
检查医生：邱燕	

检查项目：心电图

项目名称	检查结果
检查结论	窦性心律 正常心电图
检查医生：李永在	

检验项目：血常规

项目名称	检查结果	参考值	单位
有核红细胞计数	0.000	0-0	$\times 10^9/L$
有核红细胞百分数	0.00	0-0	/100WBC
大血小板数目	88	37-107	$\times 10^9/L$
大血小板比率	40.2	14.6-45	%
白细胞计数	5.65	3.5-9.5	$\times 10^9/L$
红细胞计数	5.07	4.3-5.8	$\times 10^{12}/L$
红细胞比容	46.4	40-50	%
血红蛋白HGB	156	130-175	g/L
血小板计数	218	125-350	$\times 10^9/L$
血小板比容	0.263	0.169-0.374	%
平均红细胞容积	91.5	82-100	fL

检验项目: 血常规

项目名称	检查结果	参考值	单位
平均红细胞血红蛋白量	30.9	27-34	pg
平均红细胞血红蛋白浓度	336	316-354	g/L
红细胞分布宽度 (CV)	12.7	11.7-15.3	%
红细胞分布宽度 (SD)	43.1	38.4-47.8	fL
平均血小板体积MPV	12.0	8.4-12.7	fL
血小板分布宽度PDW	16.6	15.5-16.8	
中性粒细胞百分数	55.2	40-75	%
单核细胞百分比MON%	6.4	3-10	%
嗜酸性粒细胞百分比EOS%	3.9	0.4-8	%
嗜碱性粒细胞百分比BAS%	0.3	0-1	%
中性粒细胞绝对值	3.12	1.8-6.3	$\times 10^9/L$
淋巴细胞绝对值	1.93	1.1-3.2	$\times 10^9/L$
嗜酸性粒细胞绝对值EOS#	0.22	0.02-0.52	$\times 10^9/L$
嗜碱性粒细胞绝对值BAS#	0.02	0-0.06	$\times 10^9/L$
淋巴细胞百分数	34.2	20-50	%
单核细胞绝对值MON#	0.36	0.1-0.6	$\times 10^9/L$
小结	未见异常		
检查医生: 陈华		审核者: 陈金成	

检验项目: 尿常规

项目名称	检查结果	参考值	单位
色泽 (SZ)	稻黄色	浅黄/黄色/稻黄色	
尿胆原 (URO)	正常	正常或±	
胆红素 (BIL)	阴性	阴性	
酮体 (KET)	阴性	阴性	
隐血 (BLD)	阴性	阴性	
蛋白质 (PRO)	阴性	阴性	
亚硝酸盐 (sh)	阴性	阴性	
白细胞脂酶 (LEU)	阴性	阴性	
葡萄糖 (GLU)	阴性	阴性	
尿比重SG	1.022	1.003-1.030	
PH值 (PH)	6.0	5.0-8.0	
透明度 (TMD)	清亮	清亮	
小结	色泽 (SZ): 稻黄色、尿胆原 (URO): 正常、透明度 (TMD): 清亮		
检查医生: 陈华		审核者: 陈金成	

检验项目: 肝功能

项目名称	检查结果	参考值	单位
天门冬氨酸氨基转移酶 (AST)	15.8	15-40	U/L
血清总蛋白 (TP)	73.2	65-85	g/L

检验项目：肝功能

项目名称	检查结果	参考值	单位
血清白蛋白 (ALB)	47.3	40-55	g/L
血清球蛋白 (GLB)	25.9	20-40	g/L
白蛋白/球蛋白比值 (A/G)	1.8	1.2-2.4	
总胆红素 (TBIL)	8.5	≤26.0	μmol/L
直接胆红素 (DBIL)	2.0	≤6.8	μmol/L
碱性磷酸酶	57.8	45-125	U/L
γ-谷氨酰基转移酶 (GGT)	18.1	10-60	U/L
丙氨酸氨基转移酶 (ALT)	16.7	9-50	U/L
谷草谷丙转氨酶比值 (AST/ALT)	0.95		
间接胆红素 (IBIL)	6.5	1.7-10.2	μmol/L
小结	未见异常		
检查医生： 陈华		审核者： 陈金成	

检验项目：血脂

项目名称	检查结果	参考值	单位
总胆固醇 (TC)	5.00	<5.18	mmol/L
甘油三酯 (TG)	1.49	<1.70	mmol/L
高密度脂蛋白胆固醇 (HDL-C)	1.12	>1.04	mmol/L
低密度脂蛋白胆固醇 (LDL-C)	3.32	<3.37	mmol/L
小结	未见异常		
检查医生： 陈华		审核者： 陈金成	

检验项目：血糖

项目名称	检查结果	参考值	单位
葡萄糖 (GLU)	4.95	3.9-6.1	mmol/L
小结	未见异常		
检查医生： 陈华		审核者： 陈金成	

检验项目：幽门螺旋杆菌

项目名称	检查结果	参考值	单位
幽门螺杆菌 IgG 抗体	4.01 无反应性	<30 无反应性 ≥30 有反应性	EIU
小结	未见异常		
检查医生： 陈华		审核者： 陈金成	

生化

项目名称	检查结果	参考值	单位
尿素 (Urea)	3.22	3.1-8.0	mmol/L
血肌酐 (S-Cr)	80.0	57-97	μmol/L
血清尿酸 (UA)	582.6	↑ 208-428	μmol/L
尿素肌酐比值	40		

血清尿酸(UA)偏高: 582.6↑

检查医生： 陈华

审核者： 陈金成

## 免疫

项目名称	检查结果	参考值	单位
甲胎蛋白 (AFP)	3.13	≤7.2	ng/mL
癌胚抗原 (CEA)	2.10	≤5.2	ng/mL
总前列腺特异性抗原 (t-PSA)	1.69	≤4	ng/mL
游离前列腺特异性抗原 (f-PSA)	0.36	≤1	ng/mL

小结 未见异常

检查医生： 陈华

审核者： 陈金成

# 上海阿特蒙医院·健康体检中心

## 超声报告单

超声号:

检查日期: 2024-08-03 08:52:26

姓名: 杨正鑫

性别: 男

年龄: 24岁

送检科室:

送检医生:

检查项目: 超声检查-甲状腺;超声检查-经腹前列腺(男);超声检查-腹部(肝胆胰脾双肾)

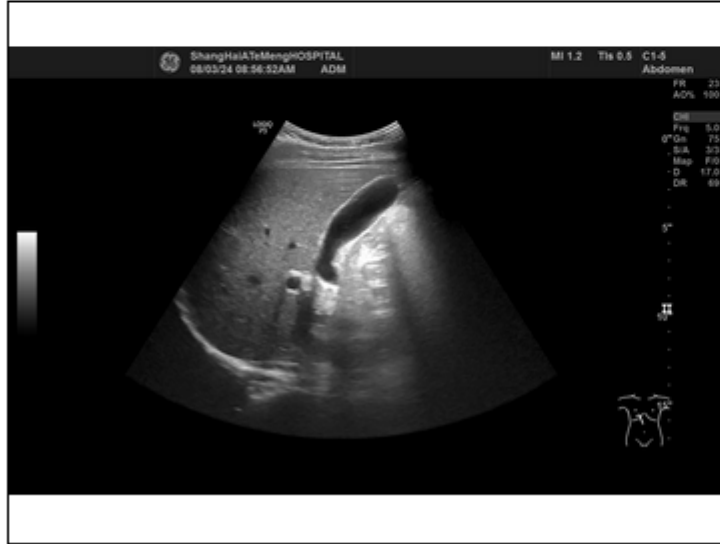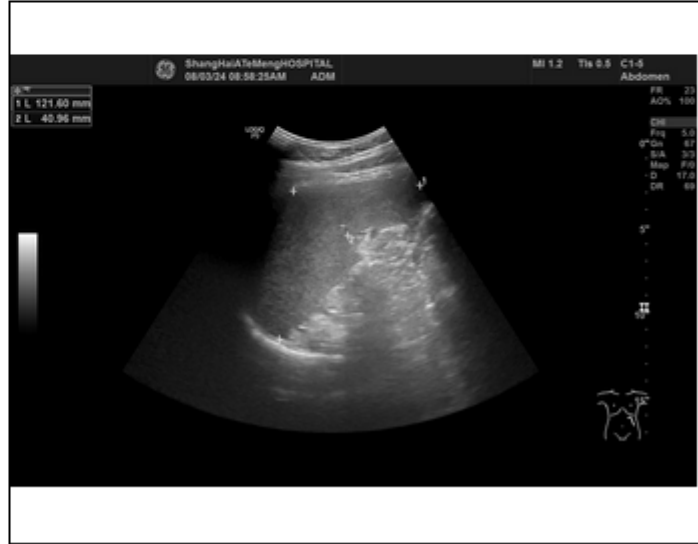

### 超声描述:

肝脏: 肝脏大小形态正常, 肝表面光滑, 包膜完整, 肝区回声细密, 分布欠均匀, 血管纹理清晰。  
胆囊: 胆囊形态大小正常, 壁尚光整, 腔内未见明显异常回声。胆总管未见增宽。  
胰腺: 胰腺大小、形态正常, 内部回声尚均匀, 胰管未见明显扩张。  
脾脏: 脾脏大小122×40mm, 形态饱满, 边缘圆钝, 内回声细密, 尚均匀。  
肾脏: 双肾大小形态正常, 包膜完整, 实质回声均匀, 皮髓质分界清晰, 集合系统未见明显分离。  
前列腺: 前列腺大小形态正常, 内部回声欠均匀, 内可见一枚强回声, CDFI示未见明显异常血流信号。  
甲状腺: 双侧甲状腺大小形态正常, 内部回声尚均匀。CDFI未见明显异常血流信号。

### 超声提示:

肝脂肪浸润  
脾稍大  
前列腺钙化灶形成

诊断医师: 刘亚南

诊断日期: 2024-08-03  
08:52:27





# 上海高博肿瘤医院·健康体检中心

## XRAY诊断报告单

扫一扫查看报告图像

影像号: 24080310020010

体检号: 2407300007

姓名: 杨正鑫

性别: 男

年龄: 24岁

申请科室: 体检中心

申请医生: 陈美金

检查日期: 2024/8/3 9:17:09

检查部位和名称: DR-颈椎侧位片

送检医师要求/检查目的: 协助诊断

### 检查设备、技术和方法:

track

### 影像学表现:

颈椎生理弯曲度存在, 各椎体形态大小未见异常, 未见骨质增生硬化、破坏或骨折征象, 各椎间隙未见异常, 椎旁软组织未见肿胀, 附件无特殊。

### 影像学诊断:

颈椎侧位未见明显异常。

报告医生:

审核医生:

报告书写时间: 2024/8/4 14:45:56

报告审核时间: 2024/8/4 14:45:56

本报告仅供临床医生参考并只反映受检者当次检查所见, 不作为法律依据, 遗失不补。  
如有疑问请联系电话: 021-60335599转1179 地址: 上海市浦东新区台北东路170号



# 上海高博肿瘤医院·健康体检中心

## CT诊断报告单

扫一扫查看报告图像

影像号: 24080310020009

体检号: 2407300007

姓名: 杨正鑫

性别: 男

年龄: 24岁

申请科室: 体检中心

申请医生: 陈美金

检查日期: 2024/8/3 9:21:20

检查部位和名称: 64排CT-胸部(平扫)

送检医师要求/检查目的: 协助诊断

### 检查设备、技术和方法:

### 影像学表现:

胸廓对称, 气管居中, 两肺见多发纤维条索, 右上叶见小片状毛玻璃密度, 各叶段支气管开口通畅; 纵隔内未见肿大淋巴结, 心脏大血管未见异常密度影。双上胸膜局限性胸膜增厚。

### 影像学诊断:

双肺多发纤维条索、右上叶毛玻璃密度、双上胸膜局限性增厚, 均考虑慢性炎症改变, 建议定期复查随访。

报告医生:

审核医生:

报告书写时间: 2024/8/4 14:43:47

报告审核时间: 2024/8/4 14:43:47

本报告仅供临床医生参考并只反映受检者当次检查所见, 不作为法律依据, 遗失不补。  
如有疑问请联系电话: 021-60335599转1179 地址: 上海市浦东新区台北东路170号



上海阿特蒙医院 12导联心电图报告

杨正鑫 男 24岁 ID: 2407300007 申请科室: 体检中心 体检号: 2407300007

诊断结果

- 1. 窦性心律
- 2. 正常心电图

HR : 76bpm  
P : 109ms  
PR : 184ms  
QRS : 88ms  
QT/QTc : 365/411ms  
P/QRS/T : 48/65/51deg  
RV5/SV1 : 1.253/1.436mV

审核医生

*for*

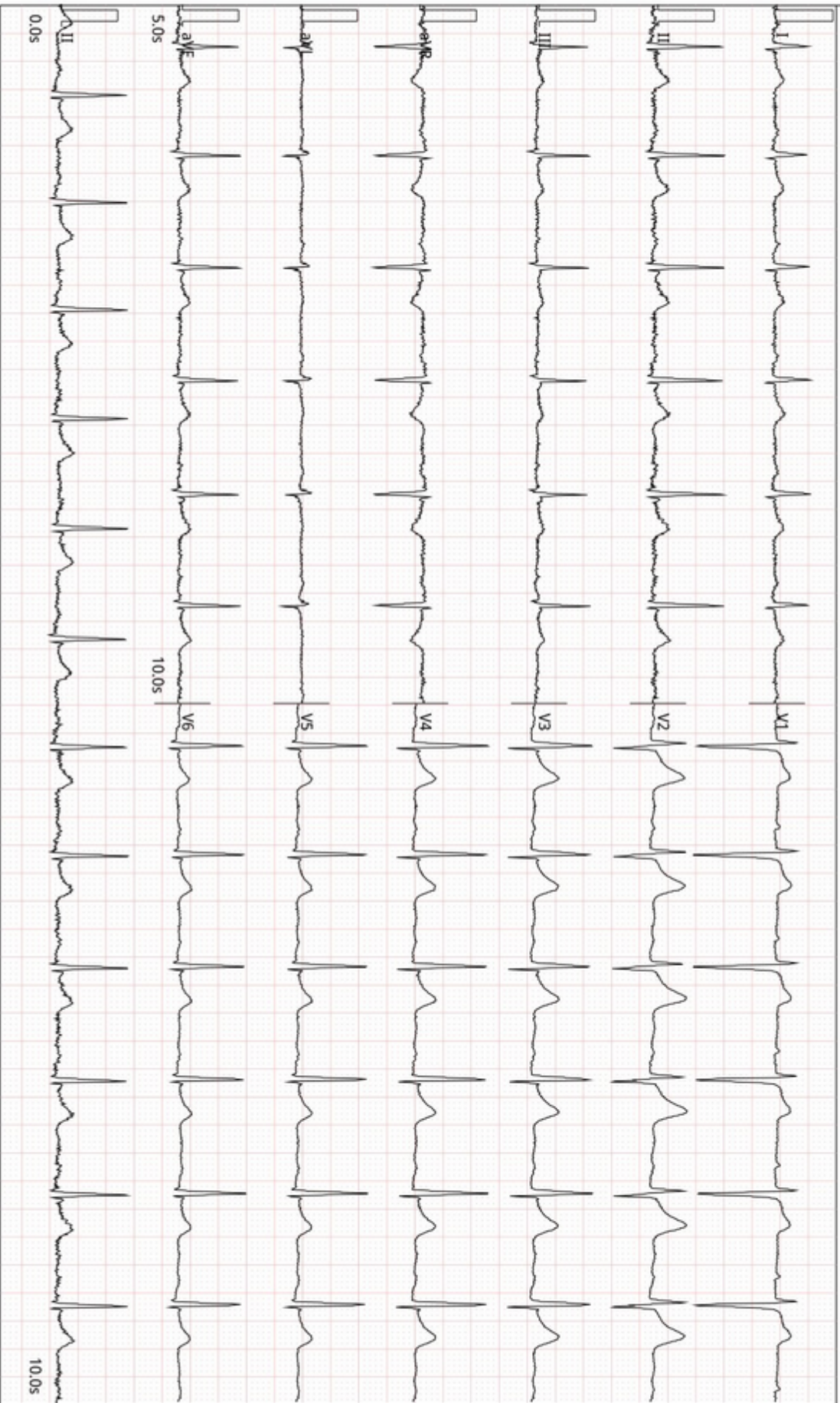

0.67-100Hz AC50 25.0mm/s 10.0mm/mV 诊断时间:2024-08-03 09:21:38 检查时间:2024-08-03 09:06:33 SEMIP V1.90 仅供临床参考