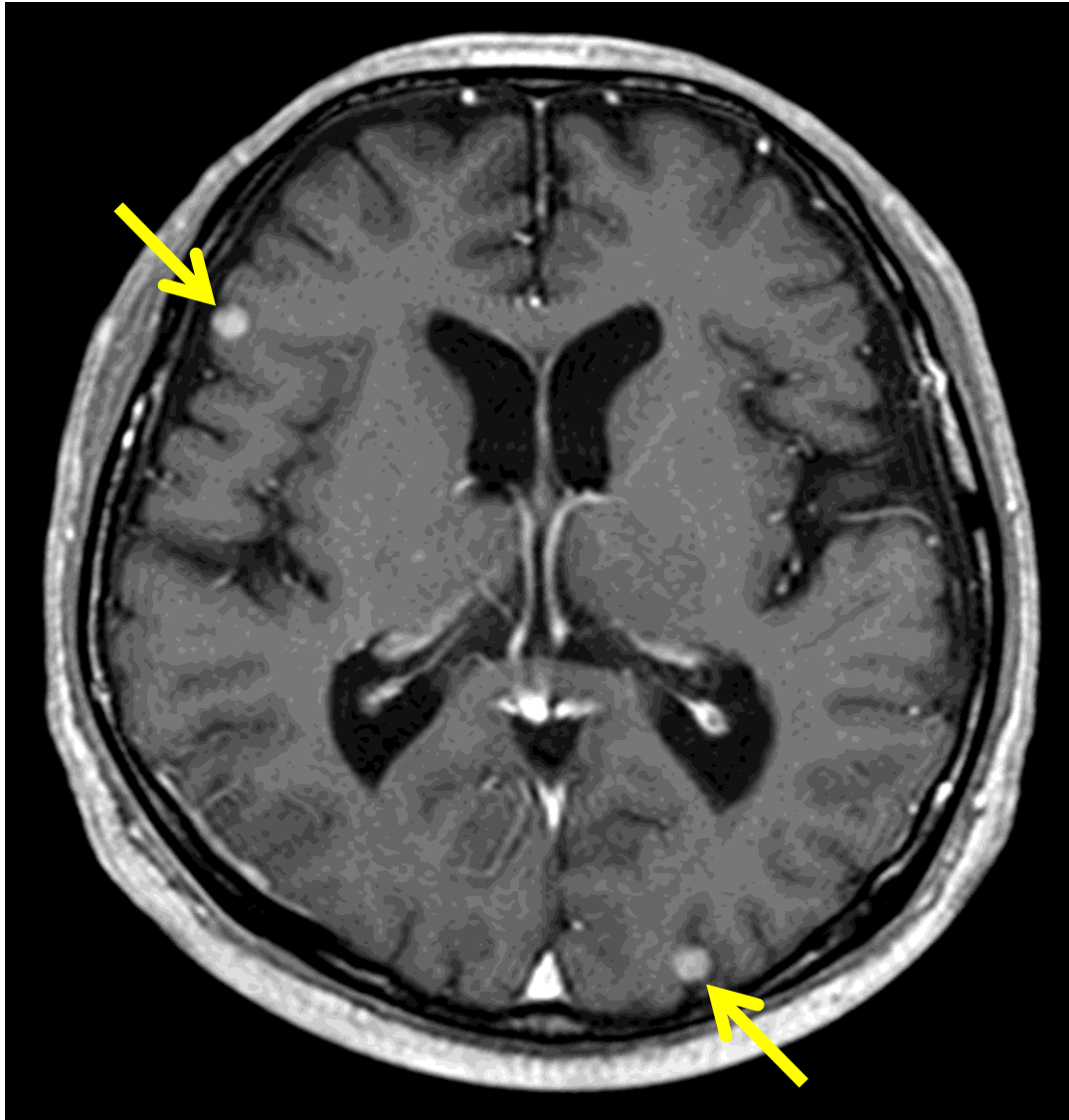




脳転移例（肺癌）造影T1強調画像:
高信号の小さな結節が右前頭葉と
左後頭葉に各々認められる。

[MR所見の表現] 信号強度

signal intensity

✓ 白く表示される

= 高い信号強度

= 高信号

✓ 黒く表示される

= 低い信号強度

= 低信号

FDG-PETの特徴

- ・ ^{18}F -FDGはブドウ糖とよく似た構造、糖代謝を反映
- ・ 血糖値、糖尿病、食事、前後の運動などに影響される
- ・ 生理的集積：胃、大腸、鼻咽頭、脳、心筋、肝臓、尿路系

- ・ 炎症への集積：肺炎、膿瘍、肉芽腫、サルコイドーシス
- ・ 低集積を示す悪性病変：胃癌、前立腺癌、原発性肝癌
- ・ 高集積を示す良性病変：warthin tumor、大腸腺腫

- ・ 有用性：転移検索、効果判定、治療後の転移や再発診断

- ・ 胃癌，腎癌，膀胱癌，前立腺癌，原発性肝癌 — **不得手**

得手

- ・ 悪性リンパ腫，肺癌，食道癌，悪性黒色腫，転移性肝癌